

脳神経外科学用語集

改訂第3版

Terminology in Neurological Surgery, 3rd Edition

© Committee on Neurosurgical Terminology

The Japan Neurosurgical Society

(SOCIETAS NEUROCHIRURGICA JAPONICA), 2016

Published by Yonago Print Co., Ltd., Tottori, 2016

脳神経外科学 用語集

改訂
第3版

日本脳神経外科学会用語委員会 編



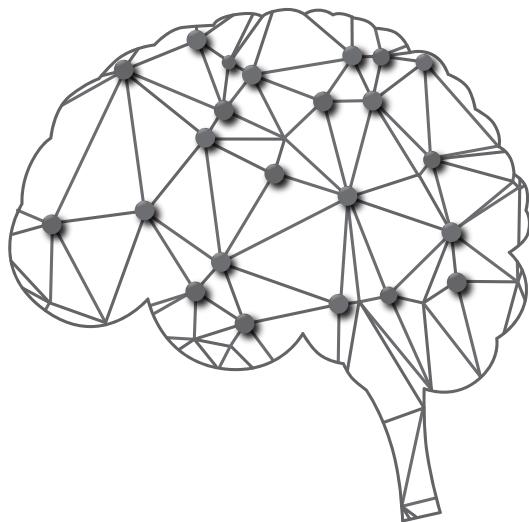

第3版 序文

日本脳神経外科学会用語集の紙媒体版を作成しました。本来は、第2版より学会ホームページのみの掲載とされていましたが、出版社との交渉の結果はるかに安価で作成できることとなり、非売品としての紙媒体版作成が理事会で承認された経緯があります。専門医制度の基幹施設などに送付される予定です。

本用語集第3版に採用された用語は、第IV期用語委員長の齊藤延人先生により、約8000語が選ばれ、その中から、第V期委員長の清水恵司先生と第VI期委員長の渡辺高志とで、900余語が選ばれ訳されました。

今回、最も大きな改訂は、「頭蓋」を「トウガイ」ではなく「ズガイ」と訳すようにしたことです。脳神経外科学会では、ほとんどの場で、「ズガイ」を使用していました。耳鼻咽喉科学会、形成外科学会も、「ズガイ」を用いていますが、用語集を変えることはできませんでした。解剖学会は、「ズガイ」と「トウガイ」が併記されています。大元の日本医学会医学用語辞典では、「トウガイ」のみが採用されています。現実には、「ズガイ」が使われていますので、脳神経外科学会用語集を「ズガイ」に変更し、日本医学会用語委員会に、「頭蓋」を「ズガイ」と「トウガイ」の併記に変更するように申し入れています。

この「頭蓋」の読み方につきましては、第VII期用語委員長の塩川芳昭がその歴史を調べました。「頭」の字の音読みは本邦に伝わった時代により、呉音の「ズ」と唐音の「トウ」等があり、これらが一部に混乱して用いられたことに起因したものでした。脳神経外科用語集第3版では、むしろ例外として「頭痛」、「頭蓋」については「ズツウ」、「ズガイ」と読むことにしました。他にも「ズ」と読む例として頭血腫、頭脳、頭巾などがあります。しかし、原則としましては、「頭」の字の音読みは「前頭葉」「頭部外傷」「水頭症」などのように「トウ」のままにしました。先にも述べましたが、用語は現状で広く使用されている読み方を用いるべきと考え、今回変更いたしました。

その他にも、「venous angioma, 静脈性血管腫」は最近使用されていないため、「developmental venous anomaly, 発生学的静脈形成異常」に変更いたしました。放射線科では既にこちらが使用されていますが、放射線科の用語集を変えるまでにはいたっていないようです。

以上のように、時代とともに用語の読みや語彙には変遷がありえますが、学会発表や論文投稿では、正しい用語を用いることが絶対条件です。ぜひ、この日本脳神経外科学会用語集改訂第3版をお使いくださるようお願いいたします。

2016年4月

日本脳神経外科学会 第Ⅵ期用語委員長 渡辺 高志
第Ⅶ期用語委員長 塩川 芳昭

(第Ⅵ, Ⅶ期用語委員)

秋山 恭彦	新井 一	有賀 徹	飯塚 秀明
片山 容一	木内 博之	小宮山 雅樹	齊藤 延人
坂本 博昭	塩川 芳昭	城倉 英史	鈴木 秀謙
伊達 勲	田中 雄一郎	谷口 真	中瀬 裕之
中田 光俊	成田 善孝	藤卷 高光	松尾 孝之
吉野 篤緒	渡辺 英寿	渡辺 高志	

第2版 序文

10年振りに第2版を刊行する運びとなった。改訂作業は2002年に着手したが、この間の脳神経外科学および関連医学領域の著しい進歩に加え、血管内治療および神経内視鏡が新しい領域として登場し、脳腫瘍 WHO 分類が改訂され、新しい項目の採集と推敲に予想以上の年月を要した。脳腫瘍の和名は『臨床病理 脳腫瘍取扱い規約第2版』（脳腫瘍全国統計委員会・日本病理学会編、金原出版、2002年）を採用し、治療成績の表現様式（生存率など）は日本癌治療学会用語委員会の見解に従った。

第2版の編集に関わった委員会は2005年9月をもって解散となり、同年10月に第3版への準備を目的として新しい用語委員会がスタートした。進歩に伴う改訂ならびに新用語の採用には、日々あらゆる医学分野の進歩に目を向ける地道な努力を必要とする。今回行えなかったことのひとつに、形容詞の過剰記載の整理がある。たとえば metastatic の下に brain tumor, skull tumor, spinal cord tumor の3用語が記載されているが、これらが必要かどうかの吟味である。その類は malignant, anaplastic, anterior, superior など、枚挙にいとまがない。必要なものと不必要なものを極限にまで整理して真に成熟した用語集になることを祈っている。

今回の改訂作業を通じて、初版編集に携わった委員の御努力に頭が下がる思いである。先輩方の御苦労のもとに現在の我々があることを痛感し、感謝の念でいっぱいである。

もともと『用語集』への期待あるいは使用目的は使用者によって異なるため、脳神経外科学会の全ての会員に満足していただけるものにはなり得ないが、会員の方々が脳神経外科学を論じる際に本書が“辞書”として役立つことを願っている。

2006年4月

日本脳神経外科学会用語委員会
用語集改訂委員会委員長
松谷 雅生

(改訂担当委員)

朝倉 哲彦	太田 富雄	飯塚 秀明	金 彪
重森 稔	田中 雄一郎	田中 隆一	根来 真
藤卷 高光	堀 智勝	真柳 佳昭	溝井 和夫
森竹 浩三	横田 晃	水野 昇	(解剖学, 大学共同 利用機関法人自然科学研究機構・生理学研究所)

初版 序文

関連各学会が用語集を整備するなかで、日本脳神経外科学会は独自の用語集を持っていなかった。1990年に用語集作成の機運が高まり、1991年に第1回の用語委員会が開催された。以後、頻回の会議を経た末、会員の意見も加えて1993年に用語集の原案ができあがりかけた。その年に日本神経学会より「神経学用語集」が出版された。神経学会の用語集は脳神経外科学会との用語と重複するところが多く、神経学の重要な基礎的用語が多く含まれていた。そこで脳神経外科の用語も神経学会の用語集と整合性をとるべく、全面的に見直しを迫られた。結果的に神経学用語集をおおいに参考させていただいたことに紙面を借りて感謝の意を表したい。

神経学会や日本医学会の用語集をはじめ各学会の用語集を参照すると、同一用語に異なった訳が付けられていることがしばしばである。差し支えない限り、他学会の用語集と同一歩調の訳を採用することとした。しかし用語によっては脳神経外科学会の意見を鮮明にしたものもある。

この用語集も意に満たないところが多々目につく。脳神経外科および関連学科の進歩は目覚ましく、新しい用語も次々に誕生している。一方死語や不要になりつつある用語も存在する。用語をめぐる概念も時代とともに変化している。完全を期すると用語集の出版は永久に不可能となるので、一段落したところで、この用語集を出版することとした。会員からのご意見を頂戴しながら、数年に一度改訂を加えつつ、より完璧な用語集を目指していきたいと考える。

1995年3月

日本脳神経外科学会
用語委員会委員長
菊池 晴彦

[用語委員]

朝倉 哲彦 高倉 公朋 田中 隆一 吉本 高志 太田 富雄 坪川 孝志
平川 公義 佐藤 修 森 惟明 真柳 佳昭 間中 信也 角家 暁
阿部 弘 水野 昇

編集方針

1. 本用語集に収載する用語の対象範囲は、脳神経外科学の領域を主体とし、脳神経外科学と関連する臨床・基礎領域の用語も採用した。すなわち、脳神経外科の教科書や論文に取り扱われる用語は積極的に採用することとした。解剖学用語も脳神経外科の臨床で扱われるものは採用した。

具体的な用語選択のソースは Journal of Neurosurgery の Cumulative Index, 医学書院刊行の「脳神経外科」の Key Word Index, 脳神経外科教科書の索引, 用語委員の意見, 日本神経学会用語委員会編の「神経学用語集」などであった。

2. 英語の用語を原則とした。とくに重要なラテン語, ドイツ語, フランス語も採用した。

3. 他学会ことに神経学会の用語(以後,「神経学会用語」)との整合性を求めることに努力を払った。脳神経外科学会でとくに独自の訳を必要とするときには, 註釈を付けた。

4. 見出し語の配列は,「欧和」「和欧」「略語」の順とした。

5. 略語は一定の基準を示すために「略語集」としてまとめた。

6. 解剖学用語の表記

臨床の実情から, ラテン語用語よりも英語用語を優先・採用した。ラテン語が脳神経外科の臨床で慣用されるものは, 見出し語とした。

[例] pons

7. 品詞の種類は, 原則として名詞を対象とし, 重要な形容詞は基幹語に訳を付けた。

8. 薬品名, 化学物質名, 微生物名(細菌, ウイルス, 寄生虫など)は, とくに重要なものを除き, 原則として採用しない。しかしそれらの付いた疾患, 症候, 試験, 検査法などは採用した。

9. 古語については歴史的に重要なものは採用した。

[例] ectopic pinealoma

10. 人名冠詞(eponym)については, 読み方の指針を与える意味もあり, 脳神経外科で常用または慣用されるものは採用した。人名が形容詞化して

いるものは頭文字を小文字とした。

[例] sylvian fissure

11. “the” の省略

本来 the を冠すべき場合でも，これを省略した。

[例] agenesis of the corpus callosum の the をとる。

12. 人名詞所有格（～'s）については，すべて省略した形式を掲載した。

13. 語尾のみ変化するものは慣用度の多いものを主として，ほかを従として（ ）に入れ，lia (-ly) の形式とした。

訳語の方針

1. 日本医学会医学用語委員会編「医学用語辞典」を主軸とした。
2. 各専門学会と上記が異なる用語は、専門学会のものを優先した。

[例] absence:

てんかん学会……欠神, アブサンス

神経学会……………欠神

脳波学会……………欠神, アブサンス

医学用語辞典……アブ(ブ)サンス, 欠神, 欠損, 欠乏

この場合、てんかん学会のものを採用した。

3. 訳出の原則は「原義に忠実」であるが、本質を捉えた意識も許した。

[例] craniotomy は頭蓋切開 [術] が原義であるが、開頭 [術] と訳す。

4. 慣用も重視する。

[例] facial spasm に対して神経学会は顔面攣縮と訳したが、脳神経外科学会では慣例とおりに顔面痙攣とした。

5. 訳語は、従来訳のないもの、あるいはこれまでの訳に不備があるものには、定着したものであっても、従来の指針を示すために、脳神経外科学会としての考えを提示した。

[例] pneumocephalus 気脳症は誤訳。気頭症が正しい。気頭症を第一の訳とするが、慣用も考慮し、気脳症も併記した。

6. 訳語は安易なカタカナ化は避け、日本語を付けた。ただし、邦訳が不自然ないし誤解を招く場合、あるいはカタカナのほうが普遍的な場合は、カタカナを第一とした。その場合も参考として日本語訳をなるべく併記することとした。

[例] system システム, 系

7. 訳は、なるべく一語に絞ることを原則とした。しかし無理がある場合は、複数の訳語を併記した。併記する場合は、優先順とした。複数の意味がある場合は、番号を付して区別した。

[例] depressed fracture 陥没骨折, 陥凹骨折

amygdala 1. 扁桃体, 2. 扁桃 [体] 核 [群]

8. 二通り以上の訳が考えられる場合は、平易な言葉を採用するように努めた。

[例] 胼胝体→脳梁

9. 訳語の漢字はJIS第1水準の漢字までを原則としたが、止むを得ない場合は第2水準までの使用を許した。

[例1] 腫瘍

[例2] 解剖学用語では用いない趾 (toe) も使用する。

toe phenomenon 足趾現象

10. 送り仮名はなるべく少なくする。

11. 形容詞の「性」、「的」、「状」、「の」などについては、冗長になる場合、省く方針をとった。「性」の使用基準は神経学会の基準に準拠した。すなわち、

- ・前置語が名詞である場合は原則として「性」を省略する。

[例] brain abscess 脳膿瘍 {脳性とはしない}

[例外] motor aphasia は、運動性失語「症」|運動失語「症」は不適当|。
motor は形容詞として用いられているから。

- ・形容詞の場合は、病因を表わす場合は「性」をつける。

- ・「性」を入れずに慣用されているものはそれに従う。

(起源がドイツ語に基づくものが多い)。

[例] cranial nerve (Hirn nerven) 脳神経 {脳性神経とはいわない}

- ・用語が英語(欧語)で一語からなるものは「性」を入れない。

[例] polyneuritis 多発神経炎 {多発性神経炎とはしない}

- ・欧語2つをハイフンで結んだ用語は「性」を入れない。

[例] astasia-abasia 失立失歩 {失立により失歩をきたしたのではないから失立性失歩とはしない}

12. 読みの原則は音読みである。読み方の難しいもの、混乱しやすいものは〔 〕内に示した。

[例] 片麻痺は〔ヘンマヒ〕と読むが「カタマヒ」と読むものもいるので読み方を示す。

凡 例

1. () 1) 見出し語については、前置の文字を () 内の文字に置換できることを示す。

[例] acrocephaly (-ia) → acrocephaly, acrocephalia

遮断物質 (薬) → 遮断物質, 遮断薬

disc (k) は、disc または disk の両様がある。

- 2) 略語

[例] adrenocorticotropic hormone (ACTH)

解剖用語のうち、機能的脳神経外科で略語が使用されるものは、もっとも普遍的なものを付記した。

[例] amygdala 扁桃体, 扁桃 [体] 核 [群] (AM)

2. [] 省略可能.

[例] gliomatosis [神経] 膠腫症: 神経膠腫症, 膠腫症のいずれも可とする。

見出し語にも採用する。

[例] demyelination

3. 〈 〉 1) 英語以外の欧語を表す。

〈L〉 → ラテン語

〈Gr〉 → ギリシア語

〈F〉 → フランス語

〈G〉 → ドイツ語

- 2) 形容詞を表す。

〈adj〉 → 形容詞

4. [] 漢読漢字, 紛らわしい漢字の読み。

[例] 間代 [カンタイ], 脆 [ゼイ] 弱性

5. { } 註釈を示す。

6. = 同義語を示す。

訳語の解説

approach

到達法, アプローチ, 接近法など種々の訳しかたがあるが, 「到達法」を採用し, 「アプローチ」も許容することとした.

canthomeatal or orbitomeatal line

meatus は「道」の意. これを「外耳孔」と意識して「外眼角外耳孔線」あるいは「眼窩外耳孔線」と意識する.

cerebrovascular disease

これまで「脳血管障害」の訳が慣用されてきたが, 神経学会は「脳血管疾患」を採用した. 脳神経外科としては慣用を重視して両者を併記することとした.

contrecoup injury

以前から用いられてきた「反衝」の語感はやい. または「反撃」でも「反撥」でも悪くはない. coup と対語にするためには「直撃-反撃」としたいところである. しかし対側を打つわけではないので「反撃」はおかしいという意見もある. 結局現象だけをとって「対側損傷」とするのがよいのではないかという意見に落ち着いた. しかし歴史的経過もあり反衝損傷も併記することとした.

cranium, skull および「頭」の読み方について

いずれも頭蓋の意味であり, 「トウガイ」と「ズガイ」の両者の読み方が混在し混乱をきわめている. 辞書を調べると「頭痛」はすべて「ズツウ」であるが, 「頭蓋」は「トウガイ」と「ズガイ」が混在している. 日本解剖学会では「トウガイ」を正当としているが, 日常は「ズガイ」が一般的であるので「ズガイ」も併記することとしている (1987年). 日本医学会/医学用語管理委員会編「日本医学会・医学用語辞典和英」(南山堂, 2001)

では「頭」は原則として「トウ」、ただし「頭痛」は「ズツウ」としている。神経学用語集（文光堂、1993）では「頭蓋」は「ズガイ」、「頭痛」は「ズツウ」、「頭部」は「トウブ」と決めている。脳神経外科学会では次のようにしたい。

①「頭痛」、「頭重」はそれぞれ「ズツウ」、「ズジュウ」とする。cephal [o]-hematoma も「ズケッシュ」である。②「頭蓋」は「トウガイ」と「ズガイ」を併用する。③その他の「頭」は原則として「トウ」であるが、「ズ」が慣用されている場合は、しばらくその読み方も認容する。各界の動向を見守り、統一見解を定めてゆきたい。

この法則により「前頭葉」の「ゼンズヨウ」、「水頭症」の「スイズショウ」、「舟状頭 [蓋] [症]」の「シュウジョウズ」の読み方を排斥できて好都合である。「頭部外傷」に対する「ズブガイショウ」はかなり慣用化されており、「トウブガイショウ」と読み慣わすのに抵抗も予想されるが、読み方の整合性をとる意味でも日本語の国際化のためにも、多少の努力や不便は甘受すべきであろう。

deviation

神経学会は偏倚「ヘンイ」と訳しているが、倚という漢字は一般でないので、偏位を採用する。conjugate deviation の場合は共同偏視とする。

diaschisis

原案は遠隔機能障害であったが、diaschisis は機能のみではないので「遠隔障害」と訳した。

diffuse

神経学会では、正常な場合を「広汎」、病的な場合を「び漫」と訳すことにしている。「瀰漫性」の漢字が使えない以上、「び漫性」ないし「びまん性」を使うことになる。しかし「び漫」ないし「びまん」では何を意味しているのかわからなくなるおそれがあるので、脳神経外科学会としては正常、異常を問わず「広範性」のほうに統一したいところである。しかし diffuse axonal injury は、びまん性軸索損傷の訳があまりにも定着しているので、

両者の併記としたい。

dorsal column stimulation

column は、①柱、②束、③索の意味があり、①は脊髄灰白質と脊柱に、②、③は脊髄線維束に使われる。dorsal column stimulation は後索刺激 [術] が慣用されているので後柱刺激 [術] とは訳さないこととした。

dysesthesia, paresthesia

神経学会は、異常感覚、錯感覚のいずれかを対応させることはしないと
する意見であるが、現実的にはこれらの用語が使われている。脳神経外科学
会としてはこれらの訳が好ましくはないことを認めるものの dysesthesia
には「異常感覚、ジスエステジー」を、paresthesia には「錯感覚、パレス
テジー」の訳を暫定的に与えておく。

dysraphism

raphe (ギリシャ語) は seam (縫、縫合線) を意味し、対称的部分が結
合する線に対して与えられる総称であるため、縫合不全が原義にもっとも
忠実な訳である。しかし、dysraphism とは実際には神経管が閉鎖しない状
態をいうので、「癒合不全 [症]」を日本語用語とした。

embolus, embolism/thrombus, thrombosis

塞栓 - 塞栓症、塞栓子 - 塞栓 [症] / 血栓 - 血栓症、血栓子 - 血栓 [症]
の組合せが訳として考えられる。前者の組合せを採用する。

facial spasm

神経学会では spasm の訳として痙攣を廃し攣縮を採用したが、facial
spasm には「顔面痙攣」の訳語が定着しているので、これを用語とした。
spasmodic torticollis も神経学会は攣縮性斜頸と訳したが、脳神経外科学会
では、「痙性斜頸」とした。

glial fibrillary acidic protein

〔神経〕 膠原線維性酸性蛋白と「原」を入れるのが正しい。

類例：fibrillary astrocytoma 原線維性星細胞腫

fibrillary neuroma 原線維性神経腫

head injury

神経学会は頭部損傷の訳を採用したが、脳神経外科学会では慣例化している「頭部外傷」の訳をあてた。

leptomeninges, leptomeninx

J.N.A. では leptomeninx が採用され、日本解剖学名では、dura mater 硬膜、pia mater 柔膜、leptomeninx 軟膜と訳した。しかるに、B.N.A., P.N.A. 以後の国際解剖学名からは、leptomeninx がなくなっており、日本解剖学名では、軟膜が pia mater の訳語として用いられている。したがって leptomeninx に相当する日本解剖学名はない。leptomeninx は pia (軟膜) と arachnoid (くも膜) であるから、leptomeninx に軟膜の訳語をあてると pia との区別がなくなり、混乱をまねく。leptomeninx の訳語としては、現在のところでは、「広義の軟膜」とするか、「くも膜軟膜」とでもする以外はないというのが結論であるが、leptomeningeal tumor のような用語の場合は慣用に従って「軟膜腫瘍」と訳すことにした。

-lus, -lia, -ly について

神経学会では -us は症候・所見を、-ia, -y は疾患・病態に用いられるとして、-us には「症」を付けず「体」を付け、-ia, -y には「症」を付けている（例：anencephalus 無脳体、anencephaly (-lia) 無脳症）。-us でも、hydrocephalus のように語呂あるいは慣用のために「症」を付けることがあり、-ia, -y の付いている用語でも、重度の奇形には「症」を付け、軽度の場合には「症」を付けないという方針で訳している。しかしこのような区別ははなはだ煩雑であり、脳神経外科学会としては三者は同義であるという見解のもとに訳を付けることとした。

neoplasm

諸学会の訳語をみると新生物とするか腫瘍とするかまちまちである。neoplasm はすなわち腫瘍のことであるから、腫瘍を第一義とし、新生物も許容することとした。

persistent [primitive] trigeminal artery

遺残性〔原始〕三叉神経動脈あるいは三叉動脈のように「神経」を入れるものと入れないものが混在している。脳神経外科学会では両者を許容する立場をとった。

pneumocephalus

これまで気脳症が用いられてきたが、原義に戻り、hydrocephalus 水頭症などと同じ趣旨の訳語の「気頭症」とする。しかし慣例化されている「気脳〔症〕」も許すこととした。

posttraumatic epilepsy

直訳すれば外傷後てんかんであるが、外傷に起因するてんかんを指しているので慣例どおり「外傷性てんかん」と訳す。

secondary generalized seizure, secondar [il] y generalized epilepsy

secondarily generalized seizure は「二次性全般発作」で secondary generalized epilepsy は「続発全般てんかん」と訳す。1970年の国際分類で発作分類とてんかん分類とを混同しないように、primary, secondary をそれぞれ原発、続発と訳した経緯がある。

skull

skull は cranium とともに頭蓋であり、それ自体「骨」の意味を内在している。skull fracture を頭蓋骨骨折とするのは屋上屋の感がある。しかし現実には曖昧な要素もあり解剖学用語にあるように「頭蓋骨 ossa cranii」の意味に使われる一方、体部の名称としての「頭蓋」の項目のもとに耳、耳

介も入っていることで示されるように漫然と「頭部」の意味で用いられていることもある。したがって skull の訳として、頭蓋と頭蓋骨の両者を許容することとした。

subarachnoid membrane

くも膜かクモ膜かについて、動植物名はカタカナ書きが原則であるが蜘蛛膜を平易に記載するという趣旨ではなくも膜となる。従来両者が混在していたが、日本脳神経外科学会としては「くも膜」の表記をとることとした。

subthalamus

間脳は視床上部 (epithalamus), 背側視床 (dorsal thalamus), 腹側視床 (ventral thalamus), 視床下部 (hypothalamus) の 4 領域に区分される。通常、視床というのは正確には背側視床である。subthalamus は腹側視床であり、ventral part of the thalamus (視床腹側部) ではない。subthalamus の字義は“下部視床”であるが、視床下部と紛らわしいので意味をとって「腹側視床」と訳した。

sun-burst appearance

sun-burst は雲間から漏れる強烈な太陽光を意味するが、これに該当する日本語は見当たらない。そのなかで「旭」は原義 (四方八方に放射する日光の意味) から sun-burst にふさわしいと考え、訳語として「旭日像」をあてた。またこれを補完する意味でサンバースト像も許すこととした。

-tomy

機能的脳神経外科における -tomy にはいろいろの訳し方がある。(例：破壊術, 切断術, 切裁術, 切截術, 凝固術, 単に手術)。「切截」がもっとも適切と思われるが、「截」の字が当用漢字になく、また正しくは「セツ」と読む。したがって「セツセツジュツ」となり、一般には正しく読めない。切裁術の「裁」は単純でよいのであるが、「木を伐る」から転じて「植える」という意味もあり、不適切である。最終的には「切裁術」が最適と考える。

1993年の福島でのコンGRESでは「切裁術」が良いという意見が多かった。神経学用語集では thalamotomy を「視床破壊 [術]」としている。これとの整合性を保つために、視床破壊 [術] も併記する。凝固術は -tomy の原義からいって適切でない。結論的には、① 切裁術、② 破壊術の順とし、凝固術ははずす、という原則で訳した。

参考文献

(主たるもののみを示す)

- 日本神経学会用語委員会編：神経学用語集，第2版，文光堂，1993
- 日本医学会医学用語管理委員会編：医学用語辞典，南山堂，2001
- 日本医学会医学用語辞典 web 版：<http://jams.med.or.jp/dic/mdic.html>
- 医学用電子化 AI 辞書研究会：CD- 科学技術 45 万語対訳辞典 英和 / 和英 (EPWING 版)，日外アソシエーツ，2003
- 日本解剖学会編：解剖学用語，第12版，丸善，1987
- 日本整形外科学会編：整形外科学用語集，第6版，南江堂，2006
- 日本外科学会医学用語委員会編：外科学用語集，金原出版，2003
- 日本外科学会医学用語委員会編：外科手術用語集，第3版，金原出版，1997
- 日本医学放射線学会用語委員会編，放射線診療用語集，第3版，金原出版，2002
- 脳腫瘍全国統計委員会，日本病理学会編：臨床・病理 脳腫瘍取扱い規約 - 臨床と病理カラーアトラス，第2版，金原出版，2002
- 太田富雄ほか編：脳神経外科学，第9版，金芳堂，2004
- WHO：ICD-10，World Health Organization Geneva，2003
- 日本脳波・筋電図学会：脳波・筋電図学用語集，日本脳波・筋電図学会，1991
- 日本てんかん学会用語委員会：てんかん学用語集，第3版，日本てんかん学会，2004
- 日本小児外科学会用語委員会：日本小児外科学会用語，日本小児外科学会，1981
- 日本救急医学会用語委員会編：救急医学用語集，第2版，日本救急医学会，1998

目 次

「欧和」の部	1
「和欧」の部	235
「略語」の部	453

欧 和

数字

123I-iomazenil	イオマゼニル
2-chlorodeoxyadenosine	2-クロロデオキシアデノシン(一般名ク ラドリピン、商品名ロイスタチン)
3D digital subtraction angiography (3DDSA)	3次元デジタルサブトラクション血管 撮影法
3DCT angiography (3DCTA)	1.3D CT血管造影法,2.3次元CT血 管撮影
5-aminolevulinic acid fluorescence	5-アミノレブリン酸による蛍光

A

A fiber	A線維
abasia	1.歩行不能[症],2.失歩
abdominal muscle reflex	腹壁筋反射 =deep abdominal reflex
abdominal [wall]reflex	腹壁反射 腹皮反射と腹筋反射の総 称
abducens nerve	外転神経
abducens nucleus	外転神経核
abducens palsy	外転神経麻痺
abduction	1.外転,2.外転位
abelian	無為(意志欠如)
ability to work	作業能[力]
abnormal posture	異常姿勢
abortive epilepsy	頓挫性てんかん
abscess	膿瘍
absence<F>	1.欠神,2.アブサンス =yawing
abuse	虐待
ac(k) atisia	正座不能[症]
acalculia	1.失算,2.失計算[症]
acanthesthesia	ちくちく感
acanthocyte	有棘赤血球
acanthocytosis	有棘赤血球増加症
acanthosis nigricans	黒色表皮症
acapnia	乏炭酸血[症]

accelerated fractionation	加速分割照射[法]
acceleration	加速度
accelerator	1.促進神経.2.促進物質
accessory anterior cerebral artery	副前大脳動脈
accessory meningeal artery	副硬膜動脈
accessory middle cerebral artery	副中大脳動脈
accessory nerve	副神経
accessory nuclei of oculomotor nerve	1.動眼神経副核.2.エディンガー・ウェストファール核
accessory ventricle	副脳室
accident neurosis	災害神経症
accommodation reflex	[遠近]調節反射
acephalus	無頭症
acephaly (-lia or -lus)	無頭症
acetazolamide (Diamox)	アセタゾラミド
acetylcholine	アセチルコリン
Achilles reflex	アキレス腱反射
Achilles tendon reflex (ATR)	アキレス腱反射{ =ankle jerk }
aching pain	うずく痛み
achondroplasia	軟骨形成不全[症] { =chondrodysplasia, dyschondroplasia }
achromatopsia (-psy)	色盲{ =color blindness }
acidophil[ic] adenoma	好酸性[細胞]腺腫{ =eosinophil[ic] adenoma }
acopia	複写不能[症]
acoumeter	聴力計{ =acumeter, audiometer }
acoustic blink reflex	聴性瞬目反射
acoustic center	聴覚中枢
acoustic nerve	聴神経{ =auditory nerve }
acoustic nerve tumor	聴神経腫瘍{ =acoustic tumor }
acoustic neurilem [m] oma	聴神経鞘腫{ =acoustic schwannoma }
acoustic neurinoma	聴神経鞘腫{ =acoustic schwannoma }
acoustic neuroma	聴神経腫[瘍]
acoustic reflex	聴性反射{ =auditory reflex }
acoustic schwannoma	聴神経鞘腫{ =acoustic neurilem [m]oma, acoustic neurinoma }

acoustic shadow	音響陰影
acoustic tumor	聽神經腫瘍
acoustic window	超音波骨窓
acoustico[-]palpebral reflex	聽覺眼瞼反射 [=auditory palpebral reflex]
AC-PC line	AC-PC線, 前・後交連線
acquired immunodeficiency syndrome (AIDS)	1. 後天性免疫不全症候群, 2. エイズ
acroanesthesia	肢端感覺消失
acrobrachycephaly	尖塔短頭[症]
acrocephalosyndactyly	尖頭合指症
acrocephaly (-lia)	尖頭[症] [=oxycephalus, oxycephaly (-lia)]
acrocyanosis	肢端チアノーゼ
acrodynia	肢端疼痛[症] [=acromelalgia]
acrodysesthesia	肢端異常感覺 [=acroparesthesia]
acrohyperesthesia	先端感覺過敏
acromegalic neuropathy	先端肥大症性ニューロパシー
acromegaly (-lia)	先端巨大症, 末端肥大症
acromelalgia	肢端疼痛[症]
acroparalysis	1. 肢端麻痺, 2. 四肢麻痺
acroparesthesia	肢端異常感覺
ACTH-producing adenoma	ACTH產生腺腫
actinomycosis	放線菌症
action current	活動電流
action myoclonus	動作時ミオクローヌス
action potential	活動電位
action tremor	動作時振戦
activated clotting time (ACT)	1. 活性凝固時間, 2. 活性化凝固時間
activated sleep	賦活[性]睡眠
activation	1. 活性化, 2. 賦活
activator	活性化物質
active electrode	活性電極
active exercise	自発の運動練習
active movement	能動運動
activities of daily living (ADL)	日常生活動作(活動)

activities parallel to daily living (APDL)	日常生活関連動作
activity	活動
acumeter	聴力計 {=acoumeter, audiometer}
acute angle sign	鋭角徴候
acute brain swelling	急性脳腫脹
acute confusion state	急性錯乱状態
acute disseminated encephalomyelitis (ADEM)	急性散在性脳脊髄炎
acute epidural hematoma (AEDH)	急性硬膜外血腫
acute exacerbation	急性増悪
acute hemorrhagic encephalitis	急性出血性脳炎
acute infantile hemiplegia	急性乳児片麻痺
acute ischemic cerebrovascular disease	急性虚血性脳血管障害
acute labyrinthitis	急性迷路炎
acute myelitis	急性脊髄炎
acute necrotizing encephalitis	急性壊死性脳炎
acute purulent meningitis	急性化膿性髄膜炎
acute spinal cord compression	急性脊髄圧迫[症]
acute spinal cord injury	急性脊髄外傷
acute subdural hematoma (ASDH)	急性硬膜下血腫
acute transverse myelitis	急性横断性脊髄炎
adactyly (-lia)	無指[症]
adamantinoma	1.エナメル上皮腫,2.アダマンチノーマ {古語}
adamantinomatous craniopharyngioma	エナメル上皮腫様頭蓋咽頭腫
Adamkiewicz artery	アダムキーヴイツ動脈 {=arteria radicularis magna(L)}
adaptive behavior	適応行動
addiction	嗜癖
Addison disease	アジソン病
adduction	1.内転,2.内転位
adductor reflex	内転筋反射
adenocarcinoma	腺癌
adenocystic carcinoma	腺様嚢胞癌
adenohypophysis	1.下垂体前葉,2.腺下垂体 {= anterior lobe of pituitary gland}

adenohypophysitis	下垂体前葉炎
adenoid cystic carcinoma	腺様嚢(のう)胞癌
adenoma	腺腫
adenoma sebaceum<L>	皮脂腺腫{ =sebaceous adenoma }
adenosine diphosphate (ADP)	アデノシン2リン酸
adhesive arachn[oid]itis	癒着性くも膜炎
adiadochok (c) inesis (-sia)	反復拮抗運動不能[症] { =dysdiadochok (c) inesis (-sia) }
adiaphoresis	無発汗[症]{ =anhidrosis }
Adie pupil	アディー瞳孔
Adie syndrome	アディー症候群
adiposogenital dystrophy	脂肪性器ジストロフィー{ 異栄養症とも いう } =dystrophia adiposogenitalis<L> }
adipsia (-psy)	口渴感欠如
adjuvant chemotherapy	補助化学療法
adrenal medulla	副腎髄質
adrenalectomy	副腎摘出(術)
adrenaline	アドレナリン
adrenergic	アドレナリン作動性
adrenergic nerve	アドレナリン作動性神経
adrenergic receptor	アドレナリン作動性受容体
adrenocorticotropic hormone (ACTH)	副腎皮質刺激ホルモン
adrenoleukodystrophy (ALD)	副腎白質ジストロフィー
adriamycin	アドリアマイシン(同じ一般名として別 名塩酸ドキソルビシン、商品名アドリ アシン)
adult moyamoya disease	成人もやもや病
adult respiratory distress syndrome (ARDS)	成人呼吸窮迫症候群
advancing stroke	進行脳卒中{ =progressive stroke, stroke in evolution }
adverse event	有害事象
adverse reaction	1.有害作用(事象),2.有害反応
adversive attack	向反発作
adversive seizure	向反発作
aerocele	気瘤{ =pneumatocele }

aeroembolism	空気塞栓症 =air embolism
affect	情動 =emotion
affect epilepsy	情動性てんかん
affected side	障害側 対語: unaffected side
affective disorder	情動障害 =emotional disturbance
afferent nerve	求心性神経
afterdischarge	後発射
agenesis	1.無形成, 2.形成不全 =anaplasia
agenesis of corpus callosum	1.脳梁無形成, 2.脳梁形成不全 =callosal agenesis
agenesis of septum pellucidum	透明中隔無形成
agenesis of vermis	小脳虫部無形成
ageus[t]ia	味覚消失[症] =gustatory anesthesia
aging	加齢 =senility, senescence
aglutition	嚥下不能 =aphagia
agnathia	無顎[症]
agnosia	失認[症]
agonist	1.主動筋, 2.作動薬, 3.協同薬 対語: antagonist
agraphia	失書[症]
agyria	無脳回
ahypnia	不眠[症] =ahypnosis, hyposomnia, insomnia
ahypnosis	不眠[症]
Aicardi syndrome	アイカルディ症候群
AIDS	1.エイズ, 2.後天性免疫不全症候群
AIDS dementia complex	エイズ認知症
air bag system	エアバッグシステム
air embolism	空気塞栓症 =aeroembolism
air encephalography	気脳撮影[法]
air myelography	空気脊髓造影[法] =pneumomyelography
airway maintenance	気道管理
ak(c) atisia	正座不能[症]
akinesia (-sis)	無動[症] 寡動を用いない
akinesesthesia	運動感覚消失
akinetic mutism	無動性無言[症]

akinetic seizure	無動発作
alalia	発語不能[症]
alar meningioma	蝶形骨翼[部]髄膜腫
albuminocytologic dissociation	蛋白細胞解離
alcohol withdrawal seizure	アルコール離脱性発作
alcoholism	アルコール[中毒]症
Alexander disease	アレキサンダー病
alexia	失読[症] =dyslexia
algesia	1.痛覚 =algesia , 2.痛覚過敏
algesic (allogenic) substance	発痛物質
algesia	痛覚 =algisia
algometer	痛覚計
Alice-in-wonderland syndrome	不思議の国のアリス症候群
alien hand sign	他人の手徴候
alignment	1.配列, 2.アラインメント
alimention	1.栄養補給, 2.栄養[法]
aliquorrhea	[脳脊]髄液無流出
alkylating agent	アルキル化剤
all or none (all-or-none) law	1.全か無かの法則, 2.悉[シツ]無律
Allcock test	オールコック試験
Allen test	アレン試験
allergic encephalitis	アレルギー性脳炎
alloch[e]iria	感覚対側転位
allodynia	1.アロディニア, 2.異痛
allograft	同種移植
alobar holoprosencephaly	無葉性全前脳胞症
alpha fetoprotein (AFP)	α -フェトプロテイン
alpha (α) attenuation	アルファ[波]減衰
alpha (α) blocking	アルファ波抑制
alpha (α) coma	アルファ昏睡
alpha (α) fetoprotein (AFP)	アルファフェトプロテイン
alpha (α) rhythm	アルファ律動
alpha (α) rigidity	アルファ固縮
alpha (α) wave	アルファ波
alteration of consciousness	意識変容

alternating hemiplegia	1.交叉性片麻痺 =crossed hemiplegia ,2.交代性片麻痺 麻痺が左右推移する場合
alternating nystagmus	交代性眼振
altitudinal hemianop[s]ia	水平性半盲 =altitudinopsia, horizontal hemianop[s]ia
altitudinopsia	水平性半盲
Alzheimer disease (AD)	アルツハイマー病
Alzheimer neurofibrillary degeneration	アルツハイマー原線維変性
amaurosis	黒内障
amaurosis fugax<L>	一過性黒内障 =fugacious amaurosis
ambidexter	両手利きの人
ambidexterity	両手利き
ambient cistern	迂回槽
ambiguous nucleus	疑核
amblyopia	弱視
ambulatory automatism	歩行自動症
ambulatory exercise	歩行訓練
amentia	1.アメンチア 軽い意識障害の一種 , 2.精神発達遲滞 まれな用法
amimia	無表情
Ammon horn	アンモン角 =cornu ammonis<L>, hippocampus proprius<L>
Ammon horn sclerosis	アンモン角硬化[症]
amnes[t]ic aphasia	健忘性失語
amnes[t]ic syndrome	健忘症候群
amnesia	健忘[症]
amnesia-confabulatory syndrome	健忘作話症候群
amorphagnosia	形態失認[症]
amplitude	振幅
amputation	(四肢)切断
amputation neuroma	1.切断神経腫,2.断端神経腫 =traumatic neuroma
amputation pain	断端疼痛
amusia	失音楽[症]
amyelia	無脊髓[症]

amyeloencephalia	無脊髓脳症
amygdala (AM)	1.扁桃体,2.扁桃[体]核[群]
amygdalohippocampectomy	扁桃体海馬切除術
amygdaloid [nuclear] complex	扁桃核複合 =corpus amygdaloideum <L>
amygdaloid nucleus	扁桃核 =corpus amygdaloideum <L>
amygdalotomy	扁桃体切断術,扁桃体破壊術
amyloid angiopathy	アミロイド血管症(アンギオパチー)
amyloid neuropathy	アミロイドニューロパチー
amyloidosis	アミロイドーシス
amyotonia	筋無緊張[症] =myatonia]
amyotrophic lateral sclerosis (ALS)	筋萎縮性側索硬化症
Amytal	アマタール
amytal test	アマタール試験 =intracarotid amobarbital injection test, Wada test]
anac[<i>o</i>]usis	聴覚消失
anal reflex	肛門反射
analeptic	中枢神経興奮薬 =excitant]
analgesia	痛覚消失(脱失)[症]
analgesia dolorosa(L)	1.有痛性痛覚消失[症],2.無感覚部 痛,3.痛覚消失部痛
analgetic (-sic)	鎮痛薬 =antalgesic]
ananastasia	起立不能
anaplasia	1.退形成,2.脱分化
anaplastic	退形成性
anaplastic astrocytoma	退形成性星細胞腫
anaplastic ependymoma	退形成性上衣腫
anaplastic ganglioglioma	退形成性神経節膠腫
anaplastic glioma	退形成[神経]膠腫
anaplastic meningioma	退形成性髄膜腫
anaplastic oligoastrocytoma	退形成性乏(希)突起膠腫
anaplastic oligodendrogloma	退形成性乏(希)突起星細胞腫
anarthria	構音不能
anastomosis	吻合[術]
androgen	男性ホルモン
anencephalus	無脳体

anencephaly (-lia)	無脳症
anesthesia	1.感覚消失(脱失) {=sensory loss}, 2.麻醉[法]
anesthesia dolorosa	有痛性感覚消失 {=painful anesthesia}
aneurysm (AN)	動脈瘤
aneurysm clip	動脈瘤クリップ
aneurysm of great vein of Galen	ガレン[大]静脈瘤
aneurysmal bone cyst	動脈瘤様骨嚢腫
aneurysmal dome	動脈瘤体部
aneurysmal neck	動脈瘤頸
aneurysmal neck clipping	動脈瘤頸部クリッピング
angi [i] tis	血管炎 {=vasculitis}
angialgia	血管痛 {=angiodynia}
angioblastic meningioma	血管芽細胞性髄膜腫
angioblastoma	血管芽[細胞]腫 {= hemangioblastoma}
angiodynia	血管痛 {=angialgia}
angioectasia (-sis)	血管拡張[症]
angiofibroma	血管線維腫
angiogenesis	1.脈管形成, 2.血管形成
angiogenic activity	1.血管新生作用, 2.血管新生活性
angiography	1.血管造影[法], 2.血管撮影[法]
angioma	血管腫 {=hemangioma}
angiomatosis	血管腫症
angiomatous malformation	血管腫性奇形
angiomatous meningioma	血管腫性髄膜腫
angiomyolipoma	血管筋脂肪腫
angioneuralgia	血管[運動]神経痛
angioneuropathy	血管[運動]神経障害 {=vasoneuropathy}
angioneurotic edema	血管[運動]神経性浮腫 {=Quinke edema}
angioparalysis	血管運動[神経]麻痺 {=vasomotor paralysis, vasoparalysis}
angiopathy	1.血管障害, 2.アンギオパチー {=vascular disorder}

angiophacomatosis	血管母斑症
angioplasty	血管形成[術]
angiosarcoma	血管肉腫
angiospasm	血管攣縮 =vasospasm
angular acceleration	角加速度
angular artery	角回動脈 眼角動脈の意味で用いる のは適當でない
angular gyrus	角回
angular gyrus syndrome	角回症候群
anhidrosis	無汗[症] =anidrosis
anisocoria	瞳孔不同
anisometropia	不同視[症] =heterometropia
ankle clonus	足間代〔ソクカントイ〕 =foot clonus
ankle jerk	アキレス腱反射 =Achilles tendon reflex
ankylosing spinal hyperostosis	強直性脊椎骨増殖症
ankylosing spondylitis	強直性脊椎炎
ankylosis	関節強直[症]
annulus fibrosus	線維輪
anomaly	異常,奇形
anomia	1.失名辞,2.失名詞
anomic aphasia	失名辞失語[症]
anosmia	嗅覚消失
anosodiaphoria	疾病無関心
anosognosia	病態失認
anoxemia	無酸素血[症]
anoxia	無酸素[症]
anoxic anoxia	無酸素性無酸素[症]
anoxic encephalopathy	無酸素性脳症
ansa cervicalis <L>	頸神経ワナ
ansa hypoglossi <L>	舌下神経ワナ
ansa lenticularis <L> (AL)	レンズ核ワナ
antagonist	1.拮抗筋,2.拮抗物質(薬)
antagonistic reflex	拮抗筋反射
antalgic	鎮痛薬 =analgesic(-tic)
antalgic gait	疼痛回避歩行
antecollis	頸前屈

antepulsion	前方突進[現象] {=propulsion}
anterior [cranial] fossa	前頭蓋窩 臨床ではanterior fossa と簡略化される
anterior [spinal] cord syndrome	前脊髓症候群
anterior approach	前方到達法(アプローチ)
anterior arch	前弓
anterior cerebral artery (ACA)	前大脳動脈
anterior cerebral artery, knee(genu) (A3)	前大脳動脈膝部(A3)
anterior cerebral artery, subcallosal portion (A2)	前大脳動脈脳梁下部(A2)
anterior cerebral artery, supraoptic portion (A1)	前大脳動脈視神経上部(A1)
anterior cerebral vein	前大脳静脈
anterior cervical fusion	頸椎前方固定[術]
anterior choroidal artery (Achor, AChA)	前脈絡叢動脈
anterior circulation	前方循環
anterior clinoid process	前床突起
anterior column	[脊髓]前柱
anterior commissure (AC)	前交連
anterior communicating artery (Acom, ACoA)	前交通動脈
anterior communicating veins	前交通静脈
anterior compartment syndrome	1.前隔壁腔症候群,2.前脛骨区画症 候群
anterior corticospinal tract	1.前皮質脊髓路,2.錐体前索路
anterior decompression	前方減圧[術]
anterior ethmoid artery	前篩[シ]骨動脈
anterior fontanel[le]	大泉門
anterior funiculus	[脊髓]前索
anterior fusion	前方固定[術]
anterior horn	[脊髓]前角
anterior inferior cerebellar artery (AICA)	前下小脳動脈
anterior internal frontal artery	前内側前頭動脈
anterior interosseous nerve syndrome	前骨間神経症候群

anterior lobe of pituitary gland	1.下垂体前葉,2.腺下垂体
anterior longitudinal ligament	前縱韌帶
anterior lumbar interbody fusion	前方經路腰椎椎体間固定[術]
anterior median fissure	前正中裂
anterior median longitudinal arterial trunk	前正中縱動脈幹
anterior median vein	前正中靜脈
anterior meningeal artery	前硬膜動脈
anterior neuropore	頭神經孔
anterior nuclei (A)	[視床]前核[群]
anterior occipital sulcus	前後頭溝
anterior operculum syndrome	前弁蓋症候群
anterior parietal artery	前頭頂動脈
anterior perforating arteries	前穿通動脈
anterior pericallosal vein	前腦梁周圍靜脈
anterior petroclinoid ligament	前錐体前床突起韌帶
anterior pontomesencephalic vein	前橋中腦靜脈
anterior radicular artery	前根動脈
anterior root syndrome	前神經根症候群
anterior sacral meningocele	前仙骨部髓膜瘤
anterior septal vein	前中隔靜脈
anterior spina bifida	前方二分脊椎
anterior spinal artery	前脊髓動脈
anterior spinal artery syndrome	前脊髓動脈症候群
anterior spinal artery thrombosis	前脊髓動脈血栓症
anterior spinal vein	前脊髓靜脈
anterior spinothalamic tract	前脊髓視床路
anterior sulcal vein	1.前脊髓溝靜脈,2.前溝靜脈
anterior temporal artery	前側頭動脈
anterior temporal lobectomy	前部側頭葉切除(術)
anterior thalamic nuclei	視床前核
anterior thalamic radiation	前視床放線
anterior tubercle	前結節
anterior wall aneurysm	內頸動脈前壁動脈瘤
anterograde amnesia	前向性健忘
anterolateral approach	前側方到達法(アプローチ)
anterolateral central arteries	前外側中心動脈

anterolateral cordotomy	前側索切斷(切裁)[術]
anterolateral spinal vein	前外側脊髓靜脈
anterolateral sulcus	前外側溝
anterolateral thalamostriate arteries	前外側視床線条体動脈
anterolisthesis	前方すべり症
anteroposterior diameter of spinal (vertebral) canal	脊柱管前後徑
anthropological basal line	人類学的基線 [=Reid base line]
antiangiogenic therapy	抗血管新生療法
antibiotic prophylaxis	抗生物質予防的投与
antibiotic therapy	抗生物質療法
anticephalalgic drug	頭痛薬
anticholinergic agent	抗コリン作動物質(薬)
anticoagulant [drug]	抗凝固薬
anticoagulation therapy	抗凝固療法
anticonvulsant [drug]	抗痙攣(けいれん)薬
anticonvulsant therapy	抗痙攣(けいれん)薬療法
antidepressant	抗うつ薬 [=antidepressive [drug]]
antidiuretic hormone (ADH)	抗利尿ホルモン [=vasopressin]
antidromic conduction	逆行性伝導 [対語:orthodromic conduction]
antiemetic drug	制吐薬
antiepileptic [drug] (AED)	抗てんかん薬
antifibrinolysis	抗線維素溶解
antifibrinolytic agent	抗線維素溶解物質(薬)
antifibrinolytic therapy	抗線[維素]溶[解]療法
antihypnotic	覚醒薬
antineoplastic therapy	抗腫瘍療法
antineuralgic drug	抗神経痛薬
antioncogene	癌抑制遺伝子 [=recessive oncogene, tumor supressor gene]
antiparkinsonian drug	抗パーキンソン病薬
antiphospholipid antibody syndrome (APS)	抗リン脂質抗体症候群
antiplatelet agent	抗血小板薬
antiplatelet therapy	抗血小板療法
antipsychotic drug	抗精神病薬

antiserotonergic drug	抗セロトニン薬
antithyroid drug	抗甲状腺薬
antiviral therapy	抗ウイルス療法
Anton syndrome	アントン症候群
Antoni A tissue	アントニーA型組織
Antoni B tissue	アントニーB型組織
antrochoanal polyp	後鼻孔鼻茸
anulospiral ending	らせん輪状神経終末
anuresis	尿閉 {=urinary retention}
anuria	無尿
aortic arch	大動脈弓
aortic occlusion	大動脈閉塞 [症]
aortitis syndrome	大動脈炎症候群
A-P view	前後像
apallesthesia	振動 [感] 覚消失 {=pallanesthesia}
apallic state	失外套状態
apallic syndrome	失外套症候群
apathy (-thia)	1.無感情,2.無関心,3.アパシー
ape hand	猿手 [サルテ] {=simian hand}
Apert syndrome	アペール症候群
Apgar score	アプガール評点
aphagia	嚥下不能 {=aglutition}
aphasia	失語 [症] {=dysphasia}
aphasic seizure	失語発作
aphemia	語啞失語
aphonia	失声
apical dendrite	先端樹状突起
apicitis	1.先端炎,2.錐体先端炎
aplasia	無形成 [症]
aplasia cutis congenita (L)	1.先天性皮膚欠損 (症),2.先天性皮膚形成不全 (症)
apnea	無呼吸
apnea [challenge] test	無呼吸検査
apneic spells	無呼吸発作
apneusis	持続性吸息
apneustic breathing	持続性吸息呼吸 {=apneustic respiration}

apneustic respiration	持続性吸息呼吸
apoplectic stroke	卒中発作
apoplexy (-xia)	卒中 = <small>stroke</small>
apoptosis	1.細胞自滅,2.自爆死,3.アポトーシス = <small>programmed cell death</small>
apparent diffusion coefficient (ADC)	1.拡散係数,2.エーディーシー統覚
apperception	
approach	1.到達法,2.アプローチ
apraxia	失行[症] = <small>dyspraxia</small>
aprosexia	注意集中不能[症]
aprosody	1.失韻律,2.韻律障害
aqueduct [of Sylvius]	[シルビウス]中脳水道
aqueduct[al] stenosis	中脳水道狭窄[症]
aqueductal obstruction	中脳水道閉塞[症]
Ara-C	一般名シタラビン
arachidonic acid	アラキドン酸
arachidonic cascade	アラキドン酸カスケード
arachn[oid]itis	くも膜炎
arachnodactyly (-lia)	くも指[ユビ][症]
arachnoid [membrane]	くも膜 脳くも膜と脊髄くも膜
arachnoid cap cell	くも膜帽細胞
arachnoid cyst	くも膜嚢(のう)胞
arachnoid granulation	くも膜顆粒
arachnoid malformation	くも膜奇形
arachnoid space	くも膜腔
arachnoid villi	くも膜絨毛
arachnoidea (-des)	くも膜
Aran-Duchenne disease	アラン-デュシャンヌ病
araphia	全脊椎裂
archicerebellum	1.原小脳,2.古小脳
archicortex	1.原皮質,2.古皮質
archipallium	古外套
arcuate eminence	弓状隆起
arcuate fasciculus	弓状束
ardo[u]r	灼熱感 = <small>burning sensation</small>
area	1.野,2.区,3.領域,領,領野,4.エリア
areflexia	反射消失

argon laser	アルゴン・レーザー
Argyll Robertson pupil	アーガイルロバートソン瞳孔
arhinencephaly (-lia)	無嗅脳[症]
arm deviation test	腕〔ウデ〕偏位試験
arm dropping test	腕落下試験
Arnold-Chiari malformation	アーノルド・キアリ奇形
arousal	覚醒
arousal reaction	覚醒反応
arrested hydrocephalus	停止性水頭症
arter [i] itis	動脈炎
arterial boundary zone	動脈境界域
arterial dissection	動脈解離[症]
arterial injury	動脈損傷
arterial luminal narrowing	動脈管腔狭少[症]
arterial maze	動脈網
arterial occlusion	動脈閉塞[症]
arterial relaxation	動脈弛緩
arterial shunt	動脈シャント(短絡)
arteriogram	動脈撮影像
arteriolosclerosis	細動脈硬化[症]
arteriopathy	動脈症
arteriosclerosis	動脈硬化[症]
arteriostenosis	動脈狭窄
arteriotomy	動脈切開[術]
arteriovenous anastomosis	動静脈吻合[術]
arteriovenous fistula	動静脈瘻
arteriovenous malformation (AVM)	動静脈奇形
arteriovenous malformation grading	動静脈奇形グレード(重症度分類)
arteriovenous malformation of Galen	ガレン脳動静脈奇形
arteriovenous shunting	動静脈短絡[化]
arteritis nodosa (L)	結節性動脈炎
artery	動脈
artery of central sulcus	中心溝動脈 (=central sulcal arteries)
artery of postcentral sulcus	後中心溝動脈
artery of precentral sulcus	前中心溝動脈
artery to artery embolism	1.A to A 塞栓症, 2.動脈原性塞栓症
articulation	構音

artificial blood vessel	人工血管
artificial disc	人工椎間板
artificial respiration	人工呼吸
ascending myelitis	上行性脊髓炎
ascending paralysis	上行性麻痺
ascending pharyngeal artery	上行咽頭動脈
ascending reticular activating system (ARAS)	上行性網様体賦活系
ascending tentorial herniation	上行性テント[切痕]ヘルニア { =upward tentorial herniation }
ascending tract	上行[性神経]路
Aschner eye ball pressure test	アシュネル眼球圧迫試験
Aschner ocular phenomenon	アシュネル眼球現象
Aschner reflex	アシュネル反射{ =oculocardiac reflex }
aseptic meningitis	無菌性髄膜炎
asomatognosia	身体(部位)失認
asomatognosis	身体失認{ =somato-agnosia }
aspergillosis	アスペルギルス症
asphyxia	窒息{ =suffocation }
aspiration	吸引[術]
aspiration biopsy	吸引生検
aspiration pneumonia	嚥下性肺炎
aspirin	アスピリン
assimilation of atlas	環椎癒合
associated movement	連合運動{ =synkinesia }
association area	連合野
association cell	連合細胞
astasia	1.起立不能[症],2.失立
astasia-abasia	失立失歩
astatic seizure	失立発作
astereognosis	立体[感]覚消失{ =stereoagnosia }
asterion	1.アステリオン,2.星状点
asterixis	固定姿勢保持困難
asthenia	無力[症]
astroblastoma	星芽腫

astrocytes	1.星状膠細胞,2.アストロサイト { =astroglia }
astrocytic tumors	1.星細胞腫群,2.星細胞腫系腫瘍
astrocytoma	星細胞腫
astrocytosis	星状膠細胞増多[症]
astroglia	1.星状膠細胞,2.アストログリア { =astrocytes }
astroglial swelling	星状膠細胞腫脹
astrogliosis	1.アストログリオーシス,2.アストログリア 増殖症
astroprotein	アストロプロテイン
asymptomatic cerebral infarction	無症候性脳梗塞
asymptomatic meningioma	無症候性髄膜腫
asynnergia	協働収縮不能
atactic gait	運動失調性歩行{ =ataxic gait }
atactilia	触覚消失[症]
ataxia	[運動]失調[症]
ataxia-telangiectasia	毛細血管拡張性運動失調症 { =Louis-Bar syndrome }
ataxic gait	失調性歩行{ =atactic gait }
ataxic nystagmus	失調性眼振
atelomyelia	脊髓發育不全[症]
atheroma	粥[ジユク]腫
atheromatous plaque	1.アテローム斑,2.粥状斑
atherosclerosis	1.粥状[動脈]硬化[症],2.アテローム 性動脈硬化[症]
atherosclerotic aneurysm	アテローム硬化性動脈瘤
atherothrombosis	アテローム血栓症
athetoid movement	アテトーシス(アテトーゼ)様運動
athetosis	アテトーシス(アテトーゼ)
athymic mouse	1.無胸腺マウス,2.ヌードマウス
atlanto-axial dislocation (AAD)	環軸[椎]脱臼
atlanto-axial fusion	1.環軸関節固定[術],2.環軸椎固定 [術]
atlanto-axial joint	環軸[椎]関節
atlanto-axial subluxation	環軸[椎]亜脱臼

atlanto-dental distance	環椎齒突起間距離 [=atlanto-dental interval (ADI)]
atlanto-dental interval (ADI)	環椎齒突起間距離
atlanto-occipital assimilation	環椎後頭骨癒合 [=occipitalization]
atlanto-occipital dislocation	環椎後頭関節脱臼
atlanto-occipital fusion	環椎後頭骨固定 [術]
atlanto-occipital joint	環椎後頭関節
atlas	環椎
atlas-dens interval	環椎齒突起間距離
atonia (-ny)	無緊張 [症]
atonic bladder	無緊張性膀胱
atonic seizure	脱力発作 [=cataplexy]
atopognosia (-sis)	部位失認
atresia of foramina of fourth ventricle	第四脳室孔閉塞 [症]
atrial natriuretic peptide	心房性ナトリウム利尿ペプチド
attack	発作 症候が急激に発現する発作
attenuation coefficient	減弱係数
attic	上鼓室
attitude	1.姿勢 [=postural], 2.体位, 3.態度
attitudinal reflex	体位反射
atypical facial neuralgia	非定型顔面痛 [=atypical facial pain]
atypical facial pain	非定型顔面痛
atypical meningioma	異型性髄膜腫
atypical teratoid/rhabdoid tumor (AT/RT)	非定型奇形腫様/ラブドイド腫瘍
atypical teratoma	非定型奇形腫 古語
atypical trigeminal neuralgia	非定型三叉神経痛
audiogenic epilepsy	聴原性てんかん
audiogenic seizure	聴原性発作
audiogram	聴力図
audiometer	聴力計 [=acoumeter, acumeter]
audiometry	聴力検査 [法]
audition	聴覚 [=auditory sensation]
auditory acuity	聴力 [=hearing]
auditory agnosia	聴覚性失認
auditory brainstem response (ABR)	聴覚脳幹反応 [=brainstem auditory evoked potential]

auditory epilepsy	聴覚性てんかん
auditory evoked potentials (AEP)	聴性誘発電位
auditory evoked response (AER)	聴性誘発反応
auditory nerve	聴神経 =acoustic nerve
auditory nucleus	聴神経核 =nucleus nervi vestibulocochlearis(L)
auditory oculogyric reflex	聴覚動眼反射
auditory palpebral reflex	聴覚眼瞼反射 =acustico[-]palpebral reflex
auditory radiation	聴放線
auditory reflex	聴性反射 =acoustic reflex
auditory seizure	聴覚性発作
auditory sensation	聴覚 =audition
auditory tube	耳管
Auerbach plexus	アウエルバッハ神経叢
aura	前兆
auricular reflex	耳介反射
auriculopalpebral reflex	耳介眼瞼反射
autism	自閉症
autocrine	オートクライン 注:細胞自身のサイトカインで増殖刺激を受ける現象
autogenous (autologous) bone graft	自家(己)骨移植[片]
autoimmune disease	自己免疫疾患
autologous blood	自家血
autologous bone	自家骨
autologous bone marrow transplantation	自己(家)骨髄移植[術]
automatic behavior	自動行為 夢遊病のこと
automatic bladder	自動[性]膀胱
automatic seizure	自動運動発作
automatism	自動症
autonomic disturbance	自律神経障害
autonomic dysfunction	自律神経機能異常
autonomic failure	自律神経不全
autonomic function	自律神経機能 =vegetative function
autonomic hypertonic reflex	自律神経過緊張反射
autonomic imbalance	自律神経失調[症]
autonomic nerve	自律神経

autonomic nervous system (ANS)	自律神経系 [=vegetative nervous system]
autonomic reflex	自律[神経]反射
autonomic seizure	自律神経発作
autonomous bladder	自律性膀胱
autonomous breathing	自律呼吸
autonomy	自律性
autophagia	自咬症
autophony (-nia)	自声強聴
autoradiography	オートラジオグラフィー
autoregulation	自動調節
autosomal dominant inheritance	常染色体優性遺伝
autosomal recessive inheritance	常染色体劣性遺伝
autosomal recessive juvenile parkinsonism (AR-JP)	常染色体劣性若年性パーキンソニズム
autosomatoagnosis	自己身体失認
autosomatognosis	自己身体認知
autosome	常染色体
autotopagnosia	自己身体部位失認 [=asomatognosia]
autotransplantation	自家移植
avascular area	無血管野
avascular necrosis	虚血性壊死 [=ischemic necrosis]
Avellis syndrome	アヴェリス症候群
averaging	加算平均
avoiding reflex	回避反射
avulsion injury	引抜き損傷
awake surgery	覚醒下手術
awareness	意識清明
A-wave	A波
axial amnesia	軸性健忘 {diencephalic amnesia}
axial neuritis	軸性神経炎 [=parenchymatous neuritis]
axial view	軸方向像
axillary nerve	腋窩神経
axis	軸椎
axon	軸索

axon reflex	軸索反射
axonal degeneration	軸索変性
axonal flow	軸索流
axonal injury	軸索損傷
axonal regeneration	軸索再生
axonal sprouting	軸索出芽
axonal transport	軸索輸送 [=axoplasmic transport]
axonotmesis	1.軸索断裂(症),2.アクソトメシス
axoplasmic transport	軸索輸送
Ayala index	アヤラ指数 Ayala quotientともいう
azygos anterior cerebral artery	奇前大脳動脈

B

B fiber	B線維
Babinski phenomenon	バビンスキー現象 [=Babinski sign]
Babinski reflex	バビンスキー反射 ババンスキーの読みは採用しない [=Babinski sign]
Babinski sign	バビンスキー徴候
Babinski-Nageotte syndrome	バビンスキー・ナジヨット症候群
back pain	背部痛 [=backache]
backache	背部痛
background activity	背景活動
bacterial aneurysm	細菌性動脈瘤
bacterial infection	細菌感染[症]
bacterial meningitis	細菌性髄膜炎
bail out stent	危機回避用ステント
Balint syndrome	バーリント症候群
ball hemorrhage	点状出血 [=petechial hemorrhage, punctate hemorrhage]
ballism [us]	バリズム
balloon catheter	バルーンカテーテル
balloon catheterization	バルーンカテーテル法
balloon embolization	バルーン塞栓[術]
balloon expandable stent	バルーン拡張型ステント
balloon Matas-test	バルーンマタス試験 [=balloon occlusion test]

balloon occlusion test (BOT)	バルーン閉塞試験
balloon shunt	バルーンシャント
ballooning	風船様拡大
baloon deflation	バルーン縮小
baloon inflation	バルーン拡張
baragnosis	重量[圧]覚消失
Barany caloric test	バラニー温度試験
Barany pointing test	バラニー指示試験
Barany sign	バラニー徴候
Barany test	バラニー試験{ caloric testと pointing testとがある }
barbiturate [coma]therapy	バルビツレート[昏睡]療法
barbiturate coma	バルビツレート昏睡
baresthesia	圧[感]覚{ =pressure sense }
barognosis	重量認知
Barré [pyramidal]sign	バレー[錐体路]徴候
Barré test	バレー試験{ =leg-dropping test }
Barré-Liéou syndrome	バレー・リエウ症候群{ =posterior cervical sympathetic syndrome }
basal angle	基底角{ =basilar angle }
basal cistern	脳底槽
basal encephalocele	頭蓋底脳瘤
basal ganglia	[大脳]基底核[群]
basal joint reflex	基関節反射{ =Mayer reflex, finger-thumb reflex }
basal moyamoya vessels	脳底部もやもや血管
basal vein of Rosenthal	ローゼンタール脳底静脈 { =Rosenthal vein }
base line	基線
basement membrane	基底膜
basic rhythm	基礎律動
basicranial axis	頭蓋底軸
basilar [artery]migraine	脳底動脈型片頭痛
basilar angle	基底角
basilar artery (BA)	脳底動脈
basilar artery insufficiency	脳底動脈循環不全[症]
basilar artery stenosis	脳底動脈狭窄[症]

basilar bifurcation	脳底動脈分岐部
basilar impression	頭蓋底陥入〔症〕 =basilar invagination}
basilar invagination	頭蓋底陥入〔症〕
basilar meningitis	脳底髄膜炎〔性はつけない〕
basilar top (tip)	脳底動脈先端〔部〕
basin phenomenon	洗面現象
basinasial line	バジオン・ナジオン線
basion	バジオン〔大後頭孔前縁の midpoint〕
basophil〔ic〕adenoma	好塩基性〔細胞〕腺腫
Bastian law	バスティアン法則
bathyanesthesia	深部感覚消失
bathyperesthesia	深部感覚過敏
bathyhypesthesia	深部感覚鈍麻
battered baby (child)	被虐待児
battered baby (child) syndrome	被虐待児症候群
Battle sign	バトル徴候
bayonet forceps (pincettes〔F〕)	銃剣状鉗子(ピンセット)(鑷子), 段付 きピンセット(鑷子)
bayonet scissors	バイオネット(銃剣状)剪刀
beading	じゅず様〔fibromuscular dysplasia にみられる所見〕 =beads-like}
beads-like	じゅず様
Bechterew reflex	ベヒテレフ反射 =Mendel-Bechterew reflex}
bed sore	褥創 =decubitus ulcer, pressure sore}
Beever sign	ビーヴァー徴候
behavior therapy	行動療法
Behcet disease	ベーチェット病
Bell palsy	ベル麻痺
Bell phenomenon	ベル現象
Bell spasm	ベル攣縮 =facial spasm}
Benedikt syndrome	ベネディクト症候群 =syndrome of red nucleus}
benign coital cephalgia	良性的行為性頭痛
benign cough headache	良性咳嗽性頭痛

benign essential tremor	良性本態性振戦 (=heredofamilial tremor)
benign exertional headache	良性労作性頭痛
benign intracranial hypertension (BIH)	良性頭蓋内圧亢進症
benign paroxysmal positional nystagmus (BPPN)	良性発作性頭位眼振
benign paroxysmal positional vertigo (BPPV)	良性発作性頭位めまい
benign paroxysmal vertigo	良性発作性めまい
benign recurrent aseptic meningitis	良性反復性無菌性髄膜炎
benign recurrent vertigo	良性反復性めまい
benign rolandic epilepsy (BRE)	良性ローランドてんかん
benign spinal cord tumor	良性脊髄腫瘍
benign X-linked muscular dystrophy	良性X染色体性筋ジストロフィ
Bernhardt-Roth syndrome	ベルンハルト-ロート症候群
berry aneurysm	漿果状動脈瘤 (=saccular aneurysm)
beta (β) blocker	ベータ遮断薬
beta (β) rhythm	ベータ律動
beta (β) wave	ベータ波
beta-endorphin	ベータエンドルフィン
beta-HCG	ヒト絨毛性ゴナドトロピン β サブユニット
Betz cell	ベッツ細胞 (=giant pyramidal cell)
Bewubtseinstrubung 〈G〉	意識混濁 (=clouding of consciousness)
b-factor	1.b因子,2.幼若化因子
bFGF	塩基性線維芽細胞増殖因子
biceps femoris reflex	大腿二頭筋反射
biceps jerk	[上腕]二頭筋反射 (=biceps reflex)
biceps reflex	[上腕]二頭筋反射
Bielschowsky head-tilt test	ビールショウスキー頭部傾斜試験
bifrontal craniotomy	両側前頭開頭
bifurcation	1.分岐部,2.二分岐
bilateral synchrony	両側同期[性]
Bill's bar	ビルの稜
bimastoid line	乳様突起間線
binasal hemianop[s]ia	両鼻側半盲[「性」はつかない]

Binswanger disease	ビンズワンガー病 =Binswanger encephalopathy
bioassay	1.生物学的検定法,2.バイオアッセイ = biological assay
biocompatibility	生体適合性
biofeedback	バイオフィードバック
biological response modifier (BRM)	1.生物反応調節剤,2.生体応答修飾 物質
biomembrane	生体膜
biopsy	生検,バイオプシー
biorhythm	生体リズム
Biot breathing	ビオー呼吸 =Biot respiration
Biot respiration	ビオー呼吸
bipolar coagulator	1.双極凝固器,2.バイポーラー
bipolar derivation (lead)	双極導出
bipolar diathermy forceps	双極凝固ピンセット
birth injury	分娩外傷
birth palsy	分娩麻痺
bite on tongue	舌咬傷
bitemporal hemianop[s]ia	両耳側半盲[「性」はつかない]
black eye	1.ブラックアイ,2.眼鏡様皮下出血 =raccoon eye
blackout	眼前暗黒失神
bladder dysfunction	1.膀胱機能不全,2.膀胱機能障害
bleb	1.ブレブ,2.小疱
Bleomycin	ブレオマイシン
blepharospasm	眼瞼痙攣(けいれん)
blindness	1.失明,2.盲[目]
blink [ing] reflex	1.まばたき反射,2.瞬目反射
blistering	水疱状骨変化 鞍結節部髄膜腫に みられる篩骨洞の膨隆
block vertebrae	1.癒合椎,2.塊[状]椎
blood gas analysis	血液ガス分析
blood oxygenation level dependent (BOLD) [effect]	BOLD(ボールド)効果 fMRIの原理
blood patch	硬膜外血液パッチ法
blood-arterial wall barrier	血液動脈壁関門

blood-brain barrier (BBB)	血液脳関門
blood-cerebrospinal fluid barrier	血液髄液関門
blood-nerve barrier (BNB)	血液神経関門
blow-out fracture	1.破裂骨折 =burst fracture ,2.吹抜け骨折
blue rubber bleb nevus syndrome	青色ゴム乳首様母斑症候群
blurred vision	霧視
B-mode	Bモード法
boat skull	舟状頭蓋
bobbing nystagmus	浮き運動様眼振
body image	身体像
body jacket	1.体幹装具,2.体幹ジャケット
B?hler reduction	ペーラー整復法
bone	骨
bone conduction	骨伝導
bone cyst	骨嚢(のう)胞
bone fragment	骨片
bone graft	1.移植骨片,2.骨移植
bone marrow derived cell (B cell)	骨髄由来リンパ球 B cell=B lymphocyte
bone rongeur	骨鉗子
bone tumor	骨腫瘍
bone wax	1.骨ろう,2.ボーンワックス
bony labyrinth	骨(性)迷路
borderzone infarction	境界領域梗塞 =watershed infarction
boring pain	穿孔痛
botulinum toxin	ボツリヌス毒素
Bourneville disease	ブルスビーユ病 =tuberoussclerosis
Bourneville-Pringle disease	ブルスビーユ・プリングル病 tuberous sclerosis with adenoma sebaceum
bovine spongiform encephalopathy (BSE)	ウシ海綿状脳症
bowel dysfunction	腸管機能不全
bow-hunter's stroke	ボウ・ハンター卒中
boxer's brain	ボクサー脳 =punched out brain

brace	装具
brachial plexus	腕神経叢
brachial plexus avulsion	腕神経叢引抜き
brachial plexus avulsion injury	腕神経叢引抜き損傷
brachialis paraesthesia nocturna 〈L〉	夜間知覚異常性上腕痛
brachioradial reflex	腕橈骨筋反射
brachium conjunctivum 〈L〉	1.結合腕,2.小脳結合腕
brachycephaly (-lia or -lus)	短頭[蓋][症]
brachydactyly (-lia)	短指[症]
brachytherapy	密封小線源治療
bradyarthria	構音緩慢 =bradylalia
bradyesthesia	感覚遲延
bradyk(c)inesia	運動緩慢 寡動を用いない
bradylalia	発語緩慢 言語を用いない =bradyarthria
bradylexia	読字緩慢
bradyphrenia	精神緩慢
Bragard test	ブラガード試験
Bragg peak	ブラッグピーク
brain	脳 =encephalon(L)
brain abscess	脳膿瘍 =cerebral abscess
brain attack	脳卒中 =stroke
brain biopsy	脳生検
brain compliance	1.脳コンプライアンス,2.脳圧縮率
brain concussion	脳振盪(とう) =cerebral concussion, commotio cerebri(L)
brain congestion	脳うっ血
brain contusion	脳挫傷 =cerebral contusion, contusio cerebri(L)
brain death	脳死
brain edema	脳浮腫 =cerebral edema
brain elasticity	脳弾性
brain hemorrhage	脳出血 =cerebral hemorrhage
brain herniation	脳ヘルニア =cerebral herniation, cerebral hernia
brain infarction	脳梗塞 =cerebral infarction
brain injury	脳損傷

brain lesion	脳病変
brain map	脳地図
brain metastasis	脳転移
brain neoplasm	脳腫瘍(新生物)
brain protection	脳保護
brain retraction	脳圧排
brain scan[ing]	脳スキャン
brain scintigraphy	脳シンチグラフィー
brain specific gravity	脳比重
brain stem	脳幹{ =brainstem }
brain stem auditory evoked potential (BAEP)	脳幹聴性誘発電位
brain stem auditory evoked response (BAER)	脳幹聴性誘発反応
brain stem encephalitis	脳幹脳炎
brain stem glioma	脳幹[神経]膠腫(グリオーマ)
brain stimulation	脳刺激[術]
brain stone	脳石{ =cerebral calculus, encephalolith }
brain swelling	脳腫脹{ =cerebral swelling }
brain tissue pressure	脳組織圧
brain tumor	脳腫瘍
brain vesicle	脳胞
brain volume	脳容積
brain water	脳水分
brainstem	脳幹{ =brain stem }
brainstem death	脳幹死
brainstem hematoma	脳幹血腫
brainstem hemorrhage	脳幹出血
brainstem tumor	脳幹腫瘍
branchial cyst	1.鰓嚢胞,2.鰓性嚢胞
breath-holding spell	泣き入りひきつけ
breath-holding test	息こらえ試験
bregma	ブレグマ
bridging vein	架橋静脈
Brillenhematom(G)	眼鏡様血腫
Brissaud syndrome	ブリッソー症候群

BRM (biological response modifier) therapy	BRM療法
broad-based gait	開脚歩行 =wide-based gait
broad-based stance	開脚起立 =wide-based stance
Broca aphasia	ブローカ失語 =motor aphasia
Broca area	ブローカ野 =Broca field
Broca center	ブローカ中枢 =Broca area
Broca field	ブローカ野
Brodmann area	ブロードマン野
bromocriptine	ブロモクリプチン
bromodeoxyuridine (BUdR or BrdU)	ブロモデオキシウリジン
Brown-Sequard syndrome	ブラウン・セカール症候群
Brudzinski sign	ブルジンスキー徴候
bruit<F>	1.血管[性]雑音,2.ブルイ
Bruns nystagmus	ブルンス眼振
Bruns syndrome	ブルンス症候群 =悪性発作性中枢性頭位眼振
Brunstrom test	ブルンストローム試験 中枢性運動麻痺の評価法
buccolingual dyskinesia	口舌[コウゼツ]ジスキネジア =orolingual dyskinesia
Buerger disease	バージャー病 ビュルゲル病
buffalo hump	野牛肩
buffer nerve	血圧調節神経
build-up	徐波化 過換気による脳波の徐波化
bulb spinal muscular atrophy	球脊髄性筋萎縮(症)
bulbar palsy	球麻痺 =bulbar paralysis
bulbar paralysis	球麻痺
bulbocavernous reflex	球海綿体反射
bulimia	食欲異常亢進
bulk flow	総体流
bullet wound	銃創 =gunshot wound, missile wound
buphthalmos (-mus)	牛眼
Burkitt lymphoma	バーキットリンパ腫
burning pain	灼熱痛 =causalgia
burning sensation	灼熱感 =ardo[u]r

burr hole	1.穿頭孔,2.バーホール
burr hole opening	穿頭[術]
burst	群発放電
burst fracture	1.破裂骨折,2.吹抜け骨折 { =blow-out fracture }
bursting fracture of vertebral body	椎体破裂骨折
burst-suppression	群発抑制
buzzing [sensation]	ぶんぶん感
B-wave	B波
bypass	1.バイパス[形成][術],2.側副血行路, 3.短絡[術]
bypass operation	バイパス術{ =bypass surgery }
bypass surgery	バイパス術

C

C fiber	C線維
cabergoline	カベルゴリン
cachexia	1.悪液質,2.カヘキシー
CA-CP line	CA-CP線,前・後交連線{ =AC-PC line }
café au lait spot	カフェオレ斑
calamus scriptorius <L>	筆尖
calcaneal gait	踵[カカト]歩行{ =heel gait, walk on heel }
calcarine artery	鳥距動脈
calcarine sulcus	鳥距溝
calcification	石灰化
calcification of ligamentum flavum	黄色靭帯石灰化症{ =calcification of yellow ligament }
calcinosis	石灰[沈着]症
calcium channel	カルシウムチャンネル
calcium channel blocker	カルシウムチャンネル遮断薬(ブロッカー)
calibration	1.校正,2.基準目盛
callosal agenesis	1.脳梁無形成,2.脳梁欠損,3.脳梁形 成不全

callosal apraxia	脳梁性失行
callosal disconnection	脳梁離断
callosocaudate angle	脳梁尾状核隅角
callosomarginal artery	脳梁縁動脈
callosotomy	1.脳梁切裁術,2.脳梁切断術
caloric nystagmus	温度眼振
caloric test	温度眼振試験{ =Barany caloric test }
caloric vertigo	温度性めまい(眩暈)
calvaria	頭蓋冠
campimeter	中心視野計
campimetry	中心視野測定[法]{ =perimetry }
campus Foreli	フォレルH野{ =field H of Forel, Forel H (FH) }
canal stenosis	脊柱管狭窄症{ =narrow spinal canal, spinal canal stenosis }
cancer	癌{ =carcinoma }
candelabra arteries	燭台動脈(脳血管撮影上の用語)
candidiasis	カンジタ症
candle guttering	ろうそく溝形成
cannula	1.カニューレ,2.套管
canthal advancement	外側眼窩前方移動術{ =lateral canthal advancement }
canthomeatal (CM) line	外眼角外耳孔線
cap defect	円形陰影欠損像
capillary malformation	毛細血管奇形
[capillary] telangiectasia (-sis)	毛細血管拡張[症]
caput Medusae <L>	メズサ頭
caput succedaneum <L>	産瘤
carbon dioxide (CO₂) laser	炭酸ガスレーザー
carbon dioxide (CO₂) narcosis	二酸化炭素ナルコーシス
carbon dioxide (CO₂) reactivity	二酸化炭素反応性
carboplatin	カルボプラチン
carcinoembryonic antigen (CEA)	癌胎児性抗原
carcinogenesis	発癌[現象]
carcinoid syndrome	カルチノイド症候群
carcinoma	癌{ =cancer }
cardiac arrest	心停止

cardiac myxoma	心臓粘液腫
cardiac rhabdomyoma	心臓横紋筋腫
cardiogenic cerebral embolism	心原性脳塞栓症
cardiopulmonary arrest on arrival (CPAOA)	来院時心肺停止(状態)
cardiopulmonary control	心肺管理
cardiopulmonary resuscitation	心肺蘇生[法]
carmustine	カルムスチン(BCNU)
carotid angiography (CAG)	頰動脈造影[法]
carotid angioplasty with stent (CAS)	1.頰動脈ステント,2.頰動脈ステント留置術
carotid artery	頰動脈 総(common),外(external)および内(internal)頰動脈
carotid artery ligation	頰動脈結紮[術]
carotid artery occlusion	頰動脈閉塞[症]
carotid artery stenosis	頰動脈狭窄[症]
carotid artery stenting (CAS)	頰動脈ステント留置術
carotid artery thrombosis	頰動脈血栓症
carotid bifurcation	頰動脈分岐部
carotid body	頰動脈小体
carotid body tumor	頰動脈小体腫瘍
carotid bruit	頰動脈雑音
carotid canal	頰動脈管
carotid cave	内頰動脈窩
carotid cistern	内頰動脈槽
carotid compression study	頰動脈圧迫試験
carotid end[o]arterectomy (CEA)	頰動脈内膜剥離術
carotid phonoangiography	頰動脈血管音記録[法]
carotid prominence	頰動脈隆起
carotid sinus	頰動脈洞
carotid sinus reflex	頰動脈洞反射
carotid sinus syncope	頰動脈洞性失神
carotid siphon	頰動脈サイフォン部
carotid tubercle	頰動脈結節
carotid ultrasonography	頰動脈超音波[診断]法
carotid-anterior cerebral artery anastomosis	内頰動脈-前大脳動脈吻合

carotid-basilar anastomosis	頸動脈脳底動脈吻合
carotid-cavernous (sinus) fistula (CCF)	頸動脈海綿静脈洞瘻
carotid-jugular compression	頸動脈・頸静脈圧迫
carotid-jugular fistula	頸動脈頸静脈瘻
carotid-ophthalmic aneurysm	内頸動脈眼動脈分岐部動脈瘤
carotidynia	内頸動脈痛
carpal tunnel syndrome	手根管症候群
Carpenter syndrome	カーペンター症候群
carphology	捜衣模床 {=floccilation}
carrier	1.病原因保有者,2.担体
Cast syndrome	キャスト症候群
catalepsy	1.カタレプシー,2.強硬症
cataplexy	脱力発作 {=atonic seizure}
catatonia	緊張病
catatonic rigidity	緊張病性硬直
catecholamine	カテコラミン
catheter	カテーテル
catheterization	1.カテーテル法,2.カテーテル導入 [留置]
cauda equina syndrome	馬尾症候群
cauda equina(L)	馬尾
caudal agenesis	尾側脊椎形成不全 {=sacral agenesis}
caudal regression syndrome	尾側脊椎退化症候群
caudate nucleus (CN)	尾状核 {=nucleus caudatus}
causalgia	1.灼熱痛,2.カウザルギー {=burning pain}
cause-specific survival	原因特定生存率
cavernoma	海綿腫
cavernous angioma	海綿状血管腫 {=cavernous hemangioma}
cavernous hemangioma	海綿状血管腫
cavernous malformation	海綿状血管奇形
cavernous sinus	海綿静脈洞
cavernous sinus syndrome	海綿静脈洞症候群
cavernous sinus thrombophlebitis	海綿静脈洞血栓性静脈炎
cavernous sinus thrombosis	海綿静脈洞血栓症

cavum septi pellucidi ⟨L⟩	透明中隔腔
cavum veli interpositi ⟨L⟩	腦室間腔
cavum Vergae ⟨L⟩	ベルガ腔 [=Verga ventricle, sixth ventricle]
cebocephalus (-ly)	猿頭症
cebocephaly	猿頭症
cell adhesion molecule	細胞接着分子
cell culture	細胞培養
cell differentiation	細胞分化 [=cytodifferentiation]
cell growth factor	細胞成長因子
cell implantation	1.細胞体内埋込み,2.細胞体内移植
cell kinetics	細胞成長解析
cell migration	細胞移動
cell proliferation	細胞増殖
cell transplantation	細胞移植[術]
cellular ependymoma	細胞性上衣腫
cellular immunity	細胞性免疫
cellulose acetate polymer	酢酸セルロース重合体
central [spinal] cord syndrome	脊髓中心症候群
central alveolar hypoventilation syndrome	中枢性肺泡低換気症候群
central amaurosis	中枢性黒内障
central artery	中心動脈
central blindness	中枢性失明
central canal	中心管
central conduction time (CCT)	中枢伝導時間
central convolution	中心回 中心前回および中心後回を指す
central deafness	中枢性難聴
central facial palsy	中枢性顔面神経麻痺
central gray substance	中心灰白質
central hyperthermia	脳性過高熱
central lobule	(小脳)中心小葉
central motor conduction time	中枢性運動神経伝導時間
central nervous system (CNS)	中枢神経系
central neurocytoma	中枢性神経細胞腫
central neurogenic hyperventilation	中枢性神経原性過換気

central nystagmus	中枢性眼振
central pain	中枢〔性疼〕痛
central pontine myelinolysis (CPM)	橋中心髓鞘融解〔症〕
central retinal artery	網膜中心動脈
central retinal vein occlusion	1.網膜中心靜脈閉塞,2.網膜中心靜脈閉塞症
central scotoma	中心暗点
central softening	中心性軟化
central sulcal arteries	中心溝動脈 =artery of central sulcus
central sulcus	Rolandi sulcus 中心溝と同義
central tegmental tract	中心被蓋路
central transtentorial herniation	中心性経テント〔切痕〕ヘルニア
central venous pressure (CVP)	中心靜脈圧
central vertigo	中枢性めまい、(眩暈)
centre median Luys<F>	〔視床〕正中中心核 =centro-median nucleus (CM), nucleus centromedianus [thalami] <L>
centrencephalic seizure	中心脳性発作
centro-median nucleus (CM)	正中中心核 =nucleus centromedialis <L>
centromedian thalamotomy	視床正中中心核切裁(破壊)〔術〕
centrum semiovale<L>	半卵円中心
cephal[o]hematoma	頭血腫
cephalalgia	頭痛 =encephalalgia, headache
cephalic index	頭指数
cephalocele	頭瘤
cephalocentesis	1.頭蓋穿刺,2.脳穿刺
cephalomegaly	頭部巨大〔症〕
cephalometry	頭部計測〔法〕
cephalopagus	頭部結合体
cephalothoracopagus	頭胸結合体
cerebellar agenesis	小脳無形成
cerebellar ataxia	小脳性運動失調〔症〕
cerebellar atrophy	小脳萎縮〔症〕
cerebellar cortex	小脳皮質
cerebellar degeneration	小脳変性〔症〕

cerebellar dysmetria	小腦性測定異常
cerebellar fit	小腦性発作
cerebellar gait	小腦性歩行
cerebellar hemisphere	小腦半球
cerebellar hemorrhage	小腦出血
cerebellar heterotopia	異所性小腦
cerebellar hypoplasia	小腦形成不全[症]
cerebellar infarction	小腦梗塞
cerebellar malformation	小腦奇形
cerebellar microgyria	小腦小脳回[症]
cerebellar mutism	小腦性無言[症]
cerebellar nuclei	小脳核
cerebellar nystagmus	小脳性眼振
cerebellar peduncles	小脳脚
cerebellar pressure cone	小脳圧迫円錐
cerebellar sign	小脳症状
cerebellar stimulation	小脳刺激[術]
cerebellar tonsillar herniation	小脳扁桃ヘルニア{=tonsillar herniation, foraminal herniation}
cerebellar vermis	小脳虫部
cerebellitis	小脳炎
cerebellomedullary cistern	小脳延髄槽
cerebellopontine (CP) angle	小脳橋角[部]
cerebellopontine angle tumor	小脳橋角[部]腫瘍
cerebellopontine recess	小脳橋陷凹{=pontocerebellar recess}
cerebellorubral tract	小脳赤核路
cerebellothalamic tract	小脳視床路
cerebellum	小脳
cerebral abscess	脳膿瘍{=brain abscess}
cerebral amaurosis	脳性黒内障
cerebral aneurysm	脳動脈瘤
cerebral angiography	脳血管造影[法]
cerebral anoxia	脳無酸素[症]
cerebral apoplexy	脳卒中
cerebral aqueduct	中脳水道{=aqueduct [of Sylvius]}
cerebral arterial rete	脳動脈網
cerebral arteriography	脳動脈造影[法]

cerebral arteriosclerosis	脳動脈硬化[症]
cerebral arteriovenous malformation	脳動静脈奇形
cerebral atrophy	脳萎縮
cerebral autosomal dominant arteriopathy with subcritical infarcts and leukoencephalopathy (CADASIL)	皮質下梗塞および白質脳症を伴う常 染色体優性脳動脈症
cerebral base	脳底部
cerebral blood flow (CBF)	脳血流[量]
cerebral blood flow velocity	脳血流速度
cerebral blood volume (CBV)	脳血液量
cerebral calcinosis	大脳石灰沈着症
cerebral calculus	脳石 =brain stone, encephalolith
cerebral circulation	脳循環
cerebral compression	脳圧迫[症]
cerebral concussion	脳振盪(とう) =brain concussion, commotio cerebri(L)
cerebral contusion	脳挫傷 =brain contusion, contusio cerebri(L)
cerebral cortex	大脳皮質
cerebral diplegia	脳性両麻痺
cerebral dominance	大脳半球優位性
cerebral edema	脳浮腫 =brain edema
cerebral embolism	脳塞栓症
cerebral function	脳機能
cerebral gigantism	脳性巨人症
cerebral glucose consumption	脳ぶどう糖消費量 =cerebral glucose utilization, cerebral metabolic rate of glucose (CMRGl)
cerebral glucose utilization	脳ぶどう糖消費量
cerebral hemisphere	大脳半球
cerebral hemodynamics	1.[脳]血行動態,2.[脳]血流動態, 3.脳循環動態
cerebral hemorrhage	脳出血 =brain hemorrhage
cerebral hernia[-tion]	脳ヘルニア =brain herniation
cerebral hypoxia	脳低酸素[症]
cerebral infarction	脳梗塞 =brain infarction

cerebral ischemia	脳虚血
cerebral laceration	脳裂傷
cerebral malformation	脳奇形
cerebral metabolic rate	脳代謝率
cerebral metabolic rate of glucose (CMRGl)	脳ぶどう糖消費量
cerebral metabolic rate of oxygen (CMRO₂)	脳酸素消費量
cerebral metabolism	脳代謝
cerebral palsy (CP)	脳性麻痺
cerebral paragonimiasis	脳肺吸虫症
cerebral peduncle	大脳脚 [=crus cerebri(L)]
cerebral perfusion	脳灌流
cerebral perfusion pressure (CPP)	脳灌流圧
cerebral pressure cone	脳圧迫円錐 {脳ヘルニアと同義.使わ ないほうがよい}
cerebral respiratory quotient	脳呼吸指数
cerebral revascularization	脳血管再生
cerebral salt wasting syndrome	中枢性塩喪失症候群
cerebral softening	脳軟化 [症] [=cerebromalacia, encephalomalacia, softening of brain]
cerebral swelling	脳腫脹 [=brain swelling]
cerebral thrombosis	脳血栓症
cerebral vascular resistance	脳血管抵抗
cerebral vasoreactivity	脳血管反応性 [=cerebrovascular reactivity]
cerebral vasospasm	脳血管攣縮
cerebral venous sinus thrombosis	脳静脈洞血栓症
cerebral venous thrombosis	脳静脈血栓症
cerebral ventricle	脳室 [=ventricle]
cerebral vertigo	脳性めまい (眩暈) [=encephalic vertigo]
cerebral vomiting	脳性嘔吐
cerebritis	脳炎 [=encephalitis]

cerebromalacia	腦軟化[症] =cerebral softening, encephalomalacia, softening of brain}
cerebrospinal [fluid] otorrhea	[腦脊] 髓液耳漏
cerebrospinal [fluid] pressure	[腦脊] 髓液圧
cerebrospinal [fluid] rhinorrhea	[腦脊] 髓液鼻漏
cerebrospinal fluid (CSF)	[腦脊] 髓液
cerebrospinal fluid absorption	[腦脊] 髓液吸収
cerebrospinal fluid ascites	[腦脊] 髓液性腹水
cerebrospinal fluid cytology	[腦脊] 髓液細胞診
cerebrospinal fluid dynamics	[腦脊] 髓液動態
cerebrospinal fluid fistula	[腦脊] 髓液瘻
cerebrospinal fluid flow	[腦脊] 髓液流
cerebrospinal fluid formation	[腦脊] 髓液產生
cerebrospinal fluid hypersecretion	[腦脊] 髓液過分泌
cerebrospinal fluid lavage	[腦脊] 髓液洗淨
cerebrospinal fluid leak[age]	[腦脊] 髓液漏 =liquorrea}
cerebrospinal fluid shunt	髓液シャント
cerebrospinal injury	腦脊髓損傷
cerebrospinal meningitis	腦脊髓膜炎
cerebrovascular accident	腦血管障害 =cerebrovascular disease (CVD)}
cerebrovascular disease (CVD)	1.腦血管障害,2.腦血管疾患
cerebrovascular insufficiency	腦[血管] 循環不全症
cerebrovascular reactivity	腦血管反応性 =cerebral vasoreactivity}
cerebrovascular reconstruction	腦血管再建
cerebrovascular reserve capacity (CVRC)	1.腦血管拡張能,2.腦循環予備能
cerebrovascular steal (phenomenon)	腦血管盜血(現象)
cerebrovascular surgery	腦血管外科
cerebrovascular system	腦血管系
cerebrum	大腦
cervical [spinal] fusion	頸椎固定[術]
cervical angina	頸椎症性胸痛
cervical collar	頸椎カラー
cervical cord	頸髓

cervical disc(k) disease	頰椎椎間板疾患
cervical disc(k) hernia	頰椎椎間板ヘルニア
cervical discectomy	頰椎椎間板切除[術]
cervical enlargement	頰膨大
cervical flexion myelopathy	頰椎屈曲性脊髄症
cervical headache	頰性頭痛 =cervicogenic headache
cervical injury	頰部損傷
cervical internal carotid artery	頰部内頸動脈
cervical myelopathy	頰髄症
cervical nystagmus	頰性眼振
cervical osteochondrosis	頰椎骨軟骨症 =spondylosis
cervical osteophyte	頰椎骨棘
cervical radiculopathy	頰部神経根症
cervical reflex	頰反射
cervical rhizotomy	頰部神経根切断[術]
cervical rib	頰肋
cervical rib syndrome	頰肋症候群
cervical spinal canal stenosis	頰部脊柱管狭窄症
cervical spinal cord injury	頰髄損傷
cervical spine	頰椎 =cervical vertebra
cervical spondylosis (CS)	頰[部脊]椎症
cervical spondylotic amyotrophy	頰椎症性筋萎縮[症]
cervical spondylotic myelopathy (CSM)	頰椎症性脊髄症
cervical subluxation	頰椎亜脱臼
cervical traction	頰椎牽引
cervical vertebra	頰椎 =cervical spine
cervicobrachial syndrome	頰腕症候群
cervicogenic headache	頰性頭痛 =cervical headache
cervicomedullary compression	頰髄延髄圧迫[症]
cervicomedullary junction	頰髄延髄接合部
cervicomedullary junction tumor	頰髄延髄接合部腫瘍
Chaddock reflex	チャドック反射
Chamberlain line	チェンバレン線 軟口蓋後縁と大後頭 孔の後縁を結ぶ線
Charcot artery	シャルコー動脈 脳出血の好発動脈 =lenticulostriate artery
Charcot syndrome	シャルコー症候群

Charcot triad	シャルコー3徴候
Charcot-Marie-Tooth disease	シャルコー・マリー・トゥース病
cheiro oral syndrome	手掌・口症候群
cheiromegaly	巨指(症)
chemical denervation	化学的除神経
chemical hypophysectomy	化学的下垂体切除[術]
chemical meningitis	化学性髄膜炎
chemoreceptor	1.化学レセプター,2.化学受容体
chemodectoma	1.ケモデクトーマ,2.非クロム親和性傍神経節腫
chemonucleolysis	化学的髄核融解[術]
chemoradiotherapy	化学放射線療法
chemosis	1.結膜浮腫,2.結膜水腫
chemotherapy	化学療法
Cheyne-Stokes respiration	チェーン・ストークス呼吸
Chiari malformation	キアリ奇形
Chiari type 1 malformation	キアリ1型奇形
Chiari type 2 malformation	キアリ2型奇形 =Arnold-Chiari malformation
Chiari type 3 malformation	キアリ3型奇形
Chiari type 4 malformation	キアリ4型奇形
chiasmal apoplexy	視交叉卒中
chiasmal arachnoiditis	視交叉くも膜炎 =opticochiasmatic arachnoiditis
chiasmatic cistern	視交叉槽
chiasmatic groove	視交叉溝
child abuse	小児虐待
childhood absence epilepsy	小児欠神てんかん
chin reflex	下顎反射 =jaw reflex, mandibular reflex
Chinese restaurant syndrome	中華料理店症候群
choked disc (k)	うっ血乳頭
cholesteatoma	1.真珠腫,2.コレステリン腫
cholesterol granuloma	1.コレステロール肉芽腫,2.コレステリン肉芽腫
cholinergic	コリン作用(作動)[性][の]
cholinergic agent	コリン作動[性]物質(薬)

chondroblastoma	1.軟骨芽腫,2.軟骨芽(細胞)腫
chondrocalcinosis	軟骨石灰[沈着][症]
chondrocranium	軟骨性頭蓋
chondrodysplasia	軟骨形成不全[症] =achondroplasia, dyschondroplasia
chondrodystrophia foetalis	胎児性軟骨異常栄養症
chondrodystrophy (-phia)	軟骨形成異常[症]
chondroid chordoma	軟骨様脊索腫
chondroma	軟骨腫
chondromyxoid fibroma	軟骨粘液線維腫
chondrosarcoma	軟骨肉腫
chorda tympani	鼓索(神経)
chordoid glioma of the third ventricle	第三脳室脊索腫様膠腫
chordoid meningioma	脊索腫様髄膜腫
chordoma	脊索腫
chordotomy	コルトミー,脊髄索切離術
chorea	1.舞踏病,2.舞踏運動
chorea acanthocytosis	1.舞踏病-有棘赤血球症,2.有棘赤 血球舞踏病
chorea gravidarum	妊娠舞踏病
chorea minor	小舞踏病
choreatic syndrome	舞踏病(様)症候群
choreic movement	舞踏[病](性)(型)運動
choreiform movement	舞踏[病]様運動
choreoathetosis	舞踏アテトーシス(アテトーゼ)[運動]
choriocarcinoma	1.絨毛上皮腫,2.絨毛癌 =chorioepithelioma
chorioepithelioma	1.絨毛上皮腫,2.絨毛癌
chorionic gonadotropin	絨毛性ゴナドトロピン
choristoma	1.分離腫,2.迷芽腫
choroid plexus	脈絡叢
choroid plexus carcinoma	脈絡叢癌
choroid plexus cyst	脈絡叢嚢(のう)胞
choroid plexus papilloma	脈絡叢乳頭腫
choroidal artery	脈絡叢動脈(脈絡動脈は誤り)
choroidal fissure [of lateral ventricle]	脈絡裂
choroidal point	脈絡点

choroidal type	脈絡叢型
chromatopsia	色視症
chromoblastomycosis	1.クロモブラストミコーシス,2.色素酵母菌症
chromogranin	クロモグラニン
chromophil(-ic) adenoma	好色素性腺腫
chromophobe(-bic) adenoma	嫌色素性腺腫
chromosomal aberration	染色体異常
chromosomal anomaly	染色体異常
chromosome marker	染色体マーカー
chromosome recombination	染色体組換え
chronic adhesive arachn[oid]itis	慢性癒着性くも膜炎
chronic cerebral ischemia	慢性脳虚血
chronic cluster headache	慢性群発頭痛
chronic daily headache	1.慢性頭痛,2.習慣性頭痛
chronic inflammatory demyelinating polyneuropathy (CIDP)	1.慢性炎症性脱髄性多発ニューロパチー,2.慢性炎症性脱髄性多発神経障害
chronic paroxysmal hemicrania	慢性発作性片側〔ヘンソク〕頭痛
chronic post[-]herpetic neuralgia	ヘルペス後慢性神経痛
chronic post-traumatic headache	外傷後慢性頭痛
chronic spinal compression	慢性脊髄圧迫〔症〕
chronic subdural hematoma (CSDH or CSH)	慢性硬膜下血腫
chronic subdural hygroma	慢性硬膜下水腫
chronic tension headache	慢性緊張型頭痛
chronologic[al] age	暦年齢
Churg-Strauss syndrome	チャーグーストラウス症候群(アレルギー性肉芽腫性血管炎)
Chvostek sign	クボステック徴候
chymopapain	キモパパイン
cilengitide	シレンジタイト
cilia	線毛
ciliary reflex	毛様体反射
ciliospinal reflex	毛様脊髄反射
cine MRI	シネMRI
cingular(-late) herniation	帯状回ヘルニア

cingulate gyrus	帯状回
cingulate sulcus	帯状溝
cingulotomy	1.帯状回切裁術,2.帯状回破壊術
cingulum	帯状束
circadian rhythm	日〔ニチ〕周期
circalunar rhythm	月〔ゲツ〕周期
circannual rhythm	年周期
circle of Willis	ウィリス〔動脈〕輪{ =circulus arteriosus cerebri }
circular fracture	環状骨折{ =ring fracture }
circumference of head	頭囲{ =head circumference }
circumferential artery	回旋動脈
cisplatin (CDDP)	シスプラチン
cistern	〔脳〕槽{ 旧本解剖学名では「槽」のみ }
cisterna magna<L>	大槽{ 解剖学用語ではcisterna cerebellomedularis }
cisternal drainage	脳槽ドレナージ{ 排液〔法〕 }
cisternal irrigation	脳槽灌流
cisternal irrigation therapy	脳槽灌流療法
cisternal pressure	脳槽圧
cisternal puncture	大槽穿刺{ =suboccipital puncture }
cisternography	脳槽造影〔法〕
clamp	1.クランプ,2.鉗子,3.把握器
clasp-knife phenomenon	折りたたみナイフ現象
clasp-knife rigidity	折りたたみナイフ様硬直
clasp-knife spasticity	折りたたみナイフ様痙縮
classic migraine	典型〔的〕片頭痛{ 国際分類では migraine with aura }
Claude syndrome	クロード症候群
claudication	跛行{ =limping gait }
claustrum	前障
claw hand	鷲手
clawfoot (claw foot)	鉤足〔カギアシ〕
clear cell ependymoma	明細胞上衣腫
clear cell meningioma	明細胞髄膜腫
cleft lip	1.口唇裂,2.兔唇
cleft palate	口蓋裂

cleidocranial dysostosis	鎖骨頭蓋形成不全[症]
climacteric syndrome	1.更年期症候群,2.閉経症候群
climbing fiber	登上線維
clinical trial	1.臨床試験,2.臨床治験
clinocephaly	1.鞍状頭,2.扁平頭
clinoid/paraclinoid aneurysm	床突起[部]・傍床突起[部]動脈瘤
clinoidal meningioma	前床突起[部]髄膜腫
clip	クリップ
clipping	クリッピング
clival tumor	斜台[部]腫瘍
clivus(L)	斜台
clonic convulsion	間代[カンタイ]性痙攣(けいれん)
clonic seizure	間代発作
clonogenic cell	クローン化可能細胞
clonus	1.クローヌス,2.間代
closed fracture	閉鎖性骨折
closed head injury	閉鎖性頭部外傷
closed vertebral artery trauma	非開放性椎骨動脈損傷
clot retriever	血栓回収[術]
clouding of consciousness	意識混濁{ =Bewubtseinstrubung <G>}
cloverleaf skull	クローバー葉頭蓋 { =Kleeblattschadel <G>}
cloverleaf skull syndrome	クローバー葉頭蓋症候群
Cloward procedure	クロワード法
clubfoot (club foot)	彎[曲]足
clubhand (club hand)	彎[曲]手
cluster breathing	群発呼吸
cluster headache	群発頭痛
CO₂ laser	炭酸ガスレーザー{ =carbon dioxide laser}
CO₂ narcosis	二酸化炭素ナルコーシス
CO₂ reactivity	二酸化炭素反応性
coagulation disorder	凝固障害
coagulation forceps	凝固ピンセット
coarse tremor	粗大振戦
coating	1.コーティング,2.被覆術

Cobb syndrome	コブ症候群
coccidioidomycosis	コクシジオイデス[真菌症]
cochlea	蝸牛
cochlear nerve	蝸牛神経
cochlear nucleus	蝸牛神経核
cochleo-orbicular reflex	蝸牛眼輪筋反射 [=cochleo-palpebral reflex]
cochleo-palpebral reflex	蝸牛眼瞼反射 [=acoustico[-]palpebral reflex]
cochleo-pupillary reflex	蝸牛瞳孔反射
Cockayne syndrome	コケイン症候群
cognition	1. 認知, 2. 認識
cognitive function	認知機能 [高次脳機能全般を指す]
cognitive impairment	高次脳機能障害
cognitive rehabilitation	認知リハビリテーション
cogwheel ocular movement	歯車 [ハグルマ] 様眼球運動
cogwheel phenomenon	歯車現象
cogwheel rigidity	歯車様強剛
coil	1. コイル, 2. 塞栓術用コイル
coil compaction	コイル圧縮
coil embolization	コイル塞栓術
coiling	1. コイリング, 2. コイル塞栓術
cold induced edema	寒冷誘発浮腫
cold lesion	寒冷損傷
cold sensation	冷 [感] 覚
colic	仙痛
collagen	1. コラーゲン, 2. 膠原
collapse	虚脱
collateral circulation	側副循環
collateral sprouting	側芽形成
collateral sulcus	側副溝
Collet-Sicard syndrome	コレ・シカル症候 [=Sicard-Collet syndrome]
collicular artery	丘動脈
Collins' law	コリンズの法則
collision tumor	衝突腫瘍
colloid cyst	コロイド嚢 (のう) 胞

coloboma iris	虹彩欠損
colony stimulating factor	コロニー刺激因子
color agnosia	色彩失認
color anomia	色名呼称不能
color blindness	色盲 =achromatopsia (-psy)
color doppler imaging	1.カラードブラ(画像)法,2.カラードブラ イメージング
color field	色視野
color perception	1.色知覚,2.色覚認知
color sensation (sense)	色覚 =color vision
color vision	色覚
color weakness	色弱
colpocephaly	1.コルポセファリー,2.側脳室後角拡大 [症]
column	1.柱〔チュウ〕,2.束〔ソク〕,3.索
columna fornicis (L)	脳弓柱
coma	昏睡
coma scale	昏睡尺度
coma vigil (F)	覚醒昏睡 =vigilant coma
combination chemotherapy	多剤併用化学療法 =combined chemotherapy
combined chemotherapy	多剤併用化学療法
combined deafness	複合聾(ろう)
combined sensation	複合感覚
comminuted fracture	粉碎骨折
commissura alba [anterior] [medllae spinalis] (L)	脊髓前白交連
commissural fiber	交連線維
commissural myelotomy	脊髓交連切裁[術] =midline myelotomy
commissure	交連
commissurotomy	1.交連離断術,2.交連破壊術
common carotid artery (CCA)	総頸動脈
common crus of semicircular ducts	[半規管]総脚
common migraine	普通型片頭痛 国際分類では migraine without aura

commotio cerebri 〈L〉	脳振盪(とう) =brain concussion, cerebral concussion
communicating hydrocephalus	交通性水頭症
compartmental analysis	区画分析
compensated hydrocephalus	代償性水頭症
complete remission	完全寛解
complete response (CR)	完全寛解
complete response duration	[完全]奏効期間
completed stroke	完成脳卒中
complex partial seizure (CPS)	複雑部分発作
complex regional pain syndrome	複合性局所疼痛症候群
compliance	1.コンプライアンス, 2.圧縮率
complicated migraine	複雑型片頭痛
complication	合併症
compound fracture	1.複雑骨折, 2.複合骨折
compressio myeli 〈L〉	脊髄圧迫[症] =spinal compression, spinal cord compression
compression fracture	圧迫骨折
compression injury	圧迫損傷
compression myelopathy	圧迫性脊髄症
compression neuropathy	圧迫性ニューロパチー =entrapment neuropathy
compression paralysis	圧迫性麻痺 =pressure paralysis (palsy)
compromised host	易[イ]感染性宿主
compulsion	強迫衝動
compulsive act	強迫行為
compulsive idea	強迫観念
compulsive laughter	強迫笑い
computed tomography (CT)	コンピュータ断層撮影法
computed tomography myelography	CT脊髄撮影法
computed Z-axis	コンピュータZ軸
computer reconstruction	コンピュータ画像再構成
concentric contraction of visual field	求心性視野狭窄
concha bullosa 〈L〉	水疱性甲介
concomitant strabismus	共動性斜視
concorde position	コンコルド体位

concussion	振盪(とう)
conduction aphasia	伝導性失語[症]
conduction time	伝導時間
conduction velocity	伝導速度
conductive deafness	伝音性難聴
condylar hypoplasia	後頭顆形成不全[症]
condylus tertius(L)	第三顆状突起
confabulation	作話[症] =fabrication
confetti skin lesions	1.散在性小白斑,2.「金平糖」様散在性小白斑
confluence sinuum(L)	静脈洞交会 臨床的にはtorcular herophiliが慣用される , =confluence of sinuses
confrontation method	対坐法
confrontation test	対坐試験
confusion	錯乱
confusional state	錯乱状態
congenital abnormality (anomaly)	先天異常 =inborn error
congenital aqueductal stenosis	先天性中脳水道狭窄[症]
congenital brain tumor	先天性脳腫瘍
congenital cerebral aneurysm	先天性脳動脈瘤
congenital cyst	先天性嚢(のう)胞
congenital defect of scalp	先天性頭皮欠損
congenital dermal sinus	先天性皮膚洞
congenital disease	先天性疾患
congenital hydrocephalus	先天性水頭症
congenital nystagmus	先天性眼振
congenital syringomyelia	先天性脊髓空洞症
congenital torticollis	先天性斜頸
congenital tumor	先天性腫瘍
Congress of Neurological Surgeons	脳神経外科コンGRES(会議)
conjugous hemianop[s]ia	合同性半盲 左右の半盲の形が一致するもの
conjugate deviation	共同偏視
conjugate eye movement	共同眼球運動
conjugate gaze	共同注視
conjugate movement	共同運動 =conjugation

conjugate movement of eyes	眼球共同運動
conjugate nystagmus	共同性眼振
conjugate paralysis	眼球共同運動麻痺
conjugation	共同運動
conjunctival reflex	結膜反射
consciousness	意識
consciousness level	意識レベル
consensual light reflex	共感性対光反射
consensual pupillary reaction	共感性瞳孔反応
constriction of visual field	視野狭窄
constructional apraxia	構成失行
consumption coagulopathy	消費性凝固障害
contingent negative variation (CNV)	随伴陰性変動
continuous column slow injection method	緩徐持続注入
continuous ventricular drainage (CVD)	持続脳室ドレナージ(排液[法])
continuous [-] wave Doppler [sonography] (CWD)	連続波ドップラー法
contractile type	収縮型 注:血管平滑筋細胞の形質を示す用語
contraction	収縮
contracture	拘縮
contralateral approach	対側到達法
contralateral reflex	対側反射 Brudzinski signの一つ
contrast enhanced CT	造影[剤増強]CT
contrast enhanced MRI	造影[剤増強]MRI
contrast enhancement	造影増強[法]
contrast medium	造影剤
contraversive seizure	反向発作
contrecoup hemorrhage	反衝出血
contrecoup injury	1.対側損傷 読み方:コントロール・クー-, 2.反衝損傷 =contrecoup lesion
contrecoup lesion	1.対側損傷,2.反衝損傷
contusion	挫傷
contusion hemorrhage	挫傷性出血
conus medullaris<L>	脊髓円錐 =medullary cone
conus stimulation	円錐刺激[術]

conus syndrome	1.脊髄円錐症候群,2.円錐部症候群
convergence	1.輻輳,2.収束
convergence nystagmus	輻輳眼振
convergence paralysis	輻輳麻痺
convergence reflex	輻輳反射
convergence spasm	輻輳痙攣
convergent strabismus	内斜視{ =esotropia, internal strabismus }
convexity	[大脳]円蓋部
convexity meningioma	円蓋部髄膜腫
convolution	[脳]回{ =gyrus }{日本解剖学名では「回」のみ }
convolutional impression	脳回圧痕{ =convolutional marking }
convolutional marking	脳回圧痕
convulsant	痙攣(けいれん)誘発物質
convulsion	痙攣(けいれん){ =cramp }
convulsive disorder	痙攣(けいれん)性疾患
convulsive painful tic	痙攣(けいれん)疼痛性チック
convulsive seizure	痙攣(けいれん)性発作
convulsive state	痙攣(けいれん)状態
convulsive syncope	痙攣(けいれん)性失神{虚血性失神に続いて痙攣の起こるもの }
convulsive tic	痙攣(けいれん)性チック
coordinated movement	協調運動{ =coordination, synergy(-gia) }
coordination	協調運動
copular point	コブラー点
cord bladder	脊髄膀胱
cord sign	脊髄徴候
corectopia	瞳孔偏位
corneal reflex	角膜反射
Cornell medical index (CMI)	コーネル健康調査指数
corneo-mandibular reflex	角膜下顎反射
cornu ammonis<L>	アンモン角{ =Ammon horn }
corona radiata<L>	放線冠
coronal section	冠状断
coronal suture	冠状縫合

coronal synostosis	冠状縫合骨癒合[症]
coronary angiography	1.冠動脈撮影,2.冠動脈造影(法)
coronary stent	冠動脈ステント
corpectomy	椎体切除(摘出)[術]
corpora quadrigemina <L>	四丘体
corpus callosum <L> (CC)	脳梁
corpus luyysi [i] <L>	レイ(リュイ)体 =Luys body, nucleus of Luys, subthalamic nucleus
corpus striatum	線条体
cortex	皮質
cortical agenesis	皮質無形成
cortical artery	皮質動脈
cortical atrophy	皮質萎縮
cortical blindness	皮質[性]盲
cortical contusion	皮質挫傷
cortical deafness	皮質[性]聾(ろう)
cortical drainage	皮質導出静脈
cortical dysplasia	皮質形成異常[症]
cortical epilepsy	皮質性てんかん
cortical excision	皮質切除[術] =corticectomy, cortical resection
cortical function	皮質機能
cortical localization	皮質機能局在
cortical mapping	[大脳]皮質マッピング(地図作成)
cortical metabolism	皮質代謝
cortical resection	皮質切除[術] =corticectomy, cortical excision
cortical stimulation	皮質刺激[術]
cortical tuber	1.皮質結節,2.大脳皮質結節
cortical venous thrombosis	皮質静脈血栓症
corticectomy	皮質切除[術]
corticobasal degeneration (CBD)	(大脳)皮質基底核変性症
corticopontine fibers	皮質橋線維
corticorubral tract	皮質赤核路
corticospinal tract	[大脳]皮質脊髓路 前(anterior)お よび外側(lateral)皮質脊髓路

corticosteroid therapy	副腎皮質ホルモン療法
corticotomy	皮質切開[術]
corticotropin-releasing hormone (CRH)	副腎皮質刺激ホルモン放出ホルモン
cost clavicular syndrome	肋[骨]鎖[骨]症候群
Costen syndrome	コステン症候群
costochondral graft	肋軟骨移植[片]
costo-transversectomy	肋骨横突起切除[術]
cough headache	咳嗽(そう)性頭痛
cough reflex	咳嗽(そう)反射
cough syncope	咳嗽(そう)性失神 =tussive syncope
countenance	顔貌
counting fingers	指数弁
coup injury	直撃損傷 読み方:クー
Cowden syndrome	カウデン症候群
CP angle	小脳橋角部 =cerebellopontine angle
cracked-pot resonance	[頭蓋]破壺(ハコ)[共鳴]音 =cracked pot sound
cracked-pot sound	[頭蓋]破壺音 =Macewen sign
cramp	1.有痛性攣縮,2.痙攣(けいれん)
cranial arteritis	頭蓋動脈炎 =temporal arteritis
cranial base	頭蓋底 =skull base
cranial base tumor	頭蓋底腫瘍 =skull base tumor
cranial bone	頭蓋骨(ずがいこつ)=skull
cranial cavity (space)	頭蓋腔
cranial defect	頭蓋欠損 =skull defect
cranial dysraphism	頭蓋閉鎖[縫合]不全[症]
cranial fossa	頭蓋窩
cranial meningocele	頭蓋髄膜瘤 =craniomeningocele
cranial nerve	脳神経
cranial nerve monitoring	脳神経モニタリング
cranial nerve palsy	脳神経麻痺
cranial root of accessory nerve	副神経延髄根
cranial suture	頭蓋[の]縫合 日本解剖学名は「の」 が入る
cranial tumor	頭蓋腫瘍 =skull tumor

cranial vault	頭蓋円蓋部 穹窿は用いないこととする
craniectomy	頭蓋[骨]切除[術].骨切除開頭[術]
cranio metaphyseal dysplasia	頭蓋(骨)骨幹端異形成症
craniocoele	頭蓋瘤
craniocerebral disproportion	頭蓋骨・脳(の)容積不均衡
craniocervical anomaly	頭蓋頸椎接合部異常
craniocervical junction	1.頭蓋頸椎接合部,2.頭蓋頸椎移行部
craniocleidodysostosis	頭蓋鎖骨形成不全[症]
craniofaciai dysostosis (dysplasia)	頭蓋顔面[骨]形成不全[症]
craniofacial anomaly	頭蓋顔面異常
craniofacial pain	頭蓋顔面痛
craniofacial surgery	頭蓋顔面手術
craniofacial trauma	頭蓋顔面外傷
craniolacunias	頭蓋裂孔
craniology	頭蓋学
craniomalacia	頭蓋骨軟化[症]
craniomeningocele	頭蓋髄膜瘤 =cranial meningocele
craniometric point	頭蓋計測点
craniometry	頭蓋計測[法]
craniopagus	頭蓋結合体
craniopathy	頭蓋疾患
craniopharyngioma	頭蓋咽頭腫
cranioplasty	頭蓋形成[術]
craniorachischisis	頭蓋・脊椎破裂
cranoschisis	頭蓋[披]裂,二分頭蓋 =cranium bifidum (L)
craniostenosis	狭頭症 =stenocephaly
craniotomy	開頭[術]
cranosynostosis	頭蓋骨[縫合早期]癒合[症]
craniotome	開頭器,クラニオトーム
craniotopography	頭蓋局所解剖学
craniovertebral anomaly	頭蓋脊椎接合部異常
craniovertebral junction	頭蓋[骨]脊椎骨[骨][移行部]
cranium	頭蓋[ズガイもしくはトウガイ]
cranium bifidum cysticum(L)	1.囊(のう)胞性二分頭蓋,2.囊(のう)胞性頭蓋披裂
cranium bifidum occultum(L)	1.潜在性二分頭蓋,2.潜在性頭蓋披裂

cranium bifidum <L>	1.二分頭蓋,2.頭蓋[披]裂
cremasteric reflex	挙臏筋反射
Creutzfeldt-Jakob disease (CJD)	クロイツフェルト・ヤコブ病
cribriform plate	篩板
crista ampullaris	膨大部稜
crista galli	鶏冠
crista transverse	横稜 =transverse crest
crocodile tears	ワニの涙
crocodile tears syndrome	ワニの涙症候群 =syndrome of crocodile tears
crossed aphasia	交叉性失語[症]
crossed cerebellar diaschisis	交叉性遠隔性小脳機能障害
crossed embolism	交叉性塞栓症 =paradoxical embolism
crossed extension reflex	交叉性伸展反射
crossed hemiplegia	交叉性片麻痺 =alternating hemiplegia
Crouzon disease	クルーゾン病
Crouzon syndrome	クルーゾン症候群 Crouzon diseaseを優先して用いる
cruciate paralysis	交叉性麻痺
crura fornicis	脳弓脚 (=crus of fornix)
crus cerebri <L>	大脳脚 =cerebral peduncle
crush injury	1.挫傷,2.圧挫損傷
crutch	松葉杖
crutch walking	杖歩行
cryosurgery	1.凍結手術,2.凍結外科
cryptic angioma	潜在性血管腫
cryptic arteriovenous malformation	潜在性動静脈奇形
cryptococcal granuloma	クリプトコッカス肉芽腫
cryptococcal meningitis	クリプトコッカス性髄膜炎
cryptococcosis	クリプトコッカス症 =torulosis
cryptogenic epilepsy	潜因性てんかん
crystal deposition	結晶沈着[症]
CT cisternography	CT脳槽造影[法]
CT myelography	CT脊髓造影
CT scan	CTスキャン

CT stereotaxis (-xy)	CT定位[的][脳]手術
CT-guided stereotactic (stereotaxic) aspiration [surgery]	CT誘導定位吸引[術]
CT-guided stereotactic (stereotaxic) surgery	CT誘導定位脳手術
cubital tunnel syndrome	肘管症候群
culmen<L>	山頂
cuneate fasciculus	楔状束
cuneus	楔
curative surgery	治療切除
curet[te]	1.鋭匙,2.キュレット
current dipole	電流双極子
curtain sign	カーテン徴候
Cushing disease	クッシング病
Cushing phenomenon	クッシング現象
Cushing response	クッシング反応
Cushing syndrome	クッシング症候群
cutaneous leptomeningeal angiomatosis	皮膚軟膜血管腫[症]
cutaneous melanosis	皮膚黒色症
cutaneous neurofibroma	皮膚神経線維腫
cutaneous pupil reflex	皮膚瞳孔反射 =ciliospinal reflex, skin-pupillary reflex
cutaneous reflex	皮膚反射 =skin reflex
cutaneous sensation	皮膚感覚
cutting balloon	切削用バルーン
C-wave	C波
cyclic [al] vomiting	周期性嘔吐[症]
cyclophosphamide	シクロフォスファミド
cyclopia (-ps)	単眼[症]
cycloplegia	毛様体筋麻痺
cyclospasm	毛様体筋攣縮
cylindroma	円柱腫 廃語=adenoid cystic carcinoma
cyst	囊(のう)胞
cyst formation	囊(のう)胞形成
cyst of cavum septi pellucidi	透明中隔囊(のう)胞
cyst subarachnoid shunt	囊(のう)胞くも膜下腔シャント

cystic brain tumor	囊(のう)胞性脳腫瘍
cystic meningioma	囊(のう)胞性髄膜腫
cystic tumor	囊(のう)胞性腫瘍
cysticercosis	囊(のう)虫症
cystometry	膀胱内圧測定
cystoperitoneal shunt	囊(のう)胞腹腔シャント
cytarabine	シタラビン [=Ara-C]
cytodifferentiation	細胞分化 [=cell differentiation]
cytogenesis	細胞発生 [過程]
cytokeratin	サイトケラチン {上皮性の中間径フィラメントの蛋白質}
cytokine	サイトカイン
cytomegalic inclusion disease (CID)	巨大細胞封入体病
cytomegalovirus	サイトメガロウイルス
cytoplasm	細胞質
cytoreduction	細胞切除
cytotoxic edema	細胞毒性浮腫
cytotoxicity	細胞毒性

D

D(d) esmopressin	デスマプレシン (D-アルギニンバソプレッシン誘導体)
Dandy-Walker malformation	ダンディ・ウォーカー奇形
Dandy-Walker syndrome	ダンディ・ウォーカー症候群
de novo <L>	新規(の)
dead on arrival (DOA)	1.来院時死亡,2.到着時死亡
deafferentation	求心路遮断
deafferentation pain	求心路遮断痛
deafness	1.聾(ろう),2.難聴
debridement <F> (debridement)	1.デブリドマン,2.創面切除 [術],3.挫滅壊死組織除去 [法],4.辺縁切除 [術]
decerebrate posture	除脳姿勢
decerebrate rigidity	除脳硬直
decerebration	除脳 {大脳の除去を指す}
decompression [surgery]	減圧 [術]

decorticate posture	除皮質姿勢
decorticate rigidity	除皮質硬直
decortication	除皮質
decubitus	1.臥床姿勢,2.褥創 decubitus ulcerの省略語
decubitus ulcer	褥創 pressure sore, bed sore
deep abdominal reflex	深部腹壁反射 abdominal muscle reflex
deep brain EEG recording	深部脳波記録
deep brain stimulation (DBS)	脳深部刺激[術][療法]
deep cervical artery	深頸動脈
deep coma	深昏睡
deep hypothermia	深低体温
deep middle cerebral vein	深中大脳静脈
deep pain	深部痛
deep pain sense	深部痛覚
deep reflex	深部反射
deep sensation	深部感覚
deep temporal artery	深側頭動脈
deep tendon reflex (DTR)	深部腱反射 推奨されない用語である
deep vein thrombosis (DVT)	深部静脈血栓症
deep-seated pain	深在痛
defecation	排便
defense reflex	防御反射
deformity	1.変形,2.奇形
degenerative spondylolisthesis	1.変性脊椎すべり症,2.無分離脊椎 窩り症
deglutition	嚥下[エンゲ] swallowing
dehydrators	脱水剤
deja vu(F)	1.デジャヴ,2.既視感
Dejerine-Roussy syndrome	デジェリン・ルーシー症候群
delay time	遅延時間
delayed cerebral ischemia	遅発性脳虚血
delayed epidural hemorrhage	遅発性硬膜外出血
delayed epilepsy	遅発性てんかん tardy epilepsy
delayed ischemic neurologic deficits (DIND)	遅発性虚血性[神経]脱落症状

delayed ischemic syndrome	遅発性虚血症候群
delayed language	言語発達遅滞 =delayed speech
delayed motor development	運動発達遅滞
delayed neuronal death	遅発性神経細胞壊死
delayed neurotoxicity	遅発性神経毒性
delayed posttraumatic apoplexy	外傷後遅発性脳卒中
delayed radiation angiopathy	遅発性放射線血管障害
delayed radiation effect	遅発性放射線効果
delayed radiation necrosis	1.晩発性放射線壊死,2.遅発性放射線壊死
delayed speech	言語発達遅滞 speechを発話とはしない =delayed language
delayed traumatic apoplexy	遅発性外傷性脳卒中
delayed traumatic intracerebral hematoma	遅発性外傷性脳内血腫
delirium	せん(譫)妄
delirium tremens<L>	振戦せん(譫)妄
delta (d) rhythm	デルタ律動
delta (d) wave	デルタ波
deltoid reflex	三角筋反射
delusion of reference	関係妄想
delusional idea	妄想観念
demarch a petits pas<F>	小刻み歩行 =marche a petits pas <F>
dementia	認知症 =Demenz <G>
dementia of Alzheimer type (DAT)	アルツハイマー型認知症
dementia paralytica<L>	麻痺性認知症
Demenz<G>	認知症 =dementia
demyelin[iz]ation	脱髄
demyelinating disease	脱髄疾患
demyelinating encephalopathy	脱髄性脳症
dendrite	樹状突起
denervation	1.脱神経,2.神経支配喪失
denervation supersensitivity	脱神経性過敏
dens axis<L>	軸椎歯突起 解剖用語ではdens歯突起
dentate gyrus	歯状回
dentate ligament	歯状靭帯

dentate nucleus	齒状核
depolarization	脱分極
depressed fracture	1.陥没骨折,2.陥凹骨折
depressed skull fracture	1.頭蓋陥没骨折,2.頭蓋陥凹骨折
depression	うつ病
depth electrode	深部電極
derby hat fracture	ダービーハット型骨折
dermal cyst	皮膚嚢(のう)胞
dermal sinus	皮膚洞
dermatome	皮膚分節
dermatomyositis	皮膚筋炎
dermography (-phia)	皮膚紋画症
dermoid	類皮腫 [=dermoid tumor, dermoid cyst]
dermoid cyst	類皮嚢(のう)胞
dermoid tumor	類皮腫 [=dermoid cyst]
dermolipoma	皮膚脂肪腫
descending aorta	下行大動脈
descending reticular activating system	下行(性)網様体賦活系
desmins	デスミン
desmoid	類腱腫
desmoplastic infantile astrocytoma (DIA)	線維形成性乳児星細胞腫
desmoplastic infantile ganglioglioma (DIG)	線維形成性乳児神経節膠腫
desmoplastic medulloblastoma	線維形成髄芽腫
desmoplastic neuroectodermal tumor	線維形成性神経外胚葉性腫瘍
destructive spondyloarthropathy	破壊性脊椎骨折関節症
desynchronization	脱同期
detachable balloon	離脱型バルーン
detachable balloon catheter	離脱型バルーンカテーテル
detachable coil	離脱式コイル
detrusor hyperreflexia	排尿筋反射亢進
detrusor muscle	排尿筋
developmental age	発達年齢
developmental anomaly	発生異常
developmental quotient (DQ)	発達指数

developmental retardation	発達遲滞
developmental spinal canal stenosis	發生学的脊柱管狭窄症
developmental venous anomaly	發生学的静脈形成異常
deviation	偏位 =shift
deviational nystagmus	偏位眼振 =end-position nystagmus
device	1.装置,2.道具
dextral	1.右利きの,2.右利きの人 1.形容詞, 2.名詞的用法
dextrality	右利き
dextromanual	右手利きの
diabetes insipidus	尿崩症
diabetic angiopathy	糖尿病性血管障害
diabetic coma	糖尿病性昏睡
diabetic neuritis	糖尿病性神経炎
diabetic neuropathy	糖尿病性ニューロパチー
diadochokinesis (-sia)	拮抗運動反復
diagnostic criteria	診断基準
diagnostic imaging	1.診断用画像,2.画像診断
diagnostic procedure	1.診断法,2.診断手技,3.診断手順
dialysis dementia	透析認知症 =dialysis encephalopathy syndrome
dialysis dysequilibrium syndrome	透析平衡障害症候群
dialysis encephalopathy	透析脳症
Diamox	ダイアモックス
diaphragm pacing	横隔膜ペースング
diaphragma sellae	鞍隔膜
diaschisis	遠隔障害
diastasis of suture	縫合離開
diastematomyelia	割髄症
dichotic listening test	両耳分離聴力検査
diencephalic amnesia	間脳性健忘
diencephalic encephalopathy	間脳症
diencephalic epilepsy	間脳性てんかん
diencephalic syndrome	間脳症候群
diencephalic vein	間脳静脈
diencephalic wasting	間脳性るいそう
diencephalon (L)	間脳

difficulty in swallowing	嚥下困難 =swallowing difficulty, swallowing disturbance
difficulty of urination	排尿困難 =dysuria
diffuse astrocytoma	びまん性星細胞腫
diffuse axonal injury (DAI)	びまん性軸索損傷
diffuse brain injury (DBI)	広範性脳損傷
diffuse cerebral swelling (DCS)	広範性脳腫脹
diffuse endothelioma of bone	広範性骨内皮腫 =Ewing sarcoma
diffuse projection system	広範性投射系
diffuse sclerosis	広範性硬化症
diffuse thalamocortical projection system	広範性視床皮質投射系
diffusion-weighted image (DWI)	拡散強調画像
digital impression	指[シ]圧痕
digital subtraction angiography (DSA)	1.デジタル減算血管造影[法], 2.デジタルサブトラクションアンジオグラフィー
dimethyl sulfoxide (DMSO)	ジメチルスルホキシド
diplegia	両麻痺
diploic cyst	板間囊(のう)胞
diploic vein	板間静脈
diplomyelia	1.重複脊髄, 2.二重脊髄
diplopia	複視 =double vision
direct light reflex	直接対光反射
direct percutaneous transluminal angioplasty	直接経皮的血管形成術
direct sinus packing	直接(静脈)洞内パッキング
directional disorientation	方向見当識障害
disability	1.生活機能障害, 2.不能, 3.機能障害
disability score	機能障害評点
disc (k)	椎間板 =intervertebral disc(k)
disc(k) degeneration	椎間板変性
disc(k) hernia	椎間板ヘルニア =disc(k) herniation, disc(k) hernia, herniated disc(k), herniation of intervertebral disc(k), intervertebral disc(k) hernia, soft disc(k)

disc (k) herniation	椎間板ヘルニア
disc (k) protrusion	椎間板突出
disc (k) space	椎間板腔
disc (k) hernia	椎間板ヘルニア
disc (k) itis	椎間板炎
disc (k) ography	椎間板造影[法]
disc (k) olysis	椎間板溶解[術]
discectomy	椎間板切除[術]
discharge	1.放電,2.発射,3.退院
disconnection syndrome	1.離断症候群,2.分離症候群
discriminative sensation	識別感覚 =epicritic sensation
disease-free survival (DFS)	無病生存期間
disease-specific survival (DSS)	疾患特定生存率
dysequilibrium	平衡障害 =dysequilibrium
disinhibition	脱抑制
dislocation	1.脱臼,2.転位
disorientation	1.失見当職,2.見当識障害,3.定位障害
disproportionate atrio-occipital dilatation	三角部・後角不均衡拡張[症]
disproportionately large communicating fourth ventricle	不均衡拡大性交通性第四脳室
dissecting aneurysm	解離性動脈瘤
dissection	1.切離,2.解剖,3.切開,4.解離
dissector	剥離子
disseminated intravascular coagulation (DIC)	播種性血管内凝固
disseminated myelitis	散在性脊髄炎
disseminated sclerosis	多発性硬化症 =multiple sclerosis (MS)
dissemination	播種[ハシユ]
dissociated anesthesia	解離性感覚脱(消)失
dissociated nystagmus	解離性眼振 =incongruent nystagmus
dissociated sensory loss	解離性感覚障害
dissociation	解離
dissociation of sensibility	感覚解離 =sensory dissociation

distal aneurysm	遠位〔部〕動脈瘤
distal dural ring	遠位硬膜輪
distal muscle	遠位筋
distant pressure effect	遠隔徴候〔前大脳動脈の偏位、弧状偏位 (round shift)ともいう〕
distant syndrome	遠隔症候群
distraction osteogenesis	骨形成性延長術
disturbance of consciousness	意識障害
disuse atrophy	廃用性萎縮
disuse syndrome	廃用症候群
diurnal epilepsy	昼間〔チユウカン〕てんかん
diurnal rhythm	日〔ニチ〕内周期
divergence nystagmus	開散眼振
divergence palsy	開散麻痺〔=divergence paralysis〕
divergence paralysis	開散麻痺
diverticulum	憩室
dizziness	1.めまい(眩暈)〔感〕 広義 2.浮動性めまい(眩暈) 狭義
dolichocephalus	長頭〔蓋〕
dolichocephaly	長頭〔蓋〕〔症〕
dolichoectasia	延長拡張〔症〕
dolichomegalic artery	巨大蛇行動脈
doll's eye phenomenon	人形の目現象
doll's eye sign	人形の目徴候
doll's eye test	人形の目試験
doll's head eye phenomenon	人形の頭・目現象〔=oculocephalic reflex〕
dolor<L>	疼痛〔=pain〕
dominance	優位
dominancy	優位性
dominant hemisphere	優位半球
dominant rhythm	優位律動
dopamine	ドパミン
Doppler flowmetry	ドップラー血流計測
Doppler ultrasonography	超音波ドップラー診断〔法〕
Doppler velocimetry	ドップラー流速検査〔法〕
Dorello canal	ドレロ管

dorsal column stimulation	後索刺激[術]
dorsal cyst	背側嚢胞
dorsal diencephalic vein	背側間脳静脈
dorsal meningeal artery	背側髄膜動脈
dorsal radicular artery	背側根動脈
dorsal ramus	後枝
dorsal root	後根{ =posterior root }
dorsal root entry zone (DREZ)	後根進入部
dorsal root entry zone lesion	後根進入部損傷
dorsal sympathectomy	背側交感神経切除[術]
dorsolateral tract	後外側路{ =Lissauer tract }
dorsomedial nucleus [of thalamus] (DM)	[視床]背内側核{ =Nucleus mediodorsalis [thalami]⟨L⟩, Medial dorsal nucleus }
dorsum sellae⟨L⟩	鞍背
dose limiting toxicity	用量制限(規定)毒性
double action rongour	二関節骨鉗子(ロンジュール)
double athetosis	両側アテトーシス
double cancer	重複癌
double compartment fourth ventricular hydrocephalus	二分画第四脳室水頭症
double contoured curvilinear calcification	二重輪郭曲線石灰化[像]
double cord	1.重複脊髄,2.二重脊髄 { =diplomylia }
double crush syndrome	二重(重複)神経圧迫症候群
double floor	二重底{ トルコ鞍のX線所見 }
double hemiplegia	両側片麻痺
double lumen	二重管腔
double lumen balloon catheter	二重管腔バルーンカテーテル
double pain	重複疼痛
double simultaneous stimulation	二箇所同時刺激
double vision	複視{ =diplopia }
double-point threshold	二点識別閾値{ =two-point threshold }
doubling time	倍增時間{ 腫瘍の }
Down syndrome	ダウン症候群
down[-]beat nystagmus	下向き眼振

downward deviation	下方偏位
downward gaze palsy	下方注視麻痺
downward herniation	下方ヘルニア
doxorubicin	ドキシソルビシン
drainage	1.ドレナージ,2.排液[法],3.(静脈)導出
draining vein	1.流出静脈 脳腫瘍,AVMから流出する静脈を指す ,2.導出静脈
dreamy state	夢幻状態 =on[e]irism, oneiroid state
dressing apraxia	着衣失行
DREZ-lesion	1.後根進入部破壊[術],2.後根進入部凝固[術] DREZ=dorsal root entry zone
DREZ-tomy	後根進入部切裁(破壊)[術]
drill	1.ドリル,2.きり
drill guide	ドリル・ガイド
drop attack	転倒発作
drop foot	垂れ足 =foot-drop
drop hand	垂れ手 =wrist-drop
drowsiness	傾眠 生理的・病的のいずれも含む =drowsy, somnolence(-cy)
drowsy	傾眠
drowsy state	傾眠状態
Druckpuls(G)	圧脈 =pressure pulse
drug abuse	薬物乱用
drug compliance	服薬[指示]順守
drug dependence	薬物依存
drug holiday	休薬日
drug reaction	薬物反応
drug resistance	薬物耐性
drug toxicity	薬物毒性
drug withdrawal seizure	薬物離脱性発作(痙攣)
drunken gait	酩酊歩行
Duchene muscular dystrophy	デュシェンヌ型筋ジストロフィー
duck gait	アヒル歩行
ductus cochlearis	蝸牛管
ductus craniopharyngeus	頭蓋咽頭管

dull pain	鈍痛
dumbbell tumor	亜鈴状腫瘍
duplex ultrasonography	ドップラーBモード複合超音波診断
duplication of the middle cerebral artery	重複中大脳動脈
Dupuytren contracture	デュプイットラン拘縮
dura [mater] (L)	硬膜{ =pachymeninx }
dural adhesion	硬膜癒着
dural arteriovenous fistula (dAVF)	1.硬膜動静脈瘻,2.硬膜動静脈シャント (瘻) =dural arteriovenous shunt }
dural arteriovenous malformation	硬膜動静脈奇形
dural defect repair	硬膜欠損修復
dural ectasia	硬膜拡張[症]
dural elevator	硬膜エレベータ[一](梘子)
dural fistula	硬膜瘻
dural graft	硬膜移植[片]
dural metastasis	硬膜転移
dural plasty	硬膜形成術
dural ring	硬膜輪
dural sinus	硬膜静脈洞
dural substitute	代用硬膜
dural tail sign	硬膜裾野徴候
dural vascular anomaly	硬膜血管奇形
dural venous sinus thrombosis	硬膜静脈洞血栓症
dural-mastoid fistula	硬膜乳[様]突[起]瘻
duration	持続[時間]
duration of stable disease	安定期間
Durchgangs-syndrom (G)	通過症候群{ =ransit[ional]syndrome }
Duret lesion (hemorrhage)	デュレー病変 脳ヘルニアによる中脳・ 橋の出血 }
dwarfism	小人症 差別用語として使われなくなり つつある.代わる言葉としては「成長 ホルモン分泌不全型成長障害」 }
dynamic ataxia	動的失調
dynamic computed tomography	1.ダイナミック・コンピュータ断層撮影, 2.ダイナミックCT
dynamic MRI	ダイナミックMRI

dynamic spinal canal stenosis	動的脊柱管狭窄症
dynamometer	1.力量計,2.筋力計
dysarthria	構音障害
dysarthria-clumsy hand syndrome	構音障害・手不器用症候群
dysautonomia	自律神経異常症
dysbasia	1.歩行不全,2.歩行障害{ =gait disturbance }
dysbulia	1.意志薄弱,2.意志障害
dyscalculia	失計算[症]{ =acalculia }
dysch[e]iria	体側知覚不全(困難)
dyschondroplasia	軟骨形成不全[症] { =chondrodysplasia, achondroplasia }
dyschromatopsia	色覚異常
dyscoria	瞳孔異常
dysdiadochok (c) inesis (-sia)	反復拮抗運動不能[症] { =adiadochok (c) inesis (-sia) }
dysembryoplastic neuroepithelial tumor (DNT)	胚芽異形成性神経上皮腫瘍
dysequilibrium	平衡障害{ =disequilibrium }
dysesthesia	1.異常感覚,2.ジスエステジー{ 日本神経学会は異常感覚,錯感覚のいずれかを対応させることはしないとしている }
dysfunction	1.機能異常,2.機能不全
dysgenesis of corpus callosum	脳梁形成不全{ =callosal agenesis }
dysgenetic hydrocephalus	形成不全性水頭症
dysgenetic hydromyelia	形成不全性水髄[症]
dysgerminoma	1.デイスジャーミノーマ,2.未分化胚細胞腫
dysgeusia	味覚異常(不全)
dysgraphia	1.書字困難,2.書字障害
dyshidrosis	発汗異常[症]{ =dysidrosis }
dyskinesia	1.ジスキネジア,2.異常運動
dyslalia	発音障害
dyslexia	1.失読[症],2.読字障害
dysmetria	測定異常

dysmnesia	記憶障害
dysmorphism	1.異形症,2.不具 =dysmorphia
dysmyelination	髓鞘形成異常
dysnomia	呼名障害
dysosmia	嗅覚異常
dysostosis	異骨症
dysphagia	嚥下障害
dysphasia	1.失語[症],2.発語障害
dysphonia	発声障害
dysplasia	1.異形成,2.形成異常
dysplastic gangliocytoma	形成異常性神経節細胞腫
dyspnea	呼吸困難
dyspraxia	失行[症] =apraxia
dysraphic state	閉鎖[癒合]不全[症] =dysraphism
dysraphism	癒合不全[症] =dysraphic state
dysrhythmia	律動異常
dysstasia	起立障害
dyssynergia	共同運動障害
dystonia	1.ジストニー,2.筋緊張異常
dystonia musculorum deformans (L)	変形性筋ジストニア
dystonic syndrome	筋緊張異常症候群
dystrophia adiposogenitalis (L)	脂肪性器異常栄養症
dystrophia (-phy)	1.ジストロフィー,2.異常栄養[症]
dysuria	排尿困難 =difficilty of urination

E

Eagle syndrome	イーグル症候群
early [aneurysm] surgery	早期[動脈瘤]手術
early baldness	早期脱毛
early capsule formation stage	早期カプセル形成期
early CT sign	早期[虚血]CT徴候
early epilepsy	早期てんかん 外傷後早期に起こる 痙攣発作.真のてんかんではない
early image	早期画像
early massive edema	早期広範浮腫
early morning dyskinesia	早朝ジスキネジア

early venous filling	早期静脈充満像,早期静脈描出
easy fatigability	易〔イ〕疲労性
Eaton test	イートンテスト
Eaton-Lambert syndrome	イートン・ランバート症候群
echchordosis physaliphora	泡状脊索腫
echinococcosis	1.包虫症,2.エヒノコックス症 { =hydatid disease }
echinococcus	包虫
echo planner image (EPI)	エコープラナー〔画〕像
echo time (TE)	エコー時間〔MRI用語〕
echo-contrast agent	超音波造影剤
echoencephalogram	脳超音波図
echoencephalography	脳超音波検査〔法〕
echolalia	反響言語
echopraxia	反響動作
EC-IC anastomosis	EC-IC(頭蓋外・頭蓋内)〔血管〕吻合 〔術〕
EC-IC bypass [operation]	EC-IC(頭蓋外・頭蓋内)バイパス〔術〕
ectasia	拡張〔症〕
ectoderm	外胚葉
ectopic glioma	異所性〔神経〕膠腫(グリオーマ)
ectopic gray matter	異所性灰白質{ =heterotopic gray matter }
ectopic pinealoma	異所性松果体腫〔古語〕
ectopic pituitary adenoma	異所性下垂体腺腫
ectropion	外反〔症〕
edema	浮腫
Eden test	エデンテスト
Edinger-Westphal nucleus	エディングー・ウェストファル核
EEG activation	脳波賦活
EEG topography	二次元脳波検査〔法〕
effacement sign	脳溝消失徴候
effusion	浸出〔液〕
Ehlers-Danlos syndrome	エーラーズ・ダンロス症候群
elastance	1.エラスタンス,2.弾力性
elastic tissue	弾性組織
elasticity	弾力性

electric dipole	電気双極子
electric[al] stimulation	電気刺激[法]
electrical bipolar coagulator	電気的雙極凝固器
electrocerebral inactivity	1.電気的腦無活動.2.平坦腦波
electrocerebral silence on EEG	腦波上大腦活動停止
electrocoagulation	電気凝固[術]
electrocochleogram	蝸牛電図
electrocochleography	蝸牛電図検査[法]
electrocortical activity	皮質腦波活動
electrocorticogram	皮質電図
electrocorticography (ECoG)	皮質腦波
electrode	電極
electrodiagnosis	電気診断法
electroencephalogram (EEG)	腦波
electroencephalograph	腦波計
electroencephalography (EEG)	腦波記録[法]
electrogustometry	電気味覚検査[法]
electrolyte abnormality	電解質異常 {=electrolyte imbalance}
electrolyte imbalance	電解質異常
electromagnetic flowmetry	電磁流量検査[法]
electromagnetoencephalogram (MEG)	腦電磁図
electromyogram (EMG)	筋電図
electromyograph	筋電計
electromyography (EMG)	筋電図検査[法]
electron microscopy (EM)	電[子]顕[微鏡]
electroneurography	神經電図検査[法]
electronystagmogram (ENG)	電気眼振図
electronystagmograph	電気眼振計
electronystagmography (ENG)	電気眼振検査[法]
electro-oculogram (EOG)	眼電図
electro-oculography (EOG)	眼電図検査[法]
electrophrenic respiration	横隔神經電気刺激呼吸
electrophysiological test	電気生理学的検査
electrophysiological monitoring	電気生理学的モニタリング(監視)
electroretinogram (ERG)	網膜電図
electroretinography (ERG)	網膜電図検査[法]
electrospinogram	脊髓電図

electrospinography	脊髓電図検査[法]
electrotherapy	電気療法
elephantiasis neuromatosa	神経腫性象皮病
elevated arm stress test (EAST)	上腕挙上ストレステスト
elongated styloid process	過長茎状突起 [=Eagle syndrome]
eloquent area	症候発現域
emaciation	るいそう [=wasting]
embolectomy	塞栓摘出[術]
embolic infarct	塞栓性梗塞
embolism	塞栓症
embolization	塞栓術
embolizing aneurysm	塞栓化動脈瘤
embolus	塞栓[子]
embrace reflex	抱擁反射 [=Moro reflex]
embryogenesis	1.胚[芽]形成,2.胚[芽]発生
embryonal carcinoma	胎児性癌
embryonal tumor	胎児性腫瘍 [=embryonic tumor]
embryonic graft	胎児移植
embryonic stem (ES) cell	胚性幹 (ES) 細胞
embryonic tumor	胎児性腫瘍
emergency care	1.救急治療,2.緊急治療
emergency coma scale (EOS)	エマージェンシー・コーマ・スケール
emissary vein	導出静脈
emission tomography	1.放射断層撮影,2.エミッショントモグラフィ
emotion	情動 [=affect]
emotional disturbance	情動障害 [=affective disorder]
emotional incontinence	情動失禁
empty delta sign	空洞デルタ徴候
empty sella	トルコ鞍空洞
empty sella syndrome	トルコ鞍空洞症候群
empty triangle sign	空洞三角徴候
empyema	蓄膿[症]
en bloc resection	一塊切除
encephalalgia	頭痛 [=cephalalgia, headache]
encephalic vertigo	脳性めまい(眩暈) [=cerebral vertigo]

encephalitis	脳炎{ =cerebritis }
encephalocele	脳瘤
encephalocystocele	脳嚢(のう)胞瘤
encephalocystomeningocele	脳嚢(のう)[胞]髄膜瘤
encephalo-duro-arterio-my-syngangiosis (EDAMS)	脳硬膜動脈血管癒合[術]
encephalo-duro-arterio-syngangiosis (EDAS)	脳硬膜動脈血管癒合[術]
encephalofacial angiomatosis	脳顔面血管腫症{ =Sturge-Weber syndrome }
encephalolith	脳石{ =brain stone, cerebral calculus }
encephalomalacia	脳軟化[症]{ =cerebral softening, cerebromalacia, softening of brain }
encephalomeningitis	脳髄膜炎{ =meningoencephalitis }
encephalomeningocele	脳髄膜瘤
encephalomyelitis	脳脊髄炎
encephalomyelocele	脳脊髄瘤
encephalo-my-syngangiosis (EMS)	脳血管癒合[術]
encephalon ⟨L⟩	脳{ =brain }
encephalopathy	1.脳症,2.脳障害
encephaloscope	脳鏡
encephalotrigeminal angiomatosis	脳三叉神経血管腫症 { =Sturge-Weber syndrome }
enchondromatosis	内軟骨腫症
end[o] arterectomy	動脈[血管]内膜切除術
end[o] arteritis	動脈内膜炎
end-artery	終末動脈{ =terminal artery }
end-bulb	神経終末球
enchondral ossification	軟骨内骨化
endocrine therapy	内分泌療法
endocrine tumor	内分泌腫瘍
endodermal cyst	内胚葉性嚢(のう)胞
endodermal sinus tumor	内胚葉洞腫瘍{ =yolk sac tumor }
endodermal tissue	内胚葉組織
endodermal tumor	内胚葉腫瘍
end-of-dose dyskinesia	血中濃度最低時ジスキネジア
endogenous opioid	内因性オピオイド

endolymphatic hydrops	内リンパ水腫
endolymphatic sac	内リンパ嚢(のう)
endonasal approach	経鼻的到達法(アプローチ)
endoneurium	神経内鞘
endoplasmic reticulum (ER)	小胞体
endorphin	エンドルフィン
endoscopic surgery	内視鏡下手術
endoscopic third ventriculostomy (ETV)	内視鏡下第三脳室開窓術
endoscopy	内視鏡
endothelial proliferation	血管内膜増殖
endothelin	エンドセリン
endothelium-derived relaxing factor (EDRF)	内皮由来弛緩因子
endovascular coil embolization	血管内コイル塞栓術
endovascular surgery	血管内手術 =intravascular surgery
end-point nystagmus	終末位眼振 =end-position nystagmus
end-position nystagmus	終末位眼振
engram	記憶痕跡
enhanced CT	造影コンピュータ断層撮影 通常, CT with contrast mediumの意味
enhanced MRI	造影MRI
enhancement	1.増強,2.エンハンスメント
enkephalin	エンケファリン
enlarging fracture	1.拡大性骨折,2.進行性骨折 =growing fracture
enlarging skull fracture	1.拡大性頭蓋[骨]骨折,2.進行性頭蓋[骨]骨折 =growing skull fracture
enophthalmos(-mus)	眼球陥凹
entorhinal cortex	内嗅領皮質
entrapment neuropathy	絞扼性ニューロパチー =compression neuropathy
entrapment of fourth ventricle	第四脳室隔離
entrapped fourth ventricle	隔離[性]第四脳室 =isolated fourth ventricle
entrapped temporal horn	隔離[性]側脳室下角
entry zone	[神経]進入部

enuresis	遺尿症
environmental carcinogen	環境発癌因子
eosinophil[ic]adenoma	好酸性〔細胞〕腺腫 =acidophil[ic] adenoma
eosinophilic granular bodies	好酸性顆粒小体
eosinophilic granuloma	好酸性肉芽腫
ependyma	[脳室]上衣
ependymal cells	上衣細胞
ependymal cyst	上衣囊(のう)胞 =glioependymal cyst ,グリア嚢胞
ependymal rosette	1.上衣ロゼット,2.上衣菊花状配列
ependymal tubule	上衣細管
ependymal tumor	上衣由来腫瘍
ependymitis	上衣炎
ependymoblastoma	上衣芽〔細胞〕腫
ependymoma	上衣腫
ephaptic transmission	エファプス伝達
epiconus syndrome	円錐上部症候群
epicranial tumor	頭蓋外腫瘍
epicritic sensation	識別感覚 =discriminative sensation
epidemic cerebrospinal meningitis	流行性脳脊髄膜炎
epidemic encephalitis	流行性脳炎 =von Economo disease
epidemiological study	疫学〔的〕研究
epidemiology	疫学
epidermal growth factor (EGF)	上皮細胞成長因子
epidermoid	1.類上皮腫,2.エピデルモイド
epidermoid cyst	類上皮嚢(のう)胞
epidural abscess	硬膜外膿瘍 =extradural abscess
epidural bleeding	硬膜外出血 =epidural hemorrhage, extradural hemorrhage
epidural cavity	硬膜外腔 =epidural space
epidural electrode	硬膜外電極
epidural fibrosis	硬膜外線維増多症
epidural hematoma (EDH)	硬膜外血腫 =extradural hematoma
epidural hematoma of posterior fossa	後頭蓋窩硬膜外血腫
epidural hemorrhage	硬膜外出血
epidural infusion	硬膜外注入

epidural lesion	硬膜外病変
epidural pressure	硬膜外圧
epidural space	硬膜外腔
epidural stimulation	硬膜外刺激[術]
epidural tumor	硬膜外腫瘍{ =extradural tumor }
epidurography	硬膜外造影[法]
epiglottis	喉頭蓋
epilepsia cursiva 〈L〉	疾走てんかん{ =running fit }
epilepsia partialis continua (EPC)〈L〉	持続性部分てんかん
epilepsy	てんかん{ =epilepsia(L) }
epilepsy surgery	てんかん外科
epilepsy with continuous spike-waves during slow sleep	徐波睡眠期継続性棘徐波てんかん
epileptic	てんかん患者
epileptic aura	てんかん前兆
epileptic character	てんかん性格
epileptic cry	てんかん性叫声[キョウセイ] { =initial cry }
epileptic delirium	てんかん性せん(譫)妄
epileptic discharge	てんかん性放電
epileptic drop attack	てんかん性転倒発作
epileptic equivalent	てんかん等価症
epileptic focus	てんかん焦点
epileptic lapse	てんかん性失神
epileptic psychosis	てんかん性精神病
epileptic seizure	てんかん発作
epileptic stupor	てんかん性昏迷
epileptiform pattern	てんかん型波形
epileptogenic focus	てんかん原性焦点
epileptogenic lesion	てんかん原性病巣
epileptogenic zone	てんかん誘発帯
epileptoid	1.てんかん病質,2.てんかん様〈adj〉
epineurial suture	神経上膜縫合
epineurial repair	神経上膜修復
epineurium	神経上膜
epipharyngeal carcinoma	上咽頭癌{ =nasopharyngeal carcinoma }

epiphysis	骨端
episode	発作 症候が反復性に発現する
episodic memory	生活記憶
episodic tension-type headache	反復発作性緊張型頭痛
epistaxis	鼻出血
epithalamus	視床上部
epithelial cell	上皮細胞
epithelial cyst	上皮嚢(のう)胞
epithelial membrane antigen (EMA)	上皮膜抗原
Epstein-Barr (EB) virus	エプスタイン・バーウイルス
equilibratory sense	平衡[感]覚 = <i>static sense</i>
equilibrium test	平衡[機能]検査
equinovalgus	外反尖足 = <i>pes equinovalgus</i>
equinovarus	内反尖足 = <i>pes equinovarus</i>
equivalent	等価[症]
Erb point	エルブ点
Erb-Duchenne paralysis	エルブ・デュシェンヌ麻痺
erection	勃起
ergot	麦角
erythrocytosis	赤血球増加症
erythromelalgia	肢端紅痛症
erythropoietin	エリスロポイエチン
esophagography	食道造影法
esotropia	内斜視 = <i>convergent strabismus</i> , <i>internal strabismus</i>
essential tremor	本態性振戦
esthesia	1.感覚,2.知覚
esthesiometry	感覚測定[法]
esthesioneuroblastoma	感覚神経芽細胞腫
estrogen receptor	エストロゲン受容体
etat criblé(F)	篩[フルイ]状態 = <i>status cribrosus</i> (L), <i>status cribralis</i> (L)
etat lacunaire(F)	小窩状態 = <i>lacunar state</i>
ethical drugs	医療用医薬品
ethmocephaly	篩頭[症] 猿頭奇形,漏斗頭[症]は 用いない
ethmoid sinus	篩骨洞

ethmoidal bulla	篩骨胞
ethmoidal infundibulum	篩骨漏斗
ethmoidal moyamoya vessels	篩骨部もやもや血管
etoposide	エトポシド
euphoria	多幸症
Eustachian tube	耳管
Evans' ratio	エバンス比
event-free survival	無イベント生存
event-related potential (ERP)	事象関連電位
evoked potential	誘発電位
evoked response	誘発反応
Ewing sarcoma	1.ユーイング肉腫,2.広範性骨内皮腫
exacerbation	増悪
excessive daytime sleepiness	昼間過眠
excision	切除[術]
excitability	興奮性
excitant	中枢神経興奮薬 =analeptic
excitatory amino acid (EAA)	興奮性アミノ酸
excitatory postsynaptic potential (EPSP)	興奮性シナプス後電位
excitotoxin	興奮性毒物
exencephaly	脱出脳症(=encephalocele)
exercise	運動練習
exophthalmos	眼球突出 {-mos(はギリ)シア語,-mus はラテン語由来 }=ocular proptosis, proptosis
exophytic tumor	外方発育型腫瘍
exotropia	外斜視 =external strabismus
expanding cranial defect	拡張性頭蓋欠損
experimental spinal cord injury	実験的脊髄外傷
experimental tumor	実験的腫瘍
exploring electrode	探査電極 以前のactive electrodeに 相当
explosive speech	爆発性発語
expressive aphasia	表出性失語
exsanguination	1.失血,2.瀉血
extension	進(伸)展

extension contracture	伸展拘縮
extension reflex	伸展反射
extensor [muscle]	伸筋
extensor plantar response	趾伸筋足底反応
extensor reflex	伸筋反射
external auditory canal	外耳道
external capsule	外包
external carotid artery (ECA)	外頸動脈
external carotid-cavernous fistula (CCF)	外頸動脈・海綿靜脈洞瘻
external decompression	外減圧〔術〕
external hydrocephalus	外水頭症
external ocular movement (EOM)	眼球運動 {=eye movement, ocular movement}
external ophthalmoplegia	外眼筋麻痺
external sensation	外因感覺
external strabismus	外斜視 {=exotropia}
external ventricular drainage	脳室外ドレナージ
exteroceptive sensation	外受容性感覚
extinction phenomenon	消去現象
extirpation	1.摘除,2.摘出
extra-axial cyst	1.[脳]実質外嚢(のう)胞,2.髄外嚢(のう)胞
extra-axial tumor	[脳]実質外腫瘍
extracellular matrix	細胞外マトリックス(基質)
extracranial-intracranial (EC-IC)bypass [operation]	頭蓋外・頭蓋内バイパス〔術〕
extradural abscess	硬膜外膿瘍 {=epidural abscess}
extradural compression	硬膜外圧迫
extradural empyema	硬膜外蓄膿
extradural hematoma	硬膜外血腫 {=epidural hematoma (EDH)}
extradural hemorrhage	硬膜外出血 {=epidural bleeding, epidural hemorrhage}
extradural pressure monitoring	硬膜外圧モニタリング(監視)
extradural spinal cord tumor	硬膜外脊髄腫瘍
extradural tumor	硬膜外腫瘍 {=epidural tumor}

extragonadal germ cell tumor	性腺外胚細胞腫瘍,性腺外生殖細胞腫瘍
extramedullary spinal cord tumor	髓外脊髓腫瘍
extraneural metastasis	中枢神経外転移
extraocular muscle	外眼筋
extrapyramidal [motor]system	錐体外路[運動]系
extrapyramidal disease	錐体外路系疾患
extrapyramidal sign	錐体外路徴候
extrapyramidal system	錐体外路系
extraspinal tumor	脊髓髓外腫瘍
extravasation	血管外漏出
extraventricular obstructive hydrocephalus	脳室外閉塞性水頭症
extreme lateral retrocondylar approach	最外側後頭顆後方アプローチ
extreme lateral transcondylar approach	最外側後頭顆經由アプローチ
extreme lateral transjugular approach	最外側頸靜脈孔經由アプローチ
extreme lateral transracial approach	最外側椎間関節突起經由アプローチ
extreme spindle	極度紡錘波
extruded disc (disk)	1.脱出椎間板,2.逸脱椎間板
eye closure reflex	閉眼反射 =wink reflex
eye fixation	眼球固定
eye lid closure reflex	閉瞼反射 =wink reflex
eye movement	眼球運動 =external ocular movement (EOM), ocular movement
eye tracking test (ETT)	指標追跡検査
eyedness	利き目

F

fabrication	作話[症] =confabulation
facet	椎間関節[突起]
facet dislocation	椎間関節脱臼
facet interlocking	椎間関節嵌合 =locked facet
facet syndrome	椎間関節症候群
facetectomy	椎間関節[突起]切除[術]
facial apraxia	顔面失行

facial artery	顔面動脈
facial bone fracture	顔面骨[骨]折
facial canal	顔面神経管
facial expression	表情
facial hemiatrophy	顔面片側〔ヘンソク〕萎縮〔症〕
facial hemispasm	顔面片側攣縮 =hemifacial spasm
facial migraine	顔面片頭痛
facial nerve	顔面神経
facial nerve decompression	顔面神経減圧〔術〕
facial pain	顔面痛 =prosopalgia
facial palsy	顔面〔神経〕麻痺 中枢性の麻痺の場合 合は神経をつけない
facial spasm	顔面痙攣 (けいれん) =Bell spasm
facies chromatic〈L〉	舞踏病様顔貌
facies leontina〈L〉	獅子 (しし) 顔貌 =leontiasis
facilitation	促通
Fahr disease	ファール病
failed back syndrome	術後難治性腰椎症候群
faint〔ing〕	失神 =syncope
fainting attack (fit)	失神発作
falciform ligament	鎌状靭帯 仙結節靭帯の
falciform process of sacrotuberous ligament	鎌状突起 仙結節靭帯の
falco-tentorial junction	大脳鎌テント接合部
falco-tentorial meningioma	大脳鎌テント髄膜腫
false aneurysm	偽性動脈瘤 =pseudoaneurysm
false localizing sign	偽性局在徴候
false neuroma	偽性神経腫 =traumatic neuroma
falx cerebelli〈L〉	小脳鎌 =cerebellar falx
falx cerebri〈L〉	大脳鎌 =cerebral falx
falx meningioma	大脳鎌髄膜腫
falx sign	大脳鎌徴候 =Falxzeichen 〈G〉
falx syndrome	大脳鎌症候群
Falxzeichen〈G〉	大脳鎌徴候 =falx sign
familial aneurysm	家族性動脈瘤
familial hemiplegic migraine (FHM)	家族性片麻痺性片頭痛
familial lesion	家族性病変

familial tremor	家族性振戦
familial tumor	家族性腫瘍
fanning sign	開扇[カイセン]徴候
far field potential	遠隔電場電位
fascia〈L〉	筋膜
fasciculation	線維束収縮 線維束攣縮を廃す
fasciculus arcuatus 〈L〉	→arcuate fasciculus 弓状束
fasciculus cuneatus 〈L〉	→cuneate fasciculus 楔状束
fasciculus gracilis 〈L〉	→gracile fasciculus 薄束
fast Fourier transformation	高速フーリエ変換
fast rhythm	速律動
fast spin echo	高速スピネエコー
fast wave	速波
fastigial nucleus	室頂核
fat embolism	脂肪塞栓症
fat graft	脂肪移植[片]
fat suppression	脂肪抑制法
fatal familiar insomnia (FFI)	致死性家族性不眠症
fatigability	疲労性
febrile convulsion	熱性痙攣(けいれん)
fecal incontinence	大便失禁
feeder	流入動脈
feeder embolization	流入動脈塞栓術
feeding artery	流入動脈
femoral nerve	大腿神経
femoral nerve stretch test	大腿神経伸展試験
femoral stretching test	大腿伸展試験
fenestration	窓形成
fenestration clip	有窓クリップ
fertility	1.受胎能力,2.受精能
festinating gait	加速歩行
fetal surgery	胎児手術
fetus	胎児
fever work-up	発熱基本検査セット
fiber optic pressure monitoring	光ファイバー圧モニター(監視)
fiber tract	線維路
fiber tractography	線維トラクトグラフィー

fibrillary astrocytoma	線維性星細胞腫 =fibrous astrocytoma
fibrillary contraction	線維性収縮 =fibrillation
fibrillation	1.線維性収縮, 2.原線維形成
fibrin degradation product (FDP)	フィブリン分解産物
fibrin glue	フィブリン糊 (のり)
fibrinoid degeneration	フィブリンoid変性
fibrinolysis	1.フィブリン溶解 [現象], 2.線 [維素] 溶 [解] [現象]
fibroblast	線維芽細胞
fibroblast growth factor (FGF)	線維芽細胞増殖因子
fibroblastic meningioma	線維芽細胞性髄膜腫 =fibrous meningioma
fibroma	線維腫
fibromuscular dysplasia (FMD)	線維筋形成不全
fibromuscular hyperplasia	線維筋過形成
fibroneuroma	線維神経腫
fibrosarcoma	線維肉腫
fibrosis	1.線維増多, 2.線維症
fibrous astrocytes	線維性星状膠細胞
fibrous astrocytoma	原線維性星細胞腫 =fibrillary astrocytoma
fibrous dysplasia	線維性 [骨] 異形成症
fibrous histiocytoma	線維性組織球腫
fibrous meningioma	線維性髄膜腫 =fibroblastic meningioma
field H of Forel	フォレルH野 =campus Foreli, Forel H (FH)
field of fixation	注視野
field of vision	視野 =visual field
fila olfactoria <L>	嗅糸
filar lipoma	終糸脂肪腫
filum terminale <L>	1.終糸, 2.脊髓終糸
fine tremor	微細振戦
finger agnosia	手指失認
finger escape sign	小指離れ徴候

finger flexor reflex	手指屈筋反射 Hoffmann反射, Tromner反射,Wartenberg反射 などを含む
finger tapping test	指叩き試験
finger-[to-]ear test	指耳〔ユビミミ〕試験
finger-[to-]finger test	指指〔ユビユビ〕試験
finger-[to-]nose test	指鼻〔ユビハナ〕試験
finger-thumb reflex	指母指〔ユビボシ〕反射 =Mayer reflex, basal joint reflex
Fischgold line	フィシュゴールド線
Fisher syndrome	フィッシャー症候群
fissure	裂
fissured tongue	亀裂舌
fistula	瘻〔孔〕
fit	発作 症候が急で一過性に発現する
fixation	固定 =immobilization
fixation nystagmus	固視眼振
fixed pupil	固定瞳孔
flaccid paralysis	弛緩〔シカン〕性麻痺
flaccidity	弛緩性
flapping tremor	羽ばたき振戦
flat EEG	平坦脳波 =electrocerebral inactivity
flexible endoscope	軟性(可撓性)内視鏡
flexion contracture	屈曲拘縮
flexion reflex	屈曲反射
flexion tendon reflex	屈曲腱反射
flexor	屈筋
flexor withdrawal reflex	屈曲逃避反射
flight reflex	逃避反射 =withdrawal reflex
floccilation	捜衣模床 =carphology
flocculonodular lobe	片葉小節葉 =lobus flocculonodularis (L)
flocculus	片葉
floppy infant	筋緊張低下乳児
flow cytometry	フローサイトメトリー

flow related aneurysm	血流依存性動脈瘤 動静脈奇形染 養血管の
flow-regulating device	流量調節装置
flow-void sign	流体無信号徴候 フローボイド
fluency	流暢性
fluency of speech	発話の流暢性 言語とはしない
fluent aphasia	流暢性失語
fluid attenuated inversion recovery (FLAIR)	フレア[法]
fluid balance	体液バランス
fluid-percussion injury	液体衝撃外傷
fluorescein angiography	フルオレセイン血管造影
fluorodeoxyglucose (FDG)	フルオロデオキシグルコース
flushing device	1.フラッシングデバイス,2.洗流し装置
focal atrophy	局在性萎縮
focal brain injury (FBI)	局所性脳損傷
focal cortical dysplasia	局所性皮質形成異常[症]
focal epilepsy	焦点性てんかん
focal lesion	局在病変
focal neurological sign	局所神経徴候
focal seizure	焦点性発作
focal sign	局在徴候
focal symptom	局在症状
focus	焦点
fogging effect	くもり効果
Foix syndrome	フォア症候群
Foix-Alajouanine disease	フォア・アラジュアニン病 = subacute necrotizing myelopathy
Foix-Alajouanine syndrome	フォア・アラジュアニン症候群
follicle stimulating hormone (FSH)	卵胞刺激ホルモン
fontanel [le]	泉門
fontanelle transducer	泉門トランスデューサ
fontanometer	フォンタノメーター
foot clonus	足間代[カンタイ] =ankle clonus
foot-drop	垂れ足 =drop foot
foot-dropping test	足落下試験
foramen hypoglossum <L>	舌下神経孔

foramen incisivum 〈L〉	切歯孔
foramen infraorbitale 〈L〉	眼窩下孔
foramen intervertebrale 〈L〉	椎間孔
foramen jugulare 〈L〉	頸静脈孔{ =jugular foramen }
foramen lacerum 〈L〉	破裂孔
foramen magnum decompression	大後頭孔減圧[術]
foramen magnum lesion	大孔[部]病変
foramen magnum meningioma	大孔[部]髄膜腫
foramen magnum pressure cone	大[後頭]孔脳圧迫円錐 大孔ヘルニアと同義,使わないほうがよい }
foramen magnum tumor	大[後頭]孔[部]腫瘍
foramen magnum 〈L〉	大[後頭]孔{ =great foramen, occipital foramen }
foramen mandibulae 〈L〉	下顎孔
foramen mentale 〈L〉	オトガイ孔
foramen of Luschka	ルシュカ孔{ =Luschka foramen }
foramen of Magendie	マジヤンディー孔,第四脳室正中口
foramen [of]Monro	モンロー孔,室間孔 { =intraventricular foramen, foramen interventriculare〈L〉 }
foramen ovale 〈L〉	卵円孔{ =oval foramen }
foramen rotundum 〈L〉	正円孔{ =superior maxillary canal }
foramen spinosum 〈L〉	棘孔
foramen stylomastoideum 〈L〉	茎乳突孔{ =stylomastoid foramen }
foramen supraorbitale 〈L〉	眼窩上孔
foraminal herniation	大[後頭]孔ヘルニア{ =cerebellar tonsillar herniation, tonsillar herniation }
foraminal stenosis	椎間孔狭窄[症]{ =narrow foramen }
foraminotomy	椎間孔拡大術
Forbes-Albright syndrome	フォーブズ・オールブライツ症候群
forced crying	強制泣き
forced grasping [reflex]	強制把握[反射]
forced laughter (laughing)	強制笑い
forced normalization	強制正常化
forced posture	強制姿勢
forced respiration	強制呼吸

forceps	1.ピンセット,2.鑷子
foregut cyst	前腸囊(のう)胞
forehead remodeling	前頭・眼窩拡大(術)と同義語
foreign body granuloma	異物性肉芽腫
Forel field	フォレル野{ =Forel area }
Forel H (FH)	フォレルH野{ =field H of Forel, campus Foreli }
Forel H 1 bundle (H 1)	1.[フォレル]H1東,2.視床束 { =fasciculus thalamicus <L>, thalamic fasciculus }
Forel H 2 bundle (H 2)	1.[フォレル]H2東,2.レンズ核束 { =fasciculus lenticularis <L>, lenticular fasciculus }
Forestier disease	フェルステイエ病
forme suspension <F>	宙吊り型
formication	蟻(ぎ)走感{ しびれ感の一種 }
fornix <L>	脳弓
fortication spectrum	閃輝暗点{ =scintillating scotoma }
Foster Kennedy syndrome	フォスターケネディー症候群
fourth ventricle	第四脳室
fourth ventricular hydrocephalus	第四脳室水頭症
Foville syndrome	フォビユ症候群{ またはフォヴィル症候群 }
fractional PEG	分画気脳造影[図]{ PEG=pneumoencephalogram }
fracture	骨折
fracture-dislocation of spine	脊椎脱臼骨折{ =spinal fracture-dislocation }
Frankel classification	フランケル分類
Frankfurt line	フランクフルト線
free fatty acid	遊離脂肪酸
free induction decay (FID)	自由誘導減衰
free interval	無症状期
free radical	1.遊離基,2.フリーラジカル
free radical scavenger	フリーラジカル(遊離基)消去薬(捕捉薬)
free-fat transplant	遊離脂肪移植

freezing of gait	すくみ足歩行 =frozen gait
freezing phenomenon	すくみ現象
friction neuritis	摩擦性神経炎
fried egg appearance	目玉焼き像
Froehlich syndrome	フレーリッヒ症候群
frog leg position	蛙足〔カエルアシ〕肢位
frog posture	蛙〔カエル〕姿勢
Froin syndrome	フロアン症候群
frontal advancement	前頭蓋拡大(術)
frontal area	前頭野
frontal association areas	前頭連合野
frontal ataxia	前頭葉性運動失調
frontal bone	前頭骨
frontal eye field (FEF)	1.前頭眼野.2.前頭葉眼球運動野
frontal horn	[側脳室]前角 =anterior horn
frontal intermittent rhythmic delta activity (FIRDA)	前頭部間欠律動性デルタ活動
frontal lobe	前頭葉
frontal lobe disorder	前頭葉障害
frontal lobe lesion	前頭葉病変
frontal lobectomy	前頭葉切除[術]
frontal pole	前頭極
frontal portion of pericallosal artery (A4)	脳梁周囲動脈前頭部(A4)
frontal section	前頭断
frontal sinus	前頭洞
frontal transbasal approach	前頭経頭蓋底到達法
frontobasal artery	前頭底動脈
frontoethmoidal encephalocele	前頭篩骨部脳瘻
frontoethmoidal suture	前頭篩骨縫合
frontonasal encephalocele	前頭蓋底部脳瘻
frontoorbital advancement	前頭眼窩拡大(術)
frontoorbital approach	前頭眼窩到達法
fronto-orbital area	前頭眼窩野
frontopolar artery	前頭極動脈
frontopolar sign	前頭極動脈徴候
frontosphenoid synchondrosis	前頭骨蝶形骨軟骨結合

frontotemporal approach	前頭側頭到達法
frontotemporal orbitozygomatic (ozo) approach	前頭側頭眼窩頬骨到達法
frontozygomatic suture	前頭頬骨縫合
frozen gait	すくみ足歩行
fugacious amaurosis	一過性黒内障 [=amaurosis fugax <L>]
fugue	遁走
fulgurant pain	電撃痛 [=lightning pain]
fulminant apoplexy	電撃性卒中
functional hemispherectomy	機能的(大脳)半球切除
functional image	機能画像
functional independence measure (FIM)	機能的自立度評価法
functional localization	機能局在
functional mapping	1.機能[的]作図(マッピング),2.機能 分布図
functional MRI (fMRI)	機能的MRI
functional neurosurgery	機能[的]脳神経外科[学]
functional pain	機能性疼痛
functional PET (fPET)	機能的PET
functional position	良肢位
functional spasm	機能性攣縮
functional spinal unit	脊柱機能単位
functioning adenoma	1.機能性腺腫,2.ホルモン産生腺腫
fungal aneurysm	真菌性動脈瘤 [=mycotic aneurysm]
fungal infection	真菌感染[症]
fungal meningitis	真菌性髄膜炎
fungus	真菌
fusiform aneurysm	紡錘状動脈瘤
fusion	1.固定[術],2.癒合[術]

G

gadolinium (Gd)	ガドリニウム
gadolinium enhancement	ガドリニウム増強[効果]
gag reflex	催吐反射
gait ataxia	歩行運動失調

gait disturbance	歩行障害 =dysbasia
gait test	歩行試験
galactorrhea	1.乳漏症.2.乳汁分泌
galactorrhea-amenorrhea syndrome	乳汁漏出無月経症候群
Galant response	ギャラン反応
galea aponeurotica (L)	帽状腱膜
Galenic venous malformation	ガレン静脈部静脈奇形
gamma-aminobutyric acid (GABA)	ガンマアミノ酪酸
Gamma Knife	ガンマナイフ 定位的多線源脳コバルト照射装置のこと
gamma (γ) rigidity	ガンマ固縮
ganglioblastoma	神経節芽細胞腫
gangliocytoma	神経節細胞腫
ganglioglioma	神経節[神経]膠腫(グリオーマ)
ganglioma	神経節腫 =ganglioneuroma, neuroganglioma
ganglion	神経節(=neuroganglion)
ganglion cell	神経節細胞
ganglion cyst	神経節嚢(のう)胞
ganglionectomy	神経節切除[術]
ganglioneuroblastoma	神経節芽腫
ganglioneurocytoma	神経節神経細胞腫
ganglioneuroma	神経節腫
gap junction	ギャップ結合
Garcin syndrome	ガルサン症候群
Gardner syndrome	ガードナー症候群
gaspng respiration	喘(あえ)ぎ呼吸
Gasser (Gasserian) ganglion	ガッセル神経節 =semilunar ganglion, trigeminal ganglion
Gasserian ganglion block	三叉神経節ブロック
gastrocnemius	腓腹筋
gastrostomy	胃瘻造設術
gate control theory	閾門制御説
gaze [evoked] nystagmus	注視[誘発]眼振
gaze palsy	注視麻痺
gaze paretic nystagmus	注視麻痺性眼振
Gd-DTPA enhanced MRI	ガドリニウム増強MRI

gelastic seizure	笑い発作
gemistocyte	肥胖細胞
gemistocytic astrocytoma	肥胖細胞性星細胞腫
gene	遺伝子
gene amplification	遺伝子増幅
gene cloning	遺伝子型クローニング
gene duplication	遺伝子重複
gene expression	遺伝子発現
gene therapy	遺伝子治療
general An[a]esthesia	全身麻酔
general sensation	一般感覚
generalized epilepsy	全般てんかん
generalized epileptic discharge	全般てんかん性放電
generalized seizure	全般発作
genetic carrier	遺伝子保因者
genetic diagnosis	遺伝子診断
genetic map	遺伝子地図
genetic polymorphism	遺伝子多型
genetic recombination	遺伝子組換え
geniculate neuralgia	膝〔シツ〕神経痛
genotype	遺伝子型
genuine epilepsy	真性てんかん
gerbil	砂ネズミモデル 虚血実験のモデル
Gerhardt syndrome	ゲルハルト症候群
geriatric medicine	老年医学 =geriatrics, gerontology
geriatrics	老年医学
germ cell tumor	1.胚細胞腫瘍,2.生殖細胞腫[瘍]
germinal matrix hemorrhage	[脳室上衣下]胚芽層出血
germinal matrix layer	胚芽層
germinal vesicle	胚小胞
germinoma	ジャーミノーマ,胚腫
germinoma with STGC (syncytiotrophoblastic giant cell)	合体栄養細胞性巨細胞を伴う ジャーミノーマ
gerontology	老年医学
Gerstmann syndrome	ゲルストマン症候群
GH-producing adenoma	成長ホルモン産生腺腫
giant aneurysm	巨大動脈瘤

giant astrocyte	巨大星状膠細胞
giant cell arteritis	巨細胞動脈炎
giant cell glioblastoma	巨細胞膠芽腫
giant cell tumor [of bone]	[骨]巨細胞腫
giant fusiform aneurysm	巨大紡錘状動脈瘤
giant pyramidal cell	巨大錐体細胞 [=Betz cell]
giant serpentine aneurysm	巨大蛇行状動脈瘤
gibbus	1. 亀背, 2. 突背
giddiness	くらくら感 [dizzinessに近い]
gigantism	巨人症
Gigli wire saw	ギグリ線鋸
Gill operation	Gill[の]手術 {分離椎弓切除術}
girdle pain	帯状痛
girdle sensation	帯状[絞扼]感 [=zonesthesia]
glabella	1. 眉間, 2. グラベラ
glabella [r] reflex	眉間反射 {Myerson signとは区別される}
glabellar tap reflex	眉間叩打反射
Glasgow Coma Scale (GCS)	グラスゴー昏睡尺度 (コーマスケール)
Glasgow Outcome Scale (GOS)	グラスゴー転帰尺度 (アウトカムスケール)
glia	[神経] 膠細胞 [=glia cell, neuroglia]
glia cell	1. [神経] 膠細胞, 2. グリア [細胞]
glial differentiation	[神経] 膠細胞性分化
glial fibrillary acidic protein (GFAP)	[神経] 膠原線維性酸性蛋白
glial fibril	神経膠線維 [=gliofibril]
glial nodule	神経膠結節
glial fibrosis	神経膠線維症
glial proliferation	神経膠増殖
glial scar	神経膠瘢痕
glial tumor	1. [神経] 膠 [細胞性] 腫 [瘍], 2. グリア系腫瘍
gliding contusion	滑走性脳挫傷
glioblastoma	膠芽腫
glioblastoma multiforme	多形膠芽腫
glioependymal cyst	上衣 (グリア) 囊 (のう) 胞 [=ependymal cyst]
gliofibril	神経膠線維

glioma	1.グリオーマ,2.神経膠腫
gliomatosis	[神経]膠腫症
gliomatosis cerebri 〈L〉	大脳[神経]膠腫症
glioneuronal	グリア神経細胞性
gliosarcoma	膠肉腫
gliosis	1.グリオーシス,2.神経膠症
global aphasia	全失語 =total aphasia
globus pallidus 〈L〉(GP)	淡蒼球 =pallidum 〈L〉
glomus jugulare 〈L〉	頸静脈小体
glomus jugulare tumor	頸静脈小体腫瘍 神経学会の訳は 頸静脈グロムス腫瘍=jugular glomus tumor
glossalgia	舌痛 =glossodynia
glossodynia	舌痛
glossopharyngeal nerve	舌咽神経
glossopharyngeal neuralgia	舌咽神経痛
glossopharyngeal neurinoma	舌咽神経鞘腫
glove and stocking anesthesia	手袋靴下型感覚消失
glucocorticoid	糖質コルチコイド療法
glutamate	グルタミン酸
glycerol	グリセロール
gnathostomiasis	顎口虫症
gonadotropic hormone	性腺刺激ホルモン =gonadotropin
gonadotropin	1.ゴナドトロピン,2.性腺刺激ホルモン
Gonda reflex	ゴンダ反射
goose flesh	鳥肌
Gordon sign	ゴルドン徴候
Gore-Tex	ゴアテックス
Gorlin syndrome	ゴーリン症候群
Gowers sign	ガワーズ徴候
gracile fasciculus	薄束
Gradenigo syndrome	グラデニーゴ症候群
gradient echo	傾斜磁場反転
gradual distraction	骨延長法
graft	移植[片]
grand mal epilepsy	大発作てんかん
grand mal 〈F〉 [seizure]	大発作

granular cell tumor	顆粒細胞腫
granulation tissue	肉芽組織
granuloma	肉芽腫
graphesthesia	皮膚書字覚
grasp [ing] reflex	把握反射
Grawitz tumor	グラヴィッツ腫瘍
gray matter	灰白質 [=gray substance]
gray substance	灰白質
great vein of Galen	ガレン大静脈 [=vena magna cerebri galeni(L), Galen vein]
greenstick fracture	若木骨折
grid electrode	格子状電極
groping reflex	摸索反射
gross total resection	全摘出
growing fracture	拡大性骨折, 進行性骨折 [=enlarging fracture]
growing skull fracture	拡大性頭蓋[骨]骨折, 進行性頭蓋[骨]骨折 [=enlarging skull fracture]
growth	発育
growth factor	1. 成長因子, 2. 増殖因子
growth hormone (GH)	成長ホルモン
growth hormone-releasing factor (GHRF)	成長ホルモン放出因子 [これを hormone とする方向]
growth hormone-releasing hormone (GHRH)	成長ホルモン放出ホルモン
Gruber ligament	グルーバー靱帯
Gubler syndrome	ギュブレール症候群
Guglielmi detachable (GDC) coil	ググリエルミ離脱式コイル
guiding catheter	誘導カテーテル
Guillain-Barre syndrome (GBS)	ギラン・バレー症候群
gumma	[梅毒性] ゴム腫
Gunn syndrome	ガン症候群 [=jaw-winking syndrome]
gunshot wound	銃創 [=bullet wound, missile wound]
gustation	味覚 [=taste sense]
gustatory anesthesia	味覚消失 [=ageus[t]ia]
gustatory hallucination	幻味

gustatory hyperesthesia	味覚過敏 [=hypergeusia]
gustometry	味覚検査[法]
gutter formation	開溝術
Guyon canal	ギヨン管
Guyon canal syndrome	ギヨン管症候群 [=ulnar tunnel syndrome]
gynecomastia	女性化乳房
gyrectomy	脳回切除[術] [=topectomy]
gyrus	[脳]回 [=convolution]
gyrus flattening	脳回扁平化

H

habenular commissure	手網交連
Hachinski ischemic score	ハチンスキー虚血評点
half-axial view	半軸方向像
hallucination	幻覚
hallucinose pedonculaire 〈F〉	中脳性幻覚
hallucinosi	幻覚症
halo traction	ハロー牽引(法)
halo vest	ハローベスト
hamartoma	過誤腫
hamstring [muscle]	膝[ヒザ]屈筋[群]
hamstring reflex	膝屈筋反射
hamulus 〈L〉	鈎
hand motion	手動弁
handedness	利き手
Hand-Schuller-Christian disease	ハンド・シュレル・クリスチャン病 原因不明の組織球増加 症.Langerhans cell histiocytosis の1型
hangman fracture	ハンゲマン骨折 軸椎関節突起間骨 折のこと
hard disc (k)	椎体骨棘形成 適当な用語ではない ので廃止すべきである
hare lip	兔唇 [=cleft lip]
Harrington instrument	ハリントン器具

Harrington rod	ハリントンロッド
Hasegawa dementia scale-revised (HDS-R)	長谷川式認知症スケール(改訂版)
hatchet face	手おの型顔貌
head circumference	頭囲{ =circumference of head }
head control	首のすわり
head drop reflex	頭部落下反射
head holder	頭部ホルダー(支持器)
head injury	頭部外傷(とうぶがいしょう) { =head trauma }
head nystagmus	頭部振盪
head position	頭位
head titubation	頭部動揺
head trauma	頭部外傷{ =head injury }
headache	頭痛{ =cephalgia, encephalgia }
head-dropping test	頭部落下試験{ =head dropping test }
head-nodding	點頭
head-tilt	頭部傾斜
hearing	聴力{ =auditory acuity }
hearing loss	1.聴力消失,2.難聴,3.{ =deafness }
hearing test	聴力検査
heat cramp	熱痙攣(けいれん)
heat stroke	熱射病
heavy particle-beam radiation therapy	重粒子線治療
heel gait	踵[カカト]歩行{ =calcaneal gait, walk on heel }
heel-[to-]knee test	踵膝[カカトヒザ]試験
helical CT	ヘリカルCT
hemangioblastoma	血管芽[細胞]腫{ =angioblastoma }
hemangioma	血管腫{ =angioma }
hemangioma calcificans(L)	石灰化血管腫
hemangiopericytoma	1.血管外皮腫,2.血管周皮腫
hematobulbia	延髄出血
hematoma	血腫
hematoma cavity	血腫腔
hematomyelia	脊髓出血{ =spinal cord hemorrhage }
hemorrhachis	脊柱管内出血{ =hemorrhachis }

hemiageusia	片測〔ヘンソク〕味覚消失
hemiagnosia	片側失認
hemialgia	片側疼痛
hemianalgesia	片側痛覚消失
hemianesthesia	片側感覚消失
hemianop[s]ia	半盲
hemianosmia	片側嗅覚消失
hemiapraxia	片側失行
hemiasomatognosia	片側身体失認
hemiataxia	片側運動失調
hemiatrophy	片側萎縮
hemiballism[us]	片側バリスム
hemicephalalgia	片側頭痛{ =hemicrania }片頭痛のことではない{ }
hemicrania	片側頭痛{ }片頭痛のことではない{ }
hemiencephaly	片脳〔症〕
hemifacial spasm	片側顔面痙攣{ =facial hemispasm }
hemihidrosis	片側発汗
hemihyp[osthesia]	片側感覚鈍麻
hemihypalgesia	片側痛覚鈍麻
hemihyperesthesia	片側感覚過敏
hemihyperhidrosis	片側多汗
hemihypertrophy	片側肥大
hemilaminectomy	片側椎弓切除術
hemimegalencephaly	片側巨脳症
hemioptic pupillary reaction	半盲性瞳孔反応
hemiparesis	不全片麻痺
hemiplegia	片麻痺〔ヘンマヒ〕{ 半身麻痺は誤用 }
hemiplegia alternans	交叉性片麻痺{ =alternating hemiplegia, crossed hemiplegia }
hemiplegic gait	片麻痺性歩行
hemiplegic migraine	片麻痺性片頭痛
hemispacial neglect	半側空間無視
hemispherectomy	半球離断〔術〕{ =hemispheric disconnection }
hemispheric disconnection	[大脳]半球離断{ =hemispherectomy }
hemithermoanesthesia	片側温度覚消失

hemivertebra	半[側]椎[骨]
hemodilution	血液希釈
hemodynamic compromise	1.血行力学的調節能不全,2.血行動態不全
hemodynamic ischemia	1.血行動態不全虚血,2.血行力学的脳虚血
hemodynamic stress	血行力学的負荷(ストレス)
hemodynamics	血流動態
hemophilia	血友病
hemorrhage	出血
hemorrhagic diathesis	出血性素因
hemorrhagic infarct	出血性梗塞 =hemorrhagic infarction
hemorrhagic infarction	出血性梗塞
hemorrhagic myelitis	出血性脊髓炎
hemorrhagic necrosis	出血性壊死
hemorrhagic pachymeningitis	出血性硬膜炎
hemorrhagic stroke	出血性卒中
hemostasis	止血
hepatic coma	肝性昏睡
hepatic encephalopathy	肝性脳症
hepatocerebral disease	肝脳疾患
hereditary spastic paraplegia	遺伝性痙性対麻痺
hereditary spinal ataxia	遺伝性脊髓性運動失調症
hernia	ヘルニア
herniated disc (k)	椎間板ヘルニア =herniation of intervertebral disc(k), disc(k) hernia, disc(k) herniation
herniated nucleus pulposus	髓核ヘルニア
herniation	ヘルニア形成
herniation of intervertebral disc (k)	椎間板ヘルニア
herniotomy	ヘルニア摘除術
herpes encephalitis	ヘルペス脳炎
herpes simplex	単純疱疹 =herpes zoster, zoster
herpes simplex encephalitis (HSE)	単純ヘルペス脳炎
herpes simplex virus (HSV)	単純ヘルペスウイルス
herpes zoster	帯状疱疹 =zoster, herpes simplex

herpetic meningoencephalitis	ヘルペス髄膜脳炎
heterogeneous	1.異種の,2.不均質の
heterometropia	不同視[症] =anisometropia
heteronymous binasal hemianopia	両鼻側異名半盲
heteronymous hemianop[s]ia	異名性半盲
heteropagus	異結合体
heterophoria	眼球斜位
heterotopia	異所性
heterotopic gray matter	異所性灰白質 =ectopic gray matter
heterotropia	斜視 =squint, strabismus
Heubner artery	ホイブナー動脈 =long central artery 長中心動脈
hiccup (hiccough)	1.吃逆[キツギヤク], 2.しゃっくり, 3. =singultus
hidrosis	1.発汗, 2.多汗[症] =idrosis, sweating
high density area	高吸収域 CT検査用語
high dose chemotherapy	大量化学療法
high grade glioma	高悪性度[神経]膠腫(グリオーマ)
high intensity area	高信号域 MRI検査用語
high intensity transient signals (HITS)	一過性高輝度信号
high pressure hydrocephalus	高[髄液]圧水頭症
higher brain function	高次脳機能
higher cerebral function	高次大脳機能
hindbrain	菱脳
hindbrain malformation	菱脳奇形(形成不全)
Hippel disease	ヒッペル病
Hippel-Lindau disease	ヒッペル・リンダウ病 =Hippel disease
hippocampal herniation	海馬ヘルニア
hippocampal sulcus	海馬溝
hippocampus(L) (HIPPO)	海馬
hippus	瞳孔動揺
Hirayama disease	平山病 =juvenile unilateral muscular atrophy
histamine	ヒスタミン

histiocytoma	組織球腫
histiocytosis X	ヒストチオサイトーシスX, 組織球 増加[症]X =Langerhans cell histiocytosisの旧名
histocompatibility	組織適合[性]
histocompatibility antigen	組織適合[性]抗原
histocompatibility complex	主要組織適合遺伝子複合体
histoplasmosis	ヒストプラスマ症
Hitzelberger sign	ヒツェルベルガー徴候
hoarseness	嗄声[サセイ]
Hodgkin lymphoma	ホジキンリンパ腫
Hoffmann reflex	ホフマン反射
Hoffmann sign	ホフマン徴候
Holmes cerebellar ataxia	ホームズ型小脳失調症
Holmes-Adie syndrome	ホームズ・アディー症候群
Holmes-Stewart phenomenon	ホームズ・スチュアート現象 =rebound phenomenon
holoanencephaly	全無脳症
holography	ホログラフィー
holoprosencephaly	全前脳[胞]症
holotelencephaly	全終脳[胞]症
homolateral hemiplegia	同側性片麻痺
homonymous hemianop[s]ia	同名性半盲
homonymous quadrantanop[s]ia	同名性四分盲
honey-comb formation	1.蜂窩構造, 2.蜂の巣構造
hooking response	指ひっかけ反応
Hoover sign	フーバー徴候
hopping reaction	跳び直り反応
horizontal fissure	水平裂
horizontal hemianop[s]ia	水平性半盲 =altitudinal hemianop[s]ia, altitudinopsia
horizontal nystagmus	水平性眼振 =lateral nystagmus
horizontal section	水平断
Horner-Wright rosette	1.ホーマー・ライトロゼット, 2.菊花状配列
Horner sign	ホルネル徴候 ホルナーは不適当
Horner syndrome	ホルネル症候群
Horsley-Clarke apparatus	ホースレイ・クラークの装置

Horton headache	ホルトン頭痛
hospice	ホスピス
House-Brackmann grading	ハウス・ブラックマン分類
human chorionic gonadotropin (HCG)	ヒト絨毛性ゴナドトロピン
human immunodeficiency virus (HIV)	ヒト免疫不全症ウイルス
human T-cell lymphotropic virus type I (HTLV-I) associated myelopathy (HAM)	ヒトTリンパ球向性ウイルス脊髄症
hump	瘤波 {脳波所見の一つ.vertex sharp transientを用いる{ほうがよい}}
Hunt neuralgia	ハント神経痛 {=geniculate neuralgia}
Huntington chorea	ハンチントン舞蹈病
hydatid cyst	包虫囊 (のう) 胞
hydatid disease	1.包虫症.2.エヒノкокクス症 {=echinococcosis}
hydranencephaly	水無脳症
hydrancephaly	水脳症
hydrocephalus ex vacuo (L)	脳萎縮性水頭症
hydrocephalus (-ly)	水頭症
hydroencephalodysplasia	脳形成不全性水頭症
hydrogen clearance	水素クリアランス
hydroma	水腫 {=hygroma}
hydromyelia	水髄症
hydrostatic pressure	静水圧
hydrosyringomyelia	水 [脊] 髄空洞症 {=syringomyelia}
hydroxyurea	ヒドロキシウレア
hygroma	水腫
hyp[o]acusis	聴力低下
hyp[o]esthesia	感覚鈍麻 {感覚低下としない}
hypalgesia	痛覚鈍麻 {=hypalgia, hypnoalgisia}
hyper[e]sthesia	感覚過敏
hyperabduction syndrome	過外転症候群
hyperactivity	活動亢進
hyperacusia (-sis)	聴覚過敏
hyperalgesia (-gia)	痛覚過敏 {=hyperpathia}
hyperbaric oxygen (HBO)	高圧酸素

hyperbaric oxygen (HBO) therapy	高圧酸素療法
hypercalcemia	高カルシウム血症
hypercapnia	高炭酸ガス血[症]
hypercapnic coma	過炭酸ガス血性昏睡
hypercarbia	高炭酸[ガス]血[症]
hypercholesterolemia	高コレステロール血症
hypercortisolism	高コルチゾール血症
hyperdense MCA sign	中大脳動脈高吸収徴候
hyperechoic	高輝度エコー
hyperemia	1.うっ血,2.充血
hyperextension	過伸展
hyperextension injury	過伸展損傷
hyperfibrinolysis	線溶亢進
hyperflexion	過屈曲
hyperflexion injury	過屈曲損傷
hyperfractionation	過分割照射[法] =hyperfractionation radiation therapy
hyperfractionation radiation therapy	過分割照射療法 =hyperfractionation
hypergeusia	味覚過敏 =gustatory hyperesthesia
hyperglycemia	高血糖
hyperglycemic hyperosmolar nonketotic coma	高血糖高浸透圧非ケトン性昏睡 =hyperosmolar hyperglycemic nonketotic coma
hypergraphia	書字過多[症]
hyperhidrosis	発汗過多[症] =hyperhidrosis
hyperkalemic periodic paralysis	高カリウム血性周期性四肢麻痺
hyperkinesia (-sis)	運動過多[症]
hyperkinetic syndrome	運動過多症候群
hyperlipidemia	高脂血症
hypermetria	測定過大
hypernatremia	高ナトリウム血症
hyperosmia	嗅覚過敏
hyperosmolar agent	高浸透圧剤
hyperosmolar hyperglycemic nonketotic coma	高浸透圧高血糖非ケトン性昏睡
hyperosmolarity	高浸透圧

hyperostosis	過骨〔症〕
hyperostosis cranii interna 〈L〉	頭蓋内板過骨症
hyperostosis frontalis interna 〈L〉	前頭骨内板過骨症
hyperparathyroidism	副甲状腺機能亢進症
hyperpathia	ヒペルパチー, 痛覚過敏 { =hyperalgesia (-gia)}
hyperperfusion	過灌流
hyperphagia	摂食過多〔症〕
hyperpituitarism	下垂体機能亢進〔症〕
hyperplasia	過形成〔症〕
hyperpnea	過呼吸{ =hyperventilation}
hyperprolactinemia	高プロラクチン血〔症〕
hyperpyrexia	異常高熱
hyperreflexia	反射亢進
hypersalivation	流涎〔リュウゼン〕過多
hypersecretory hydrocephalus	過分泌性水頭症
hypersensibility	感覚過敏〔性〕
hypersensitivity	1.過敏性, 2.過敏症
hypersexuality	1.性欲過多, 2.性行動亢進
hypersomnia	過眠〔症〕{ 反対語:hyposomnia}
hypertelorism	眼窩間隔離〔症〕
hypertensive arteriosclerosis	高血圧性動脈硬化〔症〕
hypertensive cerebral hemorrhage	高血圧性脳出血{ =hypertensive intracerebral hematoma, hypertensive intracerebral hemorrhage}
hypertensive encephalopathy	高血圧性脳症
hypertensive hypervolemic hemodilution therapy	高血圧血流量増加性希釈療法
hypertensive intracerebral hematoma	高血圧性脳内血腫
hypertensive intracerebral hemorrhage	高血圧性脳〔内〕出血
hypertherm[o]algia	温痛覚過敏〔症〕
hypertherm[o]esthesia	温度覚過敏{ =thermohyperesthesia}
hyperthermia	1.温熱療法, 2.高体温〔症〕
hyperthyroidism	甲状腺機能亢進症
hypertonia	筋緊張亢進〔症〕
hypertonic saline	高〔張〕食〔塩水〕

hypertonus	筋緊張亢進
hypertrichosis	多毛[症]
hypertrophic astrocyte	肥大星状膠細胞
hypertrophic cervical pachymeningitis	肥厚性頸髄硬膜炎
hypertrophic cranial pachymeningitis	肥厚性脳硬膜炎
hypertrophy	肥大
hypertrophy of posterior longitudinal ligament (HPLL)	後縦靱帯肥厚症
hypervascularity	血管增多
hyperventilation	過呼吸 =hyperpnea
hyperventilation syndrome	過換気症候群
hyperventilation tetany	過換気テタニー
hypervolemic hemodilution	[循環]血液[量]過多性血液希釈
hypoalgesia	痛覚鈍麻 =hypalgesia, hypalgial
hypo[h]idrosis	発汗減少[症] =oligohidrosis
hypobulia	意欲減退
hypocapnia	低炭酸ガス血[症]
hypocarbia	低炭酸[症]
hypochondria [sis]	1.心気状態,2.心気症
hypoechoic	低輝度エコー
hypogeusia	味覚鈍麻
hypoglossal alternating hemiplegia	舌下神経交叉性片麻痺
hypoglossal canal	舌下神経管
hypoglossal nerve	舌下神経
hypoglossal neurinoma	舌下神経鞘腫
hypoglycemia	低血糖[症]
hypoglycemic coma	低血糖性昏睡
hypoglycemic hemiplegia	低血糖性片麻痺
hypogonadism	性腺機能低下症
hypokinesia	運動減少症
hypomania	軽躁状態
hypometria	測定過小 過少を用いない
hypomnesia	記憶減退
hypomotility	運動減退
hyponatremia	低ナトリウム血症
hypoperfusion	低灌流
hypophyseal portal vessel	下垂体門脈血管

hypophysectomy	下垂体切除[術]
hypophysis	下垂体 adenohypophysisおよび neurohypophysisを指す。 =pituitary gland
hypophysitis	下垂体炎
hypopituitarism	下垂体機能低下[症]
hypoplasia	形成不全[症]
hypopnea	呼吸低下
hypoprosopia	注意減退[症]
hyporeflexia	反射減弱 反射低下としない
hyposmia	嗅覚鈍麻
hyposomnia	不眠[症] =ahypnia, ahypnosis, insomnia
hypotelorism	眼窩間狭小,両眼接近[症]
hypotension	低血圧[症]
hypothalamic hamartoma	視床下部過誤腫
hypothalamic hypophyseal system	視床下部下垂体系
hypothalamo-hypophyseal portal system	視床下部下垂体門脈系
hypothalamus graft	視床下部移植
hypothalamus<L>	視床下部
hypotherm[o]esthesia	温度覚鈍麻 =thermohyp[o]esthesia
hypothermia	低体温[症]
hypothyroidism	甲状腺機能低下症
hypotonia	1,低張,2,筋緊張低下[症]
hypotonus	筋緊張低下
hypotympanum	下鼓室
hypovascularity	血管減少
hypoventilation	低換気
hypovolemia	血液量減少[症]
hypoxemia	低酸素血[症]
hypoxia	低酸素[症],ヒポキシア
hypoxic encephalopathy	低酸素性脳症
hypoxic hypoxia	低酸素性低酸素[症]
hypsa[r]hythmia	ヒプスアリスミア
hysteria	ヒステリー
hysteroepilepsy	ヒステリー性てんかん

I

IC-PC aneurysm	内頸動脈-後交通動脈分岐部動脈瘤
ictal automatism	発作時自動症
ictal epileptic discharge	発作時てんかん性放電
idiocy	白痴
idiopathic Bell's palsy	特発性顔面神経麻痺
idiopathic epilepsy	特発性てんかん
idiopathic granulomatous arteritis	特発性肉芽腫性動脈炎
idiopathic intracranial hypertension	特発性頭蓋内圧亢進[症]
idiopathic thrombocytopenic purpura	特発性血小板減少性紫斑病
idiot	白痴[者]
idrosis	1.発汗,2.多汗[症] (=hidrosis, sweating)
ifosfamide	イフォスファミド
iliac artery	腸骨動脈
iliac bone	腸骨
iliac muscle	腸骨筋
illusion	錯覚
imaging diagnosis	画像診断
immature teratoma	未熟奇形腫
immediate epilepsy	直後てんかん 頭部外傷の直後に起 きる発作.真のてんかんではない
immediate memory	即時記憶
immobilization	1.不動[化],2.固定,3 =fixation
immune complex	免疫複合体
immune response	免疫反応
immunocytochemistry	免疫細胞化学
immunofluorescence	免疫蛍光
immunofluorescent microscopy	免疫蛍光顕微鏡
immunoglobulin (Ig)	免疫グロブリン
immunohistochemistry	免疫組織化学
immunological tolerance	免疫[学的]寛容[性]
immunology	免疫学
immunosuppression	免疫抑制
immunotherapy	免疫療法
immunotoxin	免疫毒素

impact injury	衝突外傷
impedance audiometry	インピーダンス聴力検査
impending stroke	切迫脳卒中
impercption	無知覚
implantable transducer	埋込みトランスデューサ
implantation	埋込み[術]
implantation of deep brain stimulating electrode	脳深部刺激装置設置
implantation of spinal cord stimulating electrode	脊髄刺激装置設置
implanted ICP sensor	埋込み頭蓋内圧センサー
impotence (-cy)	1.不能[症],2.陰萎
impression	1.圧痕,2.陥凹 =indent, indentation, recess ,3.印象
impulse	インパルス,電気的興奮
in situ hybridization	インサイチューハイブリダイゼーション
inappropriate antidiuretic hormone secretion	不適切抗利尿ホルモン分泌
inattention	1.無関心,2.無視
inborn error	先天異常 =congenital abnormality (anomaly)
incidence	1.発病率,2.発症率
incidental aneurysm	無症候性動脈瘤
incidentaloma	偶発[下垂体腺]腫
incipient stroke	初期脳卒中 =inpending stroke
incisura <L>	切痕
incisural herniation	テント切痕ヘルニア =transtentorial herniation
inclusion [body]	封入体
inclusion body disease	封入体病
inclusion body encephalitis	封入体脳炎
incoherence	思考散乱
incongruent nystagmus	解離性眼振 =dissociated nystagmus
incontinence	失禁 =incontinentia
incontinentia	失禁
incontinentia alvi <L>	大便失禁

incoordination [of movement]	協調運動障害
increased intracranial pressure	頭蓋内圧亢進{ =intracranial hypertension }
incurvation of trunk	体幹屈曲
incus	きぬた骨
indent	1.圧入,2.陥凹,3.彎入{ =indentation }
indentation	1.圧入,2.陥凹,3.彎入
index [finger]	示指〔ジシ〕
indication	適応
indirect anastomosis	間接吻合〔術〕
indirect EC-IC bypass	間接EC-IC(頭蓋外・頭蓋内)バイパス〔術〕
indirect pupillary reaction	間接瞳孔反応{ =consensual reaction }
induced hypertension	1.誘発高血圧,2.人為的昇圧
induced nystagmus	誘発眼振
indusium griseum	1.灰白層,2.灰白鞘
infant	乳児
infantile hemiplegia	乳児片麻痺
infantile spasm[s]	點頭てんかん{ =West syndrome }
infarct	梗塞{ =infarction }
infarction	梗塞
infectious aneurysm	感染性動脈瘤
infectious disease	感染性疾患
inferior alternating hemiplegia	下交叉性片麻痺
inferior articular process	下関節突起
inferior cerebellar peduncle	下小脳脚
inferior frontal gyrus	下前頭回
inferior frontal sulcus	下前頭溝
inferior hemianop[s]ia	下〔シタ〕半盲
inferior horn	〔側脳室〕下角{ =temporal horn }
inferior hypophyseal artery	下下垂体動脈
inferior medullary velum	下髓帆
inferior parietal lobule	下頭頂小葉
inferior petrosal sinus	下錐体静脈洞
inferior sagittal sinus	下矢状静脈洞
inferior salivatory nucleus	下唾液核
inferior temporal gyrus	下側頭回

inferior temporal sulcus	下側頭溝
inferior vermian vein	下虫部静脈
infiltrating astrocytoma	浸潤性星細胞腫
infiltration	浸潤{ =invasion }
inflammatory headache	炎症性頭痛
inflow zone	流入域{ 動脈瘤内の }
influenza-associated encephalopathy	インフルエンザ脳症
informed consent	インフォームド・コンセント
infraclinoid aneurysm	床突起下動脈瘤{ =subclinoid aneurysm }
infranuclear paralysis	核下性麻痺
infraspinal approach	脳梁膨大下到達法(アプローチ)
infratemporal approach	側頭下到達法 (アプローチ)
infratentorial approach	テント下到達法(アプローチ)
infratentorial-supracerebellar approach	テント下小脳上到達法(アプローチ)
infundibular dilatation	漏斗状拡大
infundibular recess	漏斗陥凹{ =recessus infundibuli(L) }
infundibulo-neurohypophysitis	漏斗神経下垂体炎
infundibulum(L)	漏斗
infusion test	注入試験
inheritance	遺伝
inion	1.イニオン,2.外後頭隆起
initial cry	初期叫声[キョウセイ]
injury	1.外傷,2.傷害,3.障害,4.創傷,5.損傷 { =wound, lesion }
injury severity score	外傷重症度評点
inner ear	内耳
inner speech	内言語{ =internal speech }
innervation	神経支配
innominate artery	無名動脈
innominate line	無名線
insidious onset	潜行性発病
insight	病識
insomnia	不眠[症]{ =ahynia, ahypnosis, hyposommia }
inspiration	吸息
instability	不安定[性]

instantaneous axis of rotation	瞬間回転軸
institutional review board (IRB)	治験審査委員会
instrumentation surgery	固定器具使用手術
insula	島
insulin-like growth factor (IGF)	インシュリン様成長因子
intellectual deterioration	知能衰退
intellectual function	知的機能
intelligence	知能
intelligence quotient (IQ)	知能指数
intelligence test	知能検査
intensity modulated radiotherapy (IMRT)	強度変調放射線治療
intention tremor	企図時振戦
intentional delayed operation	意図的待機手術 {破裂脳動脈瘤に対 する用語}
interbody fusion	椎体間固定[術].椎体癒合
intercavernous sinus	海綿静脈洞間静脈洞
interdigastric line	二腹筋間線
interdigitation	嵌合
interferon	インターフェロン
interhemispheric approach	大脳半球間裂到達法(アプローチ)
interhemispheric subdural hematoma	半球間硬膜下血腫
interhemispheric transcallosal approach	大脳半球間裂経脳梁到達法(アプ ローチ)
interhemispheric trans-lamina terminalis approach	大脳半球間裂経終板到達法(アプ ローチ)
inter-laminar approach	椎弓間到達法(アプローチ) [=Love method]
interictal epileptic discharge	発作間欠期てんかん性放電
interleukin	インターロイキン
interleukin 2 (IL-2)	インターロイキン2
interhemispheric cyst	半球間嚢(のう)胞
interlocked facet	椎間関節嵌頓
interlocking detachable coil (IDC)	ロック型離脱コイル
intermediate injury	中間損傷
intermediate nerve	中間神経 [=intermedius nerve]

intermediopacial nerve	中間顔面神経 広義の顔面神経,すな わち狭義の顔面神経と中間神経
intermediolateral column (ILC)	中間外側柱 =lateral horn側柱
intermedius nerve	中間神経
intermittent catheterization	間欠的導尿[法]
intermittent claudication	間欠性跛行
intermittent claudication of cauda equina	馬尾性間欠性跛行
intermittent claudication of spinal cord	脊髄性間欠性跛行 =spinal intermittent claudication
intermittent exophthalmos	間欠性眼球突出[症]
intermittent torticollis	間欠性斜頸
internal carotid artery, intracanal portion (C5)	内頸動脈頸動脈管内部(C5)
internal auditory artery	内耳動脈
internal auditory canal (IAC)	内耳道
internal capsule	内包
internal carotid artery, anterior wall aneurysm	内頸動脈前壁動脈瘤{ い わゆる背側 型動脈瘤dorsal aneurysm }
internal carotid artery (ICA)	内頸動脈
internal carotid artery, cavernous portion (C4)	内頸動脈海綿静脈洞部(C4)
internal carotid artery, cisternal portion (C2)	内頸動脈視交叉槽部(C2)
internal carotid artery, knee (C3)	内頸動脈膝部(C3)
internal carotid artery, terminal portion (C1)	内頸動脈終末部(C1)
internal carotid bifurcation (ICB)	内頸動脈分岐部
internal carotid-posterior communiting (IC-PC) artery	内頸動脈-後交通動脈
internal cerebral vein	内大脳静脈
internal decompression	内減圧[術]
internal elastic lamina	内弾性板
internal hydrocephalus	内水頭症
internal jugular vein	内頸静脈

internal medullary lamina (IML)	内髄板
internal occipital vein	内後頭静脈
internal ophthalmoplegia	内眼筋麻痺
internal parietal artery	内頭頂動脈
internal pyramidal layer	内錐体神経細胞層
internal sensation	内因感覺
internal speech	内言語 =inner speech
internal strabismus	内斜視 =convergent strabismus, esotropia
interneuron	介在ニューロン
internuclear ophthalmoplegia (INO)	核間性眼筋麻痺
interoceptive sensation	内臓 [受容] 感覺 =interoceptive sensibility
interoceptive sensibility	内臓 [受容] 感覺
interpeduncular cistern	脚間槽
interpeduncular distance	椎弓根間距離
interpeduncular nucleus (IP)	脚間核
interspinal ligament	棘間靭帯
interstitial brachytherapy	組織内 [密封] 小線源治療
interstitial fluid	組織 [間] 液
interstitial hyperthermia	組織内温熱療法
interstitial irradiation	組織内照射
interstitial neuropathy	間質性ニューロパチー
interstitial nucleus [of Cajal]	[カハール] 間質核 =nucleus interstitialis(L)
interventional radiology	治療的放射線学
interventricular foramen	室間孔 =foramen interventriculare <(L), Monro foramen
intervertebral disc (k)	椎間板 =disc (k)
intervertebral disc (k) disease	椎間板疾患
intervertebral disc (k) hernia	椎間板ヘルニア =herniation of intervertebral disc (k), disc (k) hernia, disc (k) herniation, herniated disc (k)
intervertebral foramen	椎間孔 =foramen intervertebrale <(L)
intima	[脈管] 内膜

intimal flap	1.内膜フラップ,2.解離内膜
intima-media complex (IMC)	1.内中膜複合体,2.内膜中膜複合体
intima-media signal	内中膜複合体厚 [=intima-media thickness (IMT)]
intolerance	不耐[性]
intoxication	中毒
intraarterial digital subtraction angiography	経動脈のデジタル減算血管造影[法]
intra-arterial infusion	動[脈内]注[入]
intra-axial tumor	[脳]実質内腫瘍
intracarotid amobarbital injection test	頸動脈内アモバルビタル注入試験 [=amytal test, Wada test]
intracavernous internal carotid artery	海綿静脈洞部内頸動脈
intracavitary radiation	腔内照射
intracerebral cavernous angioma	脳内海綿状血管腫
intracerebral cyst	脳内嚢(のう)胞
intracerebral hematoma (ICH)	脳内血腫
intracerebral hemorrhage	脳内出血
intracerebral steal phenomenon	脳内盗血現象
intracranial abscess	頭蓋内膿瘍
intracranial aneurysm	頭蓋内動脈瘤
intracranial calcification	頭蓋内石灰化
intracranial catheter	頭蓋内カテーテル
intracranial compliance	1.頭蓋内コンプライアンス,2.頭蓋内圧縮率
intracranial dermal sinus	頭蓋内皮膚洞
intracranial foreign body	頭蓋内異物
intracranial hematoma	頭蓋内血腫
intracranial hemorrhage	頭蓋内出血
intracranial hypertension	頭蓋内圧充進[症] [=increased intracranial pressure]
intracranial hypotension	頭蓋内圧低下[症]
intracranial infection	頭蓋内感染[症]
intracranial invasion	頭蓋内浸潤
intracranial lesion	頭蓋内病変
intracranial meningioma	頭蓋内髄膜腫
intracranial neoplasm	頭蓋内腫瘍(新生物)

intracranial organic lesion	頭蓋内器質性病変
intracranial pressure (ICP)	頭蓋内圧
intracranial pressure monitoring	頭蓋内圧モニタリング(監視)
intracranial pressure wave	頭蓋内圧波
intracranial pulse wave	頭蓋内脈波
intracranial recording	頭蓋内記録
intracranial space-taking lesion	頭蓋内占拠性病変
intracranial varix	頭蓋内静脈瘤
intracranial venous angioma	頭蓋内静脈性血管腫
intractable epilepsy	難治[性]てんかん =uncontrollable epilepsy, refractory epilepsy
intractable pain	頑痛
intradural abscess	硬膜内膿瘍
intradural extramedullary	硬膜内髄外の
intradural hematoma	硬膜内血腫
intradural tumor	硬膜内腫瘍
intralaminar nuclei	髄板内核
intralaminar thalamic nuclei	視床髄板内核
intramedullary cavitation	髄内空洞形成
intramedullary cyst	髄内嚢(のう)胞
intramedullary hemorrhage	髄内出血
intramedullary lesion	髄内病変
intramedullary pseudocyst	髄内偽性嚢(のう)胞
intramedullary spinal cord neoplasm	脊髄髄内腫瘍(新生物)
intramedullary spinal cord tumor	脊髄髄内腫瘍
intramedullary tumor	髄内腫瘍
intramedullary vein	髄内静脈
intramural muscle fiber	筋紡錘内筋線維
intramural thrombosis	壁内血栓症
intranidal aneurysm	ナイダス内動脈瘤
intraocular lymphoma (IOL)	眼内リンパ腫
intraoperative angiography	術中血管造影[法]
intraoperative monitoring	術中モニタリング(監視)
intraparenchymal lesion	実質内病変
intraparenchymal pressure	実質内圧
intrasellar arachnoid cyst	[トルコ]鞍内くも膜嚢(のう)胞
intrasellar cyst	[トルコ]鞍内嚢(のう)胞

intrasellar pressure	[トルコ]鞍内圧
intraspinal abscess	脊柱管内膿瘍
intraspinal dermal sinus	脊柱管内皮膚洞
intraspinal tumor	脊柱管内腫瘍
intrathecal drug infusion	髄腔内薬剤注入
intrathecal injection	髄腔内注入[法]
intrathecal morphine	髄腔内モルフィン[投与]
intratumoral hemorrhage	腫瘍内出血
intrauterine intracranial surgery	子宮内頭蓋内手術
intravascular aggregation	血管内凝集
intravascular occlusion	血管内閉塞[症]
intravascular surgery	血管内手術 [=endovascular surgery]
intravascular ultrasound	血管内超音波
intravenous hyperalimentation (IVH)	経静脈高カロリー輸液[法]
intraventricular arachnoid cyst	脳室内くも膜嚢(のう)胞
intraventricular catheter	脳室内カテーテル
intraventricular foramen	室間孔 [=foramen interventriculare (L), Monro foramen]
intraventricular hematoma	脳室内血腫
intraventricular hemorrhage	脳室内出血
intraventricular membrane	脳室内膜
intraventricular obstructive hydrocephalus	脳室内閉塞性水頭症
intraventricular pressure	脳室内圧
intraventricular tumor	脳室内腫瘍
invasion	1. 浸襲 2. 浸潤
inversion recovery (IR)	反転回復法 [MRI検査用語]
inversion time (IT)	反転時間 [MRI検査用語]
inverted bottle phenomenon	倒立瓶現象
inverted horseshoe flap	逆馬蹄型皮弁
inverted pop-bottle syndrome	サイダー瓶倒立症候群
inverted reflex	逆転反射 [=paradoxical reflex]
involuntary movement (IVM)	不随意運動
ionizing radiation	電離放射線
ipsiversive seizure	同向性発作
irradiation	照射
irregular nystagmus	不規則性眼振

irrigating sucking cutter	灌流吸引カッター
irritable bladder	過敏性膀胱
ischemia	虚血
ischemic edema	虚血性浮腫
ischemic flow threshold	虚血血流閾値
ischemic hypoxia	虚血性低酸素[症]
ischemic necrosis	虚血性壊死 [=avascular necrosis]
ischemic penumbra	1.可逆的虚血領域,2.虚血性ペナンプラ
ischemic score	脳虚血評点
ischemic stroke	虚血性卒中
ischemic tolerance	1.虚血耐性現象,2.虚血耐性
ischialgia	坐骨神経痛
isoechoic	等輝度エコー
isocoria	瞳孔等大
isolated (dural) sinus	孤立化静脈洞 [dural AVF内]
isolated central canal dilatation	孤立性中心管拡張症
isolated fourth ventricle	隔離第四脳室
isolated unilateral hydrocephalus	隔離片側水頭症
isopter	等感度線
isosorbide	イソソルビド
isotope cisternography	アイソトープ(同位元素)脳槽造影[法]
isthmus	峽
itching	かゆみ
itchy sensation	痒痒感

J

Jackson test	ジャクソン試験
Jacksonian epilepsy	ジャクソンてんかん
Jacksonian march	ジャクソン・マーチ
jamais vu 〈F〉	未視感
Japan Coma Scale (JCS)	日本[式]昏睡尺度(スケール) =3-3-9度方式
jargon	1.ジャルゴン,2.錯語
jargonaphasia	1.ジャルゴン失語[症],2.錯語症
jaw reflex	下顎反射 =chin reflex, mandibular reflex

jaw-winking phenomenon	下顎瞬目現象 [=Gunn syndrome]
Jefferson fracture	ジェファーソン骨折
jerk	反射 [=reflex]
jerky (jerking) nystagmus	律動性眼振
joint instability	関節不安定
joint sensation	関節[感]覚
jugular compression test	頸静脈圧迫試験
jugular foramen	頸静脈孔 [=foramen jugulare<L>]
jugular foramen syndrome	頸静脈孔症候群
jugular foramen tumor	頸静脈孔部腫瘍
jugular fossa	頸静脈窩
jugular glomus tumor	頸静脈グロムス腫瘍 [=chemodectoma]
jugular vein	頸静脈 解剖学用語には内,外,前に 三別されるが,臨床的にはinternal jugular veinの意味で慣用されて いる
jugum sphenoidale meningioma	蝶形骨隆起[部]髄膜腫 [planum sphenoidale meningiomaを用いよ]
junctional dilatation	[血管]分岐部拡張
juvenile astrocytoma	若年性星細胞腫
juvenile head trauma syndrome	若年性頭部外傷症候群
juvenile pilocytic astrocytoma	若年性毛様性星細胞腫
juvenile unilateral muscular atrophy	若年性一側上肢筋萎縮症 [=Hirayama disease]
juxta-dural ring aneurysm	傍硬膜輪動脈瘤

K

kallikrein-kinin system	カリクレイン・キニン系
Kallmann syndrome	カルマン症候群
Kandelabrazeichen(G)	燭台動脈徴候
Kaposi sarcoma	カポジ肉腫
Karnofsky performance status	カルノフスキー動作状態
Karnofsky performance scale (KPS)	カルノフスキー日常生活能力尺度
karyopyk (c) nosis	1.ピクノーゼ,2.核濃縮,3.核凝縮 [=pyk (c) nosis]

Kernig sign	ケルニツヒ徴候
Kernohan notch	カーノハン[の]圧痕
Kernohan-Woltman notch	カーノハン・ウォルトマン[の]圧痕
ketamine	ケタミン
kindling effect	燃えあがり効果
kinetic tremor	運動時振戦
kinking	捻転, キンキング
Kleeblattschadel〈G〉	クローバー葉頭蓋 =cloverleaf skull
Klippel-Feil syndrome	クリッペル・フェール症候群
Klippel-Trenaunay-Weber syndrome	クリッペル・トレノナイ・ウエーバー症候群
Kluver-Bucy syndrome	クリューバー・ビューシー症候群
knee bending test	膝屈曲試験
knee jerk	膝蓋腱反射 =patellar tendon reflex (PTR)
knee jerk reflex	1.膝蓋[腱]反射.2.膝[蓋]反射 =patellar reflex
knee pat test	膝打ち試験
Korsakoff syndrome	コルサコフ症候群
Kussmaul respiration	クスマウル[大]呼吸
kyphoplasty	椎骨形成術
kyphoscoliosis	[脊柱]後側彎[症]
kyphosis	[脊柱]後彎[症]

L

Labbe vein	ラベ(-)静脈 =vena anastomotica inferior〈L〉
labyrinth	迷路
labyrinthectomy	迷路摘出
labyrinthine nystagmus	迷路性眼振 =vestibular nystagmus
labyrinthine vertigo	迷路性めまい(眩暈)
labyrinthitis	内耳炎(迷路炎)
laceration	裂傷
lacrimal gland	涙腺
lacrimation	流涙
lactotroph cell	プロラクチン産生細胞

lacuna 〈L〉	1.小窩,2.ラクナ
lacunar amnesia	まだら健忘 lacunar strokeとは関係しない
lacunar infarction	小窩性梗塞
lacunar skull	裂孔頭蓋 =Luckenschadel (G)
lacunar skull deformity	裂孔頭蓋変形
lacunar state	小窩状態 =etat lacunaire (F)
lacunar stroke	小窩性卒中
lagophthalmia (-mos)	兎眼
lambda (λ)	ラムダ 失状縫合とラムダ縫合が会 う頭蓋計測点
lambda (λ) wave	ラムダ波
lambdoid suture	ラムダ[状]縫合 日本解剖学名では「人字」は採用されていない
lambdoid synostosis	ラムダ縫合骨癒合[症]
lamina terminalis 〈L〉	終板
laminectomy	1.椎弓[板]切除[術],2.ラミネクトミー
laminoplasty	椎弓形成[術]
laminotomy	部分的椎弓切除(術)
lancinating pain	乱刺痛
Langerhans-cell histiocytosis	ランゲルハンス細胞組織球症
language center	言語中枢 =speech center
large aneurysm	大型動脈瘤
large arteriovenous malformation	大型脳動静脈奇形
Larmor frequency	ラーモア頻度
laryngeal nerve	喉頭神経
laryngeal reflex	喉頭反射 =cough reflex
laryngoparalysis	喉頭麻痺 =laryngoplegia
laryngoplegia	喉頭麻痺
laryngospasm	喉頭攣縮
Lasegue sign	ラセーグ徴候
Lasegue test	ラセーグ試験 =sciatic nerve stretch test
laser	レーザー
late epilepsy	晩期てんかん 真の外傷性てんかんである
latency	潜時

latent	潜伏している
lateral canthal advancement	外側眼窩前方移動術 [=canthal advancement]
lateral cerebellomedullary cistern	外側小脳延髄槽 [日本解剖学名では「小脳延髄槽」]
lateral column of spinal cord	[脊髓] 側柱
lateral funiculus	[脊髓] 側索
lateral gaze	側方注視
lateral geniculate body (LGB or LG)	外側膝状体
lateral horn	[脊髓] 側角
lateral mass	外側塊
lateral medullary syndrome	延髄外側症候群 [Wallenberg syndromeはその一種]
lateral mesencephalic vein	外側中脳静脈
lateral nystagmus	水平性眼振 [=horizontal nystagmus]
lateral pontomedullary syndrome	外側橋延髄症候群
lateral posterior choroidal arteries	外側後脈絡叢動脈
lateral recess	1. 第四脳室外側陥凹, 2. 椎間孔側溝 [=脊柱管外側陥凹]
lateral recumbent position	側臥位
lateral semiprone position	外側半腹臥位
lateral sinus	transverse sinus [=横静脈洞] と同じ
lateral spinal artery	外側脊髓動脈
lateral spinothalamic tract	外側脊髓視床路
lateral ventricle	側脳室
lateral ventricle meningioma	側脳室髄膜腫
laterality	側方性
lateralization	1. 左右分化, 2. 偏在, 側性化
lateralizing neurologic signs	側方性神経徴候
lateropulsion	側方突進 [現象]
laterotorsion	側方捻転
Laurence-Moon-Biedl syndrome	ローレンス・ムーン・ビーデル症候群
Le Fort I-III	ルフォー I型～III型
lead-pipe rigidity	鉛管様強剛
learning	学習
lectin	レクチン

left-handed	左手利きの{ =sinistrorhandal<adj>}
left-handedness	左手利き
left-right disorientation	左右識別障害{ =right-left disorientation }
leg-dropping test	下腿落下試験{ =Barre test }
leiomyoma	平滑筋腫
leiomyosarcoma	平滑筋肉腫
Lennox syndrome	レンノックス症候群 { =Lennox-Gastaut syndrome }
Lennox-Gastaut syndrome	レンノックス・ガストー症候群
lenticular fasciculus	レンズ核束{ =Forel H2 bundle }
lenticulostriate artery	レンズ核線条体動脈
leontiasis	獅子(しし)顔貌{ =facies leontina <L> }
leontiasis ossea<L>	骨性獅子(しし)顔貌
leptomeningeal anastomosis	軟膜吻合[術]
leptomeningeal cyst	軟膜嚢(のう)胞
leptomeningeal tumor	軟膜腫瘍
leptomeninges	1.<も膜軟膜,2.軟膜 広義の 国際解剖学名からleptomeninxがなくなっており,これに相当する日本解剖学名はないのでこのように訳す
leptomeningitis	軟膜炎
lesion	1.病変,2.損傷,3.病巣,4.外傷,5.障害
lesionectomy	病巣切除[術]
lethargic encephalitis	嗜眠性脳炎
lethargy	嗜眠
leuc(k)otomy	白質切断[術]
leuko[-]araiosis	白質希薄化
leukodystrophy(-phia)	白質ジストロフィー
leukoencephalitis	白質脳炎
leukoencephalopathy	白質脳症
levamisole	レバミゾール
Lewy body	レヴィ小体
Lhermitte sign	レルミット徴候
Lhermitte-Duclos disease	レルミット・ダクロス病
lid vibration test	眼瞼振動試験

life satisfaction	生活満足度
life style disease	生活習慣病 =life-style related disease
life-style related diseases	生活習慣病
Li-Fraumeni syndrome	リ・フラウメニ症候群
ligamentum flavum	黄色靱帯
light perception	光覚弁
light reaction	対光反応 =light reflex
light reflex	対光反射 =pupillary reflex
light sensation	光覚 =light sense
light sense	光覚
light-headedness	頭部ふらふら感
light-near dissociation	対光近見反射解離
lightning pain	電撃痛 =fulgurant pain
Liliequist membrane	リリキスト膜
limb ataxia	肢節運動失調
limbic cortex	辺縁葉皮質
limbic system	[大脳] 辺縁系
limb-kinetic apraxia	肢節運動失行
limping gait	跛行 =claudication
Lindau disease	リンダウ病 =retinocerebral angiomatosis
Lindau tumor	リンダウ腫瘍
linear acceleration	並進加速度
linear accelerator	1.ライナック, 2.リニアック, 3.直線加速器
linear craniectomy	線状頭蓋骨切除[術]
linear deceleration	並進減速[度]
linear energy transfer (LET)	線エネルギー付与
linear fracture	線状骨折
linear skull fracture	線状頭蓋[骨]骨折
lip reflex	口唇反射
lipogranuloma	脂肪肉芽腫
lipohyalinosis	脂肪硝子変性
lipoma	脂肪腫
lipomatosis	脂肪腫症
lipomeningocele	脂肪髄膜瘤
lipomeningomyelocele	脂肪髄膜脊髄瘤

lipomyelomeningocele	脂肪脊髓膜瘤
liposarcoma	脂肪肉腫
liquorrhea	[脳脊]髄液漏 =cerebrospinal fluid leak[age]}
Lisch nodule	1.リッシュ結節,2.虹彩過誤腫
Lissauer tract	リッサウエル路 =dorsolateral tract}
lissencephaly (-lia)	滑脳[症]
little finger	小指[シヨウシ]
lobar atrophy	脳葉萎縮
lobar hemorrhage	脳葉出血
lobar holoprosencephaly	分葉全前脳[胞]症
lobe	脳葉
lobectomy	脳葉切除[術]
lobotomy	1.脳葉切断[術],2.ロボトミー
local cerebral blood flow	局所脳血流[量] =regional cerebral blood flow (rCBF)}
local cerebral blood volume	局所脳血液量 =regional cerebral blood volume (rCBV)}
local cerebral glucose utilization (LCGU)	局所脳ぶどう糖消費
local cerebral metabolic rate for glucose (LCMRG)	局所脳ぶどう糖代謝率
local cerebral metabolic rate of oxygen	局所脳酸素消費量
local lesion	局在性病変
local oxygen extraction fraction	局所酸素摂取率
local recurrence	局所再発
localized epilepsy	局在性てんかん
localized external hydrocephalus	限局性外水頭症
locked facet	椎間関節嵌合 =facet interlocking}
locked-in syndrome	1.閉じ込め症候群,2.施錠症候群
logoclonia	語間代症
logorrhea	語漏
long head	長頭
long leg brace (LLB)	長下肢装具
long tract sign	長経路徴候

longitudinal fracture	縦骨折
lordoscoliosis	[脊柱]前側彎[症]
lordosis	[脊柱]前彎[症]
loss of consciousness	意識消失 unconsciousness
loss of heterozygosity	1.ヘテロ接合性喪失,2.LOH
loss of memory	記憶消失
Love method	ラブ法 inter-laminar approach
low amplitude potential	低振幅電位
low back pain	腰痛
low cerebrospinal fluid pressure	低[脳脊]髄圧
low conus medullaris	低位円錐
low density area	低吸収域 CT検査用語
low grade glioma	低分化型[神経]膠腫(グリオーマ)
low ICP syndrome	低頭蓋内圧症候群
low intensity area	低信号域 MRI検査用語
low voltage fast [activity]	低電圧速波[活動]
lower basilar branch syndrome	下部脳底動脈分枝症候群
lower extremity	下肢 lower limb
lower half headache	下半頭痛 顔面痛のこと
lower limb	下肢
lucid interval	意識清明期
Luckenschadel(G)	裂孔頭蓋 lacunar skull
lumbago	腰痛[症]
lumbar cord	腰髄
lumbar disc (k) disease	腰椎椎間板疾患
lumbar disc (k) hernia	腰椎椎間板ヘルニア lumbar disc(k) herniation
lumbar disc (k) herniation	腰椎椎間板ヘルニア
lumbar drainage	腰椎ドレナージ
lumbar enlargement	腰膨大
lumbar puncture (LP)	腰椎穿刺
lumbar puncture headache	腰椎穿刺性頭痛
lumbar spinal canal stenosis	腰部脊柱管狭窄[症] lumbar stenosis
lumbar spine	腰椎 lumbar vertebra
lumbar spine fracture	腰椎骨折
lumbar spondylosis	腰[部脊]椎症

lumbar stenosis	腰部脊柱管狭窄〔症〕
lumbar vertebra	腰椎
lumbarization	腰椎化
lumbo[-]peritoneal (L-P) shunt	腰部くも膜下腔腹腔シヤント
lumbosacral meningocele	腰仙部髄膜瘤
lumbosacral spine	腰仙椎
lumbosacral sprain	腰仙部捻挫
lung cancer	肺癌
Luschka foramen	ルシユカ孔 =foramen of Luschka, apertura lateralis ventriculi quarti (L)}
luteinizing hormone-releasing hormone (LH-RH)	黄体化ホルモン放出ホルモン
luxation	1.脱臼,2.転位
luxury perfusion	ぜいたく灌流
Luys body	ルイ(リュイ)体 =corpus luysi[i] (L), subthalamic nucleus}
lymphocytic adenohypophysitis	リンパ球性下垂体炎
lymphocytic infundibulo-neurohypophysitis	リンパ球性漏斗神経下垂体炎
lymphocytic meningitis	リンパ球性髄膜炎
lymphocytic neurohypophysitis	リンパ球性神経下垂体炎
lymphokine-activated killer (LAK) cell	1.リンフォカイン活性化キラー(殺)細胞, 2.LAK細胞
lymphoma	リンパ腫
lymphomatoid granulomatosis	リンパ腫様肉芽腫症
lymphoplasmacyte-rich meningioma	リンパ球形質細胞に富む髄膜腫
lymphoplasmacytic meningitis	リンパ球形質細胞性髄膜炎
lymphosarcoma	リンパ肉腫
M	
Macewen sign	マキューイン徴候 =cracked-pot sound}
macr[o]encephaly (-lia)	巨大脳症
macroadenoma	1.巨大腺腫,2.マクローアデノーマ

macrocephalus	大頭症
macrocephaly (-lia)	1.大頭症,2.巨頭症
macrocrania	1.大頭症,2.巨頭症
macroGLOSSIA	巨大舌 神経学会の訳は大舌[症] =megaglossia
macrogyria	巨大脳回[症] 神経学会の訳は大脳 回[症]
macrophage	1.マクロファージ,2.大食細胞
macropsia	大視症
macula lutea <L>	黄斑 =yellow spot
macular area	黄斑領域
macular sparing	黄斑回避
mad cow disease	狂牛病
Maffuccis syndrome	マッフイチ症候群
Magendie foramen	マジヤンディー孔 =apertura mediana ventriculi quarti <L>, foramen of Magendie
magnet response	磁石(マグネット)反応
magnetic occlusion	磁気[利用]閉塞
magnetic resonance	磁気共鳴
magnetic resonance (MR) angiography (MRA)	1.磁気共鳴血管造影[法],2.MR血管 造影[法]
magnetic resonance imaging (MRI)	磁気共鳴画像[法]
magnetic resonance spectroscopy (MRS)	磁気共鳴スペクトロスコピー
magnetic resonance spectrum (MRS)	磁気共鳴スペクトル
magnetic stimulation	磁気刺激[法]
magnetoencephalogram (MEG)	脳磁図
magnetoencephalography (MEG)	脳磁図検査[法]
main d'accoucheur <F>	産科医の手
major seizure	大型発作
major tranquilizer	強力精神安定薬
malabsorption syndrome	吸収不全症候群
malar bone fracture	頬骨骨折
malformation	奇形 =aromaly, deformity
malignant adenoma	悪性腺腫
malignant astrocytoma	悪性星細胞腫

malignant brain tumor	悪性脳腫瘍
malignant choroid plexus papilloma	悪性脈絡叢乳頭腫
malignant fibrous histiocytoma	悪性線維性組織球腫
malignant glioma	1.悪性[神経]膠腫(グリオーマ),2.分化型[神経]膠腫(グリオーマ)
malignant hyperthermia (MH)	悪性高体温症
malignant lymphoma	悪性リンパ腫
malignant melanoma	悪性黒色腫
malignant meningioma	悪性髄膜腫
malignant peripheral nerve sheath tumor (MPNST)	悪性末梢神経鞘腫
malignant schwannoma	1.悪性神経鞘腫,2.悪性シュワン細胞腫
malignant syndrome	悪性症候群 = syndrome malin 〈F〉}
malignant transformation	悪性転化
malingering	詐病
malleus	つち骨
malnutrition	栄養失調[症]
mandibula〈L〉	下顎骨
mandibular reflex	下顎反射 = chin reflex, jaw reflex}
mandibulofacial dysostosis	下顎骨顔面骨形成不全[症]
mania	躁病
manic-depressive psychosis	躁うつ病
Mann test	マン試験
mannitol	マニトール
manual muscle test [ing] (MMT)	徒手筋力検査(テスト)
marche á petits pas〈F〉	小刻み歩行 = démarch á petits pas 〈F〉}
Marcus Gunn phenomenon (syndrome)	マーカスガン現象 = jaw-winking phenomenon}
Marfan syndrome	マルファン症候群
marginal infarct	辺縁梗塞
marginal margin	腫瘍辺縁部切除縁
marginal sinus	辺縁洞
marginal vessels	辺縁血管
Marie-Foix sign	マリー・フォア徴候
Mariotte [blind] spot	マリオット盲点
Mariotte spot	マリオット斑

mask [-]like face	仮面様顔貌
masked depression	仮面うつ病
mass effect	圧排効果
mass lesion	占拠性病変
massa intermedia (L)	中間質
masseter reflex	咬筋反射
massive hematoma	1.大量血腫,2.塊状血腫
mastication	咀嚼(そしゃく)
mastoidectomy	乳様突起切除
Matas test	マタス試験
mature teratoma	成熟奇形腫
maxillofacial injury	上顎骨顔面外傷
maximum intensity projection (MIP)	最大値投影法
maximum tolerated dose	1.最大耐用量,2.最大耐用線量
Mayer reflex	マイアー反射 =basal joint reflex, finger-thumb reflex
Mayer sign	マイアー徴候
McConnell capsular arteries	マッコネル下垂体動脈
McCune-Albright syndrome	マッキューン・オルブライト症候群
McGregor line	マッグレガー線
mean transit time (MTT)	平均通過時間
mechanical ventilation	機械的換気
Meckel cave	1.メッケル腔,2.三叉神経腔 =Meckel cavity
Meckel cavity	1.メッケル腔,2.三叉神経腔
media	中膜
medial geniculate body (MGB or MG)	内側膝状体
medial longitudinal fasciculus (MLF)	内側縦束 =fasciculus longitudinalis medialis (FLM)
medial longitudinal fasciculus (MLF) syndrome	内側縦束症候群
medial medullary syndrome	内側延髄症候群
medial posterior choroidal artery	内側後脈絡叢動脈
median dorsal spinal vein	正中脊髄静脈
median nerve	正中神経
median survival	生存期間(の)中央値
medication-overuse headache	薬物乱用頭痛

medulla oblongata 〈L〉	延髄
medullary cistern	延髄槽
medullary venous malformation	髄質静脈形成異常
medulloblastoma	髄芽腫
medulloepithelioma	髄上皮腫
medulloblastoma	髄筋芽〔細胞〕腫
megacephaly (-lia)	大頭症〔=macrocephaly (-lia), megalcephaly (-lia)〕
megacisterna magna 〈L〉	巨大大槽
megadolichobasilar artery	巨大蛇行脳底動脈
megaglossia	巨大舌〔=macroGLOSSIA, 神経学会の 訳は大舌〔症〕〕
megal[o]encephaly (-lia)	巨大脳症〔=macr[o]encephalia (-ly)〕
megalocephalus	巨頭症〔=megalcephaly (-lia)〕
megalcephaly (-lia)	巨頭症
Meige syndrome	メージュ症候群
melalgia	肢痛
melanoblastoma	黒色芽腫
melanocyte stimulating hormone (MSH)	メラニン細胞刺激ホルモン
melanoma	1.黒色腫, 2.メラノーマ
melanomatosis	黒色腫症
melanomatous meningioma	黒色腫性髄膜腫
melanosis	黒色症
melatonin	メラトニン
Melkersson syndrome	メルカーソン症候群
membranous ossification	膜性骨化
Mendel-Bechterew reflex	メンデル・ベヒテレフ反射 〔=Bechterew reflex〕
Mendel-Bechterew sign	メンデル・ベヒテレフ徴候
Meniere disease	メニエール病
Meniere syndrome	メニエール症候群
meningeal artery	硬膜動脈〔前 (anterior), 中 (middle) および後 (posterior) 硬膜動脈〕
meningeal carcinomatosis	髄膜癌腫症
meningeal cry	髄膜炎性叫声
meningeal cyst	髄膜嚢 (のう) 胞
meningeal gliomatosis	髄膜〔神経〕膠腫症

meningeal irritation	髄膜刺激症候
meningeal sarcoma	髄膜肉腫 =meningosarcoma
meningeal sign	髄膜徴候
meningeal tumor	髄膜腫瘍
meningeorrhaphy	髄膜縫合[術]
meningoangiomatosis	髄膜血管腫症
meningioma	髄膜腫
meningioma en plaque	扁平髄膜腫
meningiomatosis	髄膜腫症
meningism	髄膜症
meningitis	髄膜炎
meningocele	髄膜瘤
meningocele supria 〈L〉	偽性髄膜瘤 =pseudomeningocele
meningocerebral cicatrix	髄膜脳癍痕
meningococcal meningitis	髄膜炎菌性髄膜炎
meningoencephalitis	髄膜脳炎
meningoencephalocele	髄膜脳瘤
meningoencephalocystocele	髄膜脳嚢(のう)瘤
meningoencephalomyelitis	髄膜脳脊髄炎
meningohypophyseal artery	硬膜下垂体動脈
meningohypophyseal trunk	髄膜下垂体動脈幹
meningomyelitis	髄膜脊髄炎 =myelomeningitis
meningomyelocele	髄膜脊髄瘤 = myelocystomeningocele
meningomyelocystocele	髄膜脊髄嚢(のう)胞瘤
meningomyeloencephalitis	髄膜脊髄脳炎
meningoradiculitis	髄膜神経根炎
meningosarcoma	髄膜肉腫 =meningeal sarcoma
meningothelial meningioma	髄膜細胞性髄膜腫
meninx	髄膜{複数形はmeninges}
menstrual migraine	月経時片頭痛
mental activity	精神活動
mental age	精神年齢
mental deficiency	精神薄弱
mental deterioration	精神衰退
mental development	精神発達
mental disorder	精神障害

mental retardation (MR)	精神発達遲滯 =amentia, oligophrenia}
mentation	精神機能
meralgia	大腿痛
meralgia paraesthetica (L)	異常感覺性大腿神經痛
mesencephalitis	中脳炎
mesencephalon (L)	中脳 =midbrain}
mesencephalothalamic syndrome	中脳視床症候群
mesencephalotomy	中脳切裁術,中脳破壊術
mesial temporal lobe epilepsy	内側側頭葉てんかん
mesial temporal sclerosis	内側側頭葉硬化 =mesiotemporal sclerosis}
mesiotemporal sclerosis	内側側頭葉硬化
metabolic coma	代謝性昏睡
metabolic encephalopathy	代謝性脳症
metamorphopsia	変形視[症]
metaplastic meningioma	化生性髄膜腫
metastasis	転移
metastatic brain tumor	転移性脳腫瘍
metastatic skull tumor	転移性頭蓋腫瘍
metastatic spinal cord tumor	転移性脊髄腫瘍
metastatic tumor	転移性腫瘍
Methicillin-resistant Staphylococcus aureus (MRSA)	メシチリン耐性黄色ブドウ球菌
methotrexate	メソトレキセート
methylprednisolone	メチルプレドニゾロン
metopic suture	前頭縫合
metopic synostosis	前頭縫合骨癒合[症]
Meyer loop	マイヤー[の]ループ
micr[o]encephaly (-lia or -us)	1.小脳[髄]症,2.小頭[蓋][症]
micro embolic signal (MES)	1.微小塞栓信号,2.微小塞栓シグナル
microadenoma	1.微小腺腫,2.マイクロアデノーマ
microaneurysm	微小動脈瘤
microangiopathy	微小血管障害
microcephalus	小頭症 =microcephaly (-lia)}
microcephaly (-lia or -us)	小頭[蓋][症]
microcirculation	微小循環

microcystic degeneration	微小囊(のう)胞変性
microcystic meningioma	微小囊(のう)胞性髄膜腫
microdialysis	微量透析法
microelectrode	微小電極
microembolic signals	微小栓子シグナル
microembolus	微小塞栓[子]
microglia	小膠細胞
microgliosis	小膠細胞症
micrognathia	小顎症
micrographia	小字症
microgyria	小脳回症
microgyrus	小脳回
micromyelia	小脊髓症
microphthalmus	小眼球[症]
micropolygyria	小多脳回[症]
micropsia	小視症
microscope	顕微鏡
microsurgery	1.顕微鏡[下]手術,2.マイクロサージェリー,3.微小外科
microsurgical sucker	顕微鏡[下]手術(マイクロサージェリー)用吸引器
microvascular decompression (MVD)	微小血管減圧術
microvascular surgery	微小血管手術
microvasculature	微小血管構築
microwave radiation	マイクロ波放射
miction	排尿{ =micturition, urination}
micturition	排尿
micturition desire	尿意
micturition reflex	排尿反射
micturition syncope	排尿性失神
midbrain	中脳{ =mesencephalon<L>}
midcerebellar syndrome	正中小脳症候群
middle alternating hemiplegia	中交叉性片麻痺
middle cerebral artery (MCA)	中大脳動脈
middle cerebral artery M1, postorbital portion	1.中大脳動脈M1部,2.眼窩後部

middle cerebral artery M2, insular portion	1.中大脳動脈M2部,2.島部
middle cerebral artery M3	中大脳動脈M3部
middle cerebral artery M4	中大脳動脈M4部
middle cerebral artery M5	中大脳動脈M5部
middle cerebral artery stenosis	中大脳動脈狭窄[症]
middle cranial fossa	中頭蓋窩 臨床ではmiddle fossaと簡略化される
middle ear	中耳
middle finger	中指〔チュウシ〕
middle fossa	中頭蓋窩 middle cranial fossaの簡略形
middle meningeal artery	中硬膜動脈
middle meningeal pseudoaneurysm	中硬膜動脈偽性動脈瘤
middle temporal artery	中側頭動脈
midline myelotomy	脊髓正中切開[術] (=commissural myelotomy, median myelotomy)
midline shift	正中偏位
migraine	片頭痛 (=migrainous headache)
migraine with aura (MW)	前兆のある偏頭痛
migrainous headache	片頭痛
migrating bullet	遊走性弾丸
miliary aneurysm	粟粒〔ゾクリユウ〕動脈瘤
Millard-Gubler syndrome	ミラール・ギュブレ症候群
Millard-Gubler-Foville syndrome	ミラール・ギュブレ・フォビル症候群
millipore filter	1.ミリポアフィルター,2.膜フィルター
Minerva jacket	ミネルバジャケット
minimal brain damage	微細脳損傷
minimal brain dysfunction	微細脳機能障害
minimally conscious state (MCS)	最小限意識状態
minimally invasive surgery	低侵襲手術
mini-mental state test (MMST)	簡易知能試験
minimum brain dysfunction syndrome	微細脳機能不全症候群
minimum inhibitory concentration (MIC)	最少発育阻止濃度
minor leak	1.微小漏出〔性出血〕,2.微小出血
minor seizure	小型発作

minor stroke	軽症脳卒中
minor tranquilizer	穏和精神安定薬
miosis	縮瞳
miotic	縮瞳薬
mirror focus	鏡像焦点
mirror movement	鏡像運動
mirror writing	鏡像書字
misery perfusion	1.貧困灌流,2.窮乏灌流
missile wound	1.銃創 =bullet wound, gunshot wound ,2.穿通性外傷
mitochondrial myopathy. encephalopathy, lactic acidosis, and stroke-like episodes (MELAS)	MELAS症候群
mixed aphasia	混合失語[症]
mixed germ cell tumor	混合型胚細胞腫瘍
mixed glioma	混合[神経]膠腫(グリオーマ)
mixed tumor	混合腫瘍
mobility	1.可動性,2.移動性
Mobius syndrome	メビウス症候群
modality of sense	感覚の種類
modified Rankin scale (mRS)	修正ランキンスケール
molecular biology	分子生物学
molecular genetics	分子遺伝学
molecular marker	分子マーカー
Mollaret meningitis	モラレ髄膜炎
Monakow syndrome	1.モノコフ症候群,2.前脈絡叢動脈閉塞症候群
monitoring	モニタリング(監視)
monoclonal antibody	モノクローナル抗体
mononeuritis	単[発]神経炎
mononeuropathy	単発性ニューロパチー
monoparesis	不全単麻痺
monoplegia	単麻痺
monopolar derivation	単極導出 =unipolar lead
monoradiculopathy	単[発]神経根障害
monorhythmic delta activity	単律動性デルタ活動

Monro foramen	モンロー孔{ =foramen interventriculare(L)}
Monro-Kellie doctrine	モンロー・ケリー法則
moon face	満月顔貌
morbidity	1.病的状態,2.罹患率,3.罹病率
Morgagni syndrome	モルガーニ症候群{ =hyperostosis frontalis interna(L)}
Morley test	モーリーテスト
morning glory syndrome	あさがお症候群
morning headache	早朝頭痛
morning vomiting	早朝嘔吐
Moro reflex	モロー反射{ =embrace reflex}
Moro response	モロー反応
mortality [rate]	死亡率
motility	自発運動性
motion sickness	動揺病
motor [nerve] fiber	運動[神経]線維
motor aphasia	運動性失語[症]{ =Broca aphasia}
motor area	運動野
motor cortex (MCx)	1.運動[野]皮質,2.運動[性]皮質
motor evoked potential (MEP)	運動誘発電位
motor function	運動機能
motor impersistence	動作維持困難
motor nerve	運動神経
motor nerve cell	運動神経細胞
motor neuron	運動ニューロン{ =motoneuron}
motor neuron disease (MND)	運動ニューロン疾患
motor paralysis	運動麻痺
motor response	運動反応
motor root	運動神経根{ =radix motoria(L)}
motor speech area	運動性言語野{ =Broca area}
motor speech center	運動性言語中枢{ =Broca center}
motor system	運動系
motor tract	運動路
motor-vehicle accident	自動車事故
movement disorder	運動異常[症]
movement-related cortical potential	運動関連皮質電位

moyamoya disease	もやもや病
MR cisternography	MR脳槽造影(法)
mucoele	粘液嚢(のう)胞
mucormycosis	1.ムコール[菌]症.2.糸状菌症
mucus-secreting papilloma	粘液分泌性乳頭腫
multi detector-row CT (MDCT)	1.多列検出器型CT.2.マルチスライスCT
multidisciplinary therapy	集学的治療 =multimodal therapy
multi-infarct dementia (MID)	多発梗塞性認知症
multilinear fracture	多重線骨折
multimodal therapy	集学的治療
multimodality evoked potentials (MEPs)	多元的誘発電位
multiplane scanning	多層スキャン
multiple aneurysm	多発性動脈瘤
multiple back operation	多数回腰部手術
multiple back operation syndrome	多数回[腰]背部手術症候群
multiple cerebral infarct	多発性脳梗塞
multiple cranial neuropathy	多発性脳神経ニューロパチー
multiple crush syndrome	多発性圧挫症候群
multiple endocrine adenomatosis	多発性内分泌腺腫症
multiple endocrine neoplasm (MEN)	多発性内分泌[腺]腫瘍
multiple meningioma	多発性髄膜腫
multiple metastasis	多発性転移
multiple metastatic brain tumors	多発性転移性脳腫瘍
multiple mononeuritis	多発性単神経炎
multiple organ failure (MOF)	多[発]臓器不全
multiple sclerosis (MS)	多発性硬化症 =disseminated sclerosis
multiple small infarctions	多発性小梗塞
multiple spike and wave complex	多棘徐波複合
multiple spikes	多発性棘波 =polyspikes
multiple stenosis	多発性狭窄[症]
multiple subpial transection (MST)	軟膜下[皮質]多切術
multiple system atrophy (MSA)	多系統萎縮症
multiple trauma	多発性外傷
multiple tumors	多発性腫瘍

mural nodule	壁在結節
mural thrombosis	壁在血栓症
mural thrombus	壁在血栓
muscle ache	筋肉痛 =muscle pain, myalgia
muscle atrophy	筋萎縮 muscular atrophyが ³ 正しい
muscle contraction headache (MCH)	筋収縮性頭痛 国際分類では tension-type headacheに包含さ れた
muscle entrapment syndrome	筋絞扼症候群
muscle pain	筋肉痛
muscle power	筋力 =muscle strength
muscle strength	筋力
muscle stretch reflex	筋伸張反射
muscle tonus	筋緊張 =muscular tonus
muscular atrophy	筋萎縮[症]
muscular dystrophy	筋ジストロフィー
muscular tonus	筋緊張
musculocutaneous free flap	筋皮膚遊離弁
mutagenesi	[突然]変異誘発
mutism	無言[症]
myalgia	筋肉痛
myasthenia	筋無力症
myasthenia gravis<L> (MG)	重症筋無力症
mycosis	真菌症
mycotic aneurysm	真菌性動脈瘤 広義には細菌性動脈 瘤 =fungal aneurysm
mydriasis	散瞳 =pupillary dilatation
myelin	1.ミエリン, 2.髓鞘
myelin sheath	髓鞘 =myelin
myelin[iz]ation	髓鞘形成
myelinolysis	髓鞘崩壊
myelitis	脊髓炎
myeloblastoma	骨髓芽細胞腫
myelocele	脊髓瘤
myelocyst	脊髓囊(のう)胞 =spinal cord cyst
myelocystocele	脊髓囊(のう)胞瘤

myelocystomeningocele	脊髓囊(のう)髄膜瘤 =meningomyelocele}
myelodiastasis	脊髓離開
myelodysplasia	脊髓形成異常[症]
myelography	脊髓造影[法], ミエログラフィー
myelomalacia	脊髓軟化[症]
myelomeningitis	脊髓髄膜炎 =meningomyelitis
myelomeningocele	脊髓髄膜瘤 =meningomyelocele
myelomeningocystocele	脊髓髄膜囊(のう)瘤
myelopathy	脊髓症
myeloradiculopathy	脊髓神經根症
myeloschisis	脊髓裂
myelotomy	脊髓切開(切裁)[術]
Myerson sign	マイアーン徴候
myoclonia (-ny)	ミオクローヌス症
myoclonic epilepsy	ミオクローヌス性てんかん
myoclonic seizure (MS)	ミオクローヌス性発作
myoclonus	ミオクローヌス
myoclonus epilepsy (ME)	ミオクローヌステんかん
myocutaneous flap	筋皮膚弁
myofascial pain syndrome	筋膜性疼痛症候群
myokymia	1. ミオキミー, 2. 筋波動[症]
myolysis	筋崩壊
myonecrosis	筋壊死
myopathy	1. ミオパチー, 2. 筋症
myotome	筋節
myxedema	粘液水腫
myxoma	粘液腫
myxopapillary ependymoma	粘液乳頭状上衣腫
myxopapillary tumor	粘液乳頭腫瘍

N

nadir	最低値
naming	物品呼称
narcolepsy	ナルコレプシー =hypnolepsy
narcotic	1. 麻薬, 2. 麻薬患者, 3. 麻酔薬

narrow canal	脊柱管狭窄
narrow foramen	椎間孔狭窄〔症〕 =foraminal stenosis
narrow spinal canal	脊柱管狭窄症 =canal stenosis, spinal canal stenosis
nasal encephalocele	鼻部脳瘤
nasal glial (cerebral) heterotopia	鼻腔内異所性グリア組織
nasal glioma	鼻部〔神経〕膠腫(グリオーマ)
nasal reflex	くしゃみ反射
nasion	ナジオン 鼻骨上縁の中点
nasobasilar line	鼻根基底線
nasolabial fold	鼻唇溝 =nasolabial groove
nasolabial groove	鼻唇溝
nasopharyngeal carcinoma	鼻咽頭癌 =epipharyngeal carcinoma
nasopharyngeal electrode	鼻咽頭電極
natriuresis	1.ナトリウム尿排泄増加,2.ナトリウム利尿
natural killer (NK) cell	ナチュラルキラー(殺)細胞
nausea	嘔気〔オウキ〕
NBCA (n-butyl-cyanoacrylate)	シアノアクリレート系接着剤
near field potential	近接電場電位
near reaction	近見反応
near reflex	近見反射
near-field artifact	近距離音場アーチファクト
near-infrared spectroscopy (NIRS)	近赤外線スペクトロスコピー
neck clipping	頸部クリッピング
neck injury	頸部外傷
neck remodeling	動脈瘤頸部形成術
neck rigidity	頸部固縮 パーキンソン病の
neck stiffness	項部硬直
necrosis	壊死
needle biopsy	針〔ハリ〕生検
needle dissector	針剥離子
needle electrode	針電極
negativism	拒絶〔症〕
Nelson syndrome	ネルソン症候群
neoadjuvant therapy	ネオアジュバント療法

neocortex 〈L〉	新皮質
neomembrane	新生膜
neonatal intracranial hemorrhage	新生児頭蓋内出血
neonatal intraventricular hemorrhage	新生児脳室内出血
neonatal meningitis	新生児髄膜炎
neonate	新生児
nerve allograft	神経同種移植
nerve anastomosis	神経吻合[術]
nerve cell	神経細胞{ =neurocyte, neuron }
nerve compression	神経圧迫[症]
nerve compression syndrome	神経圧迫症候群
nerve conduction study	神経伝導試験
nerve conduction velocity (NCV)	神経伝導速度
nerve decompression	神経減圧[術]
nerve degeneration	神経変性
nerve entrapment	神経絞扼
nerve fascicle	神経線維束
nerve fiber	神経線維
nerve graft	神経移植[片]
nerve grafting	神経移植[法]
nerve growth factor (NGF)	神経成長因子
nerve impulse	神経インパルス
nerve injury	1.神経外傷,2.神経損傷
nerve regeneration	神経再生{ =neuronal regeneration }
nerve root	神経根{ =radix 〈L〉 }
nerve stimulation	神経刺激[法]
nerve suture	神経縫合
nerve transplantation	神経移植[術]
nerve trunk	神経幹
nerve tumor	神経腫瘍
nerve-sheath tumor	神経鞘腫{ =neurinoma, schwannoma }
nestin	ネスチン
neur[<i>o</i>]ectomy	神経切断[術] =neurotomy }
neural axis	中枢神経軸
neural canal	神経管{ =neural tube }

neural crest	1.神経堤[解剖学名],2.神経冠[発生生物学会]
neural cyst	神経嚢(のう)胞 =ependymal cyst
neural placode	神経プラコード,神経板
neural plasticity	神経可塑性
neural plate	神経板
neural prosthesis	人工神経器官
neural shock	神経ショック
neural tube	神経管
neural tube defect (NTD)	神経管閉鎖障害
neuralgia	神経痛 =neurodynia
neuralgic amyotrophy	神経痛性筋萎縮症
neurapraxia	一過性[神経]不動化(ニューラブラキシー)
neuraxis	1.中枢神経系,2.中枢神経軸
neurenteric canal	神経腸管
neurenteric cyst	神経腸[管]嚢(のう)胞
neurilem[m]oma	神経[線維]鞘腫 =neurinoma, schwannoma
neurilemma	神経線維鞘 =Schwann sheath, neurolemma
neurinoma	神経鞘腫 =neurilem[m]oma
neuritis	神経炎
neuroanatomy	神経解剖学
neuroanesthesiology	神経麻酔学
neurobehavioral outcome	神経行動[学]的転帰
neuroblastoma	神経芽[細胞]腫
neurochemistry	神経化学
neurochirurgie<F>	脳[神経]外科[学] =Neurochirurgie <G>, neurological surgery, neurosurgery
Neurochirurgie<G>	脳[神経]外科[学]
neurocranium	脳頭蓋
neurocutaneous melanosis	神経皮膚黒色症
neurocutaneous syndrome	神経皮膚症候群
neurocyte	神経細胞 =nerve cell, neuron
neurocytoma	神経細胞腫

neurodynia	神経痛 [=neuralgia]
neuroectoderm	神経外胚葉
neuroectodermal cyst	神経外胚葉性嚢(のう)胞
neuroectodermal tumor	神経外胚葉性腫瘍
neuroendocrinology	神経内分泌学
neuroendoscope	神経内視鏡
neuroepidemiology	神経疫学
neuroepithelial cyst	神経上皮性嚢(のう)胞
neuroepithelial tumor	神経上皮性腫瘍
neuroepithelioma	神経上皮腫
neuroepithelium	感覚上皮
neurofibroma	神経線維腫
neurofibromatosis	神経線維腫症
neurofibrosarcoma	神経線維肉腫
neurofilament	1.神経細糸, 2.神経フィラメント
neuroganglioma	神経節腫 [=ganglioma, ganglioneuroma]
neurogenesis	神経発生
neurogenic bladder	神経因性膀胱
neurogenic claudication	神経原性跛行
neurogenic discharge	神経原性筋放電
neurogenic muscle (muscular) atrophy	神経原性筋萎縮
neurogenic shock	神経原性ショック
neuroglia	神経膠細胞 [=glia, glia cell]
neurography	神経造影[法]
neurohistology	神経組織学
neurohypophysis	1.神経下垂体, 2.下垂体後葉
neurolemma	神経線維鞘 [=neurilemma, sheath of Schwann]
neuroleptic	神経弛緩薬
neuroleptic agent	神経弛緩物質(薬)
neurologic[al] examination	神経学的診察[法]
neurological care unit (NCU)	神経疾患集中治療室
neurological deficit	神経脱落症状
neurological deterioration	神経学的悪化
neurological emergencies	神経救急

neurological surgery	脳[神経]外科[学] = Neurochirurgie (G), neurochirurgie (F), neurosurgery
neurologist	1.神経内科医, 2.神経学者
neurology	1.神経学, 2.神経内科学
neurolysis	1.神経鞘剥離, 2.神経剥離[術], 3.神経弛緩, 4.神経疲労, 5.神経組織崩壊
neuroma	神経腫
neuromatosis	神経腫症
neuromuscular disease	神経筋疾患
neuromuscular unit (NMU)	神経筋単位 = motor unit
neuromyelitis	神経脊髄炎 = myeloneuritis
neuromyelitis optica (L)	視神経脊髄炎 (= Devic disease)
neuron	1.ニューロン, 2.神経細胞
neuron specific enolase (NSE)	神経特異エノラーゼ
neuronal regeneration	神経再生 = nerve regeneration
neuronal tumor	神経細胞系腫瘍
neuronavigation	1.ニューロナビゲーション, 2.頭蓋内位 置検出
neuronavigator	1.ニューロナビゲーター, 2.頭蓋内位置 検出装置
neuro-oncology	神経腫瘍学
neuro-ophthalmology	神経眼科学
neuro-otology	神経耳科学
neuropathology	神経病理学
neuropathy	1.ニューロパチー, 2.神経障害
neuropharmacology	神経薬理学
neurophysiology	神経生理学
neuroplasty	神経形成[術]
neuropsychiatry	神経精神医学
neuropsychology	神経心理学
neuropsychometrics	神経心理学的検査
neuropsychopathy	神経精神病質
neuropsychopharmacology	神経精神薬理学
neuroradiology	神経放射線学
neurorrhaphy	神経縫合[術]

neurosarcoma	神經肉腫
neuroscience	神經科学
neurosecretion	神經分泌
neurosis	神經症
neurosurgeon	腦神經外科医
neurosurgery	腦[神經]外科[学] { =Neurochirurgie⟨G⟩, neurological surgery, neurochirurgie⟨F⟩ }
neurosurgical manpower	腦神經外科[領域]人的資源
neurosurgical nursing	腦神經外科[的]看護
neurosurgical technique	腦神經外科学的技術(テクニック)
neurosurgical trial	腦神經外科学的試験
neurotendinous spindle	腱紡錘
neurothelium	神經上皮
neurotmesis	神經断裂(症)
neurotomy	神經切断[術]{ =neur[ol]ectomy }
neurotransmitter	神經伝達物質
neurotrauma	神經外傷{ =nerve injury }
neurotraumatology	神經外傷学
neurotrophic atrophy	神經栄養性萎縮
neurotrophic factor	神經栄養因子
neurotropic virus	神經向性ウイルス
neurovascular compression	神經血管圧迫
neurovascular decompression	1.神經血管減圧[術],2.神經血管減荷 [術]
neurovirus	神經ウイルス
neurulation	神經管形成
neutron capture therapy	中性子捕捉療法
nidus	巢[部]{ 脳動静脈奇形の本体 }
 nigrostriatal system	黒質線条体系
nitric oxide synthase (NOS)	1.-酸化窒素合成酵素,2.NO合成酵素
nitrogen balance	窒素バランス
nitrosourea	ニトロソウレア
nocardiosis	ノカルジア症
nociceptive pain	侵害受容性疼痛
nociceptive reflex	侵害反射

nociceptive specific neuron	1.侵害特異(性)ニューロン,2.特異性侵害受容ニューロン(ペインクリニック)
nociceptive stimulation	侵害刺激 =noxious stimulus
nocturnal epilepsy	夜間てんかん
nodding spasm	點頭発作 =salaam attack
nominal aphasia	名辞性失語[症]
nonbacterial meningitis	非細菌性髄膜炎
non-communicating hydrocephalus	非交通性水頭症
non-filling phenomenon	非造影現象
nonfluent aphasia	非流暢性失語
non-functioning adenoma	1.非機能性腺腫,2.ホルモン非産生腺腫
nongerminomatous germ cell tumor	非胚腫胚細胞腫瘍
non-Hodgkin lymphoma	非ホジキンリンパ腫
nonketotic hyperglycemia	非ケトン性高血糖
non-localizing syndrome	非局在[性]症候群
non-penetrating head injury	非穿通性頭部外傷
non-rapid eye movement (NREM) sleep	ノンレム睡眠
nonruptured aneurysm	未破裂動脈瘤 =unruptured aneurysm
non-syndromic craniosynostosis	非症候群性頭蓋骨融合症
no-reflow phenomenon	血流非再開[通]現象
normal perfusion pressure breakthrough	正常灌流圧突破[現象]
normal pressure hydrocephalus (NPH)	正常圧水頭症
nose-finger-nose test	鼻指鼻[ハナユビハナ]試験
Nothnagel syndrome	ノトナーゲル症候群
noxious stimulus	侵害刺激 =nociceptive stimulus
nucha	項[コウ][部]
nuchal ligament	項靱帯
nuchal rigidity	項部硬直 =nuchal stiffness, stiff neck, stiffness of neck 髄膜刺激症候の一つ,neck rigidityと区別される
nuchal stiffness	項部硬直
nuclear magnetic resonance (NMR)	核磁気共鳴
nuclear paralysis	核性麻痺
nucleosome	ヌクレオソーム
nucleus	核

nucleus caudatus ⟨L⟩ (Cd)	尾状核 =caudate nucleus(CN)
nucleus centralis lateralis ⟨L⟩ (CL)	外側中心核
nucleus centromedialis ⟨L⟩ (CM)	正中中心核 =centre médian nucleus (CM)
nucleus dentatus ⟨L⟩	齒状核
nucleus limitans ⟨L⟩ (Li)	境界核
nucleus nervi trigemini ⟨L⟩	三叉神経核
nucleus of Luys	ルイ(リュイ)核 =corpus luysi[i]⟨L⟩, Lnys body, subthalamic nucleus
nucleus parafascicularis ⟨L⟩ (Pf)	束旁核
nucleus pulposus ⟨L⟩	髄核
nucleus raphe magnus ⟨L⟩ (NRM)	大縫線核
nucleus solitarius ⟨L⟩	孤束核
nucleus subthalamic ⟨L⟩	視床下核
nucleus ventralis anterior ⟨L⟩ (VA)	前腹側核 =ventral anterior nucleus
nucleus ventralis intermedius ⟨L⟩ (Vim)	中間腹側核 =ventral intermediate nucleus
nucleus (-lei) ventralis (-les) lateralis (-les) ⟨L⟩ (VL)	外側腹側核[群] =ventral lateral nucleus [complex]
nucleus ventralis oralis anterior ⟨L⟩ (Voa)	前吻側腹側核
nucleus ventralis oralis posterior ⟨L⟩ (Vop)	後吻側腹側核
nucleus ventralis posterolateralis ⟨L⟩ (VPL)	後外側腹側核
nucleus ventralis posteromedialis ⟨L⟩ (VPM)	後内側腹側核
nude mouse	ヌードマウス =athymic mouse
null-cell adenoma	ヌル細胞性腺腫
numbness	しびれ感
nystagmogram	眼振図
nystagmograph	眼振計
nystagmography	眼振検査[法]
nystagmus	眼振

O

obex	1.門〔セン〕,2.カンヌキ
obliterating arteritis	閉塞性動脈炎
obstruction of foramen of Monro	モンロー孔閉塞〔症〕
obstructive hydrocephalus	閉塞性水頭症
obtuse angle sign	鈍角徴候
occipital artery	後頭動脈
occipital bone	後頭骨
occipital bulge	後頭隆起
occipital horn	[側脳室]後角 =posterior horn
occipital lobe	後頭葉
occipital neuralgia	後頭神経痛
occipital sinus	後頭静脈洞
occipital transtentorial approach	後頭部経テント到達法(アプローチ)
occipital vertebra	後頭脊椎
occipitalization	1.後頭骨化,2.後頭骨環椎癒合
occipitocervical fixation device	後頭頸椎固定装置
occlusion	閉塞〔症〕
occlusion of internal carotid artery	内頸動脈閉塞〔症〕
occlusion of middle cerebral artery	中大脳動脈閉塞〔症〕
occlusive cerebrovascular disease	閉塞性脳血管障害
occult	潜在している 潜在性
occult arteriovenous malformation	潜在性脳動静脈奇形
occupational therapist (OT)	作業療法士
occupational therapy (OT)	作業療法
ocular bobbing	眼球垂直振動
ocular crisis	眼疼痛発作 流涙,羞明を伴う激痛発作
ocular fundus	眼底
ocular hypertelorism	両眼隔離〔症〕
ocular movement	眼球運動 =external ocular movement (EOM), eye movement
ocular muscle	眼筋
ocular palsy	眼筋麻痺 =ocular paralysis, ophthalmoplegia
ocular paralysis	眼筋麻痺

ocular proptosis	眼球突出 = <i>exophthalmos</i> , proptosis
ocular tumor	眼球腫瘍
oculoauriculovertebral dysplasia	眼球耳介椎骨形成異常[症]
oculocardiac reflex	眼球心臓反射 = <i>Aschner reflex</i>
oculocephalic reflex (OCR)	頭位変換眼球反射 = oculocephalogyric reflex
oculocephalogyric reflex	眼球回頭反射
oculogyric crisis	眼球回転発作
oculomotor nerve	動眼神経
oculomotor paralysis	動眼神経麻痺
oculopharyngeal reflex	咽頭眼球反射 眼球咽頭反射,眼咽 頭反射の訳は採用しない
odontoid fracture	齒[状]突起骨折
oily face	膏(あぶら)顔 = <i>salve face</i>
olfaction	嗅覚[キユウカク] = <i>olfactory</i> sensation, smell
olfactory aura	嗅覚性前兆
olfactory bulb	嗅球
olfactory center	嗅覚中枢
olfactory groove	嗅溝 日本解剖学名による。「嗅窩」は 慣用
olfactory groove meningioma	嗅溝[部]髄膜腫 「嗅窩」は慣用
olfactory hallucination	幻嗅[ゲンキユウ]
olfactory nerve	嗅神経
olfactory neuroblastoma	嗅神経芽腫
olfactory neuroepithelioma	嗅神経上皮腫
olfactory sensation	嗅覚
olfactory tract	嗅索 = <i>tractus olfactorius</i> (L)
olfactory tumor	嗅神経腫瘍
oligoastrocytoma	乏(希)突起星細胞腫
oligoclonal bands	乏クローン帯
oligodendrocyte	乏(希)突起膠細胞 = <i>oligodendroglia</i>
oligodendroglia	乏(希)突起膠細胞 日本解剖学名で は乏突起でなく「希突起」
oligodendroglioma	乏(希)突起膠腫

oligohidrosis	発汗減少[症] =hypo[h]idrosis}
oligophrenia	精神発達遅滞 =amentia, mental retardation (MR)}
oliva 〈L〉	オリーブ
olivopontocerebellar atrophy (OPCA)	オリーブ橋小脳萎縮[症]
Ollier disease	オリエ病
omentum transplantation	大網移植[術]
omentum transposition	大網転位[術]
Ommaya reservoir	オマヤ貯留槽
on[e]irism	夢幻状態 =dreamy state, oneiroid state}
oncocytic transformation	腫瘍細胞形質転換
oncocytoma	1.好酸性[顆粒細胞]腺腫, 2.オンコサイトーマ =oxyphilic granular cell adenoma}
oncogene	癌遺伝子
oncogenesis	1.腫瘍形成, 2.発癌, 3.腫瘍発生
Ondine curse	オンディーヌの呪い
one-and-a-half syndrome	一眼半水平注視麻痺症候群
oneiroid state	夢幻状態
onion bulb formation	たまねぎ形成
onion-skin arrangement	たまねぎの皮配列
on-off phenomenon	オンオフ現象
open biopsy	直視下生検
open fracture	開放性骨折
open head injury	開放性頭部外傷
operating microscope	手術用顕微鏡
operative approach	手術的到達法(アプローチ)
operative position	手術体位
operative technique	手術手技(テクニック)
operculum syndrome	弁蓋症候群
operculum 〈L〉	弁蓋
ophthalmic artery	眼動脈
ophthalmic migraine	眼性片頭痛
ophthalmic nerve	眼神経
ophthalmic neuralgia	眼神経痛
ophthalmic zoster	眼神経帯状疱疹

ophthalmological injury	眼科[学]的外傷
ophthalmoplegia	眼筋麻痺 =ocular palsy, ocular paralysis
ophthalmoplegic migraine	眼筋麻痺性片頭痛
ophthalmoscope	検眼鏡
ophthalmoscopic examination	眼底鏡検査
ophthalmoscopy	検眼鏡検査[法]
opisthion	後頭点 大後頭孔の後縁の中央点
opisthotonus	弓なり反張
Oppenheim reflex	オッペンハイム反射
Oppenheim sign	オッペンハイム徴候
opportunistic infection	日和見〔ヒヨリミ〕感染[症]
opposing muscle	対立筋
optic agnosia	視覚性失認
optic aphasia	視覚性失語 同義のvisual aphasiaより多用される
optic area	視覚野 =visual area
optic atrophy	視神経萎縮
optic canal	視神経管
optic canal fracture	視神経管骨折
optic chiasm	視[神経]交叉
optic disc (k)	1.視神経円板,2.視神経乳頭 日本解剖学名は前者,後者は慣用 =optic papilla
optic glioma	視[神経]膠腫(グリオーマ)
optic nerve	視神経
optic nerve sheath meningioma	視神経鞘髄膜腫
optic neuritis	視神経炎
optic papilla	視神経乳頭
optic pseudoneuritis	偽性視神経炎
optic radiation	視放線
optic strut	オプティック・ストラット
optic tract	視索
optic vertigo	視性めまい(眩暈)[感]
optical blink reflex	視覚瞬目反射
opticochiasmatic arachnoiditis	視交叉くも膜炎 =chiasmatal arachnoiditis

optokinetic after-nystagmus (OKAN)	視運動性後眼振
optokinetic nystagmus (OKN)	視〔線〕運動性眼振
optokinetic pattern	視運動性眼振パターン
optokinetic pattern (OKP) test	視運動性眼振パターン検査
optokinetic reflex	視運動性反射
oral automatism	口部自動症
oral dyskinesia	口部ジスキネジア
oral reflex	口〔クチ〕反射
oral tendency	口〔クチ〕運び傾向
orbicularis oculi reflex	眼輪筋反射
orbicularis oris reflex	口輪筋反射
orbit	眼窩〔=orbita <L>〕
orbita<L>	眼窩
orbital angioma	眼窩〔内〕血管腫
orbital apex syndrome	眼窩尖端部症候群
orbital blow-in fracture	眼窩吹き込み骨折
orbital cyst	眼窩〔内〕嚢(のう)胞
orbital decompression	眼窩減圧〔術〕
orbital pseudotumor	眼窩〔内〕偽性腫瘍
orbital surgery	眼窩〔内〕手術
orbital tumor	眼窩〔内〕腫瘍
orbital wound	眼窩〔部〕創
orbitofrontal cortex	前頭葉眼窩面皮質
orbitomeatal (OM) line	眼窩外耳孔線
orbitorrhea	眼窩漏
orbitozygomatic approach	経眼窩頬骨弓到達法 (アプローチ)
organ transplantation	臓器移植〔術〕
orientation	1.見当識,2.定位
orolingual dyskinesia	口舌〔コウゼツ〕ジスキネジア 〔=buccolingual dyskinesia〕
oropharynx	1.咽頭口腔部〔日本解剖学名〕,2.中咽頭
orthophoria	眼球正位
orthostatic dysregulation (OD)	起立性調節障害
orthostatic hypotension (OH)	起立性低血圧〔症〕
orthostatic tremor	起立時振戦
os odontoideum<L>	齒突起骨
Osborne band	オズボーン靱帯

oscillating vision	動揺視 {=oscillopsia}
oscillating (-tory) nystagmus	振り様眼振 {=pendular nystagmus}
oscillation	動揺
oscillopsia	動揺視 {=oscillating vision}
osmoreceptor	浸透圧受容器
osmotic agent	浸透圧剤
osmotic pressure	浸透圧
ossiculum terminaie of Bergmann	バーグマン終末小骨
ossification	骨化 [症]
ossification of posterior longitudinal ligament (OPLL)	後縦靱帯骨化症 {=ossified posterior longitudinal ligament}
ossification of spinal ligaments	脊柱靱帯骨化 [症] {=spinal ligament ossification}
ossification of ligamentum flavum	黄色靱帯骨化症 {=ossification of yellow ligament}
ossified posterior longitudinal ligament (OPLL)	骨化後縦靱帯 {=ossification of posterior longitudinal ligament}
osteoblastoma	骨芽 [細胞] 腫
osteochondroma	骨軟骨腫
osteochondrosis	1.骨軟骨症, 2.骨端症
osteoclastoma	破骨細胞腫 {giant cell tumor of bone を用いよ}
osteogenesis	1.骨発生, 2.骨形成
osteogenesis imperfecta	骨形成不全 [症]
osteogenic sarcoma	骨原性肉腫
osteoid osteoma	類骨骨腫
osteoma	骨腫
osteomatous meningioma	骨腫性髄膜腫
osteomyelitis	骨髓炎
osteonecrosis	骨壊死
osteophyte	骨棘 {=spur}
osteophyctectomy	骨棘切除 [術]
osteophytosis	骨棘症
osteoplastic craniotomy	骨形成 [的] 開頭 [術]
osteoporosis	骨粗しょう (鬆) 症
osteosarcoma	骨肉腫
osteotomy	骨切除

otalgia	耳痛
otic zoster	耳性帯状疱疹
otitic hydrocephalus	耳炎性水頭症
otitic meningitis	耳炎性髄膜炎
otogenic meningitis	耳原性髄膜炎
otorrhea	耳漏
outcome	転帰
oval pupil	楕円瞳孔
over drainage	ドレナージ過多
overall survival (OS)	[全]生存期間
overflow incontinence	溢[イツ]流性尿失禁
overgrowth theory	過成長説
oxycephalus	1.尖頭[症],2.塔状頭[蓋][症]
oxycephaly (-lia)	1.尖頭[症],2.塔状頭[蓋][症]
oxygen consumption	酸素消費
oxygen desaturation	酸素不飽和[度]
oxygen extraction fraction (OEF)	酸素摂取率
oxygen mask	酸素マスク
oxygen tension	酸素[分]圧
oxygen tent	酸素テント
oxygen therapy	酸素療法

P

pacchionian body	パッキオニ小体
pacchionian depression	パッキオニ陥凹{くも膜顆粒小窩 foveolae granulares (L)のこと}
pacchionian granulation	パッキオニ顆粒
pachycephaly	頭蓋肥厚症
pachygyria	脳回肥大[症]
pachyleptomeningitis	硬軟膜炎
pachymeningitis	硬[髄]膜炎
pachymeningitis interna haemorrhagica 〈L〉	出血性硬膜内層炎
pachymeningitis interna 〈L〉	硬膜内層炎
pachymeninx	硬膜{=dura [mater]〈L〉}
Paget disease	パジェット病

pain	1.疼痛,2.痛み =dolor 〈L〉}
pain prone patient	慢性疼痛性格障害患者
pain sensation	痛[感]覚
painful paresthesia	異常痛覚 =paralgesia, paralgia}
painful tonic spasm	有痛性強直性攣縮
palatal (palatine) reflex	軟口蓋反射
palatal myoclonus	軟口蓋ミオクローヌス
pali[n]graphia	書字反復
pali[n]opsia	反復視
palilalia	同語反復
palisade [arrangement]	柵状配列 =palisading}
palisading	柵状配列
palanesthesia	振動[感]覚消失 =apallesthesia}
pallesthesia	振動[感]覚 =vibratory sense}
palliative medicine (care)	緩和医療
palliative surgery	姑息[的]手術
pallidotomy	1.淡蒼球切裁術,2.淡蒼球破壊術
pallidum(L)	淡蒼球 =globus pallidus 〈L〉}
pallium(L)	外套
palmar grasp reflex	手掌把握反射
palmar reflex	手掌反射
palsy	麻痺
panda bear sign	パンダ徴候
Panda's eye	パンダの目
Pandy reaction	パンディ反応
panencephalitis	全脳炎
panhypopituitarism	汎下垂体機能低下症
panic disorder	1.恐慌性障害,2.パニック障害
panthanecephaly (-lia)	全脳欠如[奇形]
papilla	乳頭
papillary ependymoma	乳頭状上衣腫
papillary glioneural tumor	乳頭状グリア神経細胞性腫瘍
papillary meningioma	乳頭状髄膜腫
papilledema	乳頭浮腫
papillitis	視神経乳頭炎
papilloma	乳頭腫
papovavirus	パポバウイルス

parachute response	落下傘反応
paracrine	パラクライン 他の細胞のサイトカインで 増殖刺激を受ける
paradoxical contraction	逆説的収縮
paradoxical reflex	背理性反射 =inverted reflex
paradoxical respiration	1.奇異性呼吸,2.シーソー呼吸
paradoxical sleep	逆説睡眠 =rapid eye movement (REM) sleep
parafascicular nucleus (Pf)	[視床]束旁核
parafalcial hematoma	傍大脳鎌血腫
paraganglioma	傍神経節腫
parageugia	錯味
paragonimiasis	肺吸虫症
paragraphia	錯書
paralalia	錯発語 言語とはしない
paralexia	錯読
paralgesia	異常痛覚 =painful paresthesia, paralgia
paralgia	異常痛覚
paralysis	[完全]麻痺 麻痺一般またはparesis と区別して用いる場合がある
paralysis agitans<L>	振戦麻痺 =shaking palsy, Parkinson disease (PD)
paralytic strabismus	麻痺性斜視
paramagnetic contrast enhancement	常磁性造影[剤]増強
paramedian pontine reticular formation (PPRF)	傍正中橋網様体
paramnesia	記憶錯誤
paranesthesia	対[ツイ]感覚消失
paraparesis	不全対麻痺
paraphasia	錯語 =jargon
paraphyseal cyst	傍下垂体囊(のう)胞
paraplegia	対麻痺
parapraxia	錯行[症]
parasagittal meningioma	傍矢状洞髄膜腫
parasellar tumor	傍[トルコ]鞍部腫瘍
parasite	寄生虫

parasitic embolism	寄生虫塞栓症
parasitic infection	寄生虫感染〔症〕
parasitoma	寄生虫腫
parasympathetic nervous system	副交感神経系
parasympathetic nerve	副交感神経
paratrigeminal syndrome	傍三叉神経症候群
parencephalia	先天性脳奇形
parent artery	親動脈
paresis	不全麻痺
paresthesia	1.感覚異常,2.知覚異常 神経学会は異常感覚,錯感覚のいずれかを対応させることはしないとしている
paretic gait	麻痺性歩行
paretic nystagmus	麻痺性眼振
parietal bone	頭頂骨
parietal foramina	頭頂孔
parietal lobe	頭頂葉
parietal portion of pericallosal artery (A5)	脳梁周囲動脈頭頂部(A5)
Parinaud sign	パリノー徴候
Parinaud syndrome	パリノー症候群
park bench position	パークベンチ体位
Parkinson disease (PD)	パーキンソン病
Parkinson triangle	パーキンソン三角
parkinsonian [muscular]rigidity	パーキンソン〔筋〕強剛
parkinsonian facies	パーキンソン顔貌
parkinsonian gait	パーキンソン歩行
parkinsonian syndrome	パーキンソン症候群 { =parkinsonism }
parkinsonism	1.パーキンソン症候群,2.パーキンソン 症状
parkinsonism-dementia complex	パーキンソン痴呆複合
parosmia	嗅覚錯誤
paroxysm	発作 症候が間欠性に激しく生ずる
paroxysmal choreoathetosis	発作性舞蹈アテトーゼ
paroxysmal discharge	発作性放電

paroxysmal vertigo	発作性めまい(眩暈)
pars interarticularis	関節突起間部
partial epilepsy	部分てんかん
partial seizure	部分発作
partial volume effect	部分容積効果
particle-beam radiation therapy	粒子線治療
passive movement	受動運動
past pointing	誤示
past-pointing test	指示試験
patellar [tendon]reflex (PTR)	膝蓋[腱]反射[=knee jerk]
patellar clonus	膝蓋間代[カンタイ]
pathologic laughter (laughing)	病的笑い
pathologic reflex	病的反射 対象範囲が不明確である ので適当な用語ではない
pathway	経路
pattern-induced seizure	パターン誘発性発作
peak-dose dyskinesia	最大用量時ジスキネジア
pearl and string sign	数珠玉様所見
pearly tumor	真珠[状]腫[瘍]
pediatric neurology	小児神経学
pediatric neurosurgery	小児脳神経外科[学]
pediatric tumor	小児腫瘍
pedicle	[椎弓]根
pedicle screw fixation	椎弓根スクリュー固定[術]
pediculectomy	椎弓根切除[術]
pedigree	家系図
peduncle hallucination	中脳性幻視
peduncular hallucination	中脳性幻覚[=hallucinose pedonculaire <F>]
peel-away introducer	ピールアウェイイントロデューサー
peel-away sheath	ピールアウェイシース
pencil-shaped softening	鉛筆芯状軟化
pendular nystagmus	振り様眼振 =[oscillating (-tory) nystagmus]
pendulousness test	振り試験
penetrating head injury	穿通性頭部外傷
penetrating wound	1.穿通創,2.貫通創,3.刺創

penetration	穿通
Penfield homunculus	ペンフィールド小人間像
penumbra	1.ペナンブラ,2.半影帯,3.可逆的虚血領域
perception	1.知覚,2.認知
perceptive deafness	1.感音性難聴,2.認知聾(ろう)
perched facet	椎間関節乗り上げ脱臼
percutaneous anterolateral cordotomy	経皮的脊髓前側索切断[術](コルドトミー)
percutaneous cordotomy	経皮的脊髓索切断[術](コルドトミー)
percutaneous discectomy	経皮的椎間板切除[術]
percutaneous endoscopic gastrostomy (PEG)	経皮内視鏡的胃瘻増設術
percutaneous stimulation	経皮[的]刺激[術]
percutaneous surgery	経皮的手術
percutaneous transluminal angioplasty (PTA)	経皮経管血管形成術
percutaneously inserted spinal cord electrical stimulation (PISCES)	経皮的埋込み脊髓電気刺激[法]
perforating artery	穿通動脈
perforating injury	穿通外傷
perforating wound	1.穿通創,2.貫通創
perforator	穿頭器 =trepan
performance status (PS)	1.日常生活活動度,2.活動度
perfusion CT	灌流CT
perfusion image	灌流イメージ
perfusion pressure	灌流圧
perfusion study	灌流試験
perfusion weighted image (PWI)	灌流強調画像
periaqueductal gray (PAG)	中脳水道周囲灰白質 =central gray substance
pericallosal artery	脳梁周囲動脈
pericranial sinus	1.頭蓋周囲静脈洞,2.頭蓋骨膜洞 =sinus pericranii(L)
pericranium	頭蓋骨膜
perifocal edema	病巣周囲浮腫

perimedullary AVF	1. 脊髄周囲動静脈瘻, 2. 傍髄質動静脈瘻
perimedullary vein	脊髄周囲静脈
perimesencephalic nonaneurysmal SAH	中脳周囲非動脈瘤性くも膜下出血
perimeter	[周辺] 視野計
perimetry	周辺視野測定[法] =campimetry
perineuritis	神経周囲炎
perineurium	神経周膜
perinuclear halo	核周囲淡明像
periodic lateralized epileptiform discharge	周期性一側てんかん様放電
periodic paralysis	周期性四肢麻痺
periodic synchronous discharge (PSD)	周期性同期性放電
periodicity	周期性
periorbita	眼窩骨膜
periosteum	骨膜
peripheral aneurysm	末梢性動脈瘤
peripheral embolism	末梢動脈塞栓症
peripheral facial palsy	末梢性顔面神経麻痺
peripheral nerve	末梢神経
peripheral nerve tumor	末梢神経腫瘍
peripheral nervous system (PNS)	末梢神経系
peripheral neuritis	末梢神経炎
peripheral vascular disease	末梢血管疾患
peripheral vertigo	末梢性めまい
peripheral visual field	周辺視野
peritumoral edema	腫瘍周囲浮腫
perivascular cuffing	血管周囲性細胞浸潤
periventricular gray (PVG)	脳室周囲灰白質
periventricular hemorrhage (PVH)	脳室周囲出血
periventricular leukomalacia	脳室周囲白質軟化
periventricular low density	脳室周囲低吸収域 =periventricular lucency
periventricular lucency (PVL)	脳室周囲低吸収域 =periventricular low density
periventricular white matter	脳室周囲白質
Perlia nucleus	ペルリア核

peroneal nerve	腓骨神經
peroxide	過酸化物
persistent [primitive] hypoglossal artery	遺残性[原始]舌下[神經]動脈
persistent [primitive] otic artery	遺残性[原始]耳[神經]動脈
persistent [primitive] trigeminal artery	遺残性[原始]三叉[神經]動脈
persistent carotid-basilar anastomosis	遺残性頸動脈腦底動脈吻合
persistent proatlantal artery	遺残性前環椎動脈
persistent stapedial artery	遺残性あぶみ骨動脈
persistent tremor	持續性振戦
persistent vegetative state	遷延性植物状態
pes cavus	凹足
pes equinovalgus	外反尖足
pes equinovarus	内反尖足
pes equinus<L>	尖足
pes hippocampi<L>	海馬足
pes planum <L>	扁平足
pes valgus <L>	外反足
pes varus <L>	内反足
petechial hemorrhage	点状出血 =ball hemorrhage, punctate hemorrhage
petit mal epilepsy	小発作てんかん =absence epilepsy
petit mal seizure	小発作
petit mal<F>	小発作 =absence <F>, petit mal seizure
petro-clival meningioma	錐体斜台[部]髓膜腫
petromastoid foramen	錐体乳突孔
petrosal vein	錐体静脈
petrosectomy	錐体切除[術]
petrosphenoidal syndrome	錐体蝶形骨症候群
petrous carotid aneurysm	錐体部内頸動脈瘤
petrous apex	錐体尖
Pfeiffer syndrome	ファイファー症候群
phac(k)omatosis	母斑症
pharmacokinetics	1.薬物動力学, 2.薬物動態[学], 3.薬動学, 4.薬物速度論
phantom limb	幻[影]肢

phantom limb pain	幻肢痛
phantom spike-and-wave	ファントム棘徐波
pharyngalgia	咽頭痛
pharyngeal reflex	咽頭反射
pheochromocytoma	1.クロム親和性細胞腫,2.褐色細胞腫
phlebography	1.静脈造影[法],2.静脈波描画[法] { =venography }
phlebothrombosis	静脈血栓症{ =venous thrombosis }
phonation	発声
photic driving	光駆動
photic stimulation	光刺激
photochemotherapy	光化学療法
photochemical injury	光化学損傷
photogenic epilepsy	光原性てんかん
photophobia	1.羞明,2.まぶしがり症
photopsia	光視[症]
photoradiation therapy	光[ヒカリ]照射療法
photovaporization	光気化
phrenic nerve	横隔神経
physaliphorous cell chordoma	担空胞細胞性脊索腫
physical therapist (PT)	理学療法士
physical therapy (PT)	理学療法
physiologic blind spot	生理的盲点
physiological study	生理学的研究
physiologic cup [ping]	生理的乳頭陥凹
pia mater <L>	軟膜
piano-playing finger [phenomenon]	ピアノ演奏様指[現象]
Pick disease	ピック病
picking [sensation]	ちくちく感{ =acanthesthesia }
Pickwickian syndrome	ピックウィック症候群
pilocytic astrocytoma	毛様性星細胞腫
pilomotor reflex	立毛筋反射
pilomyxoid astrocytoma	毛様類粘液性星細胞腫
pilonidal sinus	毛巣洞
pincers mechanism	はさみ込み機構
pinch	つまみ
pineal [region] tumor	松果体[部]腫瘍

pineal body	松果体
pineal calcification	松果体石灰化
pineal cyst	松果体嚢(のう)胞
pineal gland	松果腺 古語.正しくはpineal body松果体
pineal parenchymal tumor	松果体実質細胞腫
pineal recess	松果体陥凹
pineal region	松果体部
pinealoma	松果体腫 古語
pineoblastoma	松果体芽[細胞]腫
pineocyte	松果体細胞
pineocytoma	松果体細胞腫
ping-pong ball fracture	ピンポン・ボール型骨折
pinhole pupil	針穴[ハリアナ]瞳孔
pinpoint pupil	針先瞳孔 極度の縮瞳 =pinhole pupil
piriformis syndrome	梨状筋症候群
pitressin	ピトレシン vasopressinの商品名
pituicytoma	下垂体細胞腫
pituitary abscess	下垂体膿瘍
pituitary adenoma	下垂体腺腫
pituitary apoplexy	下垂体卒中
pituitary cachexia	下垂体性悪液質 =Simmonds disease
pituitary carcinoma	下垂体癌
pituitary cyst	下垂体嚢(のう)胞
pituitary dwarfism	下垂体性小人症
pituitary gland	下垂体 解剖用語はhypophysisを用いる
pituitary insufficiency	下垂体機能不全症
pituitary microadenoma	下垂体微小腺腫
pituitary stalk	下垂体茎
pituitary tumor	下垂体腫瘍
pituitary-adrenal system	下垂体副腎系
pixel	画素
placental alkaline phosphatase	胎盤性アルカリフォスファターゼ

placing response	踏み直り反応
placode	プラコード(肥厚板)
plagiocephalus(-ly)	斜頭[蓋][症]
plantar flexion	足底屈
plantar grasp reflex	足底把握反射
plantar muscle reflex	足底筋反射
plantar reflex	足底反射 足底皮膚刺激による反射 =sole reflex
planum sphenoidale meningioma	蝶形骨平面髄膜腫
planum sphenoidale<L>	蝶形骨平面
planum temporale<L>	側頭平面
plasma(o)cytoma	形質細胞腫
plasma-cell granuloma	形質細胞性肉芽腫
plaster shell	ギブスベット
plasticity	可塑性
plateau waves	プラトー波
platelet aggregation	血小板凝集
platelet-derived growth factor (PDGF)	血小板由来増殖因子
platybasia	扁平頭蓋底
platycephaly	扁平頭蓋症
platygyria	扁平脳回
pleocytosis	[脳脊]髄液細胞増多
pleomorphic xanthoastrocytoma	多形黄色星細胞腫
pleomorphism	多形性
plexiform neurofibroma	叢状神経線維腫
plexiform neuroma	叢状神経腫 =fibrillary neuroma
pneumocele	気瘤 =aerocele
pneumocephalus	1.気頭症,2.気脳症 これまで気脳症が 用いられてきたが,気頭症を主とし 気脳症も許すこととした
pneumococcus	肺炎球菌
pneumocranium	頭蓋内気腫
pneumoencephalogram	気脳[造影]図
pneumoencephalography (PEG)	気脳造影[法]
pneumomyelography	気脊髄造影[法] =air myelography
pneumoventriculography (PVG)	気脳室造影[法]
pocket formation	ポケット形成

poikiloderma	多形皮膚萎縮症
poikilothermia	変温性
polar spongioblastoma	極性海綿芽〔細胞〕腫 =spongioblastoma polare〈L〉
polioencephalitis	脳灰白質炎
polycystic kidney	多発性嚢(のう)胞腎
polyglycolic acid	ポリグリコール酸
polygraph	ポリグラフ
polygyri	多脳回〔症〕
polylactic acid	ポリ乳酸
polymerase chain reaction (PCR)	ポリメラーゼ連鎖反応
polymicrogyria	多小脳回〔症〕
polymorphous delta activity (PDA)	多型デルタ活動
polyneuritis	多発神経炎〔性〕は入れない}
polyneuropathy	多発ニューロパチー
polyoma virus	ポリオーマウイルス
polyposis	ポリープ症
polyradiculopathy	多発神経根症,ラディクロパチー
polyspikes	多棘波 =multiple spikes}
polyuria	多尿、多尿症
polyvinyl alcohol (PVA)	ポリビニルアルコール
pons〈L〉	橋
pontine cistern	橋槽
pontine gaze paresis	橋性注視不全麻痺
pontine glioma	橋〔神経〕膠腫(グリオーマ)
pontine hematoma	橋血腫
pontine hemorrhage	橋出血
pontine tractotomy	橋路切断〔術〕
ponto mesencephalic vein	橋中脳静脈
poor filling phenomena	造影不良現象
porencephalic cyst	孔脳症〔孔脳嚢(のう)胞とは訳さない} =porencephaly (-lia)}
pontine infarction	橋梗塞
porencephaly (-lia)	孔脳症
port-wine mark	ぶどう酒様血管腫
porus acustics externus 〈L〉	外耳孔
porus acustics internus 〈L〉	内耳孔

position holding	体位保持
position sense	位置感覚
positional nystagmus	頭位性眼振 {=postural nystagmus}
positional nystagmus test	頭位性眼振試験
positional tremor	体位性振戦
positional vertigo	頭位性めまい(眩暈) {=postural vertigo}
positioning nystagmus	頭位変換性眼振
positioning nystagmus test	頭位変換性眼振試験
positioning vertigo	頭位変換性めまい(眩暈)
positive end-expiratory pressure (PEEP)	1.終末呼気陽圧,2.呼気終末陽圧
positive spike	陽性棘波
positron emission tomography (PET)	陽電子(ポジトロン)断層撮影[法]
post[-]herpetic neuralgias	ヘルペス後神経痛 {post-herpetic painよりも多く使われる}
postapoplectic epilepsy	脳卒中後てんかん
postconcussion syndrome	脳振盪後症候群
postdilatation	ステント留置後拡張[法]
postepileptic delirium	てんかん後せん妄
postepileptic paralysis	てんかん後麻痺
posterior approach	後方到達法(アプローチ)
posterior cerebral artery (PCA)	後大脳動脈
posterior cerebral artery stenosis	後大脳動脈狭窄[症]
posterior cerebral artery, ambient segment artery (P3)	後大脳動脈迂回節(P3)
posterior cerebral artery, crucial segment (P2)	後大脳動脈大脳脚節(P2)
posterior cerebral artery, interpeduncular segment (P1)	後大脳動脈脚間節(P1)
posterior cerebral artery, quadrigeminal segment (P4)	後大脳動脈四丘体節(P4)
posterior choroidal artery (Pchor)	後脈絡叢動脈
posterior circulation	椎骨脳底動脈系循環{直訳は後方循環}
posterior clinoid process	後床突起
posterior column of spinal cord	脊髓後柱
posterior commissure	後交通

posterior communicating artery (Pcom or PCoA)	後交通動脈
posterior cranial fossa	後頭蓋窩 臨床ではposterior fossaと簡略化される
posterior decompression	後方減圧[術]
posterior ethmoidal artery	後篩骨動脈
posterior fontanel[le]	小泉門
posterior fossa	後頭蓋窩 =posterior cranial fossaの簡略形
posterior fossa surgery	後頭蓋窩手術
posterior fossa syndrome	後頭蓋窩症候群
posterior fossa tumor	後頭蓋窩腫瘍
posterior frontal artery	後前頭動脈 前大脳動脈の分枝
posterior funiculus	[脊髓]後索
posterior horn	[脊髓]後角
posterior inferior cerebellar artery (PICA)	後下小脳動脈
posterior longitudinal ligament	後縦靭帯
posterior lumbar fusion	腰椎後方固定[術]
posterior lumbar interbody fusion (PLIF)	後方経路腰椎椎体間固定[術]
posterior median sulcus	後正中溝
posterior meningeal artery	後硬膜動脈
posterior parietal artery	後頭頂動脈
posterior pericallosal artery	後脳梁周動脈
posterior rhizotomy	脊髓神経後根切断[術] =Danan operation
posterior root	後根 =dorsal root
posterior spinal [artery]thrombosis	後脊髓動脈血栓症
posterior spinal artery	後脊髓動脈
posterior spinal vein	後脊髓静脈
posterior temporal artery	後側頭動脈
posterior thalamoperforating artery	後視床穿通動脈
posterior tibial nerve	後脛骨神経
posterolateral approach	後側方到達法(アプローチ)
posterolateral longitudinal arterial trunk	後外側縦動脈幹
posterolateral lumbar fusion	後側方腰椎固定[術]

posterolateral ventral nucleus [of thalamus] (VPL)	[視床]後外側腹側核 =nucleus ventralis posterolateralis[thalami]〈L〉}
posteromedial hypothalamotomy	後内側視床下部切裁術,後内側視床下部破壊術
posteromedial ventral nucleus [of thalamus] (VPM)	[視床]後内側腹側核 =nucleus ventralis posteromedialis [thalami]〈L〉}
postherpetic pain	ヘルペス後疼痛
postictal automatism	発作後自動症
postlaminectomy (spinal) stenosis	椎弓切除後脊柱管狭窄症
postictal headache	発作後頭痛
postictal palsy	発作後麻痺 =postictal paralysis}
post-lumbar puncture headache	腰椎穿刺後頭痛
postoperative complication	術後合併症
postoperative epilepsy	術後てんかん
postoperative infection	術後感染[症]
posttraumatic amnesia	外傷性健忘
posttraumatic encephalopathy	外傷後脳症
posttraumatic epilepsy	外傷性てんかん =traumatic epilepsy}
posttraumatic neck syndrome	外傷後頸部症候群
posttraumatic neurosis	外傷後神経症
posttraumatic progressive myelopathy	外傷後進行性脊髄症
posttraumatic sequelae	外傷後遺症
posttraumatic stress disorder (PTSD)	心[理]的外傷後ストレス障害
posttraumatic vertigo	外傷後めまい
postural deviation	姿勢偏位
postural hypotension	体位性低血圧[症]
postural nystagmus	頭位性眼振 =positional nystagmus}
postural reflex	姿勢反射
postural sense	姿勢[感]覚
postural syncope	体位性失神
postural tremor	姿勢時振戦
postural vertigo	頭位性めまい =positional vertigo}
posture	姿勢 =attitude}
postvaccinal encephalitis	1.ワクチン接種後脳炎,2.種痘後脳炎

potassium channel blocker	カリウムチャンネル遮断薬〔ブロッカー〕
power Doppler	パワードップラー〔法〕
Power syndrome	パワー症候群
precentral cerebellar vein	中心前小脳静脈
precocious puberty	思春期早発症 {=pubertas praecox 〈L〉}
precoma	昏睡前状態
pre-DIC	DIC前状態
predilatation	ステント留置前拡張〔法〕
prefixed chiasma	前方型視交叉
prefrontal area	前頭前野
prefrontal cortex	前頭前皮質
premature rupture	術中早期破裂
premotor area	運動前野
premotor cortex	運動前皮質
prenatal treatment	出生前治療
prepontine cistern	橋前槽
preretinal hemorrhage	網膜前出血
presacral tumor	前仙骨部腫瘍
presbycusis	老年性難聴
presenile dementia	初老期認知症
presenility	早老〔症〕 {=progeria}
preservation	保続
presigmoid approach	S状静脈洞前方到達法 (アプローチ)
pressoreceptor reflex	圧受容器反射
pressure adjustable valve	圧調節可能バルブ
pressure cone	圧迫円錐 {脳ヘルニアと同義.用いな い{ほうがよい}}
pressure pain	圧痛
pressure paralysis (palsy)	圧迫性麻痺 {=compression paralysis}
pressure pulse	圧脈 {=Druckpuls 〈G〉}
pressure sense	圧〔感〕覚 {=baresthesia}
pressure sore	褥創 {=decubitus ulcer, bed sore}
pressure-buffering capacity	圧緩衝作用
pressure-volume index (PVI)	圧容積指数
pressure-volume relationship	圧容積関係
priapism	持続性勃起〔症〕

primary brain damage	一次性脳損傷
primary brain stem injury	一次性脳幹外傷
primary central nervous system lymphoma (PCNSL)	原発性中枢神経系悪性リンパ腫
primary generalized epilepsy	原発性全般てんかん
primary glioblastoma	原発性膠芽腫
primary leptomeningeal sarcomatosis	原発性軟膜肉腫症
primary malignant lymphoma	原発性悪性リンパ腫
primary subarachnoid hemorrhage	原発性くも膜下出血
primary tumor	原発性腫瘍
primitive hypoglossal artery	原始舌下〔神経〕動脈
primitive neuroectodermal tumor (PNET)	未分化神経外胚葉〔性〕腫瘍
primitive otic artery	原始耳〔神経〕動脈
primitive reflex	原始反射
primitive trigeminal artery	原始三叉〔神経〕動脈
Pringle disease	プリングル病
proatlantal artery	前環椎動脈
proatlas	前環椎
prodromal stage	前駆期
progeria	早老〔症〕{ =presenility}
progeroid syndrome	早老症候群
prognathism	顎前突〔症〕
prognosis	予後
programmed cell death	プログラム細胞死{ =apoptosis}
progression	進行
progression-free survival (PFS)	無増悪生存期間
progressive hydrocephalus	進行性水頭症
progressive hypertrophic interstitial neuropathy	進行性肥厚性間質性神経炎
progressive multifocal leukoencephalopathy (PML)	進行性多巣性白質脳症
progressive muscular dystrophy	進行性筋萎縮症
progressive neural muscular atrophy	進行性神経性筋萎縮症
progressive stroke	進行脳卒中{ =advancing stroke, stroke in evolution}
progressive supranuclear palsy (PSP)	進行性核上性麻痺

projectile vomiting	噴出性嘔吐
prolactin (PRL)	プロラクチン
prolactin-inhibiting factor (PIF)	プロラクチン抑制因子
prolactinoma	1.プロラクチノーマ, 2.プロラクチン産生腫瘍 分泌腫瘍はよくない
prolactin-producing adenoma	プロラクチン産生腺腫 =prolactin-secreting adenoma, prolactinoma
prolactin-secreting adenoma	プロラクチン産生腺腫
proliferation	増殖
proliferative angiopathy	増殖型血管障害
prolonged coma	遷延性昏睡
prolonged micturition (miction)	排尿時間延長
pronation	回内
pronator reflex	回内筋反射
pronator sign	回内筋徴候
prone position	腹臥位
prophylaxis	予防
proprioceptive sensation	[自己]固有感覚
proprioceptor	[自己]固有受容器
proptosis	眼球突出 =exophthalmos, ocular proptosis
propulsion	前方突進[現象] =antepulsion
prosencephalon (L)	前脳 =forebrain
prosody	韻律
prosopagnosia	相貌失認
prosopalgia	顔面痛 =facial pain
prospective study	前方視の研究, 前向き研究
prostacyclin	プロスタサイクリン
prostaglandin	プロスタグランディン
protection device	遠位塞栓防止装置
prothrombin deficiency	プロトロンビン欠乏[症]
prothrombin time-international normalized ratio (PT-INR)	プロトロンビン時間国際標準化比
protooncogene	癌原遺伝子
protopathic sensation	原始感覚
protoplasmic astrocyte	[原]形質性星状膠細胞

protoplasmic astrocytoma	原形質性星細胞腫
protruded disc (k)	突出椎間板ヘルニア
protrusion	突出
provocative test	誘発試験
proximal dural ring	近位硬膜輪
proximal ligation	1.[血管]近位部結紮[術],2.[血管]近位部結紮[法]
psammoma	砂腫
psammoma body	砂腫体 =brain sand
psammomatous meningioma	砂腫性髄膜腫
pseudarthrosis	偽関節症
pseudoaneurysm	偽性動脈瘤 =false aneurysm
pseudoathetosis	偽性アテトーシス(アテトーゼ)
pseudobulbar palsy	偽性球麻痺
pseudocephalocele	偽性脳瘤
pseudoclonus	偽性間代
pseudodelta sign	偽性デルタ徴候
pseudodementia	偽性認知症
pseudoependymal tubule	偽性上衣細管
pseudolumen	偽性血管腔
pseudomembranous colitis	偽膜性大腸炎
pseudomeningitis	偽性髄膜炎
pseudomeningocele	偽性髄膜瘤 =meningocele supria(L)
pseudopalisade	偽性柵状配列 =pseudopalisading
pseudopalisading	偽性柵状配列
pseudorosettes	偽性ロゼット
pseudotumor	偽性腫瘍
pseudotumor cerebri	偽性脳腫瘍
pseudotumor of retro-odontoid space	歯突起後方偽腫瘍
pseudoxanthoma elasticum	弾力線維性仮性黄色腫
psychiatry	精神医学
psychogenic headache	心因性頭痛
psychogenic reaction	心因性反応
psychomotor epilepsy	精神運動てんかん
psychomotor seizure	精神運動発作
psychosis	精神病

psychosomatic disease	心身症
psychosomatic medicine	心身医学
psychotherapy	精神療法
pterion	テリオン プテリオンとはしない
pterional approach	蝶形骨縁到達法(アプローチ)
pterional meningioma	蝶形骨大翼髄膜腫
pterygium colli	翼状頸 =webbed neck
ptosis	眼瞼下垂 正しくはblepharoptosis
ptyalism	流涎[リュウゼン]症 =sialorrhea
pubertas praecox 〈L〉	思春期早発症 =precocious puberty
pulmonary edema	肺浮腫
pulmonary embolism	肺塞栓症
pulmonary encephalopathy	肺性脳症
pulsatility index (PI)	拍動係数
pulsating (pulsatile) pain	拍動痛 =throbbing pain
pulsating exophthalmos	拍動性眼球突出
pulse therapy	パルス療法
pulsed Doppler sonography	パルスドップラー法
pulseless disease	脈なし病
pulse-pressure wave	脈圧波
pulsion	突進現象
pulvinar [thalami] 〈L〉(Pul)	視床枕〔チン〕
pulvinar nuclei	視床枕核群
punch biopsy	パンチ生検
pulse wave form	脈波形
punch-drunk encephalopathy	ボクサー脳症
punch-drunk syndrome	殴打酩酊症候群
punched out brain	ボクサー脳 =boxer's brain
punctate hemorrhage	点状出血 =ball hemorrhage, petechial hemorrhage
pupillary dilatation	瞳孔散大 =mydriasis
pupillary reflex	瞳孔反射 =light reflex
pure alexia	純粹失読〔症〕
pure motor aphasia	純粹運動性失語〔症〕
pure motor hemiparesis	純粹運動性不全片麻痺
pure motor stroke	純粹運動性卒中

pure sensory aphasia	純粹感覺性失語〔症〕
pure sensory stroke	純粹感覺性卒中
pure tone average (PTA)	平均純音聽力
pure word deafness	1.純粹言語聾(ろう),2.純粹語聾
pure word dumbness	純粹言語啞
Purkinje cell	プルキンエ細胞
pursed breathing	すぼめ口呼吸
pursuit eye movement	追従眼球運動 =tracking eye movement
purulent encephalitis	化膿性脳炎 =suppurative cerebritis
purulent meningitis	化膿性髄膜炎
putamen(L) (Put)	被殻
putaminal hematoma	被殻血腫
putaminal hemorrhage	被殻出血
pyk(c) nolepsy	小兒欠神てんかん,ピクノレプシー
pyk(c) nosis	1.ピクノーゼ,2.核濃縮,3.核凝縮 =karyopyknosis
pyramidal [tract] sign	錐体路徴候
pyramidal cell	錐体細胞
pyramidal decussation	錐体交叉
pyramidal eminence	錐体隆起
pyramidal neuron	錐体〔状〕ニューロン
pyramidal tract (PT)	錐体路 錐体前索路と錐体側索路は それぞれ前皮質脊髓路と外側皮 質脊髓路と同義
pyramidal tract lesion	錐体路病変
pyramidal tract neuron (PTN)	錐体路ニューロン
pyramis	錐体

Q

quadrant [an] opsia	四分盲
quadrantic hemianop[s] ia	四分盲 =quadrant [an] opsia
quadriceps [femoris] reflex	大腿四頭筋反射 =patellar [tendon] reflex
quadrigeminal cistern	四丘体槽

quadripareisis	四肢不全麻痺
quadriplegia	四肢麻痺 =acroparalysis, tetraplegia
quality of life(QOL)	生活の質
quasi-moyamoya disease	類もやもや病
Queckenstedt test	クエッケンシュテット試験
Quincke edema	血管〔運動〕神経性浮腫 =angioneurotic edema
R	
raccoon eye	メガネ血腫 =black eye
rachischisis	1.脊椎披裂,2.脊椎破裂 =schistorrhachis, spondyloschisis
radial artery	橈骨動脈
radial flexion	橈屈
radial nerve	橈骨神経
radial reflex	橈骨反射
radiating pain	放散痛 =shooting pain
radiation angiopathy	放射線血管障害
radiation encephalopathy	放射線脳症
radiation myelitis	放射線脊髓炎
radiation myelopathy	放射線脊髓症
radiation necrosis	放射線壊死
radiation therapy	放射線療法 =radiotherapy
radiation-induced glioma	放射線誘発神経膠腫(グリオーマ)
radiation-induced lesion	放射線誘発損傷
radiation-induced tumor	放射線誘発腫瘍
radical surgery	根治手術
radiculalgia	神経根痛 =root pain, radicular pain
radicular artery	神経根動脈
radicular neuropathy	神経根ニューロパチー =radiculoneuropathy
radicular pain	神経根痛
radicular symptom	神経根症状

radicular vein	神経根静脈
radicectomy	神経根切断[術] =rhizotomy
radiculitis	神経根炎
radiculography	神経根造影[法]
radiculomedullary artery	神経根脊髄動脈
radiculomyelopathy	神経根脊髄症 = myeloradiculopathy
radiculoneuritis	根神経炎
radiculoneuropathy	神経根ニューロパチー
radiculopathy	神経根症 =radiculoneuropathy
radiculotomy	神経根切断[術] =radicectomy, rhizotomy
radiofrequency lesion	高周波破壊巣
radiography	1.X線撮影[法],2.レントゲン撮影,3.放 射線撮影
radioimmunoassay	放射性標識免疫定量法
radioiodinated serum albumin (RISA)	放射性ヨウ素化ヒト血清アルブミン
radioisotope (RI)	放射性同位元素
radioisotope scanning	1.放射性同位元素スキャニング(走査 法),2.RIスキャン
radioisotope ventriculography	1.放射性同位元素脳室撮影,2.RI脳 室撮影
radioresistance	放射線抵抗性
radiosensitivity	放射線感受性
radiosurgery	手術的照射[療法]
radiotherapy	放射線療法 =radiation therapy
radix <L>	神経根 複数形はradices <L> =nerve root
Raeder paratrigeminal neuralgia	レーダー傍三叉神経痛
Ramsay Hunt syndrome	ラムゼイハント症候群
ramus <L>	枝[シ] 複数形はrami <L>
Raney scalp clip	レイニー頭皮クリップ
range of motion (ROM)	関節可動域
raphe (Gr)	縫線
raphe nuclei	縫線核[群] =nuclei raphe <L>
rapid eye movement (REM)	急速眼球運動
rapid eye movement (REM) sleep	1.レム睡眠,2.逆説睡眠

rapport 〈F〉	疎通性
raspatory	1.骨膜剥離子,2.ラスパトリウム
Rathke cleft cyst	ラトケ囊(のう)胞 ラトケ裂溝囊(のう)胞は用いない
Rathke pouch	ラトケ囊(のう)
Rathke pouch tumor	ラトケ囊(のう)腫瘍
Raymond syndrome	レイモンド症候群
Raymond-Cestan syndrome	レイモンド・セスタン症候群
Raynaud disease	レイノー病
reaction level scale	反応レベル尺度
reaction time	反応時間
reactive astrocyte	反応性星状膠細胞
reactive hyperemia	反応性充血
readiness potential	準備電位
rebleeding	再出血
rebound nystagmus	反跳眼振
rebound phenomenon	反跳現象
re-build up	再徐波化 もやもや病の脳波所見
recall	想起
recent memory	近時記憶
receptive aphasia	受容性失語[症]
receptor	1.受容体,2.受容器
recess	陥凹 = <i>recessus</i> 〈L〉
recessive oncogene	癌抑制遺伝子 = <i>tumor suppressor gene, antioncogene</i>
recessus infundibuli 〈L〉	漏斗陥凹 = <i>infundibular recess</i>
recidivation	再発 = <i>recurrence</i>
recombinant	遺伝子組換え型
reconstruction of skull base	頭蓋底再建[術]
reconstructive surgery	1.再建手術,2.再建外科
recording electrode	記録電極
recovery	回復
recovery curve	回復曲線
recrudescence	再燃 <i>relapse</i> より間欠期が ^{短い}
recruiting response	漸増反応 = <i>recruitment</i>
recruitment	1.補充現象,2.漸増
recruitment phenomenon	補充現象

rectal reflex	直腸反射
rectus gyrus	直回
rectus sinus	直静脈洞 =sinus rectus (L), straight sinus
recurrence	再発
recurrent nerve paralysis	反回神経麻痺
red nucleus (RN)	赤核
redundant nerve root	蛇行神経根
redundant nerve syndrome	過長神経症候群
reendothelialization	再内皮化
reference electrode	基準電極
referential derivation	基準導出
referential montage	基準モンタージュ
referred pain	関連痛
referred sensation	関連感覚 =reflex sensation
reflex	反射 =jerk
reflex apnea	反射性無呼吸
reflex arc	反射弓
reflex bladder	反射性膀胱
reflex center	反射中枢
reflex epilepsy	反射性てんかん
reflex movement	反射運動
reflex pathway	反射経路
reflex suppression	反射抑制
reflex sympathetic dystrophy (RSD)	反射性交感神経性ジストロフィー
refractory epilepsy	難治[性]てんかん =uncontrollable epilepsy, intractable epilepsy
regeneration	再生
regenerative sprouting	再生性出芽
region of interest (ROI)	関心領域
regional cerebral blood flow (rCBF)	局所脳血流[量] =local cerebral blood flow
regional cerebral blood volume (rCBV)	局所脳血液量 =local cerebral blood volume
regional cerebral metabolism	局所脳代謝
regression	1.退縮,2.退行 腫瘍の
rehabilitation	1.機能回復訓練,2.リハビリテーション

Reid base line	リード基線 (=anthropological basal line)
reinforcement	増強法
reinnervation	[神経]再支配
relapse	再燃
relapse-free survival	無再発生存期間 (=recurrence-free survival)
relapsing juvenile chronic subdural hematoma	再発性若年性慢性硬膜下血腫
relative mandibular prognathism	相対的下顎前突[症]
relative maxillary prognathism	相対的上顎前突[症]
relative survival	相対生存率
relaxant	弛緩[シカン]薬
relaxation	弛緩
remission	寛解
remote memory	遠隔記憶
 Rendu-Osler-Weber syndrome	1.遺伝性出血性血管拡張症,2.ランデューオスラーウェバー症候群
reperfusion injury	再灌流障害
repetition	復唱
repetition time (TR)	繰返し時間 [MRI検査用語]
replacement therapy	補充療法
resection	切除 {臓器あるいは病巣の一部の}
reservoir	貯溜槽,リザーバー
residual urine	残尿
resistance index (RI)	抵抗係数
resonance	共鳴
respiration	呼吸
respirator	呼吸器
respirator brain	人工呼吸器脳
respiratory center	呼吸中枢
respiratory distress syndrome	呼吸窮迫症候群
response	反応
response duration	1.奏効期間,2.効果持続期間
restenosis	再狭窄
resting potential	静止電位

resting tremor	1.安静時振戦,2.静止時振戦 =tremor at rest
restless legs syndrome	1.下肢静止不能症候群,2.(=むずむず脚症候群)
restlessness	不穩状態
restorative neurology	機能回復神経学
resuscitation	蘇生[法]
resuscitator	蘇生器
rete mirabile	1.怪網,2.レーテミラブル
reticular activating system	網様体賦活系
reticular formation (RF)	網様体 中脳(midbrain),橋 (pontine),延髄(medullary)網様体, 小細胞性(parvicellular),大細胞性 (gigantocellular)網様体
reticular formation of brainstem	脳幹網様体
reticulin stain	レチクリン染色
reticulosarcoma	細網[細胞]肉腫 =reticulum-cell sarcoma
reticulospinal tract	網様体脊髄路 橋(pontine)および延髄 (medullary)網様体脊髄路
reticulum-cell sarcoma	細網[細胞]肉腫
retinaculum	支帯
retinal glioma	網膜神経膠腫
retinal hemorrhage	網膜出血
retinal migraine	網膜性片頭痛
retinoblastoma	網膜芽[細胞]腫
retinocerebral angiomatosis	網膜脑血管腫症 =Lindau disease
retraction ball	退縮球
retraction ball formation	退縮球形成
retraction nystagmus	後退性眼振
retractor	1.開創器,2.レトラクタ,3.鉤
retractor pressure	レトラクタ圧
retrobulbar neuritis	球後視神経炎
retrocochlear deafness	後迷路性難聴
retrocollis	頸部後屈
retrogasserian neurectomy (neurectomy)	ガッセル神経節後神経切断[術]
retrograde amnesia	逆行性健忘[症] 逆行性とはしない

retrograde degeneration	逆行性変性
retrograde memory	逆行性記憶
retrograde thrombosis	逆行性血栓化
retrograde vertebral angiography	逆行性椎骨動脈造影[法]
retrolabyrinthine transsigmoid approach	後迷路経S状洞到達法(アプローチ)
retrolisthesis	後方すべり[症]
retromastoid craniotomy	乳様突起後方開頭
retropharyngeal space	咽頭後隙
retropulsion	後方突進[現象]
retrosigmoid approach	後S状静脈洞到達法(アプローチ)
retrospective study	1.後方視的研究,2.後ろ向き研究
retrotracheal space	気管後腔
retrovirus	レトロウイルス =reverse transcriptase-containing oncogenic virus
revascularization	1.血管再生,2.脈管再生
reverse Marcus Gunn phenomenon	逆マーカス・ガン現象
reversed tentorial herniation	1.逆行性テントヘルニア,2.上行性テントヘルニア =ascending tentorial herniation
reversible ischemic neurological deficits (RIND)	可逆性虚血性神経脱落症候
Reye syndrome	ライ症候群
rhabdo[myo]sarcoma	横紋筋肉腫
rhabdoid meningioma	ラブドイド髄膜腫
rhabdomyolysis	横紋筋融解[症]
rhabdomyoma	横紋筋腫
Rhese-Goalwin projection (method)	レーゼ・ゴールウィン撮影[法]
Rhese-Goalwin view	レーゼ・ゴールウィン像 あるいは撮影
rhinorrhea	鼻漏
rhizolysis	神経根剥離[術]
rhizotomy	神経根切断[術] =radicectomy
rhombic lip	菱脳唇
rhythmic myoclonus	律動性ミオクローヌス
RI cisternography	RI脳槽造影[法]
right-handed	右手利きの =dextromanual

right-handedness	右手利き
righting reflex	立ち直り反射
right-left disorientation	左右識別障害 [=left-right disorientation]
rigidity	1.硬直,2.強剛,3.固縮,4.強直
rigidospasticity	強剛痙縮
rigor 〈L〉	硬直 [=rigidity]
ring enhancement	環状(リング状)増強 [造影]
ring finger	薬指 [ヤクシ]
ring fracture	環状骨折 [=circular fracture]
ring hemorrhage	環状出血
ring scotoma	輪状暗点
Ring sign	リング徴候
Rinne test	リンネ試験
rituximab	リツキシマブ
rod cell	桿体細胞
rolandic area	ローランド野 中心前回と中心後回を合わせた領野
rolandic seizure	ローランド領発作
Rolandic sulcus	central sulcus 中心溝と同義
rolandic vein	ローランド静脈 [=vein of Rolando]
Romberg sign	ロンベルグ徴候
Romberg test	ロンベルグ試験
rongeur	骨鉗子,ロンジュール
root and plexus injury	神経根神経叢損傷
root avulsion [injury]	神経根引抜き損傷
root entry zone	[神経]根進入部
root exit zone	[神経]根出口部
root pain	神経根痛 [=radiculargia, radicular pain]
root sign	[神経]根徴候
root sleeve	神経根スリーブ
rooting reflex	1.探索反射,2.哺乳反射
Rosai-Dorfmann disease	ローサイ・ドーフマン病
Rosenthal fiber	ローゼンタール線維

Rosenthal vein	ローゼンタール静脈 =basal vein of Rosenthal, vein of Rosenthal
rosette	1.ロゼット,2.菊花状配列
rosette glioneural tumor	花冠状グリア神経細胞性腫瘍
Rossolimo reflex	ロッソリーモ反射
Rossolimo sign	ロッソリーモ徴候
Rossolimo test	ロッソリーモ試験
rotation test	回転試験
rotational acceleration	回転加速度
rotational nystagmus	回転誘発性眼振
rotatory fixation	回旋固定
rotatory nystagmus	回旋性眼振
rotational forces	回転力
rotatory torticollis	回転性斜頸
rotatory vertigo	回転性めまい
Rous sarcoma virus	ラウス肉腫ウイルス
roving eye movement	1.眼球彷徨〔ホウコウ〕,2.眼球動揺
running fit	疾走発作
ruptured aneurysm	破裂動脈瘤
Russell diencephalic syndrome	1.ラッセル症候群 (Russell syndrome),2.間脳症候群 (diencephalic syndrome)
Russell syndrome	ラッセル症候群

S

S-100 protein	S100蛋白
saccades	急性眼球運動 =saccadic eye movement
saccadic eye movement	急性眼球運動
saccular	囊状
saccular aneurysm	囊(のう)状動脈瘤 =sacculated aneurysm
sacculated aneurysm	囊(のう)状動脈瘤
sacral agenesis	尾側脊椎形成不全 =caudal agenesis
sacral canal	仙椎管

sacral chordoma	仙骨部脊索腫
sacral cord	仙髓
sacral meningocele	仙骨部髄膜瘤
sacral nerve	仙骨神経
sacral sparing	仙髓回避
sacral vertebra	仙椎
sacralgia	仙部痛
sacralization	仙椎化
sacroiliac joint	仙腸関節
sacroiliitis	仙腸関節炎
sacrum	仙骨
saddle anesthesia	サドル状感覚消失
saddle head	鞍状頭 =clinocephaly
sagittal plane	矢状〔シジヨウ〕断面
sagittal section	矢状断
sagittal sinus	矢状静脈洞 上 (superior), 下 (inferior)の矢状静脈洞がある
sagittal [sinus] thrombosis	矢状静脈洞血栓症
sagittal suture	矢状縫合
sagittal synostosis	矢状縫合〔骨〕癒合〔症〕
sagittal tomography	矢状断断層撮影
salaam attack	礼拝〔ライハイ〕発作 =nodding spasm
salivation	唾液〔分泌〕過多
salt wasting	塩分喪失
salutatory conduction	跳躍伝導
salvage surgery	残存腫瘍再摘出術
salve face	膏(あぶら)顔 =oily face
Sandostatin	サンドスタチン
S-antigen	S抗原
saphenous vein graft	伏在静脈移植
sarcoidosis	1.サルコイドーシス, 2.類肉腫症
sarcoma	肉腫
sarcomatous meningioma	肉腫性髄膜腫
saturation recovery (SR)	飽和回復法 MRI検査用語
Saturday-night palsy	土曜日の夜麻痺
scaleneotomy	斜角筋切離〔術〕

scalenus	斜角筋
scalenus anterior syndrome	前斜角筋症候群
scalp	頭皮
scalp avulsion	頭皮剥離
scalp defect	頭皮欠損
scalp flap	頭皮皮弁
scalp laceration	頭皮裂創
scalp marker	頭皮マーカー
scanning electron microscope (-py) (SEM)	走査型電子顕微鏡
scanning speech	断続性発語{ 言語とはしない =scintillation speech, staccato speech }
scaphocephalus (-ly)	舟状頭[蓋][症]
scapula alata <L>	翼状肩甲骨症
Schäffer reflex	シェファー反射
Schäffer sign	シェファー徴候
Schellong test	シェロング試験
Schiller-Duval body	シラー・デュバル小体
schistomyelia	裂髄[症] =myeloschisis 日本先天 異常学会の訳は「脊髄裂」
schistorrhachis	1. 脊椎披裂, 2. 脊椎破裂, 3. 脊椎裂 =rachischisis, spondyloschisis spina bifidaとは厳密には異なる
Schistosoma mansoni	マンソン住血吸虫
schizencephalia (-ly)	1. 裂脳[症], 2. 裂溝脳[症]
schizogyria	裂脳回症
schizophrenia	統合失調症
Schmidt syndrome	シュミット症候群
Schmorl's node (-ule)	シュモール結節
Schwann cell	シュワン細胞
Schwann sheath	シュワン鞘 =sheath of Schwann, neurilemma
schwannoma	1. 神経鞘腫, 2. シュワン細胞腫
schwannosis	シュワン細胞症
Schwartz-Bartter syndrome	シュワルツ・バートー症候群 =SIADH

sciatic nerve	坐骨神経
sciatic nerve stretch test	坐骨神経伸展試験 =Lasegue test
sciatica	坐骨神経痛
scintencephalography	シンチ脳造影[法]
scintillating scotoma	閃輝暗点 =fortication spectrum
scintillation speech	断続性発語 =scanning speech, staccato speech
scissor gait	はさみ脚步行 =scissoring
sclerotic mirogyria	硬化性小回脳
scoliosis	[脊柱]側彎[症]
scotoma	暗点
screw fixation	スクリュー固定, 螺子(ねじ)固定
seat belt injury	シートベルト損傷
sebaceous adenoma	皮脂腺腫 =adenoma sebaceum (L)
seborrhea	脂漏[症]
second impact syndrome	二次性衝撃症候群
second look operation	セカンドルックオペレーション
secondarily generalized seizure	二次性全般発作
secondary generalized epilepsy	続発全般てんかん
secondary glioblastoma	続発性膠芽腫
secretory meningioma	分泌性髄膜腫
sedative	鎮静薬
seesaw nystagmus	シーソー眼振
segmental evoked potential	分節性脊髄誘発電位
seizure	発作 症候が突然に発現する
Seldinger method	セルジンガー法
selective amygdalohippocampectomy	選択的扁桃体海馬切除(術)
selective angiography	選択的血管造影[法]
selective dorsal rhizotomy	選択的脊髄後根切断(術)
selective vulnerability	選択的脆[ゼイ]弱性
self-care deficit	自立障害
self-help device	自助具
sella turcica(L)	トルコ鞍
sellar floor	鞍底
sellar spine	鞍棘
sellar tumor	トルコ鞍腫瘍
semantic aphasia	意味性失語

semicircular canals of bony labyrinth	骨半規管
semicoma	半昏睡
semilobar holoprosencephaly	半葉性全前脳胞症
semilucid interval	意識半清明期
semilunar ganglion	半月神經節 [=Gasser (gasserian) ganglion, trigeminal ganglion]
seminoma	精上皮腫, セミノーマ
semiprone position	半腹臥位
semi-sitting position	半座位
senescence	老化 [=senility, aging]
senile atrophy	老年性萎縮
senile dementia	老年認知症
senile insanity	老年精神病
senile plaque	老人(年)斑
senile tremor	老年性振戦
senility	1. 老年, 2. 老化
sensation	感覺 [=sence, sensory, esthesial]
sense	感覺
sensibility	感覺[能]
sensitivity	感受性
sensorimotor area	感覺運動野
sensorimotor cortex	感覺運動皮質
sensorimotor stroke	感覺運動卒中
sensorineural deafness	感音性聾(ろう)
sensory	感覺
sensory aphasia	感覺性失語[症]
sensory area	感覺野
sensory center	感覺中枢
sensory cortex	感覺[野]皮質, 感覺[性]皮質
sensory dissociation	感覺解離 [=dissociation of sensibility]
sensory disturbance	感覺障害
sensory epilepsy	感覺性てんかん
sensory extinction	感覺消去
sensory inattention	感覺不注意 [=sensory extinction]
sensory loss	感覺消失 [=anesthesia]
sensory nerve	感覺神經

sensory neuron	感覚ニューロン
sensory perception	知覚{ =esthesia, perception }
sensory root	感覚根
sensory speech area	感覚性言語野{ =Wernicke center }
sensory speech center	感覚性言語中枢{ =Wernicke center }
sensory tract	感覚[性神経]路
sepsis	敗血症{ =septicemia }
septal region (SP)	中隔部
septal vein	中隔静脈
septicemia	敗血症
septo-optic dysplasia	透明中隔視神経形成異常[症]
septum pellucidum<(L)>	透明中隔
sequela	後遺症{ 複数形はsequelae }
serial angiography	連続血管造影[法]
serous meningitis	漿液性髄膜炎
serum complement	血清補体
setting sun phenomenon	落陽現象{ =sun-down phenomenon, sunset phenomenon }
severe head injury	重症頭部外傷
sexual abuse	性的虐待
shagreen patch	粒起革様皮膚
shaken baby syndrome	揺さぶられ乳児症候群
shaken impact syndrome	揺さ振られっ子症候群
shaking injury	揺さぶられ損傷
shaking palsy	振戦麻痺{ =paralysis agitans<(L), Parkinson disease (PD) }
sharp wave	鋭波
shear strain	1.剪断力,2.ひずみ
shearing injury	剪断外傷
shearing stress	ずり応力
shift	偏位{ =deviation }
shin-tapping test	脛叩打試験
shooting pain	放散痛{ =radiating pain }
short head	短頭
short latency somatosensory evoked potential (SSEP)	短潜時体性感覚誘発電位

short leg brace (SLB)	短下肢装具
short term memory (STM)	短期記憶
short TR	短繰り返し時間
shoulder-hand syndrome	肩手〔カタテ〕症候群
shoulder-shaking test	肩ゆすり試験
shunt	1.シャント,2.短絡管
shunt complication	1.シャント合併症,2.短絡管合併症
shunt dysfunction	1.シャント機能不全,2.短絡管機能不全
shunt infection	シャント感染〔症〕
shunt surgery	シャント手術
shunt-dependent	1.シャント依存性,2.短絡管依存性
Shy-Drager syndrome (SDS)	シャイ・ドレーガー症候群
sialism	唾液過多〔症〕 =ptyalism}
sialorrhoea	流涎〔リュウゼン〕
sib	1.血縁者,2.同胞
sibling	同胞
Sicard-Collet syndrome	シカール・コレ症候群 =Collet-Sicard syndrome}
sickle cell disease	鎌状赤血球症
sight	1.視覚,2.視力
sigmoid sinus	S状静脈洞
sign	徴候
signal intensity	信号強度
signal transmission	情報伝達,シグナル伝達
signal/noise ratio	1.信号雑音比,2.SN比
signe de la main creuse 〈F〉	凹(ヘコ)み手徴候
signe de rideau 〈F〉	カーテン徴候
signet-ring cell lymphoma	印環細胞リンパ腫
signpost phenomenon	腕木(ウデギ)信号現象
signs and symptoms	症候 =symptom and sign}
silastic tube	シリコン管(チューブ)
silent area	1.症候非発現域,2.沈黙域
simian hand	猿手〔サルテ〕 =ape hand}
Simmonds disease	シモンズ病
simple fracture	単純骨折
simple grasp reflex	単純把握反射
simple partial seizure (SPS)	単純部分発作

Simpson grade	シンプソン・グレード
simulation	1.シミュレーション, 2.詐病 { =malingering }
sincipital encephalocele	前頭・篩骨部脳瘤{ =fronto-ethmoidal encephalocele }
sinciput	頭蓋前頭部
single photon emission computed tomography (SPECT)	シングルフォトン断層撮影[法](スペクト)
sinigtus	1.しゃっくり, 2.吃逆
sinistral	1.左利きの<adj>, 2.左利きの人
sinistrality	左利き
sinistrormanual<adj>	左手利きの{ =left-handed }
sinu[s]itis	1.静脈洞炎, 2.副鼻腔炎
sinus pericranii <L>	頭蓋骨膜洞{ =pericranial sinus }
sinus rectus <L>	直静脈洞{ =rectus sinus, straight sinus, rectal sinusとするのは誤り }
sinus thrombosis	静脈洞血栓症
sinuvertebral nerve	洞脊椎神経{ =meningeal branch of spinal nerve }
sixth ventriele	第六脳室{ =Verga ventricle }
skeletal immobilization	骨格固定
skeletal traction	頭蓋直達牽引
skew deviation	斜偏視
skin flush	皮膚潮紅
skin graft	皮膚移植[片]
skin reflex	皮膚反射{ =cutaneous reflex }
skin-muscle reflex	皮膚筋反射
skin-pupillary reflex	皮膚瞳孔反射
skull	頭蓋[骨]{ =cranial bone }
skull angioma	頭蓋骨血管腫
skull base	頭蓋底{ =cranial base }
skull base fracture	頭蓋底骨折
skull base surgery	頭蓋底手術
skull base tumor	頭蓋底腫瘍{ =cranial base tumor }
skull defect	頭蓋欠損{ =cranial defect }
skull deformity	頭蓋変形
skull drill	1.頭蓋ドリル, 2.頭蓋骨錐

skull expansion	頭蓋拡張[術]
skull fracture	頭蓋[骨]骨折
skull growth	頭蓋成長
skull injury	頭蓋外傷
skull lesion	頭蓋病変
skull suture	頭蓋縫合
skull tong	頭蓋牽引器
skull tumor	頭蓋腫瘍 [=cranial tumor]
skull vault fracture	頭蓋円蓋骨折
skull X-ray	頭蓋単純X線撮影
sleep	睡眠
sleep apnea syndrome	睡眠[時]無呼吸症候群
sleep disorder	睡眠障害
sleep latency	睡眠潜時
sleep stage	睡眠段階
sleep[induced] apnea	睡眠時無呼吸
sleepiness	眠気
sleeplessness	不眠
sleep-related headache	睡眠時頭痛
slip angle	すべり角
slit hemorrhage	スリット状出血
slit ventricle	1.スリット脳室,2.細隙脳室
slit ventricle syndrome	スリット脳室症候群
slit-like ventricle	1.スリット様脳室,2.細隙様脳室
slow virus disease	遅発性ウイルス病
slow virus infection	遅発性ウイルス感染症
Sluder syndrome	スルーダー症候群
Sluder neuralgia	スルーダー神経痛
slurred speech	不明瞭発語
smell	1.嗅覚[キユウカク],2.におい
Smith-Robinson method	スミス・ロビンソン法
Smith-Robinson operation	スミス・ロビンソン手術
smooth brain	lissencephalyと同義 無脳回症
smooth pursuit eye movement	滑動性追従眼球運動
sneezing	くしゃみ
snore	いびき
snout reflex	口とがらし反射

soft disc(k)	椎間板ヘルニア
soft palate	軟口蓋
softening of brain	脳軟化[症] =cerebral softening, cerebromalacia, encephalomalacia
sole	足底
sole reflex	足底反射 =plantar reflex
solid tumor	固形腫瘍
solitary fibrous tumor	孤立[在]性線維性腫瘍
somatagnosia	身体失認
somato-agnosia	身体失認 =asomatognosis
somatomedin	ソマトメジン
somatosensory area	体性感覚野
somatosensory cortex	体性感覚[性]皮質
somatosensory evoked potential (SEP)	体性感覚誘発電位
somatosensory evoked response (SER)	体性感覚誘発反応
somatostatin	1.ソマトスタチン,2.成長ホルモン分泌 抑制ホルモン
somatotropin	1.ソマトロピン,2.成長ホルモン
somesthesia	体性感覚
somnolence(-cy)	傾眠 病的な場合にのみに用いる
sopor	昏眠
space sense	空間感覚
space-occupying lesion	占拠性病変 space-taking massより 一般に使用されている
space-taking mass	[空間]占拠性病変 =space-occupying lesion
sparganosis	孤虫症
spasm[us]	攣縮 痙攣としない
spasmodic lateral deviation	攣縮性側方偏位
spasmodic torticollis	痙性斜頸 神経学会の訳は攣縮性斜頸
spastic bladder	痙性膀胱
spastic gait	痙性歩行
spastic hemiplegia	痙性片麻痺
spastic paralysis	痙性麻痺
spastic paraplegia	痙性対麻痺
spastic rigidity	痙縮 [性硬直] spasticityとはほぼ同義
spasticity	痙縮 痙性としない

spatial discrimination	空間識別
spatula	へら
specimen	検体
spectroscopy	分光[法],スペクトロスコープ
speech area	言語野
speech center	言語中枢 {=language center}
speech discrimination score (SDS)	語韻聴力弁別能
speech discrimination test	言語識別検査
speech disorder	言語障害 {=speech disturbance}
speech disturbance	言語障害
speech therapist (ST)	言語療法士
speech therapy (ST)	言語療法
spencephaly (-lia)	孔脳[症] {=porencephaly}
spell	発作 {症候がひととき続く}
Spetzler-Martin grade	スベッツラー・マーチン分類
sphenoethmoidal recess	蝶篩陥凹
sphenoethmoidal suture	蝶篩縫合
sphenoid bone	蝶形骨
sphenoid ridge	蝶形骨縁
sphenoid sinus	蝶形骨洞
sphenoidal EEG	蝶形骨脳波
sphenoidal electrode	蝶形骨電極
sphenoidal herniation	蝶形骨ヘルニア
sphenoid-ridge herniation	蝶形骨縁ヘルニア
sphenoid-ridge meningioma	蝶形骨縁髄膜腫 {蝶形骨縁は臨床 的慣用語解剖学的にはcrista sphenoidalis蝶形骨稜という}
spheno-occipital synchondrosis	蝶形骨後頭骨軟骨結合
sphenopalatine artery	蝶口蓋動脈
sphenopalatine neuralgia	1.翼口蓋神経痛,2.蝶(形)口蓋神経痛 (=Sluder neuralgia)
spheno-squamosal suture	蝶鱗縫合
spheroid [body]	1.球状体,2.スフェロイド
sphincter [muscle]	括約筋
sphincter disturbance	括約筋障害
sphincter vesicae (L)	膀胱括約筋
spicule	1.骨片,2.針状骨

spike	棘波
spike and wave	棘徐波
spike and wave complex (SWC)	棘徐波複合
spike-wave stupor	棘徐波昏迷
spina bifida aperta<L>	開放性二分脊椎
spina bifida cystica<L>	1.囊(のう)胞性二分脊椎,2.囊(のう)胞性脊椎破裂
spina bifida manifesta<L>	顕在性二分脊椎
spina bifida occulta<L>	潜在性二分脊椎
spina bifida<L>	二分脊椎,脊椎披裂
spinal [cord]evoked potential	脊髓誘発電位
spinal accessory nerve	副神経脊髄部
spinal accessory neurinoma	脊髓副神経鞘腫
spinal angiography	脊髓血管造影[法]
spinal angioma	脊髓血管腫
spinal apoplexy	脊髓卒中
spinal arachnoidal diverticulum	脊髓くも膜憩室
spinal arteriovenous malformation	脊髓動静脈奇形
spinal ataxia	脊髓性運動失調[症]
spinal block	脊髓ブロック
spinal brace	脊椎装具
spinal calcification	脊椎石灰化[症]
spinal canal	脊柱管
spinal canal stenosis	脊柱管狭窄症 =narrow spinal canal
spinal caries	脊椎カリエス
spinal cavernous angioma	脊髓海綿状血管腫
spinal column	脊柱 =spine
spinal commotion	脊髓振盪(とう) =commotio spinalis<L>, commotio myeli<L>, spinal cord concussion
spinal compression	脊髓圧迫[症] =compression myeli<L>, spinal cord compression
spinal cord	脊髓 =medulla spinalis<L>
spinal cord artery	脊髓動脈
spinal cord blood flow	脊髓血流[量]
spinal cord compression	脊髓圧迫[症]
spinal cord concussion	脊髓振盪(とう)

spinal cord contusion	脊髓挫傷
spinal cord cyst	脊髓囊(のう)胞 =myelocyst
spinal cord decompression	脊髓減圧[術]
spinal cord hematoma	脊髓血腫
spinal cord hemorrhage	脊髓出血 =hematomyelia
spinal cord injury	脊髓損傷
spinal cord ischemia	脊髓虚血
spinal cord lesion	脊髓病変
spinal cord malformation	脊髓奇形
spinal cord metabolism	脊髓代謝
spinal cord monitoring	脊髓モニタリング(監視)
spinal cord stimulation	脊髓刺激[術]
spinal deformity	脊椎変形
spinal dislocation	脊椎脱臼
spinal dissemination	脊髓播種
spinal distraction	脊椎伸延[症]
spinal drainage	脊髓腔ドレナージ(排液[法])
spinal dysraphism	脊椎閉鎖[縫合]不全[症]
spinal epidural abscess	脊髓硬膜外膿瘍
spinal epidural hematoma	脊髓硬膜外血腫
spinal epidural hemorrhage	脊髓硬膜外出血
spinal extradural cyst	脊髓硬膜外囊(のう)胞
spinal fracture	脊椎骨折 =vertebral fracture
spinal fracture-dislocation	脊椎脱臼骨折 =fracture-dislocation of spine
spinal fusion	脊椎固定[術] =spinal stabilization
spinal instability	1.脊椎不安定性.2.脊椎不安定症
spinal instrumentation	脊椎内器具固定
spinal intermittent claudication	脊髓性間欠性跛行 =intermittent claudication of spinal cord
spinal ligament	脊柱靱帯
spinal ligament ossification	脊柱靱帯骨化[症] =ossification of spinal ligaments
spinal nerve root	脊髓神経根
spinal osteophytosis	脊椎骨棘症
spinal perineural cyst	脊髓神経周膜囊(のう)腫

spinal puncture	脊椎穿刺 神経学会の訳は脊髄穿刺 =spinal tap
spinal reflex	脊髄反射
spinal hemangioblastoma	脊髄血管芽腫
spinal rigidity	脊髄性固縮 実験動物における
spinal shock	脊髄性ショック
spinal stabilization	脊椎固定[術]
spinal stenosis	脊椎狭窄症
spinal tap	脊椎穿刺
spinal traction	脊椎牽引
spinal tuberculosis	脊髄結核[症]
spindle	1.紡錘,2.紡錘波
spindle coma	紡錘波昏睡
spine	1.脊椎,2.棘,3.脊柱
spine graft	脊椎移植
spine tomography	脊椎断層撮影
spin-echo (SE)	スピネエコー法
spin-echo (SE) pulse sequence	スピネエコーパルス系列 MRI検査用語
spin-lattice relaxation time (T 1)	縦[タテ]緩和時間 MRI検査用語
spinocerebellar degeneration (SCD)	脊髄小脳変性症
spinocerebellar tract	脊髄小脳路 前(腹側)anterior (ventral)および後(背側)posterior (dorsal)脊髄小脳路
spinomuscular level	脊髄筋レベル
spinoreticular tract	脊髄網様体路
spinothalamic tract	脊髄視床路 前脊髄視床路と外側脊 髄視床路
spinous process	棘突起
spinovascular disease	脊髄血管性疾患
spin-span relaxation time (T 2)	横[ヨコ]緩和時間 MRI検査用語
splenium [corporis callosi]	脳梁膨大
splenius capitis	頭板状筋
split brain	分離脳
split cord malformation	分離脊髄奇形
spondylotic radiculopathy	脊椎症性神経根症
spondylitis	脊椎炎
spondylolisthesis	脊椎すべり症

spondylolysis	脊椎分離〔症〕
spondylopathy	脊椎症 [=spondylosis]
spondyloptosis	脊椎下垂
spondyloschisis	1.脊椎披裂,2.脊椎破裂 =rachischisis
spondylosis	脊椎症
spondylosis deformans 〈L〉	変形性脊椎症
spondylotic dysphagia	脊椎症性嚥下障害
spondylotic myelopathy	脊椎症性脊髄症
spongiform encephalopathy	海綿状脳症
spongioblast	海綿芽細胞
spongioblastoma	海綿芽〔細胞〕腫
spongioblastoma polare 〈L〉	極性海綿芽〔細胞〕腫 =polar spongioblastoma
spongy degeneration	海綿状変性
spontaneous carotid-cavernous fistula (CCF)	特発性頸動脈・海綿静脈洞瘻
spontaneous intracerebral hematoma	特発性脳内血腫
spontaneous intracranial hypotension	特発性頭蓋内圧低下症
spontaneous motor activity	自発性運動活動
spontaneous nystagmus	自発性眼振
spontaneous recovery	自然回復
spontaneous regression	自然退縮〔腫瘍の〕
spontaneous respiration	自発呼吸
spontaneous subarachnoid hemorrhage	特発性くも膜下出血
spontaneous thrombosis	特発性血栓症
sporadic case	孤発例
sprain of spine	脊椎捻挫
spreading depression	拡延性抑制
sprouting	新芽形成
spur	骨棘 =osteophyte
Spurling sign	スパーリング徴候
Spurling test	スパーリング試験
squamosal suture	鱗状縫合
squamous cell carcinoma	扁平上皮癌
squatting	しゃがみ〔蹲踞〕
squint	斜視 =heterotropia, strabismus

stab wound	刺創{ =penetrating wound }
stability	安定性
staccato speech	断続性発語{ =scanning speech, scintillation speech }
staged operation	段階的手術
staggering gait	よろめき歩行{ =titubation }
STA-MCA anastomosis	STA-MCA(浅側頭動脈・中大脳動脈) 吻合[術]
STA-MCA bypass [operation]	STA-MCA(浅側頭動脈・中大脳動脈) バイパス[術]
stamping gait	踏みつけ歩行
stapes	あぶみ骨
standard language test of aphasia (SLTA)	標準失語症検査
standing instability	起立時動揺
standing reflex	起立反射
stapedial artery	1.あぶみ骨動脈,2.鐙骨動脈
stare	凝視
startle epilepsy	驚愕てんかん
STA-SCA anastomosis	STA-SCA(浅側頭動脈・上小脳動脈) 吻合[術]
static ataxia	静的立位時運動失調
static loading injury	静的荷重外傷
static posture	静的姿勢
static sense	平衡[感]覚{ =sequilibratory sense }
static tremor	静的姿勢時振戦
stoliths	平衡石
status cribrosus<L>	篩[フルイ]状態{ =etat crible<F> }
status epilepticus<L>	てんかん重積状態
steal phenomenon	盗血現象
steeple skull	塔状頭蓋{ =tower skull }
steerable endoscope	軟性(可撓性)内視鏡
stellate cell	星[セイ]状細胞
stellate ganglion	星状神経節
stellate ganglion block	星状神経節ブロック
stem cell	幹細胞
stenocephaly	狭頭症{ =craniostenosis }

stenting	1.ステント留置術,2.ステント挿入法
Stenvers projection (method)	ステンバース撮影[法]
Stenvers view	ステンバース像(投影)
steppage [gait]	鶏歩
stepping movements	足踏み運動
stepping reflex	足踏み反射
stepping test	1.足踏み試験,2.閉眼足踏み試験
stereo cilia	不動線毛
stereo electroencephalogram (SEEG)	立体脳波
stereoencephalotomy	定位[的]脳手術
stereognosis	立体[覚]認知
stereoscopic vision	立体視
stereotactic	定位[的]
stereotactic aspiration	定位[的]吸引[術] =stereotactic aspiration
stereotactic irradiation (STI)	定位放射線照射
stereotactic radiosurgery (SRS)	定位手術の照射 =stereotactic radiosurgery
stereotactic radiotherapy (SRT)	定位放射線治療
stereotactic aspiration	1.定位[的]吸引[術],2. =stereotactic surgery, stereotaxis, stereotaxy
stereotactic biopsy	1.定位[的][脳]生検,2. =stereotactic biopsy, stereotaxis, stereotaxy
stereotactic operation	定位[的][脳]手術 =stereotactic surgery, stereotaxis, stereotaxy
stereotactic surgery	1.定位[的][脳]手術,2. =stereotactic surgery, stereotaxis, stereotaxy
stereotactic thalamotomy	1.定位[的]視床切除術,2.定位[的]視床破壊術,3. =stereotactic thalamotomy, stereotaxis, stereotaxy
stereotaxis(-xy)	定位[的][脳]手術
steroid myopathy	ステロイドミオパチー
steroid therapy	ステロイド療法
steroid ulcer	ステロイド潰瘍
Stewart-Holmes sign	スチュアート・ホームズ徴候 =rebound phenomenon

Stewart-Morel-Morgagni syndrome	スチュアート・モレル・モルガニ－ 症候群 =hyperostosis frontalis interna(L)}
stiff neck	項部硬直 =nuchal stiffness
stiff pupil	硬直性瞳孔 瞳孔反射の消失した状態
stiff-man syndrome	全身強直症候群
stiffness	硬直 =rigidity, rigor (L)}
stiffness of muscle	筋硬直
stiffness of neck	項部硬直 =stiff neck, nuchal rigidity
stocking anesthesia	靴下状感覚消失
storiform pattern	花むしろ状配列
strabismic nystagmus	斜視性眼振
strabismus	斜視 =heterotropia, squint
straight leg raising (SLE) exercise	下肢伸展位挙上訓練
straight sinus	直静脈洞 =rectus sinus, sinus rectus (L)}
straight-leg-raising test	膝〔ヒザ〕伸展下肢挙上試験
strain	ひずみ
strain gauge	ひずみ計, ストレインゲージ
strawberry mark	苺(いちご)状血管腫
streptomycin	ストレプトマイシン
stress	ストレス
stress incontinence	腹圧性尿失禁
stretch injury	伸展外傷
stretch reflex	伸張反射
stretching syncope	伸び失神
striato-nigral degeneration	線条体黒質変性(症)
striatum (L)	線条体 尾状核と被殻.正式名は corpus striatum (L)}
strip craniectomy	帯状頭蓋骨切除[術]
strip electrode	帯状電極
stroke	1.卒中 =apoplexy (-xia) , 2.進行卒 中, 3.進行性卒中
stroke in evolution	脳卒中進行期 =advancing stroke, progressive stroke
stromal cell	間質細胞

Strümpel tibialis phenomenon	シュトルンベル脛骨現象
Strümpell phenomenon	シュトルンベル現象 (=tibial phenomenon)
strut graft	支柱骨移植
stump hallucination	1.断端幻影肢 =phantom limb ,2.幻肢
stump neuralgia	断端神経痛
stump pressure	断端圧
stupor	昏迷
Sturge-Weber disease	スタージ・ウエーバー病
Sturge-Weber syndrome	スタージ・ウエーバー症候群
Sturge-Weber-Dimitri disease	スタージ・ウエーバー・ディミトリ病
styloid process	茎状突起
stylomastoid foramen	茎乳突孔 =foramen stylomastoideum (L)
subacute myelo-optico-neuropathy (SMON)	亜急性脊髄視神経ニューロパチー
subacute scalloping panencephalitis (SSPE)	亜急性硬化性全脳炎
subarachnoid bleeding	くも膜下出血 =subarachnoid hemorrhage (SAH)
subarachnoid bolt	くも膜下ボルト
subarachnoid catheter	くも膜下カテーテル
subarachnoid effusion	くも膜下浸出液
subarachnoid fibrosis	くも膜下線維症
subarachnoid hematoma	くも膜下血腫
subarachnoid hemorrhage (SAH)	くも膜下出血
subarachnoid pressure	くも膜下腔圧
subarachnoid screw	くも膜下スクリュー
subarachnoid space	くも膜下腔
subarachnoidal cistern	くも膜下槽
subarcuate artery	弓下動脈
subarcuate eminence	弓下隆起
subarcuate fossa	弓下窩
subcallosal area	1.脳梁下野,2.梁下野
subclavian artery	鎖骨下動脈
subclavian steal syndrome	鎖骨下動脈盗血症候群

subclinoid aneurysm	1.床突起下動脈瘤 (=infraclinoid aneurysm), 2.床下動脈瘤
subcortical aphasia	皮質下失語
subcortical hematoma	皮質下血腫
subcortical hemorrhage	皮質下出血
subcortical motor aphasia	皮質下性運動性失語
subcortical sensory aphasia	皮質下性感覚性失語
subcutaneous hematoma	皮下血腫
subdural abscess	硬膜下膿瘍
subdural bleeding	硬膜下出血 (=subdural hemorrhage)
subdural drainage	硬膜下ドレナージ(排液[法])
subdural effusion	硬膜下水腫
subdural electrode	硬膜下電極
subdural empyema	硬膜下蓄膿[症]
subdural hematoma (SDH)	硬膜下血腫
subdural fluid collection	硬膜下液体貯留
subdural hemorrhage	硬膜下出血
subdural hydroma	硬膜下水腫 (=subdural hygroma)
subdural hygroma	硬膜下水腫
subdural peritoneal shunt	硬膜下[腔]腹腔シヤント
subdural pressure	硬膜下腔圧
subdural space	硬膜下腔
subdural tap	硬膜下穿刺
subependymal germinal matrix	1.上衣下胚芽母組織, 2.脳室上衣下胚層
subependymal giant cell astrocytoma (SEGA)	上衣下巨細胞性星細胞腫
subependymal hemorrhage	上衣下出血
subependymal nodule	上衣下結節
subependymoma	上衣下[細胞]腫
subfalcial herniation	大脳鎌下ヘルニア
subfrontal meningioma	前頭下髄膜腫
subgaleal hematoma	帽状腱膜下血腫
subgaleal hemorrhage	帽状腱膜下出血
subgaleal space	帽状腱膜下腔
subhyaloid hemorrhage	硝子体下出血
subiculum	1.海馬台, 2.鉤状回

subintimal proliferation	内皮下増殖
subjective sensation	自覚的感覺
subluxation	亜脱臼
subnucleus caudalis nervi trigemini〈L〉	三叉神経〔脊髓核〕尾側亜核
suboccipital craniectomy	後頭下〔骨切除〕開頭〔術〕
suboccipital craniotomy	後頭下開頭〔術〕
suboccipital decompression	後頭下減圧〔術〕
suboccipital puncture	後頭下穿刺〔=cisternal puncture〕
suboccipital triangle	後頭下三角
subperiosteal hematoma	骨膜下血腫
subperiosteal space	骨膜下腔
substance P	P物質
substantia gelatinosa	膠様質
substantia nigra (SN)〈L〉	黒質
subtemporal approach	側頭下到達法(アプローチ)
subtemporal decompression	側頭下減圧〔術〕
subthalamic fasciculus	1.視床下核束,2.視床下束
subthalamic nucleus	視床下核〔=Luys body, nucleus of Luys, corpus luysei〔i〕〈L〉〕
subthalamotomy	視床腹側切裁術,視床腹側破壊術
subthalamus (SB)	腹側視床〔=ventral thalamus〕
sucking reflex	1.吸引反射,2.吸いつき反射
sucking response	吸引反応
suction device	吸引装置
sudden deafness	突発性難聴
sudden death	突然死
sudor〈L〉	1.汗〔=sweat〕,2.発汗
suffocation	窒息〔=asphyxia〕
sulci	sulcusの複数形
sulcus lateralis〈L〉	外側溝〔日本解剖学名.臨床では sylvian fissureが慣用〕
sun stroke	日射病
sun-burst appearance	1.旭日像,2.サンバースト像,3.日輪様
sun-down phenomenon	落陽現象〔=sunset phenomenon, setting sun phenomenon〕
sunken brain syndrome	1.沈下脳症候群,2.陥没脳症候群
sunset phenomenon	落陽現象

sunset sign	落陽徴候 [=sunset phenomenon]
superficial abdominal reflex	表在性腹壁反射
superficial cervical artery	浅頸動脈
superficial pain	表在痛
superficial reflex	表在[性]反射
superficial sensation	表在感覚
superficial temporal artery (STA)	浅側頭動脈
superior alternating hemiplegia	上交代性片麻痺
superior anastomotic vein of Trolard	トローラル上吻合静脈 [=vena anastomotica superior (L)]
superior cerebellar artery (SCA)	上小脳動脈
superior cerebellar artery syndrome	上小脳動脈症候群
superior cervical ganglion	上頸神経節
superior colliculus	上丘
superior facet syndrome	脊椎上関節突起症候群
superior hemianopia [s]ia	上[ウエ]半盲
superior hypophyseal artery	上下垂体動脈
superior ophthalmic vein (SOV)	上眼静脈
superior orbital fissure syndrome	上眼窩裂症候群
superior sagittal sinus	上矢状静脈洞
superior sagittal sinus thrombosis	上矢状洞血栓症
superior thyroid artery	上甲状腺動脈
superior vermian vein	上虫部静脈
superoxide dismutase (SOD)	スーパーオキシドジスムターゼ
superselective angiography	超選択的血管造影[法]
supine lateral position	半側臥位
supine position	背臥位
supplementary motor area (SMA)	補足運動野
supplementary motor cortex	補足運動[野]皮質
suppression	抑制
suppurative cerebritis	化膿性脳炎 [=purulent encephalitis]
supracerebellar infratentorial approach	上小脳テント下到達法(アプローチ)
suprachiasmatic nuclei	視交叉上核
supraclinoid aneurysm	床突起上動脈瘤
supranuclear ophthalmoplegia	核上眼筋麻痺
supranuclear paralysis	核上性麻痺
supraorbital approach	眼窩上到達法(アプローチ)

supraorbital artery	眼窩上動脈
supraorbital craniotomy	眼窩上開頭[術]
supraorbital ridge	眼窩上縁
suprapatellar reflex	膝蓋上反射
suprapineal recess	松果体上陥凹
suprasellar arachnoid cyst	鞍上部くも膜嚢(のう)胞
suprasellar cistern	鞍上槽 chiasmatic cisternのほうがい よい
suprasellar cyst	鞍上部嚢(のう)胞
suprasellar extension	鞍上進展
suprasellar lesion	鞍上部病変
suprasellar meningioma	鞍上部髄膜腫
suprasellar tumor	鞍上部腫瘍
supratentorial craniotomy	テント上開頭
supratentorial tumor	テント上腫瘍
surface anatomy scan (-ing) (SAS)	脳表撮像法
surface coil	表面コイル
surface rendering	表面レンダリング
surgery	手術, 外科[学], 外科手術
surgical approach	外科的到達法(アプローチ)
surgical complication	外科的合併症
surgical repair	外科的修復
surgical treatment	外科的治療
survival rate	生存率
survival time	生存時間
suture	1.縫合 =sutura (L) , 2.縫合手術
suture line	縫合線
suturectomy	縫合切除[術]
swallowing	嚥下[エンゲ] =deglutition
swallowing difficulty	嚥下困難 =difficulty in swallowing, swallowing disturbance
swallowing disturbance	嚥下困難
swallowing reflex	嚥下反射
swallowing-induced syncope	嚥下誘発性失神
swan neck deformity	スワン・ネック変形
Swan-Ganz catheter	スワン・ガンツカテーテル
swaying gait	動揺歩行 =waddling gait

sweat	汗 =sudor 〈L〉}
sweating	発汗 =hidrosis, idrosis
syllabic speech	分節性発語
sylvian angle	シルビウス角
sylvian aqueduct	シルビウス水道 中脳水道のことを指す
sylvian aqueduct syndrome	中脳水道症候群
sylvian cistern	シルビウス槽
sylvian fissure	シルビウス裂[溝] 日本解剖学名では sulcus lateralis 〈L〉}
sylvian fissure meningioma	シルビウス裂髄膜腫
sylvian line	シルビウス線
sylvian point	シルビウス点
sylvian triangle	シルビウス三角
sylvian vein	シルビウス[裂]静脈
sympathectomy	交感神経切除[術]
sympathetic meningitis	交感性髄膜炎
sympathetic nerve	交感神経
sympathetic nervous system	交感神経系
sympathetic response	交感[神経]反応
symptom	症状
symptom and sign	症候
symptomatic epilepsy	症候性てんかん
symptomatic intracerebral hemorrhage	症候性脳内出血
symptomatic therapy	対症療法
symptomatic vasospasm	症候性血管攣縮
synapse	シナプス
synaptic cleft	シナプス間隙
synaptic transmission	シナプス伝達
synaptogenesis	シナプス形成
synaptophysin	シナプトフィジン
synchondrosis	軟骨結合
synchondrosis physaliphora 〈L〉	坦空胞細胞性軟骨結合
syncopal attack	失神発作 =fainting attack (fit)
syncope	失神 脳血流不全による意識消失シン コピーと読む }=faint[ing]
syncytial meningioma	合胞体性髄膜腫
syncytiotrophoblastic giant cell (STGC)	合胞体栄養細胞様巨細胞

syndactyly (-lia)	合指[症]
syndesmophyte	靱帯骨棘[形成]
syndrome malin (F)	悪性症候群 =malignant syndrome
syndrome of crocodile tears	ワニの涙症候群 =crocodile tears syndrome
syndrome of inappropriate secretion of antidiuretic hormone (SIADH)	抗利尿ホルモン分泌異常症候群
syndromic craniosynostosis	症候群性頭蓋骨癒合[症]
synergist	協働筋
synergy (-gia)	1.協働収縮,2.協調運動
synkinesis	連合運動 =associated movement
synostosis	骨癒合[症]
synovial chondromatosis	滑液軟骨腫症
synthetic type	合成型 血管平滑筋細胞の形質を示す用語
syringobulbia	延髄空洞症
syringomyelia	脊髓空洞症
syringomyelic syndrome	脊髓空洞症候群
syringomyelocoele	空洞脊髓瘤
syringoperitoneal shunt	空洞腹腔シャント
syringopleural shunt	空洞胸腔シャント
syringosubarachnoid shunt (S-S shunt)	空洞くも膜下[腔]シャント
syrinx	空洞 複数形はsyringes
system	系

T

T 1 weighted image (T1)	T1[ティーワン]強調[画像] MRI検査用語
T 2 weighted image (T2)	T2[ティーツー]強調[画像] MRI検査用語
T 2* (star) weighted image (T2*WI)	T2*[ティーツースター]強調[画像]
T cell growth factor	T細胞成長因子
T lymphocyte	Tリンパ球
tachypnea	頻呼吸
tactile extinction	触覚消去現象
tactile inattention	1.触覚性無関心,2.触覚性無視

tactile sensation (sense)	触[感]覚{ =touch sensation }
tailored lobectomy	裁断的脳葉切除[術]
Takayasu disease	高安病{ =aortitis syndrome, pulseless disease }
tandem gait (walking)	つぎ足歩行
tanycytic ependymoma	伸長細胞性上衣腫
Tapia syndrome	タピア症候群{ 混合性喉頭神経麻痺の一種 }
tardive dyskinesia	遅発性ジスキネジア
tardy epilepsy	遅発性てんかん{ =delayed epilepsy }
target	1.標的,2.目標点,3.ターゲット
tarsal tunnel syndrome	足根管症候群
taste blindness	味盲
taste sense	味覚{ =gustation }
teardrop fracture	涙滴骨折
tectal glioma	中脳被蓋神経膠腫
tectospinal tract	視蓋脊髓路
tectum	蓋
tegmen tympani <L>	鼓室蓋
tegmentum	被蓋
tela choroidea <L>	脈絡膜
telangiectasia	毛細血管拡張症
telangiectasia (-sis)	毛細血管拡張[症]{ =capillary telangiectasia (-sis) }
telangiectatic angioma	毛細血管拡張性血管腫
tele receptor	遠隔受容器
telemeter	遠隔測定装置
telemetry	テレメトリー,遠隔計測
telencephalon	終脳
temozolomide	テモゾロミド
temporal approach	側頭到達法(アプローチ)
temperature sensation (sense)	温度[感]覚{ =thermal (thermic) sensation (sence) }
temporal arteritis	側頭動脈炎{ =cranial arteritis }
temporal bone	側頭骨
temporal fascia	側頭筋膜
temporal hemianop[s]ia	耳側半盲

temporal horn	[側脳室]下角 [=inferior horn]
temporal lobe	側頭葉
temporal lobe agenesis syndrome	側頭葉形成不全症候群
temporal lobe epilepsy	側頭葉てんかん
temporal lobe seizure	側頭葉発作
temporal lobectomy	側頭葉切除[術]
temporal operculum	側頭弁蓋
temporal stem	側頭幹
temporal tip syndrome	側頭葉先端症候群
temporomandibular joint	顎関節 日本解剖学名
temporopolar approach	側頭極到達法(アプローチ)
tender point	圧痛点
tendon reflex	腱反射
tension	緊張
tension headache	緊張性頭痛
tension pneumocephalus	1.緊張性気頭症,2.緊張性気脳症
tensor imaging	テンソール画像
tentorial meningioma	テント髄膜腫
tentorial arteries	テント動脈
tentorial herniation	テント[切痕]ヘルニア
tentorial incisura	テント切痕
tentorial notch	テント切痕
tentorial tumor	テント腫瘍
tentorium [cerebelli] <L>	[小脳]テント [=cerebellar tentorium]
teratencephalus	奇形頭蓋[症]
teratocarcinoma	奇形癌
teratogenic effect	催奇形作用
teratoma	奇形腫
teratoma with malignant transformation	悪性転化を伴う奇形腫
terminal (medical) care	終末期医療,ターミナルケア
terminal artery	終動脈 [=end-artery]
terminal stage	終末期
terminal tremor	終末振戦
terminal ventricle	終室
Terson syndrome	テルソン症候群
test	1.試験,2.検査
tetanic contraction	強縮性収縮 [=tetany]

tetanic convulsion	強縮性痙攣(けいれん)
tetanic stimulation	強縮性刺激
tetany	テタニー{ =tetanic contraction }
tethered [spinal] cord	1.繫(けい)留脊髓,2.係留脊髓
tethered cord syndrome	1.繫(けい)留脊髓症候群,2.係留脊 髓症候群
tetraplegia	四肢麻痺{ =acroparalysis, quadriplegia }
thalamic aphasia	視床性失語[症]
thalamic dementia	視床性認知症
thalamic fasciculus	視床束(H 1) { =Forel H 1 bundle }
thalamic hand	視床手
thalamic hematoma	視床血腫
thalamic hemorrhage	視床出血
thalamic pain	視床痛
thalamic syndrome	視床症候群
thalamic tumor	視床腫瘍
thalamogeniculate artery	視床膝状体動脈
thalamoperforating artery	視床穿通動脈
thalamostriate vein	視床線条体静脈
thalamotomy	1.視床切裁術,2.視床破壊術
thalamus(L)	視床
therapeutic drug monitoring (TDM)	治療薬物モニタリング
therapeutics	治療学
therapy	治療法
therm[o]anesthesia	温度覚消失
thermal (thermic) sensation (sense)	温度[感]覚{ =temperature sensation (sense) }
thermocoagulation	熱凝固
thermography	1.皮膚温図検査[法],2.サーモグラ フィー
thermohyp[o]esthesia	温度覚鈍麻{ =hypotherm[o]esthesia }
thermohyperesthesia	温度覚過敏 { =hypertherm[o]esthesia }
theta(u) wave	シータ波
third ventricle	第三脳室
third ventriculostomy	第三脳室開口[窓]術

third-fourth interventriculostomy	第3-4脳室間開窓術
thirst	口渇
Thomsen disease	トムセン病
thoracic cord	胸髄
thoracic disc (k) disease	胸椎椎間板疾患
thoracic disc (k) hernia	胸椎椎間板ヘルニア
thoracic outlet syndrome	胸郭出口〔テグチ〕症候群
thoracic spine	胸椎 [=thoracic vertebral]
thoracic spondylosis	胸〔部脊〕椎症
thoracic sympathectomy	胸椎交感神経〔節〕切除〔術〕
thoracic vertebra	胸椎
three dimensional conformal radiotherapy	三次元原体照射
three-column theory	三支柱理論
three-dimensional reconstruction	三次元再構成
threshold	閾値
throbbing headache	拍動性頭痛
throbbing pain	拍動痛 [=pulsating (pulsatile) pain]
thrombectomy	血栓切除〔術〕
thromboang[i]itis	血栓性血管炎
thromboarteritis	血栓性動脈炎
thrombocytopenia	血小板減少〔症〕
thromboembolism	血栓塞栓症
thromboendarterectomy	血栓内膜切除術
thrombolysis	1.血小板溶解,2.血栓溶解
thrombolytic therapy	血栓溶解療法
thrombosed aneurysm	血栓化動脈瘤
thrombosis	血栓症
thromboxane	トロンボキサン
thrombus	血栓〔子〕
through-and-through wound	完全貫通創
thumb	母指〔ボシ〕
thunderclap headache	雷鳴頭痛
thymidine	チミジン
thymoma	胸腺腫
thymus derived cell (T cell)	1.胸腺由来リンパ球,2.T細胞
thyroid-stimulating hormone (TSH)	甲状腺刺激ホルモン

thyrotropin-releasing hormone (TRH)	甲状腺刺激ホルモン放出ホルモン
tibial phenomenon	前脛骨筋現象 (=Strümpell phenomenon)
tibialis anterior reflex	前脛骨反射
tic	チック
tic douloureux (F)	三叉神経痛 [=trigeminal neuralgia]
tickle sensation	くすぐり感
tight filum terminale	緊縛終糸
tight junction	密着結合
tigroid fundus	豹紋状眼底
time of flight (TOF)	1.トフ, 2.飛行時間
time to progression (TTP)	無増悪期間
time to treatment failure	治療成功期間
time-averaged flow velocity (TAFV)	時間平均血流速度
timing of surgery	手術[の]タイミング
Tinel sign	テイネル徴候
tingling [sensation]	ぴりぴり感
tinnitus	耳鳴
tissue adhesive	組織接着剤
tissue culture	組織培養
tissue fixation	組織固定
tissue hemoglobin index	組織ヘモグロビン指標
tissue oxygen tension	組織酸素[分]圧
tissue oxygenation index	組織酸素指標
tissue plasminogen activator (t-PA)	組織プラスミノゲン活性化因子
titubation	1.よろめき歩行, 2.揺動
to-and-fro movement	順逆流交互運動
Todd paralysis	トッド麻痺
toe	1.趾[シ], 2.足趾[ソクシ]
toe gait	つま先歩行
toe phenomenon	足趾現象
Tolosa-Hunt syndrome	トロサ・ハント症候群
tomography	断層撮影
tonic clonic seizure	強直間代発作
tonic contraction	緊張性収縮
tonic convulsion	強直性痙攣(けいれん) [=tonic spasm]

tonic neck reflex (TNR)	緊張性頸反射
tonic pupil	強直性瞳孔 (=Adie syndrome)
tonic seizure	強直性発作
tonic spasm	強直性痙攣
tonsillar herniation	小脳扁桃ヘルニア =cerebellar tonsillar herniation, foraminal herniation
top of basilar [artery] syndrome	脳底動脈先端症候群
top of basilar embolism	脳底動脈先端塞栓症
topectomy	脳回切除[術] =gyrectomy
topographic diagnosis	部位診断
topographical agnosia	地誌失認
topographical disorientation	地誌見当識障害
topography	1.分布図,2.部位描画[法]
tortular herophili	静脈洞交会 =confluence sinuum <L>
Torkildsen procedure	トルキルドセン法
torsion	捻転 =kinking
torsion dystonia	捻転ジストニー =torsion spasm
torsion spasm	捻転ジストニー
torticollis	斜頸 =wryneck
tortuosity	蛇行
tortuous artery	蛇行動脈
tortuous carotid artery	蛇行頸動脈
torulosis	クリプトコッカス症 =cryptococcosis
total amnesia	全健忘
total aphasia	全失語 =global aphasia
total blindness	全盲
total ophthalmoplegia	全眼筋麻痺
total parenteral nutrition	完全非経口栄養
touch sensation	触[感]覚 =tactile sensation
tourniquet	1.止血帯,2.ターニケット
tourniquet test	止血帯(ターニケット)試験
tower skull	塔状頭蓋 =steeple skull
Towne projection [method]	タウン撮影[法]
Towne view	タウン像(投影)

toxic encephalopathy	中毒性脳症
toxic shock syndrome	毒素性ショック症候群
toxoplasmosis	トキソプラズマ症
tracheostomy	1.気管切開[術],2.気管開口[形成]術,3.気管開口[術]
tracking eye movement	追従眼球運動 [=pursuit eye movement]
traction headache	牽引性頭痛
tractography	トラクトグラフィー
tractotomy	伝導路切断[術]
trajectory	刺入経路[原義:弾道]
tranquilizer	精神安定薬
transantral approach	経上顎洞到達法(アプローチ)
transarterial embolization (TAE)	経動脈の塞栓術
transbrachial approach	経上腕到達法(アプローチ)
transcallosal approach	経脳梁到達法(アプローチ)
transclival approach	経斜台到達法(アプローチ)
transcochlear approach	経蝸牛到達法(アプローチ)
transcondylar approach	経後頭顆到達法(アプローチ)
transcortical aphasia	超皮質性失語[症]
transcortical approach	経皮質到達法(アプローチ)
transcortical motor aphasia	超皮質性運動性失語[症]
transcortical sensory aphasia	超皮質性感覚性失語[症]
transcranial color-coded Doppler sonography (TCDS)	経頭蓋カラードップラー法
transcranial Doppler (TCD) sonography	経頭蓋ドップラー検査
transcranial Doppler ultrasonography (TCD)	経頭蓋超音波ドップラー法
transcranial magnetic stimulation (TMS)	経皮[的]磁氣的刺激[術]
transcutaneous electrical nerve stimulation (TENS)	経皮[的]電氣的の神経刺激[術]
transection	1.横断,2.横断面,3.離断
transfemoral catheterization	経大腿動脈カテーテル[法]
transfrontal sinus approach	経前頭洞到達法(アプローチ)
transient [cerebral] ischemic attack (TIA)	一過性脳虚血発作

transient global amnesia (TGA)	一過性全健忘
transient traumatic cerebellar dysfunction	一過性外傷性小脳機能不全
transillumination	透光性
transit[ional]syndrome	通過症候群 =Durchgangs-syndrom <G>}
transitional meningioma	移行性髄膜腫
transitory postepileptic paralysis	てんかん後一過性麻痺 =Todd paralysis}
translabyrinthine approach	経迷路到達法(アプローチ)
trans-lamina terminalis approach	経終板到達法 (アプローチ)
translational research	トランスレーショナルリサーチ
transmantle pressure	経外套圧
transmission	伝達
transmitter	伝達物質
transnasal approach	経鼻到達法(アプローチ)
transneuronal atrophy	経ニューロン萎縮 =transsynaptic degeneration}
transoral approach	経口到達法(アプローチ)
transoral odontoidectomy	経口の歯状突起切除術
transoral-transpharyngeal approach	経口経咽頭到達法(アプローチ)
transorbital approach	経眼窩到達法(アプローチ)
transorbital intracavernous biopsy	経眼窩海綿洞内生検
transorbital ventricular puncture	経眼窩脳室穿刺
transpetrosal approach	経錐体骨到達法(アプローチ)
transplantation	移植[術]
transradial catheterization	経撓骨動脈カテーテル[法]
transsphenoidal approach	経蝶形骨洞到達法(アプローチ)
transsphenoidal hypophysectomy	経蝶形骨洞下垂体切除[術]
transsphenoidal microsurgery	経蝶形骨洞マイクロ手術
transsphenoidal surgery (TSS)	経蝶形骨洞手術
transsylvian approach	経シルビウス裂到達法(アプローチ)
transtentorial herniation	テント切痕ヘルニア =incisural herniation}
transvenous embolization (TVE)	経静脈の塞栓術
transverse cord lesion	横断性脊髄障害
transverse crest	横稜 =crista transversa}

transverse foramen	横突孔
transverse fracture	横骨折
transverse myelitis	横断性脊髓炎
transverse myelopathy	横断性脊髓症
transverse sinus	横静脉洞
transverse sinus thrombosis	横静脉洞血栓症
trapped fourth ventricle	分離第四脳室 {=isolated fourth ventricle}
trauma	外傷
traumatic aneurysm	外傷性動脈瘤
traumatic brain injury (TBI)	外傷性脳損傷
traumatic carotid-cavernous (sinus) fistula (traumatic CCF)	外傷性頸動脈・海綿静脈洞瘻
traumatic cervical carotid artery aneurysm	外傷性頸部頸動脈瘤
traumatic cervical carotid occlusion	外傷性頸部頸動脈閉塞〔症〕
traumatic cervical syndrome	外傷性頸部症候群
traumatic coma data bank	外傷性昏睡データバンク
traumatic CSF rhinorrhea	外傷性髄液鼻漏
traumatic depolarization	外傷性脱分極
traumatic dural arteriovenous fistula	外傷性硬膜動静脈瘻
traumatic epilepsy	外傷性てんかん {=posttraumatic epilepsy}
traumatic intracerebral hematoma	外傷性脳内血腫
traumatic intracranial aneurysm	外傷性頭蓋内動脈瘤
traumatic intraventricular hemorrhage	外傷性脳室内出血
traumatic neuroma	外傷性神経腫 {=amputation neuroma}
traumatic neurosis	外傷性神経症
traumatic optic nerve injury	外傷性視神経損傷
traumatic psychosis	外傷性精神病
traumatic spreading depression syndrome	外傷性拡張性抑制症候群
traumatic subarachnoid hemorrhage	外傷性くも膜下出血
traumatic subdural hygroma	外傷性硬膜下水腫
traumatic syringomyelia	外傷性脊髓空洞症
traumatic tap	穿刺外傷 {腰椎穿刺時出血}

traumatology	外傷学
tremor	振戦
tremor at rest	1.安静時振戦,2.静止時振戦 { =resting tremor }
tremulous movement	振戦様運動
trepan	1.穿孔器,2.穿頭器,3.トレパン
trepanation	1.穿頭[術],2.トレパネーション { =burr hole opening }
trephination	1.開口[術],2.トレフィネーション { 環状鋸で手術すること }
trephine	1.トレフィン,2.環状鋸
trias	三徴
triceps reflex	三頭筋反射
trichinosis	旋毛虫症
trifurcation	三分岐部{ 中大脳動脈瘤の好発部位 となる分岐部 }
trigeminal artery	三叉神経動脈
trigeminal encephalo[-]angiomatosis	三叉神経脳血管腫症 { =Sturge-Weber disease }
trigeminal ganglion	三叉神経節{ =Gasser (gasserian) ganglion, semilunar ganglion }
trigeminal nerve	三叉神経
trigeminal neuralgia	三叉神経痛{ =tic douloureux<F> }
trigeminal neurinoma	三叉神経鞘腫
trigeminal paralysis	三叉神経麻痺
trigeminal rhizotomy	三叉神経根切断[術]
trigeminal tractotomy	三叉神経路切断[術]
trigger area	誘発領域
trigger point	誘発点{ =trigger spot }
trigger spot	誘発点
trigger zone	誘発帯
trigone	[側脳室]三角部
trigonocephalus(-ly)	三角頭蓋[症]
triphasic wave	三相波
triple stimulation test	三重刺激試験
triplegia	四肢麻痺
trochlear nerve	滑車神経

trochocephalus	円形頭蓋[症]
Trolard vein	トロラル静脈 =vein of Trolard, vena anastomotica superior<L>}
Trömner reflex	トレムナー反射
trophic nerve	栄養神経
trophoneurotic atrophy	栄養神経性萎縮
Trousseau sign	トルソー徴候
true rosettes	真性ロゼット
truncal ataxia	体幹運動失調 truncal oscillationの ほうが適当
truncal oscillation	体幹動揺 truncal ataxiaよりもこのほ うが合理的
trunk ataxia	体幹動揺 truncal ataxiaが正しい
TSH-producing adenoma	甲状腺刺激ホルモン(TSH)産生腺腫
tube feeding	チューブ[経管]栄養
tuber cinereum<L>	灰白隆起
tuberculoma	結核腫
tuberculous abscess	結核性膿瘍
tuberculous meningitis	結核性髄膜炎
tuberculum sellae [turcica]<L>	[トルコ]鞍結節
tuberculum sellae meningioma	鞍結節[部]髄膜腫
tuberous sclerosis complex (TSC)	結節性硬化症
tumo[u]r	腫瘍 イギリス英語ではtumourを用いる
tumor angiogenesis factor	腫瘍血管(脈管)形成因子
tumor blush	腫瘍造影像 =tumor stain
tumor excision	腫瘍切除[術]
tumor infiltrating lymphocyte (TIL)	腫瘍浸潤リンパ球
tumor localization	腫瘍局在
tumor marker	腫瘍マーカー
tumor model	腫瘍モデル
tumor necrosis factor (TNF)	腫瘍壊死因子
tumor recurrence	腫瘍再発
tumor shadow	腫瘍陰影
tumor stain	腫瘍造影像
tumor supressor gene	癌抑制遺伝子 =antioncogene, recessive oncogene
tumor vessel	腫瘍血管

tumorigenesis	腫瘍形成
tumour volume doubling time	腫瘍体積倍加時間
Turner syndrome	ターナー症候群 {小人症と未分化性腺を発現する染色体異常}
turricephalus(-ly)	塔状頭 [蓋]
tussive syncope	咳 [セキ] 失神 {=cough syncope}
twilight state	もうろう状態
twist drill	ツイスト・ドリル
twitch[ing]	単収縮
two cell pattern	二細胞パターン
two-point discrimination	二点識別 [感] 覚
two-point threshold	二点識別閾値 {=double-point threshold}
two-stage excision	二段階切除 [術]
tympanic cavity	鼓室
tympanic diaphragm	鼓室隔膜
tympanic membrane	鼓膜
tympanoplasty	鼓室形成 [術]
tympanosclerosis	鼓膜硬化

U

ulegria	癥痕脳回 [症]
ulnar flexion	尺屈
ulnar nerve	尺骨神経
ulnar tunnel syndrome	尺骨神経管症候群 {=Guyon canal syndrome}
ultrasonic surgical aspirator	超音波メス
ultrasonography	超音波診断 [法]
ultrasound echo enhancement	超音波造影効果
unaffected side	健側
uncal herniation	鉤ヘルニア
uncal syndrome	鉤症候群
unectomy	[脊椎] 鉤 [部] 切除 [術]
uncinate attack	鉤発作 {=uncinate fit}
uncinate epilepsy	鉤てんかん
uncinate fit	鉤発作

uncinate gyrus	鉤回{正しくは鉤uncus<L>のみ}
unclassified brain tumor	分類不能脳腫瘍
unconsciousness	意識消失{ =loss of consciousness}
uncontrollable epilepsy	難治[性]てんかん{ =intractable epilepsy, refractory epilepsy}
uncus<L>	鉤[コウ]{ =retractor}
unilateral locked facet	一側椎間関節嵌頓
uninhibited bladder	無抑制性膀胱
unipolar lead	単極導出{ =monopolar derivation}
unmyelinated [nerve] fiber	無髓[神経]線維
unresponsiveness	無反応
unrolling	アンローリング[現象]
unruptured aneurysm	未破裂動脈瘤{ =nonruptured aneurysm}
unstable fracture	不安定型骨折
unsteady gait	不安定歩行
unsustained clonus	非持続性クローヌス
unverified brain tumor	組織型未確認脳腫瘍
up-beat nystagmus	上眼瞼向眼振
up-down phenomenon	アップダウン現象
upper extremity	上肢{ =upper limb}
upper lid retraction	上眼瞼後退症
upper limb	上肢
upregulation	1.アップレギュレーション,2.発現上昇
upward gaze palsy	上方注視麻痺
upward tentorial herniation	上行性テント[切痕]ヘルニア { =ascending tentorial herniation}
uremic encephalopathy	尿毒症性脳症
urinary incontinence	尿失禁
urinary retention	尿閉{ =anuresis}
urination	排尿{ =micturition, miction}
urokinase	ウロキナーゼ
utriculus	卵形嚢
uveitis	ぶどう膜炎
uvula	口蓋垂
uvular reflex	口蓋垂反射

V

vacuolation	空胞形成
vacuole	液胞
vacuum phenomenon	気泡現象{空気貯留像とするのは正しくない}
vagal(-gus) nerve	迷走神経
valproic acid	バルプロ酸
Valsalva maneuver	バルサルバ手技{=Valsalva test}
Valsalva test	バルサルバ試験
variant of primitive trigeminal artery	遺残性三叉[神経]動脈亜型
varicose vein	拡張蛇行静脈, 静脈瘤
varix	静脈瘤
vasa vasorum	1. 脈管の脈管{旧本解剖学名}, 2. 血管壁栄養血管
vascular anastomosis	血管吻合[術]
vascular anomaly	血管異常
vascular compression	血管圧迫[症]
vascular dementia	血管性認知症
vascular disease	血管疾患
vascular disorder	血管障害{=angiopathy}
vascular graft	血管移植
vascular headache	血管性頭痛
vascular injury	血管損傷
vascular lesion	血管病変
vascular malformation	血管奇形
vascular marking	血管圧痕
vascular myelopathy	血管性脊髄症(ミエロパチー)
vascular necrosis	血管壊死
vascular needle	血管針
vascular nevus	血管性母斑
vascular occlusion	血管閉塞[症]
vascular permeability	血管透過性
vascular reconstruction	血管再建[術]
vascular smooth muscle cell	血管平滑筋細胞
vascular system	血管系
vascular tumor	血管性腫瘍

vascularity	血管分布[像]
vascularization	血管新生
vasculitis	血管炎 [=angi[i]tis]
vasoactive intestinal polypeptide (VIP)	血管作動性腸管ポリペプチド
vasoactive substance	血管作動物質
vasoactivity	血管作動性
vasoconstriction	血管収縮
vasoconstrictor	1.血管収縮薬,2.血管収縮神経
vasodepressor syncope	血管緊張低下性失神
vasodila[ta]tion	血管拡張
vasodilator	1.血管拡張薬,2.血管拡張神経
vasogenic edema	血管原性浮腫
vasomotor center	血管運動中枢
vasomotor nerve	血管運動神経
vasomotor paralysis	血管運動[神経]麻痺 { =angioparalysis, vasoparalysis }
vasomotor paresis	血管運動[神経]不全麻痺 { =vasoparesis }
vasomotor reflex	血管運動反射
vasomotor regulation	血管運動神経調節
vasomotor response	血管運動反応
vasomotor spasm	血管運動攣縮
vasoneuropathy	血管[運動]神経障害 { =angioneuropathy }
vasoparalysis	血管運動[神経]麻痺 { =angioparslysis, vasomotor paralysis }
vasoparesis	血管運動[神経]不全麻痺
vasopressin	1.バゾプレッシン,2.抗利尿ホルモン
vasopressor reflex	血管収縮反射
vasoreflex	血管反射
vasospasm	血管攣縮 [=angiospasm]
vasovagal reflex	血管迷走神経反射
vault	円蓋
vault moyamoya	頭蓋円蓋部もやもや
vegetative function	植物性機能 [=autonomic function]

vegetative nervous system	植物神経系 [=autonomic nervous system]
vegetative state	植物状態
vein graft	静脈移植
vein of Galen	ガレン静脈 [=great vein of Galen]
vein of Galen malformation	ガレン大静脈奇形
vein of Labbe	ラベ(ー)静脈 [=Labbe vein]
vein of Rolando	ローランド静脈 [=rolandic vein]
vein of Rosenthal	ローゼンタール静脈 [=Rosenthal vein]
vein of Trolard	トロラル静脈 [=Trolard vein]
vein preservation	静脈保存
velum interpositum	中間帆
venogram	1.静脈造影図(像), 2.静脈波 [=phlebogram]
venography	1.静脈造影[法], 2.静脈波描画[法] [=phlebography]
venomotor nerve	静脈運動神経
venous air embolism	静脈空気塞栓症
venous angioma	developmental venous anomalyを見よ
venous angle	静脈角
venous drainage	静脈ドレナージ
venous embolism	静脈塞栓症
venous hum	静脈雑音
venous hypertension	静脈圧亢進
venous infarction	静脈性梗塞
venous malformation	静脈奇形
venous return	静脈灌流
venous sinus	静脈洞
venous thrombosis	静脈血栓症 [=phlebothrombosis]
ventilation	換気
ventral anterior nucleus (VA)	[視床]前腹側核 [=nucleus ventralis anterior]
ventral intermediate nucleus (Vim)	[視床]中間腹側核 [=nucleus ventralis intermedius]
ventral lobule	二腹小葉

ventral nucleus [of thalamus]	[視床]腹側核[群] =nucleus (-lei) ventralis (-les) [thalami] <L>
ventral spinothalamic tract	前脊髄視床路,腹側脊髄視床路
ventricle	脳室 =cerebral ventricle
ventricular catheter	脳室カテーテル
ventricular cyst	脳室嚢(のう)胞
ventricular dilatation	脳室拡大 =ventriculomegaly, ventricular enlargement
ventricular drainage	脳室ドレナージ(排液[法])
ventricular enlargement	脳室拡大
ventricular fluid	脳室液
ventricular pressure	脳室圧
ventricular puncture	脳室穿刺 =ventricular tap
ventricular shunt	1.脳室シャント,2.脳室短絡術
ventricular system	脳室系
ventricular tap	脳室穿刺
ventricular-brain ratio (VBR)	側脳室大脳比
ventriculitis	脳室炎
ventriculo[-] caval shunt	1.脳室上大静脈シャント,2.脳室上大 静脈短絡(術)
ventriculo[-] pleural shunt	1.脳室胸腔シャント,2.脳室胸腔短絡術
ventriculo[-] vesical shunt	1.脳室膀胱シャント 歴史的な手術 , 2.脳室膀胱短絡術
ventriculo-amniotic shunt	脳室羊水シャント
ventriculo-atrial (V-A) shunt	1.脳室心房シャント,2.VAシャント(術), 3.脳室心房短絡(術)
ventriculocele	脳室瘤
ventriculocisternal perfusion	脳室脳槽灌流
ventriculocisternostomy	脳室脳槽吻合[術]
ventriculocranial ratio	脳室頭蓋比
ventriculography	脳室造影[法]
ventriculomegaly	脳室拡大
ventriculo-peritoneal (V-P) shunt	1.脳室腹腔シャント,2.V-Pシャント(術), 3.脳室腹腔短絡(術)
ventriculoscopy	脳室鏡[検査]
ventriculo-sinus venous shunt	1.脳室静脈洞シャント,2.脳室静脈洞 短絡

ventriculostomy	脳室開口術, 脳室造瘻術
ventriculo-subdural shunt	1. 脳室硬膜下シヤント, 2. 脳室硬膜下短絡(術)
ventriculo-ureteral shunt	1. 脳室尿管シヤント, 2. 脳室尿管短絡(術)
ventrobasal complex [nuclei] [of thalamus] (VB)	[視床] 腹側基底核[群] VPL, VPM を併せた特殊感覚中継核 =nucleus (-lei) ventrobasalis (-les) [thalami] (L)}
ventrolateral nucleus (VL)	[視床] 外腹側核 =nucleus ventralis lateralis}
ventromedial hypothalamus	視床下部腹内側部
ventromedial nucleus	腹内側核
verbal amnesia	語健忘[症] =word amnesia}
Verga ventricle	ベルガ脳室 =cavum Vergae (L), sixth ventricle}
vermis	[小脳] 虫部
vermis malformation	[小脳] 虫部奇形
vermis syndrome	[小脳] 虫部症候群
Vernet syndrome	バーネット症候群
Verocay body	ベロケイ小体
vertebra	椎骨
vertebral angiography (VAG)	椎骨動脈造影[法]
vertebral artery (VA)	椎骨動脈
vertebral artery (VA) union	椎骨動脈合流部
vertebral artery stenosis	椎骨動脈狭窄[症]
vertebral body resection	椎体切除[術] =vertebrectomy}
vertebral body tumor	椎体腫瘍
vertebral canal	脊柱管 =spinal canal}
vertebral collapse	椎体圧潰
vertebral column distraction	脊柱伸延[術]
vertebral fracture	1. 脊椎骨折, 2. 椎骨骨折
vertebral joint	脊椎関節
vertebral occlusion	椎骨動脈閉塞[症]
vertebral plasty	椎体形成[術]
vertebral scalloping	椎骨貝状陥凹
vertebral spur	椎体骨棘
vertebral venography	椎骨静脈造影[法]

vertebrectomy	椎体切除[術] =vertebral body resection
vertebrobasilar artery (VBA)	椎骨脳底動脈
vertebrobasilar insufficiency (VBI)	椎骨脳底動脈循環不全[症]
vertebrobasilar system	椎骨脳底動脈系
vertex	頭蓋頂
vertex down	頭頂低位
vertex epidural hematoma	頭蓋骨頂硬膜外血腫
vertex sharp transient	頭蓋頂鋭波 脳波所見.humpとも呼ばれる
vertex up	頭頂挙上
vertical nystagmus	垂直性眼振
vertigo	1.めまい(広義) 2.回転性めまい(狭義)
vestibular aqueduct	前庭水管
vestibular ataxia	前庭性運動失調
vestibular function	前庭機能
vestibular function test	前庭機能検査
vestibular nerve	前庭神経
vestibular nerve injury	前庭神経外傷
vestibular neurectomy	前庭神経切除術
vestibular neuritis	前庭神経炎
vestibular nystagmus	前庭性眼振 =labyrinthine nystagmus
vestibular reflex	前庭反射
vestibular system	前庭系
vestibular vertigo	前庭性めまい
vestibule	前庭
vestibulocochlear (statoacoustic) nerve	1.内耳神経 =nervus octavus (L), 2.第八脳神経 前庭神経と蝸牛神経
vestibulo-ocular reflex (VOR)	前庭眼反射
vestibulospinal reflex	前庭脊髄反射
vestibulospinal tract	前庭脊髄路 内側 (medial) および外側 (lateral) 前庭脊髄路
vibratory sensibility (sense)	振動[感]覚 =pallesthesia
vigilance	覚醒[状態] =wakefulness
vigilant coma	覚醒昏睡 =coma vigil (F)
Villarets syndrome	ビラレ症候群

Vim	(視床)中間腹側核
vimentin	ビメンチン
vinca alkaloid	ビンカアルカロイド
vincristine	ビンクリスチン
viral encephalitis	ウイルス性脳炎
viral meningitis	ウイルス性髄膜炎
Virchow-Robin space	ウィルヒョー・ロバン腔
virus	ウイルス
visceral pain	内臓痛
visceral sensation	内臓感覚
vision	1.視覚,2.視力
visuai seizure	視覚発作
visual acuity	視力{ =sight, vision }
visual agnosia	視覚性失認
visual analogue scale (VAS)	視覚アナログ尺度 痛みの評価法
visual area	視覚野{ =optic area, visual cortex }
visual center	視覚中枢
visual cortex	視覚皮質
visual disorder	視覚障害{ =visual disturbance }
visual disturbance	視覚障害
visual evoked potential (VEP)	視覚誘発電位
visual evoked response (VER)	視覚誘発反応
visual extinction	視覚消去現象
visual field	視野{ =field of vision }
visual field defect	視野欠損
visual hallucination	幻視
visual illusion	錯視
visual inattention	1.視覚性無関心,2.視覚性無視
visual loss	視力喪失
visual naming	視覚性呼名
visual neglect	視覚性無視{ =visual inattention }
visual palpebral reflex	視性眼瞼反射
visual pathway	視覚路
visual perception	1.視知覚,2.視覚認知
visual seizure	視覚発作
visual sense (sensation)	視覚{ =sight, vision }
visual spatial agnosia	視空間失認

vital sign	1.生命徴候,2.バイタルサイン
vitamin D deficiency rickets	ビタミンD欠乏性くる病
vitamin D intoxication	ビタミンD中毒
vitamin K deficiency	ビタミンK欠乏[症]
vitrectomy	硝子体切除[術]
vocal cord paralysis	声帯麻痺
volitional movement	意図運動
volume conduction	体積伝導
volume-pressure relationship	容積圧関係
volume-pressure response (VPR)	容積圧反応
volume-pressure test	容積圧試験
voluntary micturition	随意排尿
voluntary movement	随意運動
voluntary muscle	随意筋
vomiting	嘔吐
vomiting center	嘔吐中枢
vomiting reflex	嘔吐反射
von Hippel-Lindau disease (VHL)	フォンヒッペル・リンダウ病 { =Lindau disease, retinocerebral angiomatosis }
von Hippel-Lindau syndrome	フォンヒッペル・リンダウ病
von Recklinghausen disease	フォンレックリングハウゼン病
vulnerability	脆[ゼイ]弱性

W

Wada test	和田試験{ =intracarotid amobarbital injection test, amytal test }
waddling gait	動揺歩行{ =swaying gait }
wakefulness	覚醒[状態]{ =vigilance }
walk on heel	踵[カカト]歩行{ =calcaneal gait, heel gait }
walking on tiptoe	爪[つま]先歩行
Wallenberg syndrome	ワレンベルグ症候群
Wallerian degeneration	ワーラー変性
walnut brain	くるみ脳{ =lobar sclerosis }
wandering pain	遊走痛

waning [phenomenon]	漸減[現象]
war injury	戦傷
war wound	戦創
warm sensation	温[感]覚
warning sensation	警告感覚
warning sign	警告サイン
Wartenberg [finger flexor]reflex	ワルテンベルク[指屈曲]反射
Wartenberg sign	ワルテンベルグ徴候
wasting	1.るいそう =emaciation ,2.萎縮 =atrophy
water hammer effect	[脳脊]髄液圧波効果
watershed	1.分水界,2.分水嶺
watershed infarction	1.分水界梗塞,2.分水嶺梗塞 =borderzone infarction
waxing [phenomenon]	漸増[現象]
weakness	脱力
wearing off phenomenon	ウェアリング・オフ(すり減り)現象
webbed neck	翼状頸 =pterygium colli
Weber syndrome	ウェーバー症候群
Weber test	ウェーバー試験
Weber test [for hearing]	ウェーバー[聴覚]試験
Weber-Christian disease	ウェーバー・クリスチアン病
Wechsler adult intelligence scale (WAIS)	ウェクスラー成人知能評価尺度
Wechsler intelligence scale	ウェクスラー知能評価尺度
Wechsler intelligence scale for children (WISC)	ウェクスラー小児知能評価尺度
Wechsler memory scale (WMS)	ウェクスラー記憶評価尺度
wedge vertebra	楔状椎
weekend headache	週末頭痛
Wegener granulomatosis	ヴェーゲナー肉芽腫症
weight perception	重量知覚
weighted image	強調画像
weight-lifters headache	重量挙げ頭痛
Werner syndrome	ウェルナー症候群
Wernicke aphasia	ウェルニッケ失語[症]

West syndrome	ウェスト症候群{ =infantile spasm[s]}
wet brain	浮腫脳
whiplash injury	むち打ち損傷 { =hyperextension-hyperflexion injury}
whiplash shaken infant syndrome	むち打ち揺さぶられ幼児症候群
white matter	白質{ =substantia alba <L>}
whole brain radiotherapy (WBRT)	全脳照射
whorl	渦巻き
whorl pattern	渦巻き様
wide laminectomy	拡大推弓[板]切除[術]
wide-based gait	開脚歩行{ =broad-based gait}
wide-based stance	開脚起立{ =broad-based stance}
William method	ウイリアムス法
William operation	ウイリアム[の]手術
Wilson disease	ウイルソン病
wink reflex	瞬目反射
winking-jaw phenomenon	瞬目下顎現象
withdrawal	断薬
withdrawal reflex	逃避反射{ =flight reflex}
withdrawal symptom	禁断症状
withdrawal syndrome	離脱症状
Witzelsucht <G>	ふざけ症
word amnesia	語健忘[症]{ =verbal amnesia}
word blindness	語盲
word deafness	語聾(ろう)
word recall	語想起
World Federation of Neurological Surgeons (WFNS)	世界脳神経外科連合
World Health Organization (WHO)	世界保健機関
wound	1.創傷,2.創,3.損傷
wrapping	包埋術,ラッピング
wrist joint	1.手根関節,2.手首
wrist-drop	垂れ手{ =drop hand}
writer's cramp	書痙
writing disturbance	書字障害{ =dysgraphia}

writing test

書字試験

wryneck

斜頸{|=torticollis|}

X

xanthoastrocytoma

黄色星細胞腫

xanthochromia

黄色調,キサントクロミー

xanthogranuloma

黄色肉芽腫

xanthoma

黄色腫{|=xanthomatous tumor|}

xanthomatosis

黄色腫症

xanthomatous tumor

黄色腫

Xe-CT

1.ゼノンCT,2.キセノンCT

xenograft

1.異種移植片,2.異種移植[術]

xenon study

ゼノン(キセノン)血流測定

xerostomia

口内乾燥[症]

X-linked hydrocephalus (XLH)

X連鎖性遺伝性水頭症

X-linked lissencephaly

X染色体滑脳症

X-linked recessive inheritance

X染色体劣性遺伝

Y

yawning

あくび{|=absence<F>|}

yellow ligament calcification

黄色靭帯石灰化[症]

yellow ligament ossification

黄色靭帯骨化[症]

yellow spot

黄斑{|=macula lutea <L>|}

yolk sac tumor

1.卵黄囊(のう)腫瘍,2.内胚葉洞腫瘍

{|=endodermal sinus tumor|}

Z

Z plasty

Z形成術

zona incerta<L>(ZI)

不確帯

zonisamide

ゾニザミド

zoster

带状疱疹{|=herpes zoster|}

zygapophyseal joint

椎間関節

zygoma

頬骨弓{|Dorland:1.頬骨弓,2.頬骨,

解剖学用語:頬骨弓のみ|}

zygomatic approach

頬骨到達法(アプローチ)

zygomatic arch頬骨弓|慣用語.zygomaのみで頬骨
弓の意味がある|

和 欧

あ

アーガイル ロバートソン瞳孔	Argyll Robertson pupil
アーノルド・キアリ奇形	Arnold-Chiari malformaion
RIスキャン	radioisotope scanning
RI脳室撮影	radioisotope ventriculography
RI脳槽造影[法]	RI cisternography
アイカルディ症候群	Aicardi syndrome
アイトープ(同位元素)脳槽造影 [法]	isotope cisternography
アヴェリス症候群	Avellis syndrome
アウエルバツハ神経叢	Auerbach plexus
喘(あえ)ぎ呼吸	gasping respiration
青色ゴム乳首様母斑症候群	blue rubber bleb nevus syndrome
亜急性脊髄視神経ニューロパチー	subacute myelo-optico-neuropathy (SMON)
亜急性硬化性全脳炎	subacute scalloping panencephalitis (SSPE)
アキレス腱反射	Achilles reflex, Achilles tendon reflex (ATR), ankle jerk
悪性高体温症	malignant hyperthermia (MH)
悪性黒色腫	malignant melanoma
悪性シュワン細胞腫	malignant schwannoma
悪性症候群	malignant syndrome, syndrome malin (F)
悪性[神経]膠腫(グリオーマ)	malignant glioma
悪性神経鞘腫	malignant schwannoma
悪性髄膜腫	malignant meningioma
悪性星細胞腫	malignant astrocytoma
悪性線維性組織球腫	malignant fibrous histiocyotoma
悪性腺腫	malignant adenoma
悪性転化を伴う奇形腫	teratoma with malignant transformation
悪性転化	malignant transformation
悪性脳腫瘍	malignant brain tumor
悪性末梢神経鞘腫	malignant peripheral nerve sheath tumor (MPNST)
悪性脈絡叢乳頭腫	malignant choroid plexus papilloma

悪性リンパ腫	malignant lymphoma
アクソトメーシス	axonotmesis
あくび	yawning
あさがお症候群	morning glory syndrome
アジソン病	Addison disease
足踏み運動	stepping movements
足踏み試験	stepping test
足踏み反射	stepping reflex
アシュネル眼球圧迫試験	Aschner eye ball pressure test
アシュネル眼球現象	Aschner ocular phenomenon
アシュネル反射	Aschner reflex
足落下試験	foot-dropping test
アステリオン	asterion
アストログリア	astroglia
アストログリア増殖症	astrogliosis
アストログリオーシス	astrogliosis
アストロサイト	astrocytes
アストロプロテイン	astroprotein
アスピリン	aspirin
アスペルギルス症	aspergillosis
汗	sudor 〈L〉, sweat
アセタゾラミド(ダイアモックス)	acetazolamide (Diamox)
アセチルコリン	acetylcholine
亜脱臼	subluxation
頭落下試験	head-dropping test
アダマンチノーマ	adamantinoma
アダムキーヴィッツ動脈	Adamkiewicz artery
圧[感]覚	baresthesia, pressure sense
圧緩衝作用	pressure-buffering capacity
圧痕	impression
圧挫損傷	crush injury
圧縮率	compliance
圧受容器反射	pressoreceptor reflex
圧調節可能バルブ	pressure adjustable valve
圧痛	pressure pain
圧痛点	tender point
圧入	indent, indentation

圧排効果	mass effect
圧迫円錐	pressure cone
圧迫骨折	compression fracture
圧迫性脊髄症	compression myelopathy
圧迫性ニューロパチー	compression neuropathy
圧迫性麻痺	compression paralysis, pressure paralysis (palsy)
圧迫損傷	compression injury
アップダウン現象	up-down phenomenon
アップレギュレーション発現上昇	upregulation
圧脈	Druckpuls (G), pressure pulse
圧容積関係	pressure-volume relationship
圧容積指数	pressure-volume index (PVI)
アディー症候群	Adie syndrome
アディー瞳孔	Adie pupil
アテローム斑	atheromatous plaque
アテトーシス(アテトーゼ)	athetosis
アテトーシス(アテトーゼ)様運動	athetoid movement
アデノシン2リン酸	adenosine diphosphate (ADP)
アテローム血栓症	atherothrombosis
アテローム硬化性動脈瘤	atherosclerotic aneurysm
アテローム性動脈硬化[症]	atherosclerosis
アドリアマイシン(同じ一般名として別 名塩酸ドキシソルピシン、商品名アド リアシン)	adriamycin
アドレナリン	adrenaline
アドレナリン作動性	adrenergic
アドレナリン作動性受容体	adrenergic receptor
アドレナリン作動性神経	adrenergic nerve
アパシー	apathy (-thia)
アヒル歩行	duck gait
アプガール評点	Apgar score
アブサンス	absence (F)
あぶみ骨	stapes
あぶみ骨動脈	stapedial artery
膏(あぶら)顔	salve face, oily face
アプローチ	approach

アペール症候群	Apert syndrome
アポトーシス	apoptosis
アミタール	Amytal
アミタール試験	amytal test
アミロイドーシス	amyloidosis
アミロイド血管症(アンギオパチー)	amyloid angiopathy
アミロイドニューロパチー	amyloid neuropathy
アメンチア	amentia
アヤラ指数	Ayala index
洗流し装置	flushing device
アラインメント	alignment
アラキドン酸	arachidonic acid
アラキドン酸カスケード	arachidonic cascade
アラン・デュシャンヌ病	Aran-Duchenne disease
アルキル化剤	alkylating agent
アルコール[中毒]症	alcoholism
アルコール離脱性発作	alcohol withdrawal seizure
アルゴン・レーザー	argon laser
アルツハイマー型認知症	dementia of Alzheimer type (DAT)
アルツハイマー原線維変性	Alzheimer neurofibrillary degeneration
アルツハイマー病	Alzheimer disease (AD)
アルファ[波]減衰	alpha(α) attenuation
アルファ固縮	alpha(α) rigidity
アルファ昏睡	alpha(α) coma
アルファ波	alpha(α) wave
アルファ波抑制	alpha(α) blocking
アルファフェトプロテイン	alpha(α) fetoprotein (AFP)
アルファ律動	alpha(α) rhythm
亜鈴状腫瘍	dumbbell tumor
アレルギー性脳炎	allergic encephalitis
アレキサンダー病	Alexander disease
アレン試験	Allen test
アロディニア、異痛	allodynia
泡状脊索腫	ecchordosis physaliphora
鞍隔膜	diaphragma sellae
アンギオパチー	angiopathy
鞍棘	sellar spine

鞍結節[部] 髄膜腫	tuberculum sellae meningioma
鞍上進展	suprasellar extension
鞍上槽	suprasellar cistern
鞍状頭	clinocephaly, saddle head
鞍上部くも膜嚢(のう)胞	suprasellar arachnoid cyst
鞍上部腫瘍	suprasellar tumor
鞍上部髄膜腫	suprasellar meningioma
鞍上部嚢(のう)胞	suprasellar cyst
鞍上部病変	suprasellar lesion
安静時振戦	resting tremor, tremor at rest
安定期間	duration of stable disease
安定性	stability
暗点	scotoma
アントニーA型組織	Antoni A tissue
アントニーB型組織	Antoni B tissue
アントン症候群	Anton syndrome
鞍背	dorsum sellae 〈L〉
アンモン角	Ammon horn, cornu ammonis 〈L〉
アンモン角硬化[症]	Ammon horn sclerosis
アンローリング[現象]	unrolling

い

EC-IC(頭蓋外・頭蓋内)[血管]吻合 [術]	EC-IC anastomosis
EC-IC(頭蓋外・頭蓋内)バイパス [術]	EC-IC bypass [operation]
異栄養[症]	dystrophia (-phy)
イオマゼニル	123I-iomazenil
易感染性宿主	compromised host
イーグル症候群	Eagle syndrome
息こらえ試験	breath-holding test
閾値	threshold
異形症	dysmorphism
異形成	dysplasia
異型性髄膜腫	atypical meningioma
異結合体	heteropagus

移行性髄膜腫	transitional meningioma
異骨症	dysostosis
遺残性あぶみ骨動脈	persistent stapedial artery
遺残性頸動脈脳底動脈吻合	persistent carotid-basilar anastomosis
遺残性[原始]三叉[神経]動脈	persistent [primitive] trigeminal artery
遺残性[原始]耳[神経]動脈	persistent [primitive] otic artery
遺残性[原始]舌下[神経]動脈	persistent [primitive] hypoglossal artery
遺残性三叉[神経]動脈亜型	variant of primitive trigeminal artery
遺残性前環椎動脈	persistent proatlantal artery
意識	consciousness
意識混濁	Bewusstseinstrübung 〈G〉, clouding of consciousness
意識障害	disturbance of consciousness
意識消失	loss of consciousness, unconsciousness
意識清明	awareness
意識清明期	lucid interval
意識変容	alteration of consciousness
意識レベル	consciousness level
意志障害	dysbulia
意志薄弱	dysbulia
異種移植[術]	xenograft
異種移植片	xenograft
意識半清明期	semilucid interval
萎縮	wasting, atrophy
異種の	heterogeneous
異常	anomaly
異常運動	dyskinesia
異常感覚	1. dysesthesia (不快を伴う), 2. paresthesia (不快を伴わない)
異常感覚性大腿神経痛	meralgia paraesthetica 〈L〉
異常高熱	hyperpyrexia
異常姿勢	abnormal posture
異常痛覚	painful paresthesia, paralgia, paralgia
移植骨片	bone graft
移植[術]	transplantation
移植[片]	graft
異所性	heterotopia

異所性[神経]膠腫(グリオーマ)	ectopic glioma
異所性灰白質	ectopic gray matter, heterotopic gray matter
異所性下垂体腺腫	ectopic pituitary adenoma
異所性松果体腫	ectopic pinealoma
異所性小脳	cerebellar heterotopia
インソルビド	isosorbide
痛み	pain, ache, dolor <L>
位置感覚	position sense
一眼半水平注視麻痺症候群	one-and-a-half syndrome
苺(いちご)状血管腫	strawberry mark
一次性脳幹外傷	primary brain stem injury
一次性脳損傷	primary brain damage
一塊切除	en bloc resection
一過性外傷性小脳機能不全	transient traumatic cerebellar dysfunction
一過性高輝度信号	high intensity transient signals (HITS)
一過性黒内障	amaurosis fugax <L>, fugacious amaurosis
一過性[神経]不動化(ニューラプラキシー)	neurapraxia
一過性全健忘	transient global amnesia (TGA)
一過性脳虚血発作	transient [cerebral] ischemic attack (TIA)
一酸化窒素合成酵素	nitric oxide synthase (NOS)
一側椎間関節嵌頓	unilateral locked facet
一般感覚	general sensation
溢流性尿失禁	overflow incontinence
遺伝	inheritance
遺伝子	gene
遺伝子型	genotype
遺伝子型クローニング	gene cloning
遺伝子組換え	genetic recombination
遺伝子組換え型	recombinant
遺伝子重複	gene duplication
遺伝子診断	genetic diagnosis
遺伝性痙性対麻痺	hereditary spastic paraplegia

遺伝性脊髄性運動失調症	hereditary spinal ataxia
遺伝子増幅	gene amplification
遺伝子多型	genetic polymorphism
遺伝子地図	genetic map
遺伝子治療	gene therapy
遺伝子発現	gene expression
遺伝子保因者	genetic carrier
遺伝性出血性血管拡張症	Rendu-Osler-Weber syndrome
移動性	mobility
意図運動	volitional movement
意図的待機手術	intentional delayed operation
イートン・ランバート症候群	Eaton-Lambert syndrome
イートンテスト	Eaton test
イニオン	inion
遺尿症	enuresis
いびき	snore
易疲労性	easy fatigability
異物性肉芽腫	foreign body granuloma
イフォスファミド	ifosfamide
意味性失語	semantic aphasia
異名性半盲	heteronymous hemianop[er]ia
意欲減退	hypobulia
意欲低下	apathy (-thia)
医療用医薬品	ethical drugs
胃瘻造設術	gastrostomy
陰萎	impotence (-cy)
印環細胞リンパ腫	signet-ring cell lymphoma
インサイチュールハイブリダイゼーション	in situ hybridization
インシュリン様成長因子	insulin-like growth factor (IGF)
印象	impression
咽頭痛	pharyngalgia
インターフェロン	interferon
インターロイキン	interleukin
インターロイキン2	interleukin 2 (IL-2)
咽頭眼球反射	oculopharyngeal reflex
咽頭口腔部	oropharynx
咽頭後隙	retropharyngeal space

咽頭反射	pharyngeal reflex
インパルス	impulse
インピーダンス聴力検査	impedance audiometry
インフォームド・コンセント	informed consent
インフルエンザ脳症	influenza-associated encephalopathy
韻律	prosody
韻律障害	aprosody

う

ウイリアムス[の]手術	William operation
ウイリアムス法	William method
ウイルス	virus
ウイルス性髄膜炎	viral meningitis
ウイルス性脳炎	viral encephalitis
ウィリス[動脈]輪	circle of Willis
ウィルソン病	Wilson disease
ウィルヒョー・ロバン腔	Virchow-Robin space
ウェアリング・オフ(すり減り)現象	wearing off phenomenon
ヴェーゲナー肉芽腫症	Wegener granulomatosis
ウェーバー・クリスチアン病	Weber-Christian disease
ウェーバー試験	Weber test
ウェーバー症候群	Weber syndrome
ウェーバー[聴覚]試験	Weber test [for hearing]
ウェクスラー記憶評価尺度	Wechsler memory scale (WMS)
ウェクスラー小児知能評価尺度	Wechsler intelligence scale for children (WISC)
ウェクスラー成人知能評価尺度	Wechsler adult intelligence scale (WAIS)
ウェクスラー知能評価尺度	Wechsler intelligence scale
ウェスト症候群	West syndrome
上半盲	superior hemianop[s]ia
ウェルナー症候群	Werner syndrome
ウェルニッケ失語[症]	Wernicke aphasia
迂回槽	ambient cistern
浮き運動様眼振	bobbing nystagmus

ウシ海綿状脳症	bovine spongiform encephalopathy (BSE)
後ろ向き研究	retrospective study
うずく痛み	aching pain
渦巻き	whorl
うっ血	hyperemia
渦巻き様	whorl pattern
うっ血乳頭	choked disc(k)
うつ病	depression
腕木(ウデギ)信号現象	signpost phenomenon
腕偏位試験	arm deviation test
腕落下試験	arm dropping test
埋込み[術]	implantation
埋込み頭蓋内圧センサー	implanted ICP sensor
埋込みトランスデューサ	implantable transducer
ウロキナーゼ	urokinase
鱗状縫合	squamosal suture
運動異常[症]	movement disorder
運動過多[症]	hyperkinesia (-sis)
運動過多症候群	hyperkinetic syndrome
運動感覚消失	akinesesthesia
運動関連皮質電位	movement-related cortical potential
運動緩慢	bradyk(c)inesia
運動機能	motor function
運動系	motor system
運動減少症	hypokinesia
運動減退	hypomotility
運動時振戦	kinetic tremor
[運動]失調[症]	ataxia
運動失調性歩行	atactic gait
運動神経	motor nerve
運動神経根	motor root
運動神経細胞	motor nerve cell
運動[神経]線維	motor [nerve] fiber
運動性言語中枢	motor speech center
運動性言語野	motor speech area
運動性失語[症]	motor aphasia

運動〔性〕皮質	motor cortex (MCx)
運動前皮質	premotor cortex
運動ニューロン	motor neuron, motoneuron
運動ニューロン疾患	motor neuron disease (MND)
運動発達遅滞	delayed motor development
運動反応	motor response
運動麻痺	motor paralysis
運動野	motor area
運動〔野〕皮質	motor cortex (MCx)
運動誘発電位	motor evoked potential (MEP)
運動練習	exercise
運動路	motor tract

え

エアバッグ システム	air bag system
鋭角徴候	acute angle sign
ACTH産生腺腫	ACTH-producing adenoma
AC-PC線	AC-PC line
エイズ	AIDS
エイズ認知症	AIDS dementia complex
A線維	A fiber
A波	A-wave
鋭波	sharp wave
鋭匙	curet[te]
A to A 塞栓症	artery to artery embolism
栄養失調〔症〕	malnutrition
栄養神経	trophic nerve
栄養神経性萎縮	trophoneurotic atrophy
栄養〔法〕	alimentation
栄養補給	alimentation
エーラーズ・ダンロス症候群	Ehlers-Danlos syndrome
疫学	epidemiology
疫学〔的〕研究	epidemiological study
腋窩神経	axillary nerve
液体衝撃外傷	fluid-percussion injury
液胞	vacuole

エコー時間	echo time (TE)
エコープランナー〔画〕像	echo planner image (EPI)
壊死	necrosis
SN比	signal/noise ratio
S抗原	S-antigen
S状静脈洞	sigmoid sinus
S状静脈洞前方到達法(アプローチ)	presigmoid approach
STA-SCA吻合〔術〕	STA-SCA anastomosis
STA-MCAバイパス〔術〕	STA-MCA bypass [operation]
STA-MCA吻合〔術〕	STA-MCA anastomosis
STGCを伴う胚腫	germinoma with STGC (syncytiotrophoblastic giant cell)
エストロゲン受容体	estrogen receptor
S 100蛋白	S-100 protein
X線撮影〔法〕	radiography
X染色体滑脳症	X-linked lissencephaly
X染色体劣性遺伝	X-linked recessive inheritance
X連鎖性遺伝性水頭症	X-linked hydrocephalus (XLH)
エディンガー・ウェストファール核	accessory nuclei of oculomotor nerve
エデンテスト	Eden test
エトポシド	etoposide
エナメル上皮腫	adamantinoma
エナメル上皮腫様頭蓋咽頭腫	adamantinomatous craniopharyngioma
NO合成酵素	nitric oxide synthase (NOS)
エバンス比	Evans' ratio
エピデルモイド	epidermoid
エヒノコックス症	echinococcosis, hydatid disease
エファプス伝達	ephaptic transmission
エプスタイン・バー ウイルス	Epstein-Barr (EB) virus
エマーゼンシー・コーマ・スケール	emergency coma scale (EOS)
エミッショントモグラフィ	emission tomography
MR血管造影〔法〕	magnetic resonance (MR) angiography (MRA)
MR脳槽造影(法)	MR cisternography
エラスタンス	elastance
エリスロポイエチン	erythropoietin
LAK細胞	lymphokine-activated killer (LAK) cell

エルブ・デュシェンヌ麻痺	Erb-Duchenne paralysis
エルブ点	Erb point
遠位筋	distal muscle
遠位硬膜輪	distal dural ring
遠位塞栓防止装置	protection device
遠位〔部〕動脈瘤	distal aneurysm
円蓋	vault
円蓋部	convexity
円蓋部髄膜腫	convexity meningioma
遠隔記憶	remote memory
遠隔計測	telemetry
遠隔受容器	tele receptor
遠隔障害	diasehisis
遠隔症候群	distant syndrome
遠隔測定装置	telemeter
遠隔電場電位	far field potential
遠隔微候	distant pressure effect
鉛管様強剛	lead-pipe rigidity
塩基性線維芽細胞増殖因子	bFGF
〔遠近〕調節反射	accommodation reflex
嚥下	deglutition, swallowing
円形陰影欠損像	cap defect
円形頭蓋〔症〕	trochocephalus
嚥下困難	difficulty in swallowing, swallowing difficulty, swallowing disturbance
嚥下障害	dysphagia
嚥下性肺炎	aspiration pneumonia
嚥下反射	swallowing reflex
エンケファリン	enkephalin
嚥下不能	aglutition, aphagia
嚥下誘発性失神	swallowing-induced syncope
炎症性頭痛	inflammatory headache
延髄	medulla oblongata (L)
延髄外側症候群	lateral medullary syndrome
延髄空洞症	syringobulbia
円錐刺激〔術〕	conus stimulation
延髄出血	hematobulbia

円錐上部症候群	epiconus syndrome
延髄槽	medullary cistern
円錐部症候群	conus syndrome
円柱腫	cylindroma
延長拡張[症]	dolichoectasia
猿頭症	cebocephalus(-ly)
エンドセリン	endothelin
エンドルフィン	endorphin
エンハンスメント	enhancement
鉛筆芯状軟化	pencil-shaped softening
塩分喪失	salt wasting

お

横隔神経	phrenic nerve
横隔神経電気刺激呼吸	electrophrenic respiration
横隔膜ペーシング	diaphragm pacing
嘔気	nausea
横骨折	transverse fracture
横静脈洞	transverse sinus, lateral sinus
横静脈洞血栓症	transverse sirius thrombosis
黄色腫	xanthoma, xanthomatous tumor
黄色腫症	xanthomatosis
黄色靱帯	ligamentum flavum
黄色靱帯骨化症	ossification of yellow ligament (OYL)
黄色靱帯骨化[症]	yellow ligament ossification
黄色靱帯石灰化[症]	yellow ligament calcification
黄色靱帯石灰化症	calcification of ligamentum flavum (=calcification of yellow ligament)
黄色星細胞腫	xanthoastrocytoma
凹足	pes cavus
黄色調	xanthochromia
黄色肉芽腫	xanthogranuloma
黄体化ホルモン放出ホルモン	lutinizing hormone-releasing hormone (LH-RH)
殴打酩酊症候群	punch-drunk syndrome
横断	transection

横断面	transection
横断性脊髄炎	transverse myelitis
横断性脊髄症	transverse myelopathy
横断性脊髄障害	transverse cord lesion
嘔吐	vomiting
嘔吐中枢	vomiting center
横突孔	transverse foramen
嘔吐反射	vomiting reflex
黄斑	yellow spot, macula lutea 〈L〉
黄斑回避	macular sparing
黄斑領域	macular area
横紋筋腫	rhabdomyoma
横紋筋肉腫	rhabdo[myo]sarcoma
横紋筋融解[症]	rhabdomyolysis
横稜	crista transverse, transverse crest
悪液質	cachexia
大型動脈瘤	large aneurysm
大型脳動静脈奇形	large arteriovenous malformation
大型発作	major seizure
オズボーン靱帯	Osborne band
オートクライン	autocrine
オートラジオグラフィ	autoradiography
オブティック・ストラット	optic strut
オールコック試験	Allcock test
オッペンハイム徴候	Oppenheim sign
オッペンハイム反射	Oppenheim reflex
オトガイ孔	foramen mentale 〈L〉
オリーブ	oliva 〈L〉
オリーブ橋小脳萎縮[症]	olivopontocerebellar atrophy (OPCA)
オリエ病	Ollier disease
折りたたみナイフ現象	clasp-knife phenomenon
折りたたみナイフ様痙縮	clasp-knife spasticity
折りたたみナイフ様硬直	clasp-knife rigidity
オンオフ現象	on-off phenomenon
温[感]覚	warm sensation
音響陰影	acoustic shadow
オンコサイトーマ	oncocyoma

温痛覚過敏〔症〕	hypertherm[o]lgesia
オンディーヌの呪い	Ondine curse
温度〔感〕覚	temperature sensation (sense), thermal (-mic) sensation(sense)
温度覚過敏	hypertherm[o]esthesia, thermohyperesthesia
温度覚消失	therm[o]anesthesia
温度覚鈍麻	hypotherm[o]esthesia, thermohyp[o]esthesia
温度眼振	caloric nystagmus
温度眼振試験	caloric test
温度性めまい(眩暈)	caloric vertigo
温熱療法	hyperthermia
オマヤ貯留槽	Ommaya reservoir
穏和精神安定薬	minor tranquilizer

か

カーテン徴候	curtain sign, signe de rideau(F)
ガードナー症候群	Gardner syndrome
カーノハン・ウォルトマン〔の〕圧痕	Kernohan-Woltman notch
カーノハン〔の〕圧痕	Kernohan notch
カーペンター症候群	Carpenter syndrome
回	convolution, gyrus
外因感覚	external sensation
外眼角外耳孔線	canthomeatal (CM) line
外眼筋	extraocular muscle
外眼筋麻痺	external ophthalmoplegia
開脚起立	broad-based stance, wide-based stance
開脚歩行	broad-based gait, wide-based gait
外頸動脈	external carotid artery (ECA)
外頸動脈・海綿静脈洞瘻	external carotid-cavernous (sinus) fistula(external CCF)
外減圧〔術〕	external decompression
開口〔術〕	trephination
開溝術	gutter formation
外後頭隆起	inion

介在ニューロン	interneuron
開散眼振	divergence nystagmus
開散麻痺	divergence palsy, divergence paralysis
外耳孔	porus acusticus externus
外耳道	external auditory canal
外斜視	exotropia, external strabismus
外受容性感覚	exteroceptive sensation
外傷	injury, lesion, trauma
外傷学	traumatology
外傷性拮延性抑制症候群	traumatic spreading depression syndrome
外傷性昏睡データバンク	traumatic coma data bank
外傷性脱分極	traumatic depolarization
塊状血腫	massive hematoma
外傷後遺症	posttraumatic sequelae
外傷後頸部症候群	posttraumatic neck syndrome
外傷後神経症	posttraumatic neurosis
外傷後進行性脊髄症	posttraumatic progressive myelopathy
外傷後遅発性脳卒中	delayed posttraumatic apoplexy
外傷後脳症	posttraumatic encephalopathy
外傷後慢性頭痛	chronic post-traumatic headache
外傷後めまい	posttraumatic vertigo
外傷重症度評点	injury severity score
外傷性くも膜下出血	traumatic subarachnoid hemorrhage
外傷性頸動脈・海綿静脈洞瘻	traumatic carotid-cavernous (sinus) fistula (traumatic CCF)
外傷性頸部頸動脈閉塞[症]	traumatic cervical carotid occlusion
外傷性頸部頸動脈瘤	traumatic cervical carotid artery aneurysm
外傷性頸部症候群	traumatic cervical syndrome
外傷性健忘	posttraumatic amnesia
外傷性硬膜下水腫	traumatic subdural hygroma
外傷性硬膜動静脈瘻	traumatic dural arteriovenous fistula
外傷性視神経損傷	traumatic optic nerve injury
外傷性神経腫	traumatic neuroma
外傷性神経症	traumatic neurosis
外傷性髄液鼻漏	traumatic CSF rhinorrhea

外傷性頭蓋内動脈瘤	traumatic intracranial aneurysm
外傷性精神病	traumatic psychosis
外傷性脊髓空洞症	traumatic syringomyelia
外傷性てんかん	posttraumatic epilepsy, traumatic epilepsy
外傷性動脈瘤	traumatic aneurysm
外傷性脳室内出血	traumatic intraventricular hemorrhage
外傷性脳損傷	traumatic brain injury (TBI)
外傷性脳内血腫	traumatic intracerebral hematoma
外転神経核	abducens nucleus
外転神経麻痺	abducens palsy
塊[状]椎	block vertebrae
外水頭症	external hydrocephalus
回旋固定	rotatory fixation
回旋性眼振	rotatory nystagmus
開扇徴候	fanning sign
回旋動脈	circumferential artery
開創器	retractor
咳嗽(そう)性失神	cough syncope
咳嗽(そう)性頭痛	cough headache
咳嗽(そう)反射	cough reflex
外側塊	lateral mass
外側眼窩前方移動術	canthal advancement, lateral canthal advancement
外側橋延髄症候群	lateral pontomedullary syndrome
外側溝	sulcus lateralis (L), lateral sulcus
外側後脈絡叢動脈	lateral posterior choroidal arteries
外側膝状体	lateral geniculate body (LGB or LG)
外側小脳延髄槽	lateral cerebellomedullary cistern
外側靜脈洞	lateral sinus, transverse sinus
外側脊髓視床路	lateral spinothalamic tract
外側脊髓動脈	lateral spinal artery
外側中心核	nucleus centralis lateralis (L) (CL), central lateral nucleus
外側中脳靜脈	lateral mesencephalic vein
外側半腹臥位	lateral semiprone position

外側腹側核[群]	nucleus (-lei) ventralis (-les) lateralis (-les)〈L〉(VL), ventral lateral nucleus [complex]
外転	abduction
外転位	abduction
回転加速度	rotational acceleration
回転試験	rotation test
外転神経	abducens nerve
回転性斜頸	rotatory torticollis
回転性めまい	rotatory vertigo, vertigo
回転誘発性眼振	rotational nystagmus
回転力	rotational forces
外套	pallium 〈L〉
開頭器	craniotome
開頭[術]	craniotomy
回内	pronation
回内筋徴候	pronator sign
回内筋反射	pronator reflex
海馬	hippocampus 〈L〉(HIPPO)
海馬台	subiculum
海馬溝	hippocampal sulcus
灰白質	gray matter, gray substance
灰白層	indusium griseum
灰白隆起	tuber cinereum 〈L〉
海馬足	pes hippocampi 〈L〉
海馬ヘルニア	hippocampal herniation
外反[症]	ectropion
外反尖足	equinovalgus, pes equinovalgus
外反足	pes valgus〈L〉
回避反射	avoiding reflex
回復	recovery
回復曲線	recovery curve
外方発育型腫瘍	exophytic tumor
外包	external capsule
解剖	dissection
開放性骨折	open fracture
開放性頭部外傷	open head injury

開放性二分脊椎	spina bifida aperta 〈L〉
海綿芽細胞	spongioblast
海綿芽〔細胞〕腫	spongioblastoma
海綿腫	cavernoma
海綿状血管奇形	cavernous malformation
海綿状血管腫	cavernous angioma, cavernous hemangioma
海綿状脳症	spongiform encephalopathy
海綿状変性	spongy degeneration
海綿静脈洞	cavernous sinus
海綿静脈洞間静脈洞	intercavernous sinus
海綿静脈洞血栓症	cavernous sinus thrombosis
海綿静脈洞血栓性静脈炎	cavernous sinus thrombophlebitis
海綿静脈洞症候群	cavernous sinus syndrome
海綿静脈洞部内頸動脈	intracavernous internal carotid artery
怪網(レーテミラブル)	rete mirabile
外胚葉	ectoderm
解離	dissection, dissociation
解離性感覚障害	dissociated sensory loss
解離性感覚脱(消)失	dissociated anesthesia
解離性眼振	dissociated nystagmus, incongruent nystagmus
解離性動脈瘤	dissecting aneurysm
解離内膜	intimal flap
カウザルギー	causalgia
カウデン症候群	Cowden syndrome
蛙足肢位	frog leg position
蛙姿勢	frog posture
過外転症候群	hyperabduction syndrome
下顎孔	foramen mandibulae 〈L〉
下顎骨	mandibula 〈L〉
下顎骨顔面骨形成不全〔症〕	mandibulofacial dysostosis
化学受容体	chemoreceptor
下顎瞬目現象	jaw-winking phenomenon
化学性髄膜炎	chemical meningitis
化学的下垂体切除〔術〕	chemical hypophysectomy
化学的除神経	chemical denervation

化学的髓核融解[術]	chemonucleolysis
下顎反射	chin reflex, jaw reflex, mandibular reflex
化学放射線療法	chemoradiotherapy
化学療法	chemotherapy
化学レセプター	chemoreceptor
下下垂体動脈	inferior hypophyseal artery
踵膝試験	heel-[to-]knee test
踵歩行	calcaneal gait, walk on heel, heel gait
過換気症候群	hyperventilation syndrome
過換気テタニー	hyperventilation tetany
花冠状グリア神経細胞性腫瘍	rosette glioneural tumor
下関節突起	inferior articular process
過灌流	hyperperfusion
鉤足	clawfoot, claw foot
可逆性虚血性神経脱落症候	reversible ischemic neurological deficits (RIND)
可逆的虚血領域	ischemic penumbra, penumbra
蝸牛	cochlea
蝸牛管	ductus cochlearis
蝸牛眼瞼反射	cochleopalpebral reflex
蝸牛眼輪筋反射	cochleo-orbicular reflex
蝸牛神経	cochlear nerve
蝸牛神経核	cochlear nucleus
蝸牛電図	electrocochleogram
蝸牛電図検査[法]	electrocochleography
蝸牛瞳孔反射	cochleo-pupillary reflex
架橋静脈	bridging vein
核	nucleus
拡延性抑制	spreading depression
角回	angular gyrus
角回症候群	angular gyrus syndrome
角回動脈	angular artery
核下性麻痺	infranuclear paralysis
角加速度	angular acceleration
核間性眼筋麻痺	internuclear ophthalmoplegia (INO)
顎関節	temporomandibular joint
核凝縮	pyk(c)nosis

顎口虫症	gnathostomiasis
拡散強調画像	diffusion-weighted image (DWI)
拡散係数、エーディーシー	apparent diffusion coefficient (ADC)
核磁気共鳴	nuclear magnetic resonance (NMR)
学習	learning
核周囲淡明像	perinuclear halo
核上眼筋麻痺	supranuclear ophthalmoplegia
核上性麻痺	supranuclear paralysis
覚醒	arousal
覚醒〔状態〕	vigilance, wakefulness
覚醒下手術	awake surgery
覚醒昏睡	vigilant coma, coma vigil〈F〉
覚醒反応	arousal reaction
核性麻痺	nuclear paralysis
覚醒薬	antihypnotic
顎前突〔症〕	prognathism
拡大推弓〔板〕切除〔術〕	wide laminectomy
拡大性骨折	enlarging fracture, growing fracture
拡大性頭蓋〔骨〕骨折	enlarging skull fracture, growing skull fracture
拡張〔症〕	ectasia
拡張性頭蓋欠損	expanding cranial defect
拡張蛇行静脈	varicose vein
過屈曲	hyperflexion
過屈曲損傷	hyperflexion injury
核濃縮	pyk(c)nosis
角膜下顎反射	corneo-mandibular reflex
角膜反射	corneal reflex
隔離〔性〕側脳室下角	entrapped temporal horn
隔離〔性〕第四脳室	entrapped fourth ventricle
隔離第四脳室	isolated fourth ventricle
隔離片側水頭症	isolated unilateral hydrocephalus
家系図	pedigree
過形成〔症〕	hyperplasia
下交叉性片麻痺	inferior alternating hemiplegia
下行〔性〕網様体賦活系	descending reticular activating system
下行大動脈	descending aorta

過呼吸	hyperpnea, hyperventilation
下鼓室	hypotympanum
過誤腫	hamartoma
過骨〔症〕	hyperostosis
過酸化物	peroxide
加算平均	averaging
下肢	lower extremity, lower limb
下肢静止不能症候群	restless legs syndrome
下矢状静脈洞	inferior sagittal sinus
下肢伸展位挙上訓練	straight leg raising (SLE) exercise
臥床姿勢	decubitus
下小脳脚	inferior cerebellar peduncle
過伸展	hyperextension
過伸展損傷	hyperextension injury
下垂体	hypophysis, pituitary gland
下垂体炎	hypophysitis
下垂体癌	pituitary carcinoma
下垂体機能亢進〔症〕	hyperpituitarism
下垂体機能低下〔症〕	hypopituitarism
下垂体機能不全症	pituitary insufficiency
下垂体茎	pituitary stalk
下垂体後葉	neurohypophysis
下垂体細胞腫	pituitaryoma
下垂体腫瘍	pituitary tumor
下垂体静脈洞	inferior petrosal sinus
下垂体性悪液質	pituitary cachexia
下垂体性小人症	pituitary dwarfism
下垂体切除〔術〕	hypophysectomy
下垂体腺腫	pituitary adenoma
下垂体前葉	adenohypophysis, anterior lobe of pituitary gland
下垂体前葉炎	adenohypophysitis
下垂体卒中	pituitary apoplexy
下垂体囊(のう)胞	pituitary cyst
下垂体膿瘍	pituitary abscess
下垂体微小腺腫	pituitary microadenoma
下垂体副腎系	pituitary-adrenal system

下垂体門脈血管	hypophyseal portal vessel
下髄帆	inferior medullary velum
化生性髄膜腫	metaplastic meningioma
過成長説	overgrowth theory
下前頭回	inferior frontal gyrus
下前頭溝	inferior frontal sulcus
画素	pixel
画像診断	imaging diagnosis, diagnostic imaging
家族性片麻痺性片頭痛	familial hemiplegic migraine (FHM)
家族性腫瘍	familial tumor
家族性振戦	familial tremor
家族性動脈瘤	familial aneurysm
家族性病変	familial lesion
加速度	acceleration
下側頭回	inferior temporal gyrus
下側頭溝	inferior temporal sulcus
加速分割照射[法]	accelerated fractionation
加速歩行	festinating gait
可塑性	plasticity
下腿落下試験	leg-dropping test
下唾液核	inferior salivatory nucleus
肩手症候群	shoulder-hand syndrome
肩ゆすり試験	shoulder-shaking test
カタレプシー	cataplexy
過炭酸ガス血性昏睡	hypercapnic coma
下虫部静脈	inferior vermian vein
過長茎状突起	elongated styloid process
過長神経症候群	redundant nerve syndrome
活性化凝固時間	activated clotting time (ACT)
活性化凝固時間	activated clotting time (ACT)
滑液軟骨腫症	synovial chondromatosis
滑車神経	trochlear nerve
褐色細胞腫	pheochromocytoma
割髄症	diastematomyelia
活性化	activation
活性化物質	activator
活性電極	active electrode

ガッセル神経節	Gasser (Gasserian) ganglion, semilunar ganglion, trigeminal ganglion
ガッセル神経節後神経切断[術]	retrogasserian neurotomy (neurectomy)
滑走性脳挫傷	gliding contusion
活動	activity
活動亢進	hyperactivity
滑動性追従眼球運動	smooth pursuit eye movement
活動電位	action potential
活動電流	action current
活動度	performance status (PS)
滑脳[症]	lissencephaly (-lia)
合併症	complication
括約筋	sphincter [muscle]
括約筋障害	sphincter disturbance
カテコラミン	catecholamine
カテーテル	catheter
カテーテル導入[留置]	catheterization
カテーテル法	catheterization
可動性	mobility
下頭頂小葉	inferior parietal lobe
ガドリニウム	gadolinium (Gd)
ガドリニウム増強MRI	Gd-DTPA enhanced MRI
ガドリニウム増強[効果]	gadolinium enhancement
カニューレ	cannula
化膿性髄膜炎	purulent meningitis
化膿性脳炎	purulent encephalitis, suppurative cerebritis
[カハール]間質核	interstitial nucleus (of Cajal), nucleus interstitialis(L)
下半頭痛	lower half headache
過敏症	hypersensitivity
過敏性	hypersensitivity
過敏性膀胱	irritable bladder
カフェオレ斑	café au lait spot
下部脳底動脈分枝症候群	lower basilar branch syndrome
過分割照射[法]	hyperfractionation
過分割照射療法	hyperfractionation radiation therapy

過分泌性水頭症	hypersecretory hydrocephalus
下方注視麻痺	downward gaze palsy
カヘキシー	cachexia
カベルゴリン	cabergoline
下方ヘルニア	downward herniation
下方偏位	downward deviation
カボジ肉腫	Kaposi sarcoma
鎌状赤血球症	sickle cell disease
過眠〔症〕	hypersomnia
仮面うつ病	masked depression
仮面様顔貌	mask[-]like face
粥状斑	atheromatous plaque
かゆみ	itching
カラードプラ(画像)法	color doppler imaging
カラードプライミング	color doppler imaging
カリウムチャンネル遮断薬〔ブロッカー〕	potassium channel blocker
カリクレイン・キニン系	kallikrein-kinin system
顆粒細胞腫	granular cell tumor
ガルサン症候群	Garcin syndrome
カルシウムチャンネル	calcium channel
カルシウムチャンネル遮断薬(ブロッカー)	calcium channel blocker
カルチノイド症候群	carcinoid syndrome
カルノフスキー動作状態	Karnofsky performance status
カルノフスキー日常活動能力尺度	Karnofsky performance scale (KPS)
カルボプラチン	carboplatin
カルマン症候群	Kallmann syndrome
カルムスチン(BCNU)	carmustine
加齢	aging
ガレン静脈部静脈奇形	Galenic venous malformation
ガレン〔大〕静脈瘤	great vein of Galen, vena magna cerebri galeni <L>, Galen vein
ガレン大静脈奇形	vein of Galen malformation
ガレン〔大〕静脈瘤	aneurysm of great vein of Galen
ガレン脳動静脈奇形	arteriovenous malformation of Galen
ガワーズ徴候	Gowers sign
癌	cancer, carcinoma

簡易知能試験	mini-mental state test (MMST)
癌遺伝子	oncogene
陥凹	impression, indent, indentation, recess
陥凹骨折	depressed fracture
感音性難聴	perceptive deafness
感音性聾(ろう)	sensorineural deafness
眼窩	orbit, orbita (L)
眼窩骨膜	periorbita
眼窩吹き込み骨折	orbital blow-in fracture
寛解	remission
眼窩外耳孔線	orbitomeatal (OM) line
眼科[学]的外傷	ophthalmological injury
眼窩下孔	foramen infraorbitale (L)
眼窩[内]偽性腫瘍	orbital pseudotumor
眼窩[内]血管腫	orbital angioma
眼窩[内]手術	orbital surgery
眼窩[内]腫瘍	orbital tumor
眼窩[内]嚢(のう)胞	orbital cyst
眼窩[部]創	orbital wound
感覚	esthesia, sensation, sense, sensory
感覚異常	paresthesia
感覚運動卒中	sensorimotor stroke
感覚運動皮質	sensorimotor cortex
感覚運動野	sensorimotor area
感覚解離	dissociation of sensibility, sensory dissociation
感覚過敏	hyper[e]sthesia
感覚過敏[性]	hypersensibility
感覚根	sensory root
感覚障害	sensory disturbance
感覚消去	sensory extinction
感覚消失	anesthesia, sensory loss
感覚上皮	neuroepithelium
感覚神経	sensory nerve
感覚神経芽細胞腫	esthesioneuroblastoma
感覚性言語中枢	sensory speech center
感覚性言語野	sensory speech area

感覺性失語〔症〕	sensory aphasia
感覺〔性神經〕路	sensory tract
感覺性てんかん	sensory epilepsy
感覺〔性〕皮質	sensory cortex
感覺測定〔法〕	esthesiometry
感覺対側転位	alloch[e]iria
感覺遲延	bradyesthesia
感覺中枢	sensory center
感覺鈍麻	hyp[0]esthesia
感覺ニューロン	sensory neuron
感覺〔能〕	sensibility
感覺の種類	modality of sense
感覺不注意	sensory inattention
感覺野	sensory area
感覺〔野〕皮質	sensory cortex
感覺路	sensory tract
眼窩間隔離〔症〕	hypertelorism
眼窩間狭小	hypotelorism
眼窩減圧〔術〕	orbital decompression
眼窩上縁	supraorbital ridge
眼窩上開頭〔術〕	supraorbital craniotomy
眼窩上孔	foramen supraorbitale (L)
眼窩上到達法(アプローチ)	supraorbital approach
眼窩上動脈	supraorbital artery
眼窩尖端部症候群	orbital apex syndrome
眼窩漏	orbitorrhea
換気	ventilation
眼球運動	external ocular movement (EOM), eye movement, ocular movement
眼球回転発作	oculogyric crisis
眼球回頭反射	oculocephalogyric reflex, oculocephalic reflex
眼球陷凹	enophthalmos (-mus)
眼球共同運動	conjugate movement of eyes
眼球共同運動麻痺	conjugate paralysis
眼球固定	eye fixation
眼球耳介椎骨形成異常〔症〕	oculoauriculovertebral dysplasia

眼球斜位	heterophoria
眼球腫瘍	ocular tumor
眼球心臓反射	oculocardiac reflex
眼球垂直振動	ocular bobbing
眼球正位	orthophoria
眼球動揺	roving eye movement
眼球突出	exophthalmos, ocular proptosis, proptosis
眼球彷徨	roving eye movement
環境発癌因子	environmental carcinogen
眼鏡様血腫	Brillenhematom <G>
眼鏡様皮下出血	black eye
眼筋	ocular muscle
眼筋麻痺	ocular palsy, ocular paralysis, ophthalmoplegia
眼筋麻痺性片頭痛	ophthalmoplegic migraine
関係妄想	delusion of reference
間欠性眼球突出[症]	intermittent exophthalmos
間欠性斜頸	intermittent torticollis
間欠性跛行	intermittent claudication
間欠の導尿[法]	intermittent catheterization
癌原遺伝子	protooncogene
眼瞼下垂	ptosis
眼瞼痙攣(けいれん)	blepharospasm
眼瞼振動試験	lid vibration test
嵌合	interdigitation
幹細胞	stem cell
鉗子	clamp
環軸関節固定[術]	atlanto-axial fusion
環軸[椎]亜脱臼	atlanto-axial subluxation
環軸[椎]関節	atlanto-axial joint
環軸椎固定[術]	atlanto-axial fusion
環軸[椎]脱臼	atlanto-axial dislocation (AAD)
カンジタ症	candidiasis
間質細胞	stromal cell
間質性ニューロパチー	interstitial neuropathy
感受性	sensitivity

環状鋸	trephine
ガン症候群	Gunn syndrome, jaw-winking syndrome
環状骨折	circular fracture, ring fracture
桿体細胞	rod cell
環状出血	ring hemorrhage
環状増強 [造影]	ring enhancement
冠状断	coronal section
冠状縫合	coronal suture
冠状縫合骨癒合 [症]	coronal synostosis
緩徐持続注入	continuous column slow injection method
眼振	nystagmus
眼振計	nystagmograph
眼神経	ophthalmic nerve
眼神経带状疱疹	ophthalmic zoster
眼神経痛	ophthalmic neuralgia
眼振検査 [法]	nystagmography
眼振図	nystagmogram
関心領域	region of interest (ROI)
肝性昏睡	hepatic coma
肝性脳症	hepatic encephalopathy
完成脳卒中	completed stroke
眼性片頭痛	ophthalmic migraine
間接EC-IC (頭蓋外・頭蓋内)パイパス [術]	indirect EC-IC bypass
関節 [感] 覚	joint sensation
関節可動域	range of motion (ROM)
関節強直 [症]	ankylosis
間接瞳孔反応	indirect pupillary reaction, consensual reaction
関節突起間部	pars interarticularis
関節不安定	joint instability
間接吻合 [術]	indirect anastomosis
眼前暗黒失神	blackout
完全寛解	complete remission, complete response (CR)
完全貫通創	through-and-through wound

感染性疾患	infectious disease
感染性動脈瘤	infectious aneurysm
[完全]奏効期間	complete response duration
完全非経口栄養	total parenteral nutrition
[完全]麻痺	paralysis
間代	clonus
癌胎児性抗原	carcinoembryonic antigen (CEA)
間代性痙攣(けいれん)	clonic convulsion
間代発作	clonic seizure
環椎	atlas
環椎後頭関節	atlando-occipital joint
環椎後頭関節脱臼	atlando-occipital dislocation
環椎後頭骨固定[術]	atlando-occipital fusion
環椎後頭骨癒合	atlando-occipital assimilation
環椎歯突起間距離	atlas-dens interval, atlanto-dental distance, atlanto-dental interval (ADI)
環椎癒合	assimilation of atlas
頑痛	intractable pain
貫通創	penetrating wound, perforating wound
眼底	ocular fundus
眼底鏡検査	ophthalmoscopic examination
眼電図	electro-oculogram (EOG)
眼電図検査[法]	electro-oculography (EOG)
眼疼痛発作	ocular crisis
眼動脈	ophthalmic artery
冠動脈撮影	coronary angiography
冠動脈ステント	coronary stent
眼内リンパ腫	intraocular lymphoma (IOL)
冠動脈造影(法)	coronary angiography
カンヌキ	obex
間脳	diencephalon <L>
肝脳疾患	hepatocerebral disease
間脳症	diencephalic encephalopathy
間脳症候群	diencephalic syndrome
間脳症候群	Russell diencephalic syndrome, diencephalic syndrome
間脳静脈	diencephalic vein

間脳性健忘	diencephalic amnesia
間脳性てんかん	diencephalic epilepsy
間脳性るいそう	diencephalic wasting
顔貌	countenance
陥没骨折	depressed fracture
陥没脳症候群	sunken brain syndrome
ガンマアミノ酪酸	gamma-aminobutyric acid (GABA)
ガンマ固縮	gamma(γ) rigidity
ガンマナイフ	Gamma Knife
顔面痙攣(けいれん)	facial spasm
顔面骨[骨]折	facial bone fracture
顔面失行	facial apraxia
顔面神経	facial nerve
顔面神経減圧[術]	facial nerve decompression
顔面神経管	facial canal
顔面[神経]麻痺	facial palsy
顔面痛	facial pain, prosopalgia
顔面動脈	facial artery
顔面片側萎縮[症]	facial hemiatrophy
顔面片側攣縮	facial hemispasm
顔面片頭痛	facial migraine
閥門制御説	gate control theory
癌抑制遺伝子	antioncogene, recessive oncogene, tumor suppressor gene
灌流圧	perfusion pressure
灌流イメージ	perfusion image
灌流吸引カッター	irrigating sucking cutter
灌流強調画像	perfusion weighted image (PWI)
灌流試験	perfusion study
灌流CT	perfusion CT
眼輪筋反射	orbicularis oculi reflex
寒冷損傷	cold lesion
寒冷誘発浮腫	cold induced edema
関連感覚	referred sensation
関連痛	referred pain
緩和医療	palliative medicine (care)

き

キアリ奇形	Chiari malformation
キアリ1型奇形	Chiari type 1 malformation
キアリ2型奇形	Chiari type 2 malformation
キアリ3型奇形	Chiari type 3 malformation
キアリ4型奇形	Chiari type 4 malformation
奇異性呼吸、シーソー呼吸	paradoxical respiration
記憶減退	hypomnesia
記憶痕跡	engram
記憶錯誤	paramnesia
記憶障害	dysmnesia
記憶消失	loss of memory
機械的換気	mechanical ventilation
疑核	ambiguous nucleus
気管開口〔形成〕術	tracheostomy
気管開口〔術〕	tracheostomy
気管後腔	retrotracheal space
気管切開〔術〕	tracheostomy
偽関節症	pseudarthrosis
基関節反射	basal joint reflex
危機回避用ステント	bail out stent
利き手	handedness
利き目	eyedness
菊花状配列	rosette, Horner-Wright rosette
ギグリ線鋸	Gigli wire saw
奇形	anomaly, deformity, malformation
奇形癌	teratocarcinoma
奇形腫	teratoma
奇形頭蓋〔症〕	teratencephalus
キサントクロミー	xanthochromia
既視感	deja vu (F)
基準電極	reference electrode
基準導出	referential derivation
基準目盛	calibration
基準モニタージュ	referential montage
偽性アテトーシス(アテトーゼ)	pseudoathetosis

偽性間代	pseudoclonus
偽性局在徴候	false localizing sign
偽性球麻痺	pseudobulbar palsy
偽性血管腔	pseudolumen
偽性柵状配列	pseudopalisade (-ding)
偽性視神経炎	optic pseudoneuritis
偽性腫瘍	pseudotumor
偽性上衣細管	pseudoependymal tubule
偽性神経腫	false neuroma
偽性髄膜炎	pseudomeningitis
偽性髄膜瘤	meningocele supria (L), pseudomeningocele
寄生虫	parasite
寄生虫感染[症]	parasitic infection
寄生虫腫	parasitoma
寄生虫塞栓症	parasitic embolism
偽性デルタ徴候	pseudodelta sign
偽性動脈瘤	false aneurysm, pseudoaneurysm
偽性認知症	pseudodementia
偽性脳腫瘍	pseudotumor cerebri
偽性脳瘤	pseudocephalocele
偽性口ゼット	pseudorosettes
気脊髄造影[法]	pneumomyelography
キセノン血流測定	xenon study
キセノンCT	Xe-CT
基線	base line
奇前大脳動脈	azygos anterior cerebral artery
蟻(ぎ)走感	formication
基礎律動	basic rhythm
機能画像	functional image
機能的(大脳)半球切除	functional hemispherectomy
機能的自立度評価法	functional independence measure (FIM)
吃逆	hiccup, hiccough, singultus
拮抗運動反復	diadochokinesis (-sia)
拮抗筋	antagonist
拮抗筋反射	antagonistic reflex
拮抗物質(薬)	antagonist

基底角	basilar angle
基底膜	basement membrane
気道管理	airway maintenance
気頭症	pneumocephalus
企図時振戦	intention tremor
きぬた骨	incus
機能異常	dysfunction
機能回復訓練	rehabilitation
機能回復神経学	restorative neurology
機能局在	functional localization
気脳撮影[法]	air encephalography
気脳室造影[法]	pneumoventriculography (PVG)
気脳症	pneumocephalus
機能障害	disability
機能障害評点	disability score
機能性腺腫	functioning adenoma
機能性疼痛	functional pain
機能性攣縮	functional spasm
気脳[造影]図	pneumoencephalogram
気脳造影[法]	pneumoencephalography (PEG)
機能的MRI	functional MRI (fMRI)
機能[的]作図(マッピング)	functional mapping
機能[的]脳神経外科[学]	functional neurosurgery
機能的PET	functional PET (fPET)
機能不全	dysfunction
機能分布図	functional mapping
亀背	gibbus
ギプスベット	plaster shell
気泡現象	vacuum phenomenon
偽膜性大腸炎	pseudomembranous colitis
キモパパイン	chymopapain
脚間核	interpeduncular nucleus (IP)
脚間槽	interpeduncular cistern
逆向行性変性	retrograde degeneration
逆向性記憶	retrograde memory
逆向性血栓化	retrograde thrombosis
逆向性健忘[症]	retrograde amnesia

逆向性椎骨動脈造影[法]	retrograde vertebral angiography
逆行性伝導	antidromic conduction
逆説睡眠	paradoxical sleep, rapid eye movement (REM) sleep
逆説的収縮	paradoxical contraction
逆馬蹄型皮弁	inverted horseshoe flap
逆転反射	inverted reflex
逆マーカス・ガン現象	reverse Marcus Gunn phenomenon
キャスト症候群	Cast syndrome
ギャップ結合	gap junction
ギャラン反応	Galant response
棘間靭帯	interspinal ligament
局所神経徴候	focal neurological sign
棘突起	spinous process
極度紡錘波	extreme spindle
吸引[術]	aspiration
吸引生検	aspiration biopsy
吸引装置	suction device
吸引反射	sucking reflex
吸引反応	sucking response
球海綿体反射	bulbocavernous reflex
弓下窩	subarcuate fossa
嗅覚	olfaction, olfactory sensation, smell
嗅覚異常	dysosmia
嗅覚過敏	hyperosmia
嗅覚錯誤	parosmia
嗅覚消失	anosmia
嗅覚性前兆	olfactory aura
嗅覚中枢	olfactory center
嗅覚鈍麻	hyposmia
弓下動脈	subarcuate artery
弓下隆起	subarcuate eminence
牛眼	buphthalmos(-mus)
嗅球	olfactory bulb
救急治療	emergency care
嗅溝	olfactory groove
嗅溝[部]髄膜腫	olfactory groove meningioma

球後視神経炎	retrobulbar neuritis
嗅索	olfactory tract
急性脊髓炎	acute myelitis
嗅糸	fila olfactoria (L)
吸収不全症候群	malabsorption syndrome
弓状束	arcuate fasciculus, fasciculus arcuatus (L)
球状体	spheroid [body]
弓状隆起	arcuate eminence
嗅神経	olfactory nerve
嗅神経芽腫	olfactory neuroblastoma
嗅神経腫瘍	olfactory tumor
嗅神経上皮腫	olfactory neuroepithelioma
求心性視野狭窄	concentric contraction of visual field
求心性神経	afferent nerve
求心路遮断	deafferentation
求心路遮断痛	deafferentation pain
急性壊死性脳炎	acute necrotizing encephalitis
急性横断性脊髄炎	acute transverse myelitis
急性化膿性髄膜炎	acute purulent meningitis
急性眼球運動	saccades, saccadic eye movement
急性虚血性脳血管障害	acute ischemic cerebrovascular disease
急性硬膜外血腫	acute epidural hematoma (AEDH)
急性硬膜下血腫	acute subdural hematoma (ASDH)
急性錯乱状態	acute confusion state
急性散在性脳脊髄炎	acute disseminated encephalomyelitis (ADEM)
急性出血性脳炎	acute hemorrhagic encephalitis
急性脊髄圧迫[症]	acute spinal cord compression
急性脊髄外傷	acute spinal cord injury
急性増悪	acute exacerbation
急性乳児片麻痺	acute infantile hemiplegia
急性脳腫脹	acute brain swelling
急性迷路炎	acute labyrinthitis
球脊髄性筋萎縮(症)	bulb spinal muscular atrophy
吸息	inspiration
急速眼球運動	rapid eye movement (REM)

丘動脈	collicular artery
吸乳反射	sucking reflex
窮乏灌流	misery perfusion
球麻痺	bulbar palsy, bulbar paralysis
休薬日	drug holiday
ギュブレル症候群	Gubler syndrome
キュレット	curet[te]
橋	pons <L>
峡	isthmus
境界核	nucleus limitans <L> (Li)
境界領域梗塞	borderzone infarction
胸郭出口症候群	thoracic outlet syndrome
驚愕てんかん	startle epilepsy
共感性対光反射	consensual light reflex
共感性瞳孔反応	consensual pupillary reaction
狂牛病	mad cow disease
橋血腫	pontine hematoma
強剛	rigidity
強剛痙縮	rigidospasticity
強硬症	catalepsy
恐慌性障害	panic disorder
橋梗塞	pontine infarction
凝固障害	coagulation disorder
頬骨骨折	malar bone fracture
頬骨弓	zygoma, zygomatic arch
頬骨到達法(アプローチ)	zygomatic approach
凝固ピンセット	coagulation forceps
凝視	stare
強縮性痙攣(けいれん)	tetanic convulsion
強縮性刺激	tetanic stimulation
強縮性収縮	tetanic contraction
橋出血	pontine hemorrhage
橋[神経]膠腫(グリオーマ)	pontine glioma
胸髄	thoracic cord
強制呼吸	forced respiration
強制姿勢	forced posture
強制正常化	forced normalization

橋性注視不全麻痺	pontine gaze paresis
強制泣き	forced crying
強制把握[反射]	forced grasping [reflex]
強制笑い	forced laughter (laughing)
胸腺腫	thymoma
橋前槽	prepontine cistern
胸腺由来リンパ球	thymus derived cell, T cell
橋槽	pontine cistern
鏡像運動	mirror movement
鏡像焦点	mirror focus
鏡像書字	mirror writing
橋中心髄鞘融解[症]	central pontine myelinolysis (CPM)
橋中脳静脈	ponto mesencephalic vein
強直	rigidity
強直間代発作	tonic clonic seizure
強直性痙攣(けいれん)	tonic convulsion, tonic spasm
強直性脊椎炎	ankylosing spondylitis
強直性脊椎骨増殖症	ankylosing spinal hyperostosis
強直性瞳孔	tonic pupil, Adie syndrome
強直性発作	tonic seizure
胸椎	thoracic spine, thoracic vertebra
胸椎交感神経[節]切除[術]	thoracic sympathectomy
胸椎椎間板疾患	thoracic disc(k) disease
胸椎椎間板ヘルニア	thoracic disc(k) hernia
協調運動	coordinated movement, coordination,
協調運動障害	synergy (-gia) incoordination [of movement]
共同運動	conjugate movement, conjugation
共同運動障害	dyssynergia
共同眼球運動	conjugate eye movement
協働筋	synergist
協働収縮	synergy (-gia)
協働収縮不能	asynergia
狭頭症	craniostenosis, stenocephaly
共同性眼振	conjugate nystagmus
共動性斜視	concomitant strabismus
共同注視	conjugate gaze

共同偏視	conjugate deviation
強度変調放射線治療	intensity modulated radiotherapy (IMRT)
協同薬	agonist
強迫観念	compulsive idea
強迫行為	compulsive act
強迫衝動	compulsion
強迫笑い	compulsive laughter
胸[部脊]椎症	thoracic spondylosis
共鳴	resonance
強力精神安定薬	major tranquilizer
橋路切断[術]	pontine tractotomy
棘	spine
棘孔	foramen spinosum (L)
局在症状	focal symptom
局在性萎縮	focal atrophy
局在性てんかん	localized epilepsy
局在性病変	local lesion
局在徴候	focal sign
局在病変	focal lesion
旭日像	sun-burst appearance
局所再発	local recurrence
局所酸素摂取率	local oxygen extraction fraction
局所性脳損傷	focal brain injury (FBI)
局所性皮質形成異常[症]	focal cortical dysplasia
局所脳血液量	regional cerebral blood volume (rCBV), local cerebral blood volume
局所脳血流[量]	local cerebral blood flow, regional cerebral blood flow (rCBF)
局所脳酸素消費量	local cerebral metabolic rate of oxygen
局所脳代謝	regional cerebral metabolism
局所脳ぶどう糖消費	local cerebral glucose utilization (LCGU)
局所脳ぶどう糖代謝率	local cerebral metabolic rate for glucose (LCMRG)
棘徐波	spike and wave
棘徐波昏迷	spike-wave stupor

棘徐波複合	spike and wave complex (SWC)
極性海綿芽〔細胞〕腫	polar spongioblastoma, spongioblastoma polare 〈L〉
棘波	spike
虐待	abuse
虚血	ischemia
虚血血流閾値	ischemic flow threshold
虚血性壊死	avascular necrosis, ischemic necrosis
虚血性卒中	ischemic stroke
虚血性低酸素〔症〕	ischemic hypoxia
虚血性浮腫	ischemic edema
拳拳筋反射	cremasteric reflex
巨細胞膠芽腫	giant cell glioblastoma
巨細胞動脈炎	giant cell arteritis
巨指〔症〕	cheiromegaly
巨人症	gigantism
拒絶〔症〕	negativism
強調画像	weighted image
巨大細胞封入体病	cytomegalic inclusion disease (CID)
巨大錐体細胞	giant pyramidal cell, Betz cell
巨大星状膠細胞	giant astrocyte
巨大舌	macroglossia, megaglossia
巨大腺腫	macroadenoma
巨大大槽	megacisterna magna 〈L〉
巨大蛇行状動脈瘤	giant serpentine aneurysm
巨大蛇行動脈	dolichomegalic artery
巨大蛇行脳底動脈	megadolichobasilar artery
巨大動脈瘤	giant aneurysm
巨大脳回〔症〕	macrogyria
巨大紡錘状動脈瘤	giant fusiform aneurysm
巨大脳症	macr[o]encephaly (-lia) collapse
虚脱	collapse
巨頭症	macrocephaly (-lia), macrocrania, megal[oc]ephalus, megal[oc]ephalus (-lia)
巨脳症	megal[oc]ephalus (-lia)
ギヨン管	Guyon canal

ギヨン管症候群	Guyon canal syndrome, ulnar tunnel syndrome
ギラン・バレー症候群	Guillain-Barre syndrome (GBS)
きり	drill
起立時振戦	orthostatic tremor
起立時動揺	standing instability
起立障害	dysstasia
起立性調節障害	orthostatic dysregulation (OD)
起立性低血圧[症]	orthostatic hypotension (OH)
起立反射	standing reflex
起立不能	anastasia
起立不能[症]	astasia
Gill[の]手術	Gill operation
気瘤	aerocele, pneumatocele
記録電極	recording electrode
亀裂舌	fissured tongue
近位硬膜輪	proximal dural ring
筋萎縮	muscle atrophy
筋萎縮[症]	muscular atrophy
筋萎縮性側索硬化症	amyotrophic lateral sclerosis (ALS)
筋壊死	myonecrosis
緊急治療	emergency care
近距離音場アーチファクト	near-field artifact
キンキング	kinking
筋緊張	muscle tonus, muscular tonus
筋緊張異常	dystonia
筋緊張異常症候群	dystonic syndrome
筋緊張亢進	hypertonus
筋緊張亢進[症]	hypertonia
筋緊張低下	hypotonus
筋緊張低下[症]	hypotonia
筋緊張低下乳児	floppy infant
近見反射	near reflex
近見反応	near reaction
筋硬直	stiffness of muscle
筋絞扼症候群	muscle entrapment syndrome
近時記憶	recent memory

筋ジストロフィー	muscular dystrophy
筋収縮性頭痛	muscle contraction headache (MCH)
筋症	myopathy
筋伸張反射	muscle stretch reflex
近赤外線スペクトロスコピー	near-infrared spectroscopy (NIRS)
近接電場電位	near field potential
緊張	tension
緊張性気頭症	tension pneumocephalus
緊張性気脳症	tension pneumocephalus
緊張性頸反射	tonic neck reflex (TNR)
緊張性収縮	tonic contraction
緊張性頭痛	tension headache
緊張病	catatonia
緊張病性硬直	catatonic rigidity
筋電計	electromyograph
筋電図	electromyogram (EMG)
筋電図検査[法]	electromyography
筋肉痛	muscle ache, muscle pain, myalgia
筋節	myotome
緊縛終糸	tight filum terminale
筋波動[症]	myokymia
筋皮膚弁	myocutaneous flap
筋皮膚遊離弁	musculocutaneous free flap
筋崩壊	myolysis
筋紡錘内筋線維	intramural muscle fiber
筋膜	fascia (L)
筋膜性疼痛症候群	myofascial pain syndrome
筋無緊張[症]	amyotonia
筋無力症	myasthenia
筋力	muscle power, muscle strength
筋力計	dynamometer



区

空間感覚

空間識別

area

space sense

spatial discrimination

[空間]占拠性病変	space-taking mass
空気脊髓造影[法]	air myelography
空気塞栓症	aeroembolism, air embolism
空洞	syrinx
空洞胸腔シャント	syringopleural shunt
空洞くも膜下腔シャント	syringosubarachnoid shunt (S-S shunt)
空洞三角徴候	empty triangle sign
空洞脊髄瘤	syringomyelocele
空洞デルタ徴候	empty delta sign
空洞腹腔シャント	syringoperitoneal shunt
腔内照射	intracavitary radiation
偶発[下垂体腺]腫	incidentaloma
空胞形成	vacuolation
クエッケンシュテット試験	Queckenstedt test
区画分析	compartmental analysis
茎状突起	styloid process
ググリエルミ離脱式コイル	Guglielmi detachable (GDC) coil
楔	cuneus
楔状束	cuneate fasciculus
くしゃみ	sneezing
くしゃみ反射	nasal reflex
くすぐり感	tickle sensation
クスマウル[大]呼吸	Kussmaul respiration
葉指	ring finger
口とがらし反射	snout reflex
口運び傾向	oral tendency
口反射	oral reflex
屈筋	flexor
屈曲腱反射	flexion tendon reflex
屈曲拘縮	flexion contracture
屈曲逃避反射	flexor withdrawal reflex
屈曲反射	flexion reflex
靴下状感覚消失	stocking anesthesia
クッシング現象	Cushing phenomenon
クッシング症候群	Cushing syndrome
クッシング反応	Cushing response
クッシング病	Cushing disease

首のすわり	head control
クボステック徴候	Chvostek sign
くも膜	arachnoid [membrane], arachnoidea (-des)
くも膜炎	arachn[oid]itis
くも膜下カテーテル	subarachnoid catheter
くも膜下腔	subarachnoid space
くも膜下腔圧	subarachnoid pressure
くも膜下血腫	subarachnoid hematoma
くも膜下出血	subarachnoid bleeding, subarachnoid hemorrhage (SAH)
くも膜下浸出液	subarachnoid effusion
くも膜下スクリュー	subarachnoid screw
くも膜下線維症	subarachnoid fibrosis
くも膜下槽	subarachnoidal cistern
くも膜下ボルト	subarachnoid bolt
くも膜顆粒	arachnoid granulation
くも膜奇形	arachnoid malformation
くも膜腔	arachnoid space
くも膜絨毛	arachnoid villi
くも膜軟膜	leptomeninges
くも膜嚢(のう)胞	arachnoid cyst
くも膜帽細胞	arachnoid cap cell
くも指〔ユビ〕[症]	arachnodactyly (-lia)
くもり効果	fogging effect
グラヴィッツ腫瘍	Grawitz tumor
くらくら感	giddiness
グラスゴー昏睡尺度(コーマスケール)	Glasgow Coma Scale (GCS)
グラスゴー転帰尺度(アウトカムスケール)	Glasgow Outcome Scale (GOS)
鞍底	sellar floor
グラデニーゴ症候群	Gradenigo syndrome
クラニオトーム	craniotome
グラベラ	glabella
クランプ	clamp
グリア[細胞]	glia cell, glia, neuroglia
グリア系腫瘍	glial tumor

グリア神経細胞性	glioneuronal
グリア嚢(のう)胞	ependymal cyst, gliependymal cyst
グリオーシス	gliosis
グリオーマ	glioma
繰返し時間	repetition time (TR)
グリセロール	glycerol
クリッピング	clipping
クリップ	clip
クリッペル・トレノネィ・ウエーバー症候群	Klippel-Trenaunay-Weber syndrome
クリッペル・フェール症候群	Klippel-Feil syndrome
クリプトコッカス症	cryptococcosis, torulosis
クリプトコッカス性髄膜炎	cryptococcal meningitis
クリプトコッカス肉芽腫	cryptococcal granuloma
クリューバー・ビューシー症候群	Kluver-Bucy syndrome
クルーゾン症候群	Crouzon syndrome
クルーゾン病	Crouzon disease
グルタミン酸	glutamate
グルーバー靱帯	Gruber ligament
くるみ脳	walnut brain
クロイツフェルト・ヤコブ病	Creutzfeldt-Jakob disease (CJD)
クロード症候群	Claude syndrome
クローヌス	clonus
クローバー葉頭蓋	cloverleaf skull, Kleeblattschadel (G)
クローバー葉頭蓋症候群	cloverleaf skull syndrome
クロモグラニン	chromogranin
クローン化可能細胞	clonogenic cell
クロム親和性細胞腫	pheochromocytoma
クロモブラストミコーシス	chromoblastomycosis
クロワード法	Cloward procedure
群発呼吸	cluster breathing
群発頭痛	cluster headache
群発放電	burst
群発抑制	burst-suppression

け

系	system
経外套圧	transmantle pressure
経蝸牛到達法(アプローチ)	transcochlear approach
経眼窩海绵洞内生検	transorbital intracavernous biopsy
経眼窩到達法(アプローチ)	transorbital approach
経眼窩脳室穿刺	transorbital ventricular puncture
経眼窩頬骨弓到達法(アプローチ)	orbitozygomatic approach
鶏冠	crista galli
経口経咽頭到達法(アプローチ)	transoral-transpharyngeal approach
脛叩打試験	shin-tapping test
経口の歯状突起切除術	transoral odontoidectomy
経口到達法(アプローチ)	transoral approach
警告感覚	warning sensation
軽躁状態	hypomania
警告サイン	warning sign
経後頭顆到達法(アプローチ)	transcondylar approach
憩室	diverticulum
形質細胞腫	plasmacytoma, plasmocytoma
形質細胞性肉芽腫	plasma-cell granuloma
傾斜磁場反転	gradient echo
経斜台到達法(アプローチ)	transclival approach
痙縮	spasticity
痙縮〔性硬直〕	spastic rigidity
経上顎洞到達法(アプローチ)	transantral approach
軽症脳卒中	minor stroke
頸静脈	jugular vein
頸静脈圧迫試験	jugular compression test
頸静脈窩	jugular fossa
頸静脈グロムス腫瘍	jugular glomus tumor, glomus jugulare tumor
頸静脈孔	foramen jngulare(L), jugular foramen
経静脈高カロリー輸液〔法〕	intravenous hyperalimentation (IVH)
頸静脈孔症候群	jugular foramen syndrome
頸静脈孔部腫瘍	jugular foramen tumor

頸静脈小体	glomus jugulare 〈L〉
頸静脈小体腫瘍	glomus jugulare tumor, jugular glomus tumor
経静脈の塞栓術	transvenous embolization (TVE)
経上腕到達法(アプローチ)	transbrachial approach
経シルビウス裂到達法(アプローチ)	transsylvian approach
頸神経ワナ	ansa cervicalis〈L〉
頸髄	cervical cord
頸髄延髄圧迫〔症〕	cervicomedullary compression
頸髄延髄接合部	cervicomedullary junction
頸髄延髄接合部腫瘍	cervicomedullary junction tumor
頸髄症	cervical myelopathy
頸髄損傷	cervical spinal cord injury
経錐体骨到達法(アプローチ)	transpetrosal approach
形成異常	dysplasia
形成異常性神経節細胞腫	dysplastic gangliocytoma
頸性眼振	cervical nystagmus
痙性斜頸	spasmodic torticollis
頸性頭痛	cervical headache, cervicogenic headache
痙性対麻痺	spastic paraplegia
形成不全	agenesis, anaplasia
形成不全〔症〕	hypoplasia
形成不全性水髄〔症〕	dysgenetic hydromyelia
形成不全性水頭症	dysgenetic hydrocephalus
痙性片麻痺	spastic hemiplegia
痙性膀胱	spastic bladder
痙性歩行	spastic gait
痙性麻痺	spastic paralysis
頸前屈	antecollis
経前頭洞到達法(アプローチ)	transfrontal sinus approach
形態失認〔症〕	amorphagnosia
経大腿動脈カテーテル〔法〕	transfemoral catheterization
経蝶形骨洞下垂体切除〔術〕	transsphenoidal hypophysectomy
経蝶形骨洞手術	transsphenoidal surgery (TSS)
経蝶形骨洞到達法(アプローチ)	transsphenoidal approach
経蝶形骨洞マイクロ手術	transsphenoidal microsurgery

頸椎	cervical spine, cervical vertebra
頸椎亜脱臼	cervical subluxation
頸椎カラー	cervical collar
頸椎屈曲性脊髄症	cervical flexion myelopathy
頸椎牽引	cervical traction
頸椎骨棘	cervical osteophyte
頸椎骨軟骨症	cervical osteochondrosis
頸椎固定〔術〕	cervical [spinal] fusion
頸椎症性胸痛	cervical angina
頸椎症性筋萎縮〔症〕	cervical spondylotic amyotrophy
頸椎症性脊髄症	cervical spondylotic myelopathy (CSM)
頸椎前方固定〔術〕	anterior cervical fusion
頸椎椎間板疾患	cervical disc (k) disease
頸椎椎間板切除〔術〕	cervical discectomy
頸椎椎間板ヘルニア	cervical disc (k) hernia
経頭蓋カラードップラー法	transcranial color-coded Dopler sonography (TCDS)
経頭蓋超音波ドップラー法	transcranial Doppler (TCD) ultrasonography
経頭蓋ドップラー検査	transcranial Doppler (TCD) sonography
経橈骨動脈カテーテル〔法〕	transradial catheterization
頸動脈	carotid artery
頸動脈圧迫試験	carotid compression study
頸動脈海綿静脈洞瘻	carotid-cavernous (sinus) fistula (CCF)
頸動脈管	carotid canal
頸動脈狭窄〔症〕	carotid artery stenosis
頸動脈頸静脈瘻	carotid-jugular fistula
頸動脈・頸静脈圧迫	carotid-jugular compression
頸動脈血管音記録〔法〕	carotid phonoangiography
頸動脈結紮〔術〕	carotid artery ligation
頸動脈結節	carotid tubercle
頸動脈血栓症	carotid artery thrombosis
頸動脈サイフォン部	carotid siphon
頸動脈雑音	carotid bruit
頸動脈小体	carotid body
頸動脈小体腫瘍	carotid body tumor
頸動脈ステント	carotid angioplasty with stent (CAS)

頸動脈ステント留置術	carotid artery stenting (CAS)
頸動脈造影[法]	carotid angiography (CAG)
頸動脈超音波(診断)法	carotid ultrasonography
経動脈の塞栓術	transarterial embolization (TAE)
経動脈のデジタル減算血管造影[法]	intraarterial digital subtraction angiography
頸動脈洞	carotid sinus
頸動脈洞性失神	carotid sinus syncope
頸動脈洞反射	carotid sinus reflex
頸動脈内アモバルビタール注入試験	intracarotid amobarbital injection test, amytal test, Wada test
頸動脈内膜剥離術	carotid end[<i>o</i>]arterectomy (CEA)
頸動脈脳底動脈吻合	carotid-basilar anastomosis
頸動脈分岐部	carotid bifurcation
頸動脈閉塞[症]	carotid artery occlusion
頸動脈隆起	carotid prominence
茎乳突孔	foramen stylomastoideum (L), stylomastoid foramen
経ニューロン萎縮	transneuronal atrophy
経脳梁到達法(アプローチ)	transcallosal approach
頸反射	cervical reflex
経皮経管血管形成術	percutaneous transluminal angioplasty (PTA)
経皮質到達法 (アプローチ)	transcortical approach
経皮的埋込み脊髄電気刺激[法]	percutaneously inserted spinal cord electrical stimulation (PISCES)
経皮的血管形成術	direct percutaneous transluminal angioplasty
経皮[的]磁気的刺激[術]	transcranial magnetic stimulation (TMS)
経皮[的]刺激[術]	percutaneous stimulation
経皮の手術	percutaneous surgery
経皮的脊髄索切断[術](コルドトミー)	percutaneous cordotomy
経皮的脊髄前側索切断[術](コルドトミー)	percutaneous anterolateral cordotomy
経皮的椎間板切除[術]	percutaneous discectomy
経皮[的]電気的神経刺激[術]	transcutaneous electrical nerve stimulation (TENS)

経鼻的到達法(アプローチ)	endonasal approach
経鼻到達法(アプローチ)	transnasal approach
経皮内視鏡的胃瘻増設術	percutaneous endoscopic gastrostomy (PEG)
頸部外傷	neck injury
頸部固縮 [パーキンソン病の]	neck rigidity
頸部クリッピング	neck clipping
頸部後屈	retrocollis
頸部神経根症	cervical radiculopathy
頸部神経根切断[術]	cervical rhizotomy
頸部脊柱管狭窄症	cervical spinal canal stenosis
頸[部脊]椎症	cervical spondylosis (CS)
頸部損傷	cervical injury
頸部内頸動脈	cervical internal carotid artery
鶏歩	steppage [gait]
頸膨大	cervical enlargement
傾眠	drowsiness, drowsy, somnolence (-cy)
傾眠状態	drowsy state
経迷路到達法(アプローチ)	translabyrinthine approach
係留脊髄	tethered [spinal] cord
繫(けい)留脊髄	tethered [spinal] cord
係留脊髄症候群	tethered cord syndrome
繫(けい)留脊髄症候群	tethered cord syndrome
痙攣(けいれん)	convulsion, cramp
痙攣(けいれん)状態	convulsive state
痙攣(けいれん)性疾患	convulsive disorder
痙攣(けいれん)性失神	convulsive syncope
痙攣(けいれん)性チック	convulsive tic
痙攣(けいれん)性発作	convulsive seizure
痙攣(けいれん)疼痛性チック	convulsive painful tic
痙攣(けいれん)誘発物質	convulsant
経路	pathway
頸肋	cervical rib
頸肋症候群	cervical rib syndrome
頸腕症候群	cervicobrachial syndrome
外科[学]	surgery
外科手術	surgery

外科のアプローチ	surgical approach
外科の合併症	surgical complication
外科の修復	surgical repair
外科の治療	surgical treatment
外科の到達法	surgical approach
ケタミン	ketamine
血圧調節神経	buffer nerve
血液ガス分析	blood gas analysis
血液希釈	hemodilution
血液神経関門	blood-nerve barrier (BNB)
血液髄液関門	blood-cerebrospinal fluid barrier
血液動脈壁関門	blood-arterial wall barrier
血液脳関門	blood-brain barrier (BBB)
血液量減少[症]	hypovolemia
血縁者	sib
結核腫	tuberculoma
結核性髄膜炎	tuberculous meningitis
結核性膿瘍	tuberculous abscess
血管圧痕	vascular marking
血管圧迫[症]	vascular compression
血管異常	vascular anomaly
血管移植	vascular graft
血管運動神経	vasomotor nerve
血管[運動]神経障害	angioneuropathy, vasoneuropathy
血管[運動]神経性浮腫	Quincke edema
血管運動神経調節	vasomotor regulation
血管[運動]神経痛	angioneuralgia
血管運動[神経]不全麻痺	vasomotor paresis, vasoparesis
血管運動[神経]麻痺	angioparalysis, vasomotor paralysis, vasoparalysis
血管運動中枢	vasomotor center
血管運動反射	vasomotor reflex
血管運動反応	vasomotor response
血管運動攣縮	vasomotor spasm
血管壊死	vascular necrosis
血管炎	angi[i]tis, vasculitis
血管外皮腫	hemangiopericytoma

血管外漏出	extravasation
血管拡張	vasodila[ta]tion
血管拡張[症]	angioectasia(-sis)
血管拡張神経	vasodilator
血管拡張薬	vasodilator
血管芽[細胞]腫	angioblastoma, hemangioblastoma
血管芽細胞性髄膜腫	angioblastic meningioma
血管奇形	vascular malformation
[血管]近位部結紮[術]	proximal ligation
血管筋脂肪腫	angiomyolipoma
血管緊張低下性失神	vasodepressor syncope
血管系	vascular system
血管形成	angiogenesis
血管形成[術]	angioplasty
血管減少	hypovascularity
血管原性浮腫	vasogenic edema
血管再建[術]	vascular reconstruction
血管再生	revascularization
血管作動性	vasoactivity
血管作動性腸管ポリペプチド	vasoactive intestinal polypeptide (VIP)
血管作動物質	vasoactive substance
血管疾患	vascular disease
血管腫	angioma, hemangioma
血管周囲性細胞浸潤	perivascular cuffing
血管収縮	vasoconstriction
血管収縮神経	vasoconstrictor
血管収縮反射	vasopressor reflex
血管収縮薬	vasoconstrictor
血管周皮腫	hemangiopericytoma
血管腫症	angiomatosis
血管腫性奇形	angiomatous malformation
血管腫性髄膜腫	angiomatous meningioma
血管障害	angiopathy, vascular disorder
血管針	vascular needle
血管新生	vascularization
血管新生活性	angiogenic activity
血管新生作用	angiogenic activity

血管〔性〕雑音	bruit 〈F〉
血管性腫瘍	vascular tumor
血管性頭痛	vascular headache
血管性脊髄症(ミエロパチー)	vascular myelopathy
血管性認知症	vascular dementia
血管性母斑	vascular nevus
血管線維腫	angiofibroma
血管撮影〔法〕	angiography
血管造影〔法〕	angiography
血管増多	hypervascularity
血管損傷	vascular injury
血管痛	angiodynia, angialgia
血管透過性	vascular permeability
血管内コイル塞栓術	endovascular coil embolization
血管内凝集	intravascular aggregation
血管内手術	endovascular surgery, intravascular surgery
血管内超音波	intravascular ultrasound
血管内閉塞〔症〕	intravascular occlusion
血管内膜増殖	endothelial proliferation
血管肉腫	angiosarcoma
血管反射	vasoreflex
血管病変	vascular lesion
〔血管〕分岐部拡張	junctional dilatation
血管吻合〔術〕	vascular anastomosis
血管分布〔像〕	vascularity
血管平滑筋細胞	vascular smooth muscle cell
血管閉塞〔症〕	vascular occlusion
血管壁栄養血管	vasa vasorum
血管母斑症	angiophacomatosis
血管迷走神経反射	vasovagal reflex
血管攣縮	angiospasm, vasospasm
月経時片頭痛	menstrual migraine
血行動態不全虚血	hemodynamic ischemia
血行力学的調節能不全	hemodynamic compromise
血行動態不全	hemodynamic compromise
血行力学的脳虚血	hemodynamic ischemia

血行力学的負荷(ストレス)	hemodynamic stress
結合腕	brachium conjunctivum〈L〉
血腫	hematoma
月周期	circalunar rhythm
血腫腔	hematoma cavity
結晶沈着〔症〕	crystal deposition
楔状椎	wedge vertebra
血小板凝集	platelet aggregation
血小板減少〔症〕	thrombocytopenia
血小板由来増殖因子	platelet-derived growth factor (PDGF)
血小板溶解	thrombolysis
欠神	absence 〈F〉
血清補体	serum complement
結節性硬化症	tuberous sclerosis (TSC)
結節性動脈炎	arteritis nodosa 〈L〉
血栓回収〔術〕	clot retriever
血栓化動脈瘤	thrombosed aneurysm
血栓〔子〕	thrombus
血栓症	thrombosis
血栓性血管炎	thromboang〔i〕itis
血栓性動脈炎	thromboarteritis
血栓切除〔術〕	thrombectomy
血栓塞栓症	thromboembolism
血栓内膜切除術	thromboendarterectomy
血栓溶解	thrombolysis
血栓溶解療法	thrombolytic therapy
血中濃度最低時ジスキネジア	end-of-dose dyskinesia
結膜水腫	chemosis
結膜反射	conjunctival reflex
血友病	hemophilia
結膜浮腫	chemosis
血流依存性動脈瘤〔動静脈奇形栄養血管の〕	flow related aneurysm
血流動態	hemodynamics
血流非再開〔通〕現象	no-reflow phenomenon
ケモデクトーマ	chemodectoma
ゲルストマン症候群	Gerstmann syndrome

ケルニツヒ徴候	Kernig sign
ゲルハルト症候群	Gerhardt syndrome
減圧[術]	decompression [surgery]
牽引性頭痛	traction headache
原因特定生存率	cause-specific survival
幻[影]肢	phantom limb
幻覚	hallucination
幻覚症	hallucinosi
検眼鏡	ophthalmoscope
検眼鏡検査[法]	ophthalmoscopy
幻嗅	olfactory hallucination
限局性外水頭症	localized external hydrocephalus
原形質性星細胞腫	protoplasmic astrocytoma
[原]形質性星状膠細胞	protoplasmic astrocyte
言語識別検査	speech discrimination test
言語障害	speech disorder, speech disturbance
言語中枢	language center, speech center
言語発達遅滞	delayed language, delayed speech
言語野	speech area
言語療法	speech therapy (ST)
言語療法士	speech therapist (ST)
検査	test
顕在性二分脊椎	spina bifida manifesta (L)
幻視	visual hallucination
幻肢	stump hallucination
原始感覚	protopathic sensation
嫌色素性腺腫	chromophobe[-bic] adenoma
原始三叉[神経]動脈	primitive trigeminal artery
原始耳[神経]動脈	primitive otic artery
原始舌下[神経]動脈	primitive hypoglossal artery
幻肢痛	phantom limb pain
原始反射	primitive reflex
減弱係数	attenuation coefficient
鎌状靭帯{仙結節靭帯の}	falciform ligament
鎌状突起{仙結節靭帯の}	falciform process of sacrotuberous ligament
原小脳	archicerebellum

原線維形成	fibrillation
原線維性星細胞腫	fibrillary astrocytoma, fibrous astrocytoma
健側	unaffected side
検体	specimen
見当識	orientation
見当識障害	disorientation
原発性悪性リンパ腫	primary malignant lymphoma
原発性くも膜下出血	primary subarachnoid hemorrhage
原発性膠芽腫	primary glioblastoma
原発性腫瘍	primary tumor
原発性全般てんかん	primary generalized epilepsy
原発性中枢神経系悪性リンパ腫	primary central nervous system lymphoma (PCNSL)
原発性軟膜肉腫症	primary leptomeningeal sarcomatosis
腱反射	tendon reflex
顕微鏡	microscope
顕微鏡[下]手術	microsurgery
顕微鏡[下]手術用吸引器	microsurgical sucker
原皮質	archicortex
健忘作話症候群	amnesia-confabulatory syndrome
健忘[症]	amnesia
健忘症候群	amnes[t]ic syndrome
健忘性失語	amnes[t]ic aphasia
腱紡錘	neurotendinous spindle
幻味	gustatory hallucination

こ

5-アミノレブリン酸による蛍光	5-aminolevulinic acid fluorescence
語啞性失語	aphemia
ゴアテックス	Gore-Tex
コイリング	coiling
コイル	coil
コイル圧縮	coil compaction
コイル塞栓術	coil embolization, coiling
語韻聴力弁別能	speech discrimination score (SDS)

鉤	retractor, uncus 〈L〉
鉤	hamulus〈L〉
高悪性度[神経]膠腫(グリオーマ)	high grade glioma
高压酸素	hyperbaric oxygen (HBO)
高压酸素療法	hyperbaric oxygen (HBO) therapy
後遺症	sequela
抗ウイルス療法	antiviral therapy
抗うつ薬	antidepressant
後S状静脈洞到達法 (アプローチ)	retrosigmoid approach
好塩基性[細胞]腺腫	basophil[ic] adenoma
構音	articulation
構音緩慢	bradyarthria
構音障害	dysarthria
構音障害・手不器用症候群	dysarthria-clumsy hand syndrome
構音不能	anarthria
鉤回	uncinate gyrus
口蓋垂	uvula
口蓋垂反射	uvular reflex
後外側縦動脈幹	posterolateral longitudinal arterial trunk
後外側腹側核	nucleus ventralis posterolateralis 〈L〉 (VPL)
後外側路	dorsolateral tract
口蓋裂	cleft palate
光化学損傷	photochemical injury
光化学療法	photochemotherapy
光覚	light sensation, light sense
光覚弁	light perception
効果持続期間	response duration
膠芽腫	glioblastoma
後下小脳動脈	posterior inferior cerebellar artery (PICA)
硬化性小回脳	sclerotic microgyria
口渇	thirst
口渇感欠如	adipsia(-psy)
高カリウム血性周期性四肢麻痺	hyperkalemic periodic paralysis
高カルシウム血症	hypercalcemia
交感神経	sympathetic nerve

交感神経系	sympathetic nervous system
交感神経切除[術]	sympathectomy
交感[神経]反応	sympathetic response
交感性髄膜炎	sympathetic meningitis
光気化	photovaporization
高輝度エコー	hyperechoic
高吸収域	high density area
抗凝固薬	anticoagulant [drug]
抗凝固療法	anticoagulation therapy
咬筋反射	masseter reflex
後脛骨神経	posterior tibial nerve
抗痙攣(けいれん)薬	anticonvulsant [drug]
抗痙攣(けいれん)薬療法	anticonvulsant therapy
高血圧血液量増加性希釈療法	hypertensive hypervolemic hemodilution therapy
高血圧性動脈硬化[症]	hypertensive arteriosclerosis
高血圧性脳出血	hypertensive cerebral hemorrhage, hypertensive intracerebral hematoma, hypertensive intracerebral hemorrhage
高血圧性脳症	hypertensive encephalopathy
高血圧性脳内血腫	hypertensive intracerebral hematoma
高血圧性脳[内]出血	hypertensive intracerebral hemorrhage
抗血管新生療法	antiangiogenic therapy
抗血小板薬	antiplatelet agent
抗血小板療法	antiplatelet therapy
高血糖	hyperglycemia
高血糖高浸透圧非ケトン性昏睡	hyperglycemic hyperosmolar nonketotic coma, hyperosmolar hyperglycemic nonketotic coma
膠原	collagen
光原性てんかん	photogenic epilepsy
抗甲状腺薬	antithyroid drug
後交通	posterior commissure
後交通動脈	posterior communicating artery (Pcom or PCoA)
後硬膜動脈	posterior meningeal artery
高コルチゾール血症	hypercortisolism

抗コリン作動物質(葉)	anticholinergic agent
高コレステロール血症	hypercholesterolemia
後根	dorsal root, posterior root
後根進入部	dorsal root entry zone (DREZ)
後根進入部凝固[術]	DREZ-lesion
後根進入部損傷	dorsal root entry zone lesion
後根進入部切裁(破壊)[術]	DREZ-tomy
後根進入部破壊[術]	DREZ-lesion
虹彩過誤腫	Lisch nodule
虹彩欠損	coloboma iris
後索刺激[術]	dorsal column stimulation
交叉性遠隔性小脳機能障害	crossed cerebellar diaschisis
交叉性失語[症]	crossed aphasia
交叉性伸展反射	crossed extension reflex
交叉性塞栓症	crossed embolism
交叉性片麻痺	alternating hemiplegia, crossed hemiplegia, hemiplegia alternans, hemiplegia alternance
交叉性麻痺	cruciate paralysis
好酸性[顆粒細胞]腺腫	oncocytoma
好酸性顆粒小体	eosinophilic granular bodies
好酸性[細胞]腺腫	acidophi[ic] adenoma, eosinophil[ic]adenoma
好酸性肉芽腫	eosinophilic granuloma
後枝	dorsal ramus
光視[症]	photopsia
合指[症]	syndactyly(-lia)
高脂血症	hyperlipidemia
好色素性腺腫	chromophil[ic] adenoma
後篩骨動脈	posterior ethmoidal artery
後視床穿通動脈	posterior thalamoperforating arteries
格子状電極	grid electrode
高次大脳機能	higher cerebral function
高次脳機能	higher brain function
高次脳機能障害	cognitive impairment
後縦靱帯	posterior longitudinal ligament

後縦靱帯骨化症	ossification of posterior longitudinal ligament (OPLL)
後縦靱帯肥厚症	hypertrophy of posterior longitudinal ligament (HPLL)
高周波破壊巣	radiofrequency lesion
拘縮	contracture
鉤症候群	uncal syndrome
抗腫瘍療法	antineoplastic therapy
鉤状回	subiculum
甲状腺機能亢進症	hyperthyroidism
甲状腺機能低下症	hypothyroidism
甲状腺刺激ホルモン	thyroid-stimulating hormone (TSH)
甲状腺刺激ホルモン(TSH)産生腺腫	TSH-producing adenoma
甲状腺刺激ホルモン放出ホルモン	thyrotropin-releasing hormone (TRH)
後床突起	posterior clinoid process
抗神経痛薬	antineuralgic drug
高信号域	high intensity area
項靱帯	nuchal ligament
高浸透圧	hyperosmolarity
高浸透圧高血糖非ケトン性昏睡	hyperosmolar hyperglycemic nonketotic coma
高浸透圧剤	hyperosmolar agent
口唇反射	lip reflex
口唇裂	cleft lip
高[髄液]圧水頭症	high pressure hydrocephalus
硬[髄]膜炎	pachymeningitis
喉頭蓋	epiglottis
後頭蓋窩	posterior cranial fossa, posterior fossa
後頭蓋窩硬膜外血腫	epidural hematoma of posterior fossa
後頭蓋窩手術	posterior fossa surgery
後頭蓋窩腫瘍	posterior fossa tumor
後頭蓋窩症候群	posterior fossa syndrome
較正	calibration
合成型	synthetic type
構成失行	constructional apraxia
抗精神病薬	antipsychotic drug
抗生物質予防的投与	antibiotic prophylaxis

抗生物質療法	antibiotic therapy
後脊髄静脈	posterior spinal vein
後脊髄動脈	posterior spinal artery
後脊髄動脈血栓症	posterior spinal artery thrombosis, posterior spinal thrombosis
後正中溝	posterior median sulcus
口舌ジスキネジア	orolingual dyskinesia, buccolingual dyskinesia
抗セロトニン薬	antiserotonergic drug
抗線維素溶解	antifibrinolysis
抗線維素溶解物質(薬)	antifibrinolytic agent
抗線[維素]溶[解]療法	antifibrinolytic therapy
後前頭動脈	posterior frontal artery
梗塞	infarct, infarction
高速スピンエコー	fast spin echo
後側頭動脈	posterior temporal artery
後側方到達法(アプローチ)	posterolateral approach
後側方腰椎固定[術]	posterolateral lumbar fusion
高速フーリエ変換	fast Fourier transformation
高体温[症]	hyperthermia
交代性眼振	alternating nystagmus
後退性眼振	retraction nystagmus
交代性片麻痺	alternating hemiplegia
後大脳動脈	posterior cerebral artery (PCA)
後大脳動脈迂回節(P3)	posterior cerebral artery, ambient (P3) segment artery (P3)
後大脳動脈脚間節(P1)	posterior cerebral artery, interpeduncular segment (P1)
後大脳動脈狭窄[症]	posterior cerebral artery stenosis
後大脳動脈四丘体節(P4)	posterior cerebral artery, quadrigeminal segment (P4)
後大脳動脈大脳脚節(P2)	posterior cerebral artery, crucial (P2) segment (P2)
高炭酸ガス血[症]	hypercapnia
高炭酸[ガス]血[症]	hypercarbia
後中心溝動脈	artery of postcentral sulcus
高[張]食[塩水]	hypertonic saline

硬直	rigidity, rigor (L), stiffness
硬直性瞳孔	stiff pupil
交通性水頭症	communicating hydrocephalus
鉤てんかん	uncinate epilepsy
抗てんかん薬	antiepileptic [drug] (AED)
後天性免疫不全症候群	acquired immunodeficiency syndrome (AIDS)
後頭下開頭[術]	suboccipital craniotomy
後頭下三角	suboccipital triangle
後頭顆形成不全[症]	condylar hypoplasia
後頭下減圧[術]	suboccipital decompression
後頭下[骨切除]開頭[術]	suboccipital craniectomy
後頭下穿刺	suboccipital puncture
後頭頸椎固定装置	occipitocervical fixation device
後頭骨	occipital bone
後頭骨化	occipitalization
後頭骨化環椎癒合	occipitalization
後頭静脈洞	occipital sinus
喉頭神経	laryngeal nerve
後頭神経痛	occipital neuralgia
合同性半盲	congruous hemianop[s]ia
後頭脊椎	occipital vertebra
後頭頂動脈	posterior parietal artery
後頭点	opisthion
後頭動脈	occipital artery
喉頭反射	laryngeal reflex
後頭部経テント到達法(アプローチ)	occipital transtentorial approach
喉頭麻痺	laryngoparalysis, laryngoplegia
後頭葉	occipital lobe
行動療法	behavior therapy
後頭隆起	occipital bulge
喉頭攣縮	laryngospasm
口内乾燥[症]	xerostomia
後内側視床下部切裁術	posteromedial hypothalamotomy
後内側視床下部破壊術	posteromedial hypothalamotomy
後内側腹側核	nucleus ventrooralis posteromedialis (L) (VPM)

高ナトリウム血症	hypernatremia
硬軟膜炎	pachyleptomeningitis
膠肉腫	gliosarcoma
更年期症候群	climacteric syndrome
孔脳症	porencephaly (-lia), porencephalic cyst
孔脳〔症〕	spelencephaly
後脳梁周動脈	posterior pericallosal artery
抗パーキンソン病薬	antiparkinsonian drug
後発射	afterdischarge
広範性硬化症	diffuse sclerosis
広範性骨内皮腫	diffuse endothelioma of bone, Ewing sarcoma
広範性視床皮質投射系	diffuse thalamocortical projection system
広範性投射系	diffuse projection system
広範性脳腫脹	diffuse cerebral swelling (DCS)
広範性脳損傷	diffuse brain injury (DBI)
向反発作	adversive attack, adversive seizure
後鼻孔鼻茸	antrochoanal polyp
項〔部〕	nucha
項部硬直	nuchal rigidity, nuchal stiffness, stiff neck, stiffness of neck
口部ジスキネジア	oral dyskinesia
口部自動症	oral automatism
高プロラクチン血〔症〕	hyperprolactinemia
興奮性	excitability
興奮性シナプス後電位	excitatory postsynaptic potential (EPSP)
興奮性毒物	excitotoxin
後吻側腹側核	nucleus ventralis oralis posterior (L) (Vop)
興奮性アミノ酸	excitatory amino acid (EAA)
鉤ヘルニア	uncal herniation
後方減圧〔術〕	posterior decompression
後方経路腰椎椎体間固定〔術〕	posterior lumbar interbody fusion (PLIF)
後方視の研究	retrospective study
後方すべり〔症〕	retrolisthesis

合胞体栄養細胞性巨細胞	syncytiotrophoblastic giant cell (STGC)
合胞体栄養細胞性巨細胞を伴う ジャーミノーマ	germinoma with syncytiotrophoblastic giant cell
合胞体性髄膜腫	syncytial meningioma
後方到達法(アプローチ)	posterior approach
後方突進[現象]	retropulsion
鉤発作	uncinate attack, uncinata fit
硬膜	dura [mater] (L), pachymeninx
硬膜移植[片]	dural graft
硬膜エレベータ[-](梃子)	dural elevator
硬膜外圧	epidural pressure
硬膜外圧迫	extradural compression
硬膜外圧モニタリング(監視)	extradural pressure monitoring
硬膜外腔	epidural cavity, epidural space
硬膜外血液パッチ法	blood patch
硬膜外血腫	epidural hematoma (EDH), extradural hematoma
硬膜外刺激[術]	epidural stimulation
硬膜外出血	epidural bleeding, epidural hemorrhage, extradural hemorrhage
硬膜外腫瘍	epidural tumor, extradural tumor
硬膜外脊髄腫瘍	extradural spinal cord tumor
硬膜外線維増多症	epidural fibrosis
硬膜外造影[法]	epidurography
硬膜外蓄膿	extradural empyema
硬膜外注入	epidural infusion
硬膜外電極	epidural electrode
硬膜外膿瘍	epidural abscess, extradural abscess
硬膜外病変	epidural lesion
硬膜下液体貯留	subdural fluid collection
硬膜下腔	subdural space
硬膜下腔圧	subdural pressure
硬膜下[腔]腹腔シャント	subdural peritoneal shunt
硬膜拡張[症]	dural ectasia
硬膜下血腫	subdural hematoma (SDH)
硬膜下出血	subdural bleeding, subdural hemorrhage

硬膜下水腫	subdural effusion, subdural hydroma, subdural hygroma
硬膜下垂体動脈	meningohypophyseal artery
硬膜下穿刺	subdural tap
硬膜下蓄膿〔症〕	subdural empyema
硬膜下電極	subdural electrode
硬膜下ドレナージ(排液〔法〕)	subdural drainage
硬膜下膿瘍	subdural abscess
硬膜形成術	dural plasty
硬膜血管奇形	dural vascular anomaly
硬膜欠損修復	dural defect repair
硬膜静脈洞	dural sinus
硬膜静脈洞血栓症	dural venous sinus thrombosis
硬膜裾野徴候	dural tail sign
硬膜内髄外の	intradural extramedullary
硬膜転移	dural metastasis
硬膜動静脈奇形	dural arteriovenous malformation
硬膜動静脈シャント(瘻)	dural arteriovenous fistula (dAVF), dural arteriovenous shunt
硬膜動脈	meningeal artery
硬膜内血腫	intradural hematoma
硬膜内腫瘍	intradural tumor
硬膜内層炎	pachymeningitis interna 〈L〉
硬膜内膿瘍	intradural abscess
硬膜乳〔様〕突〔起〕瘻	dural-mastoid fistula
硬膜癒着	dural adhesion
硬膜輪	dural ring
硬膜瘻	dural fistula
後脈絡叢動脈	posterior choroidal artery (Pchor)
後迷路経S状洞到達法(アプローチ)	retrolabyrinthine transsigmoid approach
後迷路性難聴	retrocochlear deafness
肛門反射	anal reflex
絞扼性ニューロパチー	entrapment neuropathy
膠様質	substantia gelatinosa
抗利尿ホルモン	antidiuretic hormone (ADH), vasopressin

抗利尿ホルモン分泌異常症候群	syndrome of inappropriate secretion of antidiuretic hormone (SIADH)
抗リン脂質抗体症候群	antiphospholipid antibody syndrome (APS)
口輪筋反射	orbicularis oris reflex
交連	commissure
交連線維	commissural fiber
交連破壊術	commissurotomy
交連離断術	commissurotomy
コーティング	coating
コーネル健康調査指数	Cornell medical index (CMI)
古外套	archipallium
小型発作	minor seizure
語間代症	logoclonia
小刻み歩行	démarche à petits pas (F), marche à petits pas (F)
呼気終末陽圧	positive end-expiratory pressure (PEEP)
呼吸	respiration
呼吸器	respirator
呼吸窮迫症候群	respiratory distress syndrome
呼吸困難	dyspnea
呼吸中枢	respiratory center
呼吸低下	hypopnea
コクシジオイデス[真菌症]	coccidioidomycosis
黒質	substantia nigra (L) (SN)
黒質線条体系	nigrostriatal system
黒色芽腫	melanoblastoma
黒色腫	melanoma
黒色腫症	melanomatosis
黒色腫性髄膜腫	melanomatous meningioma
黒色症	melanosis
黒色表皮症	acanthosis nigricans
黒内障	amaurosis
コケイン症候群	Cockayne syndrome
固形腫瘍	solid tumor
虚血性ペナンブラ	ischemic penumbra

虚血耐性	ischemic tolerance
虚血耐性現象	ischemic tolerance
語健忘〔症〕	verbal amnesia, word amnesia
鼓索(神經)	chorda tympani
誤示	past pointing
固視眼振	fixation nystagmus
鼓室	tympanic cavity
鼓室隔膜	tympanic diaphragm
鼓室形成〔術〕	tympanoplasty
鼓室蓋	tegmen tympani<L>
腰膨大	lumbar enlargement
固縮	rigidity
コステン症候群	Costen syndrome
語想起	word recall
孤束核	nucleus solitarius<L>, Solitary nuclei
姑息〔的〕手術	palliative surgery
孤虫症	sparganosis
骨	bone
骨移植	bone graft
骨壊死	osteonecrosis
骨延長法	gradual distraction
骨格固定	skeletal immobilization
骨化後縦靱帯	ossified posterior longitudinal ligament (OPLL)
骨芽〔細胞〕腫	osteoblastoma
骨化〔症〕	ossification
骨鉗子	bone rongeur
骨棘	osteophyte, spur
骨棘症	osteophytosis
骨棘切除〔術〕	osteophylectomy
〔骨〕巨細胞腫	giant cell tumor [of bone]
骨形成	osteogenesis
骨形成性延長術	distraction osteogenesis
骨形成〔的〕開頭〔術〕	osteoplastic craniotomy
骨形成不全〔症〕	osteogenesis imperfecta
骨原性肉腫	osteogenic sarcoma
骨腫	osteoma

骨腫性髄膜腫	osteomatous meningioma
骨腫瘍	bone tumor
骨髄炎	osteomyelitis
骨髄芽細胞腫	myeloblastoma
骨髄由来リンパ球	bone marrow derived cell, B cell
骨性獅子(しし)顔貌	leontiasis ossea (L)
骨折	fracture
骨切除開頭[術]	craniectomy
骨粗しょう(鬆)症	osteoporosis
骨切除	osteotomy
骨端	epiphysis
骨伝導	bone conduction
骨軟骨症、骨端症	osteochondrosis
骨軟骨腫	osteochondroma
骨肉腫	osteosarcoma
骨嚢(のう)胞	bone cyst
骨半規管	semicircular canals of bony labyrinth
骨発生	osteogenesis
骨片	bone fragment, spicule
骨膜	periosteum
骨膜下腔	subperiosteal space
骨膜下血腫	subperiosteal hematoma
骨膜剥離子	rasparatory
骨[性]迷路	bony labyrinth
骨癒合[症]	synostosis
骨ろう	bone wax
古小脳	archicerebellum
固定	fixation, immobilization
固定器具使用手術	instrumentation surgery
固定姿勢保持困難	asterixis
固定[術]	fusion
固定瞳孔	fixed pupil
ゴナドトロピン	gonadotropin, gonadotropic hormone
孤発例	sporadic case
古皮質	archicortex
小人症	dwarfism
コブ症候群	Cobb syndrome

コプラー点	copular point
鼓膜	tympanic membrane
鼓膜硬化	tympanosclerosis
ゴム腫	gumma
呼名障害	dysnomia
語盲	word blindness
コラーゲン	collagen
孤立化静脈洞	isolated (dural) sinus
孤立[在]性線維性腫瘍	solitary fibrous tumor
孤立性中心管拡張症	isolated central canal dilatation
コリン作動[性]物質(薬)	cholinergic agent
コリン作用(作動)[性][の]	cholinergic
ゴーリン症候群	Gorlin syndrome
コリンズの法則	Collins' law
コルサコフ症候群	Korsakoff syndrome
コルドトミー	chordotomy
ゴルドン徴候	Gordon sign
コルポセファリー	colpocephaly
コレ・シカル症候	Collet-Sicard syndrome
コレステリン腫	cholesteatoma
コレステリン肉芽腫	cholesterol granuloma
コレステロール肉芽腫	cholesterol granuloma
コロイド嚢(のう)胞	colloid cyst
語漏	logorrhea
語聾(ろう)	word deafness
コロニー刺激因子	colony stimulating factor
混合型胚細胞腫瘍	mixed germ cell tumor
コンコルド体位	concorde position
混合失語[症]	mixed aphasia
混合腫瘍	mixed tumor
混合[神経]膠腫(グリオーマ)	mixed glioma
根神経炎	radiculoneuritis
根進入部	root entry zone
昏睡	coma
昏睡尺度	coma scale
昏睡前状態	precoma
ゴンダ反射	Gonda reflex

根治手術	radical surgery
根徴候	root sign
根出口部	root exit zone
コンピュータ画像再構成	computer reconstruction
コンピュータZ軸	computed Z-axis
コンピュータ断層撮影法	computed tomography (CT)
コンプライアンス	compliance
昏眠	sopor
「金平糖」様散在性小白斑	confetti skin lesions
昏迷	stupor

さ

サーモグラフィー	thermography
災害神経症	accident neurosis
最外側頸静脈孔經由アプローチ	extreme lateral transjugular approach
最外側後頭顆經由アプローチ	extreme lateral transcondylar approach
最外側後頭顆後方アプローチ	extreme lateral retrocondylar approach
最外側椎間関節突起經由アプローチ	extreme lateral transracial approach
再灌流障害	reperfusion injury
催奇形作用	teratogenic effect
再狭窄	restenosis
細菌感染[症]	bacterial infection
細菌性髄膜炎	bacterial meningitis
細菌性動脈瘤	bacterial aneurysm
細隙脳室	slit ventricle
細隙様脳室	slit-like ventricle
再建外科	reconstructive surgery
再建手術	reconstructive surgery
再出血	rebleeding
最小限意識状態	minimally conscious state (MCS)
再徐波化	re-build up
最少発育阻止濃度	minimum inhibitory concentration (MIC)
再生	regeneration
再生性出芽	regenerative sprouting
鰓性嚢胞	branchial cyst

サイダー瓶倒立症候群	inverted pop-bottle syndrome
最大値投影法	maximum intensity projection (MIP)
最大耐用量、最大耐用線量	maximum tolerated dose
裁断の脳葉切除[術]	tailored lobectomy
最大用量時ジスキネジア	peak-dose dyskinesia
最低値	nadir
細動脈硬化[症]	arteriosclerosis
サイトカイン	cytokine
サイトケラチン	cytokeratin
催吐反射	gag reflex
サイトメガロウイルス	cytomegalovirus
再内皮化	reendothelialization
再燃	recrudescence, relapse
嚢胞	branchial cyst
再発	recidivation, recurrence
再発性若年性慢性硬膜下血腫	relapsing juvenile chronic subdural hematoma
細胞移植[術]	cell transplantation
細胞移動	cell migration
細胞外マトリックス(基質)	extracellular matrix
細胞質	cytoplasm
細胞自滅	apoptosis
細胞性上衣腫	cellular ependymoma
細胞成長因子	cell growth factor
細胞成長解析	cell kinetics
細胞接着分子	cell adhesion molecule
細胞性免疫	cellular immunity
細胞切除	cytoreduction
細胞増殖	cell proliferation
細胞体内移植	cell implantation
細胞体内埋込み	cell implantation
細胞毒性	cytotoxicity
細胞毒性浮腫	cytotoxic edema
細胞培養	cell culture
細胞発生[過程]	cytogenesis
細胞分化	cell differentiation, cytodifferentiation

細網[細胞]肉腫	reticulosarcoma, reticulum-celi sarcoma
作業能[力]	ability to work
作業療法	occupational therapy (OT)
作業療法士	occupational therapist (OT)
索	column
錯語	paraphasia, jargon
錯行[症]	parapraxia
錯語症	jargonaphasia
酢酸セルロース 重合体	cellulose acetate polymer
錯視	visual illusion
錯書	paragraphia
柵状配列	palisade [arrangement], palisading
錯読	paralexia
錯発語	paralalia
詐病	malingering
錯味	parageugla
錯乱	confusion
錯乱状態	confusional state
作話[症]	confabulation, fabrication
鎖骨下動脈	subclavian artery
鎖骨下動脈盗血症候群	subclavian steal syndrome
坐骨神経	sciatic nerve
坐骨神経伸展試験	sciatic nerve stretch test
坐骨神経痛	sciatica, schialgia
鎖骨頭蓋形成不全[症]	cleidocranial dysostosis
砂腫	psammoma
砂腫性髄膜腫	psammomatous meningioma
砂腫体	psammoma body
挫傷	contusion, crush injury
挫傷性出血	contused hemorrhage
嘎声	hoarseness
作動薬	agonist
サドル状感覚消失	saddle anesthesia
錯覚	illusion
挫滅壊死組織除去[法]	debridement <F>, debridement

左右識別障害	left-right disorientation, right-left disorientation
左右分化	lateralization
サルコイドーシス	sarcoidosis
猿手	ape hand, simian hand
産科医の手	main d'accoucheur〈F〉
三角筋反射	deltoid reflex
三角頭蓋〔症〕	trigonocephalus(-ly)
三角部・後角不均衡拡張〔症〕	disproportionate atrio-occipital dilatation
散在性小白斑	confetti skin lesions
散在性脊髄炎	disseminated myelitis
三叉神経	trigeminal nerve
三叉神経核	nucleus nervi trigemini 〈L〉
三叉神経腔	Meckel cave, Meckel cavity
三叉神経根切断〔術〕	trigeminal rhizotomy
三叉神経鞘腫	trigeminal neurinoma
三叉神経〔脊髄核〕尾側亜核	subnucleus caudalis nervi trigemini〈L〉
三叉神経節	trigeminal ganglion
三叉神経節ブロック	Gasserian ganglion block
三叉神経動脈	trigeminal artery
三叉神経痛	tic douloureux 〈F〉, trigeminal neuralgia
三叉神経脳血管腫症	trigeminal encephalo[-]angiomatosis
三叉神経麻痺	trigeminal paralysis
三叉神経路切断〔術〕	trigeminal tractotomy
三次元原体照射	three dimensional conformal radiotherapy
三次元再構成	three-dimensional reconstruction
3次元ディジタルサブトラクション血管撮影法	3D digital subtraction angiography (3D DSA)
3次元CT血管撮影	3DCT angiography (3DCTA)
三支柱理論	three-column theory
三肢麻痺	triplegia
三重刺激試験	triple stimulation test
三相波	triphasic wave
酸素消費	oxygen consumption

酸素摂取率	oxygen extraction fraction (OEF)
酸素テント	oxygen tent
酸素不飽和[度]	oxygen desaturation
酸素[分]圧	oxygen tension
酸素マスク	oxygen mask
酸素療法	oxygen therapy
残存腫瘍再摘出術	salvage surgery
三徴	trias
山頂	culmen (L)
散瞳	mydriasis
三頭筋反射	triceps reflex
サンドスタチン	Sandostatin
残尿	residual urine
サンバースト像	sun-burst appearance
三分岐部	trifurcation
産瘤	caput succedaneum (L)

し

枝	ramus (L)
趾	toe
指圧痕	digital impression
シアノアクリレート系接着剤	NBCA (n-butyl-cyanoacrylate)
CA-CP線	CA-CP line
肢節運動失行	limb-kinetic apraxia
C線維	C fiber
シーソー眼振	seesaw nystagmus
シータ波	theta(u) wave
CTスキャン	CT scan
CT脊髄撮影法	computed tomography myelography, CT myelography
CT定位[的][脳]手術	CT stereotaxis(-xy)
CT脳槽造影[法]	CT cisternography
CT誘導定位吸引[術]	CT-guided stereotaxic aspiration
CT誘導定位吸引術	CT-guided stereotaxic aspiration surgery
CT誘導定位脳手術	CT-guided stereotactic surgery, CT-guided stereotaxic surgery

シートベルト損傷	seat belt injury
C波	C-wave
視運動性眼振パターン	optokinetic pattern
視運動性眼振パターン検査	optokinetic pattern (OKP) test
視運動性後眼振	optokinetic after-nystagmus (OKAN)
視運動性反射	optokinetic reflex
ジェファアソン骨折	Jefferson fracture
シェファー徴候	Schäffer sign
シェファー反射	Schäffer reflex
シェロング試験	Schellong test
耳炎性水頭症	otitic hydrocephalus
耳炎性髄膜炎	otitic meningitis
シカール・コレ症候群	Sicard-Collet syndrome
耳介眼瞼反射	auriculopalpebral reflex
自家移植	autotransplantation
視蓋脊髓路	tectospinal tract
耳介反射	auricular reflex
視覚	visual sense (sensation), sight, vision
視覚アナログ尺度	visual analogue scale (VAS)
視覚瞬目反射	optical blink reflex
視覚障害	visual disorder, visual disturbance
視覚消去現象	visual extinction
視覚性呼名	visual naming
視覚性失語	optic aphasia
視覚性失認	visual agnosia, optic agnosia
視覚性無関心	visual inattention
視覚性無視	visual inattention, visual neglect
視覚中枢	visual center
自覚的感覚	subjective sensation
視覚認知	visual perception
視覚皮質	visual cortex
視覚発作	visual seizure
視覚野	optic area, visual area
視覚誘発電位	visual evoked potential (VEP)
視覚誘発反応	visual evoked response (VER)
視覚路	visual pathway
自家血	autologous blood

自家骨	autologous bone
自家(己)骨移植[片]	autogenous (antologous) bone graft
耳管	auditory tube, Eustachian tube
弛緩	relaxation
弛緩性	flaccidity
弛緩性麻痺	flaccid paralysis
時間平均血流速度	time-averaged flow velocity (TAFV)
弛緩薬	relaxant
色覚	color sensation (sense), color vision
色覚異常	dyschromatopsia
色覚認知	color perception
磁気共鳴	magnetic resonance
磁気共鳴画像[法]	magnetic resonance imaging (MRI)
磁気共鳴血管造影[法]	magnetic resonance (MR) angiography
磁	(MRA)
気共鳴スペクトル	magnetic resonance spectrum (MRS)
磁気共鳴スペクトロスコピー	magnetic resonance spectroscopy (MRS)
色彩失認	color agnosia
磁気刺激[法]	magnetic stimulation
色視症	chromatopsia
色視野	color field
色弱	color weakness
色素酵母菌症	chromoblastomycosis
色知覚	color perception
識別感覚	discriminative sensation, epicritic sensation
色名呼称不能	color anomia
色盲	achromatopsia(-psy), color blindness
四丘体	corpora quadrigemina(L)
四丘体嚢	quadrigeminal cistern
子宮内頭蓋内手術	intrauterine intracranial surgery
磁気[利用]閉塞	magnetic occlusion
視空間失認	visual spatial agnosia
軸索	axon
軸索再生	axonal regeneration
軸索出芽	axonal sprouting
軸索損傷	axonal injury

軸索反射	axon reflex
軸索変性	axonal degeneration
軸索断裂(症)	axonotmesis
軸索輸送	axonal transport, axoplasmic transport
軸索流	axonal flow
軸性健忘	axial amnesia
軸性神経炎	axial neuritis
軸椎	axis
軸椎歯突起	dens axis (L), dens
シグナル伝達	signal transmission
軸方向像	axial view
シクロフォスファミド	cyclophosphamide
止血	hemostasis
止血帯, ターニケット	tourniquet
止血帯(ターニケット)試験	tourniquet test
試験	test
耳原性髄膜炎	otogenic meningitis
視交叉くも膜炎	chiasmal arachnoiditis, opticochiasmatic arachnoiditis
視交叉上核	suprachiasmatic nuclei
視交叉槽	chiasmatic cistern
視交叉卒中	chiasmal apoplexy
視交叉溝	chiasmatic groove
思考散乱	incoherence
自咬症	autophagia
自己(家)骨髓移植[術]	autologous bone marrow transplantation
[自己]固有感覚	proprioceptive sensation
[自己]固有受容器	proprioceptor
自己身体失認	autosomatoagnosis
自己身体認知	autosomatognosis
自己身体部位失認	autotopagnosia
篩骨胞	ethmoidal bulla
篩骨洞	ethmoid sinus
篩骨部もやもや血管	ethmoidal moyamoya vessels
篩骨漏斗	ethmoidal infundibulum
自己免疫疾患	autoimmune disease
視索	optic tract

示指	index [finger]
獅子(しし)顔貌	facies leontina <L>, leontiasis
指示試験	past-pointing test
[四肢]切断	amputation
四肢不全麻痺	quadripareisis
四肢麻痺	acroparalysis, quadriplegia, tetraplegia
磁石(マグネット)反応	magnet response
思春期早発症	precocious puberty, pubertas praecox <L>
視床	thalamus <L>
齒状回	dentate gyrus
[視床]外腹側核	ventrolateral nucleus (VL)
視床下核	subthalamic nucleus <L>, nucleus subthalamicus <L>
視床下核束	subthalamic fasciculus
齒状核	nucleus dentatus <L>, dentate nucleus
視床下束	subthalamic fasciculus
視床下部	hypothalamus <L>
視床下部移植	hypothalamus graft
視床下部過誤腫	hypothalamic hamartoma
視床下部下垂体系	hypothalamic hypophyseal system
視床下部下垂体門脈系	hypothalamo-hypophyseal portal system
視床下部腹内側部	ventromedial hypothalamus
事象関連電位	event-related potential (ERP)
糸状菌症	mucormycosis
視床血腫	thalamic hematoma
[視床]後外側腹側核	nucleus ventralis posterolateralis [thalami] <L>, posterolateral ventral nucleus [of thalamus] (VPL)
[視床]後内側腹側核	nucleus ventralis posteromedialis [thalami] <L>, posteromedial ventral nucleus [of thalamus] (VPM)
視床穿通動脈	thalamoperforating artery
視床髓板内核	intralaminar thalamic nuclei
視床膝状体動脈	thalamogeniculate artery
視床手	thalamic hand
視床出血	thalamic hemorrhage
視床腫瘍	thalamic tumor

視床症候群	thalamic syndrome
視床上部	epithalamus
矢状静脈洞	sagittal sinus
矢状静脈洞血栓症	sagittal [sinus] thrombosis
齒状靱帯	dentate ligament
視床性失語〔症〕	thalamic aphasia
視床前核	anterior thalamic nuclei
〔視床〕正中中心核	centre median Luys (F)
視床性認知症	thalamic dementia
視床正中中心核切裁(破壊)〔術〕	centromedian thalamotomy
視床切裁(破壊)術	thalamotomy
〔視床〕前核〔群〕	anterior nuclei (A)
視床線条体静脈	thalamostriate vein
〔視床〕前腹側核	ventral anterior nucleus (VA)
視床束(H1)	Forel H 1 bundle (H 1), thalamic fasciculus
〔視床〕束旁核	parafascicular nucleus (Pf)
矢状断	sagittal section
矢状断断層撮影	sagittal tomography
矢状断面	sagittal plane
〔視床〕中間腹側核	ventral intermediate nucleus (Vim)
視床枕	pulvinar [thalami] (L) (Pul)
視床枕核群	pulvinar nuclei
視床痛	thalamic pain
齒突起骨	os odontoideum (L)
齒〔状〕突起骨折	odontoid fracture
〔視床〕背内側核	nucleus mediodorsalis [thalami] (L), dorsomedial nucleus [of thalamus] (DM), Medial dorsal nucleus
視床破壊術	thalamotomy
〔視床〕腹側核〔群〕	nucleus (-lei) ventralis (-les) [thalami] (L), ventral nucleus [of thalamus]
〔視床〕腹側基底核〔群〕	nucleus (-lei) ventrobasalis (-les) [thalami] (L), ventrobasal complex [nuclei] [of thalamus] (VB)
視床腹側切裁術	subthalamotomy
視床腹側破壊術	subthalamotomy

矢状縫合	sagittal suture
矢状縫合[骨]癒合[症]	sagittal synostosis
自助具	self-help device
趾伸筋足底反応	extensor plantar response
視神経	optic nerve
視神経萎縮	optic atrophy
視神経炎	optic neuritis
視神経円板	optic disc (k)
視神経管	optic canal
視神経管骨折	optic canal fracture
視[神経]交叉	optic chiasm
視[神経]膠腫(グリオーマ)	optic glioma
視神経鞘髄膜腫	optic nerve sheath meningioma
視神経脊髄炎	neuromyelitis optica (L), Devic disease
視神経乳頭	optic disc (k), optic papilla
視神経乳頭炎	papillitis
指数弁	counting fingers
ジスエステジー	dysesthesia
ジスキネジア	dyskinesia
ジストニア(ジストニー)	dystonia
ジストロフィー	dystrophia (-phy)
シスプラチン	cisplatin (CDDP)
姿勢	posture, attitude
姿勢[感]覚	postural sense
視性眼瞼反射	visual palpebral reflex
自声強聴	autophony (-nia)
姿勢時振戦	postural tremor
耳性帯状疱疹	otic zoster
姿勢反射	postural reflex
姿勢偏位	postural deviation
視性めまい(眩暈)[感]	optic vertigo
肢節運動失調	limb ataxia
視[線]運動性眼振	optokinetic nystagmus (OKN)
自然回復	spontaneous recovery
自然退縮{腫瘍の}	spontaneous regression
刺創	penetrating wound, stab wound

持続[時間]	duration
持続性吸息	apneusis
持続性吸息呼吸	apneustic breathing, apneustic respiration
持続性振戦	persistent tremor
持続性部分てんかん	epilepsia partialis continua(L) (EPC)
持続性勃起[症]	priapism
持続脳室ドレナージ(排液[法])	continuous ventricular drainage(CVD)
耳側半盲	temporal hemianop[s]ia
支帯	retinaculum
下向き眼振	down[-]beat nystagmus
下半盲	inferior hemianop[s]ia
シタラビン	cytarabine {=Ara-C}
肢端異常感覚	acrodysesthesia, acroparesthesia
肢端感覚消失	acroanesthesia
肢端紅痛症	erythromelalgia
肢端チアノーゼ	acrocyanosis
肢端疼痛[症]	acrodynia, acromelalgia
肢端麻痺	acroparalysis
視知覚	visual perception
支柱骨移植	strut graft
失韻律	aprosody (-dia)
肢痛	melalgia
耳痛	otalgia
失音楽[症]	amusia
膝蓋間代	patellar clonus
膝蓋腱反射	knee jerk, patellar tendon reflex (PTR)
膝蓋[腱]反射	knee jerk reflex, patellar reflex
膝蓋上反射	suprapatellar reflex
失外套症候群	apallic syndrome
失外套状態	apallic state
膝[蓋]反射	knee jerk reflex
室間孔	foramen interventriculare(L), interventricular foramen, Monro foramen
疾患特定生存率	disease-specific survival (DSS)
失禁	incontinence, incontinentia
失計算[症]	acalculia, dyscalculia

失血	exsanguination
実験の腫瘍	experimental tumor
実験の脊髄外傷	experimental spinal cord injury
失見当識	disorientation
失行〔症〕	apraxia, dyspraxia
失語〔症〕	aphasia, dysphasia
失語発作	aphasic seizure
失算	acalculia
実質内圧	intraparenchymal pressure
実質内病変	intraparenchymal lesion
失書〔症〕	agraphia
失神	faint[ing], syncope
膝神経痛	geniculate neuralgia
失神発作	fainting attack (fit), syncopal attack
失声	aphonia
疾走てんかん	epilepsia cursiva (L)
疾走発作	running fit
室頂核	fastigial nucleus
失調性眼振	ataxic nystagmus
失調性歩行	ataxic gait
失読〔症〕	alexia, dyslexia
失認〔症〕	agnosia
疾病無関心	anosodiaphoria
失歩	abasia
悉無律	all or none (all-or-none) law
失明	blindness
失名詞	anomia
失名辞	anomia
失名辞失語〔症〕	anomic aphasia
失立	astasia
失立失歩	astasia-abasia
失立発作	astatic seizure
自動運動発作	automatic seizure
自動行為	automatic behavior
自動車事故	motor-vehicle accident
篩頭〔症〕	ethmocephaly
自動症	automatism

自動〔性〕膀胱	automatic bladder
自動調節	autoregulation
歯突起後方偽腫瘍	pseudotumor of retro-odontoid space
シナプス	synapse
シナプス間隙	synaptic cleft
シナプス形成	synaptogenesis
シナプス伝達	synaptic transmission
シナプトフィジン	synaptophysin
刺入経路	trajectory
シネMRI	cine MRI
自爆死	apoptosis, programmed cell death
自発運動性	motility
自発呼吸	spontaneous respiration
自発性運動活動	spontaneous motor activity
自発性眼振	spontaneous nystagmus
自発的運動練習	active exercise
篩板	cribriform plate
指標追跡検査	eye tracking test (ETT)
しびれ感	numbness
四分盲	quadrantic hemianop[s]ia, quadrant[an]opsia
自閉症	autism
嗜癖	addiction
脂肪移植〔片〕	fat graft
脂肪硝子変性	lipohyalinosis
脂肪腫	lipoma
脂肪腫症	lipomatosis
脂肪髄膜脊髄瘤	lipomeningomyelocele
脂肪髄膜瘤	lipomeningocele
脂肪性器ジストロフィー	adiposogenital dystrophy
脂肪性器異常栄養症	dystrophia adiposogenitalis 〈L〉
脂肪脊髄髄膜瘤	lipomyelomeningocele
視放線	optic radiation
脂肪塞栓症	fat embolism
脂肪肉芽腫	lipogranuloma
脂肪肉腫	liposarcoma
脂肪抑制法	fat suppression

死亡率	mortality [rate]
シミュレーション	simulation
嗜眠	lethargy
嗜眠性脳炎	lethargic encephalitis
耳鳴	tinnitus
ジメチルスルホキシド	dimethyl sulfoxide (DMSO)
シモンズ病	Simmonds disease
視野	visual field, field of vision
ジャーミノーマ	germinoma
シャイ・ドレーガー症候群	Shy-Drager syndrome (SDS)
斜角筋	scalenus
斜角筋切離[術]	scalenotomy
ジャクソン・マーチ	Jacksonian march
視野狭窄	constriction of visual field
しゃがみ(蹲踞)	squatting
尺屈	ulnar flexion
尺骨神経	ulnar nerve
尺骨神経管症候群	ulnar tunnel syndrome
弱視	amblyopia
ジャクソン試験	Jackson test
ジャクソンてんかん	Jacksonian epilepsy
灼熱感	ardo[u]r, burning sensation
灼熱痛	burning pain, causalgia
若年性一側上肢筋萎縮症	juvenile unilateral muscular atrophy
若年性星細胞腫	juvenile astrocytoma
若年性頭部外傷症候群	juvenile head trauma syndrome
若年性毛様性星細胞腫	juvenile pilocytic astrocytoma
視野計	perimeter
斜頸	torticollis, wryneck
瀉血	exsanguination
視野欠損	visual field defect
斜視	strabismus, squint, heterotropia
斜視性限振	strabismic nystagmus
斜台	clivus (L)
斜台[部]腫瘍	clival tumor
しゃっくり	singultus, hiccup, hiccough
斜頭[蓋][症]	plagiocephalus (-ly)

斜偏視	skew deviation
シャルコー動脈	Charcot artery
シャルコー3徴候	Charcot triad
シャルコー症候群	Charcot syndrome
シャルコー・マリー・トウス病	Charcot-Marie-Tooth disease
ジャルゴン	jargon
ジャルゴン失語〔症〕	jargonaphasia
シャント	shunt
シャント依存性	shunt-dependent
シャント合併症	shunt complication
シャント感染〔症〕	shunt infection
シャント機能不全	shunt dysfunction
シャント手術	shunt surgery
集学的治療	multidisciplinary therapy, multimodal therapy
周期性	periodicity
周期性一側てんかん様放電	periodic lateralized epileptiform discharge
周期性嘔吐〔症〕	cyclic〔al〕 vomiting
周期性四肢麻痺	periodic paralysis
周期性同期性放電	periodic synchronous discharge (PSD)
充血	hyperemia
銃剣状鉗子(ピンセット)(鑷子)	bayonet forceps(pincettes〈F〉)
縦骨折	longitudinal fracture
終糸	filum terminale 〈L〉
終糸脂肪腫	filar lipoma
終室	terminal ventricle
習慣性頭痛	chronic daily headache
収縮	contraction
収縮型	contractile type
重症筋無力症	myasthenia gravis 〈L〉(MG)
舟状頭蓋	boat skull
舟状頭〔蓋〕〔症〕	scaphocephalus(-ly)
重症頭部外傷	severe head injury
修正ランキンスケール	modified Rankin scale (mRS)
銃創	bullet wound, gunshot wound, missile wound

収束	convergence
終動脈	terminal artery
終脳	telencephalon
終板	lamina tenminalis 〈L〉
重複癌	double cancer
重複疼痛	double pain
重複脊髄	diplomylia
重複中大脳動脈	duplication of the middle cerebral artery, duplicated middle cerebral artery
周辺視野	peripheral visual field
[周辺]視野計	perimeter
周辺視野測定[法]	perimetry
終末位眼振	end-point nystagmus, end-position nystagmus
終末期	terminal stage
終末期医療	terminal (medical) care
終末呼吸陽圧	positive end-expiratory pressure (PEEP)
終末振戦	terminal tremor
週末頭痛	weekend headache
終末動脈	end-artery
羞明	photophobia
絨毛癌	choriocarcinoma, chorioepithelioma
絨毛上皮腫	chorioepithelioma, choriocarcinoma
絨毛性ゴナドトロピン	chorionic gonadotropin
自由誘導減衰	free induction decay (FID)
重粒子線治療	heavy particle-beam radiation therapy
重量[圧]覚消失	baragnosis
重量挙げ頭痛	weight-lifters headache
重量知覚	weight perception
重量認知	barognosis
粥[ジュク]腫	atheroma
粥状[動脈]硬化[症]	atherosclerosis
縮瞳	miosis
縮瞳薬	miotic
手根管症候群	carpal tunnel syndrome
手根関節	wrist joint
手指屈筋反射	finger flexor reflex

手指失認	finger agnosia
手術	surgery
手術手技(テクニク)	operative technique
手術体位	operative position
手術的照射[療法]	radiosurgery
手術的到達法(アプローチ)	operative approach
手術[の]タイミング	timing of surgery
手術用顕微鏡	operating microscope
樹状突起	dendrite
手掌把握反射	palmar grasp reflex
手掌反射	palmar reflex
数珠玉様所見	pearl and string sign
じゅず様	beads-like, beading
受精能	fertility
受胎能力	fertility
出血	hemorrhage
出血性壊死	hemorrhagic necrosis
出血性梗塞	hemorrhagic infarct, hemorrhagic infarction
出血性硬膜炎	hemorrhagic pachymeningitis
出血性硬膜内層炎	pachymeningitis interna haemorrhagica (L)
出血性脊髄炎	hemorrhagic myelitis
出血性素因	hemorrhagic diathesis
出血性卒中	hemorrhagic stroke
術後合併症	postoperative complication
術後感染[症]	postoperative infection
術後てんかん	postoperative epilepsy
術後難治性腰椎症候群	failed back syndrome
出生前治療	prenatal treatment
術中血管造影[法]	intraoperative angiography
術中早期破裂	premature rupture
術中モニタリング(監視)	intraoperative monitoring
手掌・口症候群	cheiro oral syndrome
受動運動	passive movement
主動筋	agonist
種痘後脳炎	postvaccinal encephalitis

手動弁	hand motion
シュトリュンペル現象	Strümpell phenomenon, tibial phenomenon
シュトルンペル脛骨現象	Strümpel tibialis phenomenon
シュミット症候群	Schmidt syndrome
シュモール結節	Schmorl's node (-ule)
腫瘍	tumo[u]r
腫瘍陰影	tumor shadow
腫瘍壊死因子	tumor necrosis factor (TNF)
受容器	receptor
腫瘍局在	tumor localization
腫瘍形成	oncogenesis, tumorigenesis
腫瘍血管	tumor vessel
腫瘍血管(脈管)形成因子	tumor angiogenesis factor
腫瘍再発	tumor recurrence
腫瘍細胞形質転換	oncocytic transformation
腫瘍周囲浮腫	peritumoral edema
腫瘍浸潤リンパ球	tumor infiltrating lymphocyte (TIL)
受容性失語[症]	receptive aphasia
腫瘍切除[術]	tumor excision
腫瘍造影像	tumor stain, tumor blush
主要組織適合遺伝子複合体	histocompatibility complex
受容体	receptor
腫瘍体積倍加時間	tumour volume doubling time
腫瘍内出血	intratumoral hemorrhage
腫瘍発生	oncogenesis
腫瘍辺縁部切除縁	marginal margin
腫瘍マーカー	tumor marker
腫瘍モデル	tumor model
シュワルツ・バートー症候群	Schwartz-Bartter syndrome
シュワン細胞	Schwann cell
シュワン細胞腫	schwannoma
シュワン細胞症	schwannosis
シュワン鞘	Schwann sheath
瞬間回転軸	instantaneous axis of rotation
[循環]血液[量]過多性血液希釈	hypervolemic hemodilution
順逆流交互運動	to-and-fro movement

純粹運動性失語〔症〕	pure motor aphasia
純粹運動性卒中	pure motor stroke
純粹運動性不全片麻痺	pure motor hemiparesis
純粹感覺性失語〔症〕	pure sensory aphasia
純粹感覺性卒中	pure sensory stroke
純粹言語啞	pure word dumbness
純粹言語聾(ろう)	pure word deafness
純粹語聾	pure word deafness
純粹失読〔症〕	pure alexia
準備電位	readiness potential
瞬目下顎現象	winking-jaw phenomenon
瞬目反射	wink reflex, blink[ing] reflex
上丘	superior colliculus
上衣	ependyma
上衣炎	ependymitis
上衣下巨細胞性星細胞腫	subependymal giant cell astrocytoma (SEGA)
上衣下結節	subependymal nodule
上衣下〔細胞〕腫	subependymoma
上衣芽〔細胞〕腫	ependymoblastoma
上衣下出血	subependymal hemorrhage
上衣下胚芽母組織	subependymal germinal matrix
上衣菊花状配列	ependymal rosette
上衣(グリア)囊(のう)胞	glioependymal cyst
上衣細管	ependymal tubule
上衣細胞	ependymal cells
上衣腫	ependymoma
上衣囊(のう)胞	ependymal cyst, glioependymal cyst
上衣ロゼット	ependymal rosette
上衣由来腫瘍	ependymal tumor
上咽頭癌	epipharyngeal carcinoma
漿液性髄膜炎	serous meningitis
小窩	lacuna 〈L〉
傷害	injury, wound, lesion
障害	injury, lesion
障害側	affected side
上顎骨顔面外傷	maxillofacial injury

小顎症	micrognathia
小窩状態	etat lacunaire (F), lacunar state
漿果状動脈瘤	berry aneurysm
小窩性梗塞	lacunar infarction
小窩性卒中	lacunar stroke
松果腺	pineal gland
松果体	pineal body
松果体芽[細胞]腫	pineoblastoma
松果体陥凹	pineal recess
松果体細胞	pineocyte
松果体細胞腫	pineocytoma
松果体実質細胞腫	pineal parenchymal tumor
松果体腫	pinealoma
松果体石灰化	pineal calcification
松果体嚢(のう)胞	pineal cyst
松果体部	pineal region
松果体[部]腫瘍	pineal [region] tumor
松果体上陥凹	suprapineal recess
床下動脈瘤	infraclinoid aneurysm, subclinoid aneurysm
上眼窩裂症候群	superior orbital fissure syndrome
小眼球[症]	microphthalmus
上眼瞼向眼振	up-beat nystagmus
上眼瞼後退症	upper lid retraction
上眼静脈	superior ophthalmic vein (SOV)
消去現象	extinction phenomenon
上頸神経節	superior cervical ganglion
上下垂体動脈	superior hypophyseal artery
症候	signs and symptoms, symptom and sign
上行咽頭動脈	ascending pharyngeal artery
症候群性頭蓋骨癒合[症]	syndromic craniosynostosis
小膠細胞	microglia
小膠細胞症	microgliosis
上交叉性片麻痺	superior alternating hemiplegia
上甲状腺動脈	superior thyroid artery
症候性血管攣縮	symptomatic vasospasm
上行[性神経]路	ascending tract

上行性脊髄炎	ascending myelitis
症候性てんかん	symptomatic epilepsy
上行性テント[切痕]ヘルニア	upward tentorial herniation, ascending tentorial herniation
症候性脳内出血	symptomatic intracerebral hemorrhage
上行性麻痺	ascending paralysis
上行性網様体賦活系	ascending reticular activating system (ARAS)
症候発現域	eloquent area
症候非発現域	silent area
上鼓室	attic
小指	little finger
上肢	upper extremity, upper limb
小視症	micropsia
小字症	micrographia
上矢状静脈洞	superior sagittal sinus
上矢状洞血栓症	superior sagittal sinus thrombosis
常磁性造影[剤]増強	paramagnetic contrast enhancement
硝子体下出血	subhyaloid hemorrhage
硝子体切除[術]	vitrectomy
小指離れ徴候	finger escape sign
上小脳テント下到達法(アプローチ)	supracerebellar infratentorial approach
上小脳動脈	superior cerebellar artery (SCA)
上小脳動脈症候群	superior cerebellar artery syndrome
照射	irradiation
症状	symptom
小脊髄症	micromyelia
常染色体	autosome
常染色体優性遺伝	autosomal dominant inheritance
常染色体劣性遺伝	autosomal recessive inheritance
小泉門	posterior fontanel[le]
小多脳回[症]	micropolygyria
上虫部静脈	superior vermian vein
焦点	focus
焦点性てんかん	focal epilepsy
焦点性発作	focal seizure
情動	affect, emotion

小頭[蓋][症]	microcephaly (-lia or -us), micr[o]encephaly (-lia or -us)
情動失禁	emotional incontinence
小頭症	microcephalus, microcephaly (-lia)
情動障害	affective disorder, emotional disturbance
情動性てんかん	affect epilepsy
衝突外傷	impact injury
床突起下動脈瘤	infraclinoid aneurysm, subclinoid aneurysm
床突起上動脈瘤	supraclinoid aneurysm
床突起[部]・傍床突起[部]動脈瘤	clinoid/paraclinoid aneurysm
衝突腫瘍	collision tumor
小児虐待	child abuse
小児欠神てんかん	childhood absence epilepsy, pyk(c)nolesy
小児腫瘍	pediatric tumor
小児神経学	pediatric neurology
小児脳神経外科[学]	pediatric neurosurgery
小脳	cerebellum
小脳圧迫円錐	cerebellar pressure cone
小脳萎縮[症]	cerebellar atrophy
小脳炎	cerebellitis
小脳延髄槽	cerebellomedullary cistern
小脳回	microgyrus
小脳回症	microgyria
小脳核	cerebellar nuclei
小脳脚	cerebellar peduncles
小脳鎌	falx cerebelli(L), cerebellar falx
小脳奇形	cerebellar malformation
小脳橋角[部]	cerebellopontine (CP) angle
小脳橋角[部]腫瘍	cerebellopontine angle tumor
小脳橋陥凹	cerebellopontine recess
小脳形成不全[症]	cerebellar hypoplasia
小脳結合腕	brachium conjunctivum(L)
小脳梗塞	cerebellar infarction
小脳刺激[術]	cerebellar stimulation
小脳視床路	cerebellothalamic tract

小脳出血	cerebellar hemorrhage
小脳小脳回〔症〕	cerebellar microgyria
小脳症状	cerebellar sign
小脳〔髄〕症	micr[o]ncephaly (-lia or -us)
小脳性運動失調〔症〕	cerebellar ataxia
小脳性眼振	cerebellar nystagmus
小脳性測定異常	cerebellar dysmetria
小脳性歩行	cerebellar gait
小脳性発作	cerebellar fit
小脳性無言〔症〕	cerebellar mutism
小脳赤核路	cerebellorubral tract
小脳虫部	cerebellar vermis
〔小脳〕中心小葉	central lobule
〔小脳〕虫部	vermis
〔小脳〕虫部奇形	vermis malformation
〔小脳〕虫部症候群	vermis syndrome
小脳虫部無形成	agenesis of vermis
〔小脳〕テント	tentorium [cerebelli] 〈L〉, cerebellar tentorium
小脳半球	cerebellar hemisphere
小脳皮質	cerebellar cortex
小脳変性〔症〕	cerebellar degeneration
小脳扁桃ヘルニア	tonsillar herniation, cerebellar tonsillar herniation, foraminal herniation
小脳無形成	cerebellar agenesis
上皮細胞	epithelial cell
上皮成長因子	epidermal growth factor (EGF)
消費性凝固障害	consumption coagulopathy
上皮嚢(のう)胞	epithelial cyst
上皮膜抗原	epithelial membrane antigen (EMA)
小舞蹈病	chorea minor
小疱	bleb
小胞体	endoplasmic reticulum (ER)
上方注視麻痺	upward gaze palsy
情報伝達	signal transmission
小発作	petit mal seizure, petit mal 〈F〉
小発作てんかん	petit mal epilepsy

静脈圧亢進	venous hypertension
静脈移植	vein graft
静脈運動神経	venomotor nerve
静脈角	venous angle
静脈灌流	venous return
静脈奇形	venous malformation
静脈空気塞栓症	venous air embolism
静脈血栓症	phlebothrombosis, venous thrombosis
静脈雑音	venous hum
静脈性血管腫	venous angioma
静脈性梗塞	venous infarction
静脈造影図(像)	venogram
静脈造影[法]	phlebography, venography
静脈塞栓症	venous embolism
静脈洞	venous sinus
静脈洞炎	sinu[s]itis
静脈洞血栓症	sinus thrombosis
静脈洞交会	confluence sinuum (L), torcular herophili, confluence of sinuses
[静脈]導出	drainage
静脈ドレナージ	venous drainage
静脈波	venogram
静脈波描画[法]	phlebography, venography
静脈保存	vein preservation
静脈瘤	varicose vein, varix
上腕挙上ストレステスト	elevated arm stress test (EAST)
[上腕]二頭筋反射	biceps jerk, biceps reflex
初期叫声	initial cry
初期脳卒中	incipient stroke, impending stroke
触[感]覚	tactile sensation (sense), touch sensation
褥創	bed sore, decubitus, decubitus ulcer, pressure sore
燭台動脈	candelabra arteries
燭台動脈徴候	Kandelabrazeichen (G)
食道造影法	esophagography
植物状態	vegetative state
植物神経系	vegetative nervous system

植物性機能	vegetative function
食欲異常亢進	bulimia
書痙	writer's cramp
書字過多[症]	hypergraphia
書字困難	dysgraphia
書字試験	writing test
書字障害	dysgraphia, writing disturbance
書字反復	pali[n]graphia
常染色体劣性若年性パーキンソニズム	autosomal recessive juvenile parkinsonism (AR-JP)
女性化乳房	gynecomastia
触覚消去現象	tactile extinction
触覚消失[症]	atactilia
触覚性無関心	tactile inattention
触覚性無視	tactile inattention
除脳	decerebration
除脳硬直	decerebrate rigidity
除脳姿勢	decerebrate posture
徐波化	build-up
徐波睡眠期継続性棘徐波てんかん	epilepsy with continuous spike-waves during slow sleep
除皮質	decortication
除皮質硬直	decorticate rigidity
除皮質姿勢	decorticate posture
初老期認知症	presenile dementia
シラー・デュバル小体	Schiller-Duval body
シリコン管(チューブ)	silastic tube
自律呼吸	autonomous breathing
自立障害	self-care deficit
自律神経	autonomic nerve
自律神経異常症	dysautonomia
自律神経過緊張反射	autonomic hypertonic reflex
自律神経機能	autonomic function
自律神経機能異常	autonomic dysfunction
自律神経系	autonomic nervous system (ANS)
自律神経失調[症]	autonomic imbalance
自律神経障害	autonomic disturbance

自律〔神経〕反射	autonomic reflex
自律神経不全	autonomic failure
自律神経発作	autonomic seizure
自律性	autonomy
自律性膀胱	autonomous bladder
視力	visual acuity, sight, vision
視力喪失	visual loss
シルビウス角	sylvian angle
シルビウス三角	sylvian triangle
シルビウス水道	sylvian aqueduct
シルビウス線	sylvian line
シルビウス槽	sylvian cistern
〔シルビウス〕中脳水道	aqueduct [of Sylvius]
シルビウス点	sylvian point
シルビウス裂〔溝〕	sylvian fissure
シルビウス〔裂〕静脈	sylvian vein
シルビウス裂髄膜腫	sylvian fissure meningioma
シレンジタイト	cilengitide
耳漏	otorrhea
脂漏〔症〕	seborrhea
人為的昇圧	induced hypertension
心因性頭痛	psychogenic headache
心因性反応	psychogenic reaction
侵害刺激	nociceptive stimulation, noxious stimulus
侵害受容性疼痛	nociceptive pain
侵害特異(性)ニューロン、特異性侵害受容ニューロン(ペインクリック)	nociceptive specific neuron
侵害反射	nociceptive reflex
新芽形成	sprouting
新規(の)	de novo(L)
心気症	hypochondria[sis]
心気状態	hypochondria[sis]
伸筋	extensor [muscle]
真菌	fungus
真菌感染〔症〕	fungal infection
真菌症	mycosis

真菌性髄膜炎	fungal meningitis
真菌性動脈瘤	fungal aneurysm, mycotic aneurysm
伸筋反射	extensor reflex
シングルフォトン断層撮影[法](スペクト)	single photon emission computed tomography (SPECT)
神経圧迫[症]	nerve compression
神経圧迫症候群	nerve compression syndrome
神経移植[術]	nerve transplantation
神経移植[片]	nerve graft
神経移植[法]	nerve grafting
神経因性膀胱	neurogenic bladder
神経インパルス	nerve impulse
神経ウイルス	neurovirus
神経栄養因子	neurotrophic factor
神経栄養性萎縮	neurotrophic atrophy
神経疫学	neuroepidemiology
神経炎	neuritis
神経外傷	nerve injury, neurotrauma
神経外傷学	neurotraumatology
神経外胚葉	neuroectoderm
神経外胚葉性腫瘍	neuroectodermal tumor
神経外胚葉性嚢(のう)胞	neuroectodermal cyst
神経解剖学	neuroanatomy
神経化学	neurochemistry
神経科学	neuroscience
神経学	neurology
神経学者	neurologist
神経学的悪化	neurological deterioration
神経学的診察[法]	neurologic[al] examination
神経芽[細胞]腫	neuroblastoma
神経下垂体	neurohypophysis
神経可塑性	neural plasticity
神経幹	nerve trunk
神経管	neural canal, neural tube
神経眼科学	neuro-ophthalmology
神経管形成	neurulation
神経管閉鎖障害	neural tube defect (NTD)

神経救急	neurological emergencies
神経筋疾患	neuromuscular disease
神経筋単位	neuromuscular unit (NMU)
神経形成〔術〕	neuroplasty
神経血管圧迫	neurovascular compression
神経血管減圧〔術〕	neurovascular decompression
神経血管減荷〔術〕	neurovascular decompression
神経減圧〔術〕	nerve decompression
神経原性筋萎縮	neurogenic muscle (muscular) atrophy
神経原性筋放電	neurogenic discharge
神経原性ショック	neurogenic shock
神経原性跛行	neurogenic claudication
神経膠結節	glial nodule
〔神経〕膠原線維性酸性蛋白	glial fibrillary acidic protein (GFAP)
〔神経〕膠細胞	glia, glia cell, neuroglia
神経膠細胞	neuroglia
〔神経〕膠〔細胞性〕腫〔瘍〕	glial tumor
〔神経〕膠細胞性分化	glial differentiation
神経膠腫	glioma
〔神経〕膠腫症	gliomatosis
神経膠症	gliosis
神経向性ウイルス	neurotropic virus
神経膠線維	glial fibril, gliofibril
神経膠線維症	glial fibril: {=gliofibril}
神経膠増殖	glial proliferation
神経行動〔学〕の転帰	neurobehavioral outcome
神経膠瘢痕	glial scar
神経絞扼	nerve entrapment
神経根	nerve root, radix 〈L〉
神経根炎	radiculitis
神経根症	radiculopathy
神経根症状	radicular symptom
神経根静脈	radicular vein
神経根神経叢損傷	root and plexus injury
〔神経〕根進入部	root entry zone
神経根スリーブ	root sleeve
神経根脊髄症	radiculomyelopathy

神経根脊髄動脈	radiculomedullary artery
神経根切断[術]	radicectomy, rhizotomy
神経根造影[法]	radiculography
[神経]根徴候	root sign
神経根痛	radiculalgia, radicular pain, root pain
[神経]根出口部	root exit zone
神経根動脈	radicular artery
神経根ニューロパチー	radicular neuropathy, radiculoneuropathy
神経根剥離[術]	rhizolysis
神経根引抜き損傷	root avulsion [injury]
神経細糸	neurofilament
[神経]再支配	reinnervation
神経再生	nerve regeneration, neuronal regeneration
神経細胞	nerve cell, neurocyte, neuron
神経細胞系腫瘍	neuronal tumor
神経細胞腫	neurocytoma
神経耳科学	neuro-otology
神経弛緩	neurolysis
神経弛緩物質(薬)	neuroleptic agent
神経弛緩薬	neuroleptic
神経刺激[法]	nerve stimulation
神経疾患集中治療室	neurological care unit (NCU)
神経支配	innervation
神経支配喪失	denervation
神経腫	neuroma
神経周囲炎	perineuritis
神経周膜	perineurium
神経終末球	end-bulb
神経腫症	neuromatosis
神経腫瘍	nerve tumor
神経腫瘍学	neuro-oncology
神経症	neurosis
神経障害	neuropathy
神経鞘腫	nerve-sheath tumor, neurinoma, schwannoma
神経鞘剥離	neurolysis

神経上膜縫合	epineurial
神経上皮	neurothelium
神経上皮腫	neuroepithelioma
神経上皮性腫瘍	neuroepithelial tumor
神経上皮性嚢(のう)胞	neuroepithelial cyst
神経上膜	epineurium
神経上膜修復	epineurial repair
神経ショック	neural shock
[神経]進入部	entry zone
神経心理学	neuropsychology
神経心理学的検査	neuropsychometrics
神経精神医学	neuropsychiatry
神経精神病質	neuropsychopathy
神経精神薬理学	neuropsychopharmacology
神経成長因子	nerve growth factor (NGF)
神経生理学	neurophysiology
神経脊髄炎	neuromyelitis
神経節	ganglion, neuroganglion
神経節芽細胞腫	ganglioblastoma
神経節芽腫	ganglioneuroblastoma
神経節細胞	ganglion cell
神経節細胞腫	gangliocytoma
神経節腫	ganglioma, ganglioneuroma, neuroganglioma
神経節[神経]膠腫(グリオーマ)	ganglioglioma
神経節神経細胞腫	ganglioneurocytoma
神経節切除[術]	ganglionectomy
神経切断[術]	neur[ectomy], neurotomy
神経節嚢(のう)胞	ganglion cyst
神経線維	nerve fiber
神経線維腫	neurofibroma
神経線維腫症	neurofibromatosis
神経線維鞘	neurilemma, neurolemma
神経[線維]鞘腫	neurilemma
神経線維束	nerve fascicle
神経線維肉腫	neurofibrosarcoma
神経造影[法]	neurography

神経腫性象皮病	elephantiasis neuromatosa
神経組織学	neurohistology
神経組織崩壊	neurolysis
神経損傷	nerve injury
神経脱落症状	neurological deficit
神経断裂(症)	neurotmesis
神経腸管	neurenteric canal
神経腸[管]嚢(のう)胞	neurenteric cyst
神経痛	neuralgia, neurodynia
神経痛性筋萎縮症	neuralgic amyotrophic
神経堤	neural crest
神経電図検査[法]	electroneurography
神経伝達物質	neurotransmitter
神経伝導試験	nerve conduction study
神経伝導速度	nerve conduction velocity (NCV)
神経同種移植	nerve allograft
神経特異エノラーゼ	neuron specific enolase (NSE)
深頸動脈	deep cervical artery
神経内科医	neurologist
神経内科学	neurology
神経内視鏡	neuroendoscope
神経内鞘	endoneurium
神経内分泌学	neuroendocrinology
神経肉腫	neurosarcoma
神経嚢(のう)胞	neural cyst
神経剥離[術]	neurolysis
神経発生	neurogenesis
神経板	neural placode, neural plate
神経皮膚黒色症	neurocutaneous melanosis
神経皮膚症候群	neurocutaneous syndrome
神経病理学	neuropathology
神経疲労	neurolysis
神経フィラメント	neurofilament
神経プラコード	neural placode
神経吻合[術]	nerve anastomosis
神経分泌	neurosecretion
神経変性	nerve degeneration

神經縫合	nerve suture
神經縫合[術]	neurorrhaphy
神經放射線学	neuroradiology
神經麻醉学	neuroanesthesiology
神經薬理学	neuropharmacology
心原性脳塞栓症	cardiogenic cerebral embolism
進行	progression
信号強度	signal intensity
人工血管	artificial blood vessel
人工呼吸	artificial respiration
人工呼吸器脳	respirator brain
人工神経器官	neural prosthesis
信号雑音比	signal/noise ratio
進行性核上性麻痺	progressive supranuclear palsy (PSP)
進行性筋萎縮症	progressive muscular dystrophy
進行性骨折	enlarging fracture, growing fracture
進行性神経性筋萎縮症	progressive neural muscular atrophy
進行性水頭症	progressive hydrocephalus
進行性頭蓋[骨]骨折	enlarging skull fracture, growing skull fracture
進行性多巣性白質脳症	progressive multifocal leukoencephalopathy (PML)
進行性肥厚性間質性神経炎	progressive hypertrophic interstitial neuropathy
人工椎間板	artificial disc
進行脳卒中	advancing stroke, progressive stroke
深昏睡	deep coma
深在痛	deep-seated pain
侵襲	invasion
真珠腫	cholesteatoma
真珠[状]腫[瘍]	pearly tumor
浸出[液]	effusion
浸潤	infiltration, invasion
浸潤性星細胞腫	infiltrating astrocytoma
針状骨	spicule
心身医学	psychosomatic medicine
心身症	psychosomatic disease

新生児	neonate
新生児髄膜炎	neonatal meningitis
新生児頭蓋内出血	neonatal intracranial hemorrhage
新生児脳室内出血	neonatal intraventricular hemorrhage
真性てんかん	genuine epilepsy
新生膜	neomembrane
真性ロゼット	true rosettes
振戦	tremor
振戦せん(譫)妄	delirium tremens (L)
振戦麻痺	paralysis agitans (L), shaking palsy
振戦様運動	tremulous movement
心臓横紋筋腫	cardiac rhabdomyoma
心臓粘液腫	cardiac myxoma
深側頭動脈	deep temporal artery
靱帯骨棘[形成]	syndesmophyte
身体失認	asomatognosis, somato-agnosia
身体像	body image
身体(部位)失認	asomatognosia
診断基準	diagnostic criteria
診断手技	diagnostic procedure
診断手順	diagnostic procedure
診断法	diagnostic procedure
診断用画像	diagnostic imaging
シンチ脳造影[法]	scintiencephalography
深中大脳静脈	deep middle cerebral vein
伸長細胞性上衣腫	tanycytic ependymoma
伸張反射	stretch reflex
心停止	cardiac arrest
深低体温	deep hypothermia
進(伸)展	extension
伸展外傷	stretch injury
伸展拘縮	extension contracture
伸展反射	extension reflex
振盪(とう)	concussion
浸透圧	osmotic pressure
浸透圧剤	osmotic agent
浸透圧受容器	osmoreceptor

振動〔感〕覚	pallesthesia, vibratory sensibility (sense)
振動〔感〕覚消失	apallesthesia, pallanesthesia
親動脈	parent artery
心肺管理	cardiopulmonary control
心肺蘇生〔法〕	cardiopulmonary resuscitation
新皮質	neocortex 〈L〉
深部感覚	deep sensation
深部感覚過敏	bathyhyperesthesia
深部感覚消失	bathyanesthesia
深部感覚鈍麻	bathyhypesthesia
振幅	amplitude
深頸動脈	deep cervical artery
深部腱反射	deep tendon reflex (DTR)
深部静脈血栓症	deep vein thrombosis (DVT)
シンプソン・グレード	Simpson grade
深部痛	deep pain
深部痛覚	deep pain sense
深部電極	depth electrode
深部脳波記録	deep brain EEG recording
深部反射	deep reflex
深部腹壁反射	deep abdominal reflex
心房性ナトリウム利尿ペプチド	atrial natriuretic peptide
心〔理〕的外傷後ストレス障害	posttraumatic stress disorder (PTSD)
人類学的基線	anthropological basal line, Reid base line

す

随意運動	voluntary movement
随意筋	voluntary muscle
随意排尿	voluntary micturition
髄液	cerebrospinal fluid (CSF)
髄液細胞增多	pleocytosis
髄液シャント	cerebrospinal fluid shunt
髄液漏	liquorrhea
髄外脊髄腫瘍	extramedullary spinal cord tumor
髄外嚢(のう)胞	extra-axial cyst

髄核	nucleus pulposus (L)
髄核ヘルニア	herniated nucleus pulposus
髄芽腫	medulloblastoma
髄筋芽[細胞]腫	medullomyoblastoma
髄腔内注入[法]	intrathecal injection
髄腔内モルフィン[投与]	intrathecal morphine
髄腔内薬剤注入	intrathecal drug infusion
髄質静脈形成異常	medullary venous malformation
水腫	hydroma, hygroma
髄鞘	myelin, myelin sheath
髄鞘形成	myelin[iz]ation
髄鞘形成異常	dysmyelination
髄上皮腫	medulloepithelioma
髄鞘崩壊	myelinolysis
水髄症	hydromyelia
水[脊]髄空洞症	hydrosyringomyelia, syringomyelia
水素クリアランス	hydrogen clearance
錐体	pyramis
錐体外路[運動]系	extrapyramidal [motor] system
錐体外路系	extrapyramidal system
錐体外路系疾患	extrapyramidal disease
錐体外路徴候	extrapyramidal sign
錐体交叉	pyramidal decussation
錐体細胞	pyramidal cell
錐体切除[術]	petrosectomy
錐体尖	petrous apex
錐体前索路	anterior corticospinal tract
錐体尖端炎	apicitis
錐体斜台[部]髄膜腫	petro-clival meningioma
錐体[状]ニューロン	pyramidal neuron
錐体静脈	petrosal vein
錐体蝶形骨症候群	petrosphenoidal syndrome
錐体乳突孔	petromastoid foramen
錐体部内頸動脈瘤	petrous carotid aneurysm
錐体隆起	pyramidal eminence
錐体路	pyramidal tract (PT)
錐体路徴候	pyramidal [tract] sign

錐体路ニューロン	pyramidal tract neuron (PTN)
錐体路病変	pyramidal tract lesion
垂直性眼振	vertical nystagmus
吸いつき反射	sucking reflex
水頭症	hydrocephalus (-ly)
髄内偽性嚢(のう)胞	intramedullary pseudocyst
髄内空洞形成	intramedullary cavitation
髄内出血	intramedullary hemorrhage
髄内腫瘍	intramedullary tumor
髄内静脈	intramedullary vein
髄内嚢(のう)胞	intramedullary cyst
髄内病変	intramedullary lesion
水脳症	hydrocephaly
随伴陰性変動	contingent negative variation (CNV)
髄板内核	intralaminar nuclei
水平性眼振	horizontal nystagmus, lateral nystagmus
水平性半盲	altitudinal hemianop[s]ia, altitudinopsia, horizontal hemianop[s]ia
水平断	horizontal section
水平裂	horizontal fissure
水泡状骨変化	blistering
水疱性甲介	concha bullosa (L)
髄膜	meninx
髄膜炎	meningitis
髄膜炎菌性髄膜炎	meningococcal meningitis
髄膜炎性叫声	meningeal cry
髄膜下垂体動脈幹	meningohypophyseal trunk
髄膜癌腫症	meningeal carcinomatosis
髄膜血管腫症	meningioangiomatosis
髄膜細胞性髄膜腫	meningothelial meningioma
髄膜刺激症候	meningeal irritation
髄膜腫	meningioma
髄膜腫症	meningiomatosis
髄膜腫瘍	meningeal tumor
髄膜症	meningism
髄膜〔神経〕膠腫症	meningeal gliomatosis
髄膜神経根炎	meningoradiculitis

髄膜脊髄炎	meningomyelitis
髄膜脊髄脳炎	meningomyeloencephalitis
髄膜脊髄嚢(のう)胞瘤	meningomyelocystocele
髄膜脊髄瘤	meningomyelocele
髄膜徴候	meningeal sign
髄膜肉腫	meningeal sarcoma, meningosarcoma
髄膜脳炎	meningoencephalitis
髄膜脳脊髄炎	meningoencephalomyelitis
髄膜脳嚢(のう)瘤	meningoencephalocystocele
髄膜脳癬痕	meningocerebral cicatrix
髄膜嚢(のう)胞	meningeal cyst
髄膜脳瘤	meningoencephalocele
髄膜縫合[術]	meningeorrhaphy
髄膜瘤	meningocele
睡眠	sleep
睡眠時頭痛	sleep-related headache
睡眠時無呼吸	sleep[-induced] apnea
睡眠[時]無呼吸症候群	sleep apnea syndrome
睡眠障害	sleep disorder
睡眠潜時	sleep latency
睡眠段階	sleep stage
水無脳症	hydranencephaly
スーパーオキシサイドジスムターゼ	superoxide dismutase (SOD)
頭蓋	cranium ズガイをみよ
頭蓋咽頭管	ductus craniopharyngeus
頭蓋咽頭腫	craniopharyngioma
頭蓋円蓋骨折	skull vault fracture
頭蓋円蓋部	cranial vault
頭蓋円蓋部もやもや	vault moyamoya
頭蓋窩	cranial fossa
頭蓋外腫瘍	epicranial tumor
頭蓋外傷	skull injury
頭蓋外・頭蓋内[血管]吻合[術]	EC-IC anastomosis
頭蓋外・頭蓋内バイパス[術]	extracranial-intracranial (EC-IC) bypass [operation]
頭蓋学	craniology
頭蓋拡張[術]	skull expansion

頭蓋冠	calvaria
頭蓋陥凹骨折	depressed skull fracture
頭蓋陥没骨折	depressed skull fracture
頭蓋顔面異常	craniofacial anomaly
頭蓋顔面外傷	craniofacial trauma
頭蓋顔面〔骨〕形成不全〔症〕	craniofacial dysostosis (dysplasia)
頭蓋顔面手術	craniofacial surgery
頭蓋顔面痛	craniofacial pain
頭蓋局所解剖学	craniotopography
頭蓋腔	cranial cavity (space)
頭蓋形成〔術〕	cranioplasty
頭蓋計測点	craniometric point
頭蓋計測〔法〕	craniometry
頭蓋頸椎移行部	craniocervical junction
頭蓋頸椎接合部	craniocervical junction
頭蓋頸椎接合部異常	craniocervical anomaly
頭蓋結合体	craniopagus
頭蓋欠損	cranial defect, skull defect
頭蓋骨頂硬膜外血腫	vertex epidural hematoma
頭蓋牽引器	skull tong
頭蓋骨	cranial bone
頭蓋〔骨〕	skull
頭蓋〔骨〕骨幹端異形成症	cranio metaphyseal dysplasia
頭蓋骨血管腫	skull angioma
頭蓋〔骨〕骨折	skull fracture
頭蓋骨鉗	skull drill
頭蓋〔骨〕切除〔術〕	craniectomy
頭蓋〔骨〕脊椎骨〔骨〕〔移行部〕	craniovertebral junction
頭蓋骨軟化〔症〕	craniomalacia
頭蓋骨・脳(の)容積不均衡	cranio cerebral disproportion
頭蓋骨〔縫合早期〕癒合〔症〕	craniosynostosis
頭蓋骨膜	pericranium
頭蓋骨膜洞	pericranial sinus, sinus pericranii(L)
頭蓋鎖骨形成不全〔症〕	craniocleidodysostosis
頭蓋疾患	craniopathy
頭蓋周囲静脈洞	pericranial sinus
頭蓋腫瘍	cranial tumor, skull tumor

頭蓋髄膜瘤	cranial meningocele, craniomeningocele
頭蓋成長	skull growth
頭蓋・脊椎破裂	craniorachischisis
頭蓋脊椎接合部異常	craniovertebral anomaly
頭蓋穿刺	cephalocentesis
頭蓋前頭部	sinciput
頭蓋単純X線撮影	skull X-ray
頭蓋頂	vertex
頭蓋頂鋭波	vertex sharp transient
頭蓋直達牽引	skeletal traction
頭蓋底	cranial base, skull base
頭蓋底陥入〔症〕	basilar impression, basilar invagination
頭蓋底骨折	skull base fracture
頭蓋底再建〔術〕	reconstruction of skull base
頭蓋底軸	basicranial axis
頭蓋底手術	skull base surgery
頭蓋底腫瘍	cranial base tumor, skull base tumor
頭蓋底脳瘤	basal encephalocele
頭蓋動脈炎	cranial arteritis
頭蓋ドリル	skull drill
頭蓋内圧	intracranial pressure (ICP)
頭蓋内圧亢進	increased intracranial pressure
頭蓋内圧亢進〔症〕	intracranial hypertension
頭蓋内圧縮率(コンプライアンス)	intracranial compliance
頭蓋内圧低下〔症〕	intracranial hypotension
頭蓋内圧波	intracranial pressure wave
頭蓋内圧モニタリング(監視)	intracranial pressure monitoring
頭蓋内位置検出	neuronavigation
頭蓋内位置検出装置	neuronavigator
頭蓋内異物	intracranial foreign body
頭蓋内カテーテル	intracranial catheter
頭蓋内感染〔症〕	intracranial infection
頭蓋内器質性病変	intracranial organic lesion
頭蓋内気腫	pneumocranium
頭蓋内記録	intracranial recording
頭蓋内血腫	intracranial hematoma
頭蓋内出血	intracranial hemorrhage

頭蓋内腫瘍(新生物)	intracranial neoplasm
頭蓋内静脈性血管腫	intracranial venous angioma
頭蓋内静脈瘤	intracranial varix
頭蓋内浸潤	intracranial invasion
頭蓋内髄膜腫	intracranial meningioma
頭蓋内石灰化	intracranial calcification
頭蓋内占拠性病変	intracranial space-taking lesion
頭蓋内動脈瘤	intracranial aneurysm
頭蓋内膿瘍	intracranial abscess
頭蓋内板過骨症	hyperostosis cranii interna <L>
頭蓋内皮膚洞	intracranial dermal sinus
頭蓋内病変	intracranial lesion
頭蓋内脈波	intracranial pulse wave
頭蓋[の]縫合	cranial suture
[頭蓋]破壺音	cracked-pot sound
[頭蓋]破壺[共鳴]音	cracked-pot resonance
頭蓋肥厚症	pachycephaly
頭蓋病変	skull lesion
頭蓋[披]裂	cranioschisis, cranium bifidum <L>
頭蓋閉鎖[縫合]不全[症]	cranial dysraphism
頭蓋変形	skull deformity
頭蓋縫合	skull suture
頭蓋瘤	craniocoele
頭蓋裂孔	craniolacunia
すくみ足歩行	frozen gait, freezing of gait
すくみ現象	freezing phenomenon
スクリュー固定	screw fixation
頭血腫	cephal[o]hematoma
スタージ・ウェーバー・ディミトリ病	Sturge-Weber-Dimitri disease
スタージ・ウェーバー症候群	Sturge-Weber syndrome
スタージ・ウェーバー病	Sturge-Weber disease
スチュアート・ホームズ徴候	Stewart-Holmes sign
スチュアート・モレル・モルガニー症候群	Stewart-Morel-Morgagni syndrome
頭痛	cephalalgia, encephalalgia, headache
頭痛薬	anticephalalgic drug
ステロイド潰瘍	steroid ulcer
ステロイドミオパチー	steroid myopathy

ステロイド療法	steroid therapy
ステント挿入法	stenting
ステント留置後拡張[法]	postdilatation
ステント留置術	stenting
ステント留置前拡張[法]	predilatation
ステンバース撮影[法]	Stenvers projection (method)
ステンバース像(投影)	Stenvers view
ストレインゲージ	strain gauge
ストレス	stress
ストレプトマイシン	streptomycin
砂ネズミモデル	gerbil
スパーリング試験	Spurling test
スパーリング徴候	Spurling sign
スピンエコーパルス系列	spin-echo (SE) pulse sequence
スピンエコー法	spin-echo (SE)
スフェロイド	spheroid [body]
スペクトロスコーピー	spectroscopy
スペッツラー・マーチン分類	Spetzler-Martin grade
すべり角	slip angle
すぼめ口呼吸	pursed breathing
スミス・ロビンソン手術	Smith-Robinson operation
スミス・ロビンソン法	Smith-Robinson method
ずり応力	shearing stress
スリット状出血	slit hemorrhage
スリット脳室	slit ventricle
スリット脳室症候群	slit ventricle syndrome
スリット様脳室	slit-like ventricle
3D CT血管造影法	3DCT angiography (3DCTA)
スルーダー症候群	Sluder syndrome
スルーダー神経痛	Sluder's neuralgia
スワン・ガンツカテーテル	Swan-Ganz catheter
スワン・ネック変形	swan neck deformity

せ

正円孔
星芽腫

foramen rotundum (L)
astroblastoma

生活記憶	episodic memory
生活機能障害	disability
生活習慣病	life style disease, life-style related diseases
生活の質	quality of life (QOL)
生活満足度	life satisfaction
生検	biopsy
性行動亢進	hypersexuality
星細胞腫	astrocytoma
星細胞腫系腫瘍	astrocytic tumors
星細胞腫群	astrocytic tumors
正座不能〔症〕	ac(k)athisia
静止時振戦	resting tremor, tremor at rest
静止電位	resting potential
脆〔セイ〕弱性	vulnerability
成熟奇形腫	mature teratoma
正常圧水頭症	normal pressure hydrocephalus (NPH)
正常灌流圧突破〔現象〕	normal perfusion pressure breakthrough
星状膠細胞	astrocytes, astroglia
星状細胞	stellate cell
星状膠細胞腫脹	astroglial swelling
星状膠細胞増多〔症〕	astrocytosis
星状神経節	stellate ganglion
星状神経節ブロック	stellate ganglion block
星状点	asterion
精上皮腫	seminoma
生殖細胞腫〔瘍〕	germ cell tumor
精神安定薬	tranquilizer
精神医学	psychiatry
精神運動てんかん	psychomotor epilepsy
精神運動発作	psychomotor seizure
精神活動	mental activity
精神緩慢	bradyphrenia
精神機能	mentation
成人呼吸窮迫症候群	adult respiratory distress syndrome (ARDS)
精神障害	mental disorder

精神衰退	mental deterioration
精神年齢	mental age
精神薄弱	mental deficiency
精神発達	mental development
精神発達遅滞	mental retardation (MR), oligophrenia
精神病	psychosis
成人もやもや病	adult moyamoya disease
精神療法	psychotherapy
静水圧	hydrostatic pressure
性腺外生殖細胞腫瘍	extragonadal germ cell tumor
性腺外胚細胞腫瘍	extragonadal germ cell tumor
性腺機能低下症	hypogonadism
性腺刺激ホルモン	gonadotropic hormone, gonadotropin
生存期間[の]中央値	median survival
生存時間	survival time
生存率	survival rate
生体応答修飾物質	biological response modifier (BRM)
生体適合性	biocompatibility
生体膜	biomembrane
声帯麻痺	vocal cord paralysis
生体リズム	biorhythm
ぜいたく灌流	luxury perfusion
正中小脳症候群	midcerebellar syndrome
正中神経	median nerve
正中脊髄静脈	median dorsal spinal vein
正中中心核	centromedian nucleus (CM), nucleus centromedialis(L) (CM)
正中偏位	midline shift
成長因子	growth factor
成長ホルモン	growth hormone (GH), somatotropin
成長ホルモン産生腺腫	GH-producing adenoma
成長ホルモン分泌抑制ホルモン	somatostatin
成長ホルモン放出因子	growth hormone-releasing factor (GHRF)
成長ホルモン放出ホルモン	growth hormone-releasing hormone (GHRH)
静的荷重外傷	static loading injury

性的虐待	sexual abuse
静的姿勢	static posture
静的姿勢時振戦	static tremor
静的立位時運動失調	static ataxia
制吐薬	antiemetic drug
生物学的検定法	bioassay, biological assay
生物反応調節剤	biological response modifier (BRM)
生命徴候	vital sign
性欲過多	hypersexuality
生理学的研究	physiological study
生理的乳頭陥凹	physiologic cup [ping]
生理的盲点	physiologic blind spot
世界脳神経外科連合	World Federation of Neurological Surgeons (WFNS)
世界保健機関	World Health Organization (WHO)
セカンドルックオペレーション	second look operation
赤核	red nucleus (RN)
脊索腫	chordoma
脊索腫様髄膜腫	chordoid meningioma
咳失神	tussive syncope
脊髄	spinal cord
脊髄圧迫 [症]	compressio myeli (L), spinal compression, spinal cord compression
脊髄炎	myelitis
脊髄円錐	conus medullaris (L), medullary cone
脊髄円錐症候群	conus syndrome
脊髄海綿状血管腫	spinal cavernous angioma
脊髄奇形	spinal cord malformation
脊髄虚血	spinal cord ischemia
脊髄筋レベル	spinomuscular level
脊髄空洞症	syringomyelia
脊髄空洞症候群	syringomyelic syndrome
脊髄腔ドレナージ (排液 [法])	spinal drainage
脊髄くも膜憩室	spinal arachnoidal diverticulum
脊髄形成異常 [症]	myelodysplasia
脊髄結核 [症]	spinal tuberculosis
脊髄血管芽腫	spinal hemangioblastoma

脊髓血管腫	spinal angioma
脊髓血管性疾患	spinovascular disease
脊髓血管造影[法]	spinal angiography
脊髓血腫	spinal cord hematoma
脊髓血流[量]	spinal cord blood flow
脊髓減圧[術]	spinal cord decompression
[脊髓]後角	posterior horn
[脊髓]後索	posterior funiculus
脊髓後柱	posterior column of spinal cord
脊髓硬膜外血腫	spinal epidural hematoma
脊髓硬膜外出血	spinal epidural hemorrhage
脊髓硬膜外嚢(のう)胞	spinal extradural cyst
脊髓硬膜外膿瘍	spinal epidural abscess
脊髓交連切裁[術]	commissural myelotomy
脊髓索切離術	chordotomy
脊髓挫傷	spinal cord contusion
脊髓刺激[術]	spinal cord stimulation
脊髓刺激装置設置	implantation of spinal cord stimulating electrode
脊髓視床路	spinothalamic tract
脊髓周圍静脈	perimedullary vein
脊髓周圍動静脈瘻	perimedullary AVF
脊髓出血	hematomyelia, spinal cord hemorrhage
脊髓症	myelopathy
脊髓小脳変性症	spinocerebellar degeneration (SCD)
脊髓小脳路	spinocerebellar tract
脊髓神経周膜嚢(のう)腫	spinal perineural cyst
脊髓神経後根切斷[術]	posterior rhizotomy
脊髓神経根	spinal nerve root
脊髓神経根症	myeloradiculopathy
脊髓振盪(とう)	spinal cord concussion, spinal commotion
脊髓髓外腫瘍	extraspinal tumor
脊髓髓内腫瘍	intramedullary spinal cord tumor
脊髓髓内腫瘍(新生物)	intramedullary spinal cord neoplasm
脊髓髓膜炎	myelomeningitis, meningomyelitis
脊髓髓膜嚢(のう)瘤	myelomeningocystocele

脊髄髄膜瘤	myelomeningocele, meningomyelocele
脊髄性運動失調[症]	spinal ataxia
脊髄性間欠性跛行	intermittent claudication of spinal cord, spinal intermittent claudication
脊髄性固縮	spinal rigidity
脊髄性ショック	spinal shock
脊髄正中切開[術]	midline myelotomy
脊髄切開(切裁)[術]	myelotomy
[脊髄]前角	anterior horn
[脊髄]前索	anterior funiculus
[脊髄]前柱	anterior column
脊髄前白交連	commissura alba (L) [anterior] [medllae spinalis]
脊髄造影[法]	myelography
[脊髄]側角	lateral horn
[脊髄]側索	lateral funiculus
[脊髄]側柱	lateral column of spinal cord
脊髄卒中	spinal apoplexy
脊髄損傷	spinal cord injury
脊髄代謝	spinal cord metabolism
脊髄中心症候群	central [spinal] cord syndrome
脊髄徴候	cord sign
脊髄電図	electrospinogram
脊髄電図検査[法]	electrospinography
脊髄動静脈奇形	spinal arteriovenous malformation
脊髄動脈	spinal cord artery
脊髄軟化[症]	myelomalacia
脊髄嚢(のう)髄膜瘤	myelocystomeningocele
脊髄嚢(のう)胞	myelocyst, spinal cord cyst
脊髄嚢(のう)胞瘤	myelocystocele
脊髄播種	spinal dissemination
脊髄發育不全[症]	atelomyelia
脊髄反射	spinal reflex
脊髄病変	spinal cord lesion
脊髄副神経鞘腫	spinal accessory neurinoma
脊髄ブロック	spinal block
脊髄膀胱	cord bladder

脊髓網様体路	spinoreticular tract
脊髓モニタリング(監視)	spinal cord monitoring
脊髓誘発電位	spinal [cord] evoked potential
脊髓離開	myelodiastasis
脊髓瘤	myelocele
脊髓裂	myeloschisis
脊柱	spinal column, spine
脊柱管	spinal canal, vertebral canal
脊柱管狭窄	narrow canal
脊柱管狭窄症	canal stenosis, narrow spinal canal, spinal canal stenosis
脊柱管前後径	anteroposterior diameter of spinal (vertebral) canal
脊柱管内出血	hematorrhachis, hemorrhachis
脊柱管内腫瘍	intraspinal tumor
脊柱管内膿瘍	intraspinal abscess
脊柱管内皮膚洞	intraspinal dermal sinus
脊柱機能単位	functional spinal unit
[脊柱]後側彎[症]	kyphoscoliosis
[脊柱]後彎[症]	kyphosis
脊柱伸延[術]	vertebral column distraction
脊柱靱帯	spinal ligament
脊柱靱帯骨化[症]	ossification of spinal ligaments, spinal ligament ossification
[脊柱]前側彎[症]	lordoscoliosis
[脊柱]前彎[症]	lordosis
[脊柱]側彎[症]	scoliosis
脊椎	spine
脊椎移植	spine graft
脊椎炎	spondylitis
脊椎下垂	spondyloptosis
脊椎カリエス	spinal caries
脊椎関節	vertebral joint
脊椎狭窄症	spinal stenosis
脊椎牽引	spinal traction
[脊椎]鉤[部]切除[術]	uncectomy
脊椎骨棘症	spinal osteophytosis

脊椎骨折	spinal fracture, vertebral fracture
脊椎固定[術]	spinal fusion, spinal stabilization
脊椎症	spondylopathy, spondylosis
脊椎上関節突起症候群	superior facet syndrome
脊椎症性嚥下障害	spondylotic dysphagia
脊椎症性神経根症	spondylotic radiculopathy
脊椎症性脊髄症	spondylotic myelopathy
脊椎伸延[症]	spinal distraction
脊椎すべり症	spondylolisthesis
脊椎石灰化[症]	spinal calcification
脊椎穿刺	spinal puncture, spinal tap
脊椎装具	spinal brace
脊椎脱臼	spinal dislocation
脊椎脱臼骨折	fracture-dislocation of spine, spinal fracture-dislocation
脊椎断層撮影	spine tomography
脊椎内器具固定	spinal instrumentation
脊椎捻挫	sprain of spine
脊椎破裂	rachischisis, schistorrhachis, spondyloschisis
脊椎披裂	rachischisis, schistorrhachis, spina bifida (L), spondyloschisis
脊椎不安定症	spinal instability
脊椎不安定性	spinal instability
脊椎分離[症]	spondylolysis
脊椎閉鎖[縫合]不全[症]	spinal dysraphism
脊椎変形	spinal deformity
脊椎裂	schistorrhachis
施錠症候群	locked-in syndrome
舌咽神経	glossopharyngeal nerve
舌咽神経鞘腫	glossopharyngeal neurinoma
舌咽神経痛	glossopharyngeal neuralgia
切開	dissection
石灰[沈着]症	calcinosis
石灰化	calcification
石灰化血管腫	hemangioma calcificans (L)
舌下神経	hypoglossal nerve

舌下神経管	hypoglossal canal
舌下神経孔	foramen hypoglossum 〈L〉
舌下神経交叉性片麻痺	hypoglossal alternating hemiplegia
舌下神経鞘腫	hypoglossal neurinoma
舌下神経ワナ	ansa hypoglossal 〈L〉
赤血球増加症	erythrocytosis
舌咬傷	bite on tongue
切痕	incisura 〈L〉
鑷子	forceps
切削用バルーン	cutting balloon
切歯孔	foramen incisivum 〈L〉
切除〔臓器あるいは病巣の一部の〕	resection
切除〔術〕	excision
摂食過多〔症〕	hyperphagia
切断神経腫	amputation neuroma
舌痛	glossalgia, glossodynia
Z形成術	Z plasty
切迫脳卒中	impending stroke
切離	dissection
ゼノンCT	Xe-CT
ゼノン血流測定	xenon study
セミノーマ	seminoma
セルジンガー法	Seldinger method
門	obex
線維芽細胞	fibroblast
線維芽細胞性髄膜腫	fibroblastic meningioma
線維芽細胞増殖因子	fibroblast growth factor (FGF)
線維筋過形成	fibromuscular hyperplasia
線維筋形成不全	fibromuscular dysplasia (FMD)
線維形成性神経外胚葉性腫瘍	desmoplastic neuroectodermal tumor
線維形成性乳児神経節膠腫	desmoplastic infantile ganglioglioma (DIG)
線維形成性乳児星細胞腫	desmoplastic infantile astrocytoma (DIA)
線維形成髄芽腫	desmoplastic medulloblastoma
線維腫	fibroma
線維症	fibrosis

線維神経腫	fibroneuroma
線維性[骨]異形成症	fibrous dysplasia
線維性収縮	fibrillary contraction, fibrillation
線維性髄膜腫	fibrous meningioma
線維性星状膠細胞	fibrous astrocytes
線維増多	fibrosis
線維束収縮	fasciculation
線維性組織球腫	fibrous histiocytoma
線維トラクトグラフィー	fiber tractography
線[維素]溶[解][現象]	fibrinolysis
線維肉腫	fibrosarcoma
線維輪	annulus fibrosus
線維路	fiber tract
潜因性てんかん	cryptogenic epilepsy
線エネルギー付与	linear energy transfer (LET)
遷延性昏睡	prolonged coma
遷延性植物状態	persistent vegetative state
前隔壁腔症候群	anterior compartment syndrome
前外側溝	anterolateral sulcus
前外側視床線条体動脈	anterolateral thalamostriate arteries
前外側脊髓静脈	anterolateral spinal vein
前外側中心動脈	anterolateral central arteries
前下小脳動脈	anterior inferior cerebellar artery (AICA)
腺下垂体	adenohypophysis, anterior lobe of pituitary gland
全か無かの法則	all or none (all-or-none) law
腺癌	adenocarcinoma
全眼筋麻痺	total ophthalmoplegia
前環椎	proatlas
前環椎動脈	proatlantal artery
閃輝暗点	fortication spectrum, scintillating scotoma
前弓	anterior arch
前橋中脳静脈	anterior pontomesencephalic vein
占拠性病変	mass lesion, space-occupying lesion, space-taking mass

前駆期	prodromal stage
前脛骨筋現象	tibial phenomenon, Strümpell phenomenon
前脛骨反射	tibialis anterior reflex
浅頸動脈	superficial cervical artery
前結節	anterior tubercle
漸減〔現象〕	waning [phenomenon]
全健忘	total amnesia
穿孔器	trepan
前溝静脈	anterior sulcal vein
前向性健忘	anterograde amnesia
潜行性発病	insidious onset
前後頭溝	anterior occipital sulcus
穿孔痛	boring pain
前交通静脈	anterior communicating veins
前交通動脈	anterior communicating artery (Acom or ACoA)
前硬膜動脈	anterior meningeal artery
前交連	anterior commissure (AC)
前・後交連線	AC-PC line
前後像	A-P view
仙骨	sacrum
前骨間神経症候群	anterior interosseous nerve syndrome
仙骨神経	sacral nerve
仙骨部髄膜瘤	sacral meningocele
仙骨部脊索腫	sacral chordoma
前根動脈	anterior radicular artery
潜在している	occult
潜在性血管腫	cryptic angioma
潜在性頭蓋披裂	cranium bifidum occultum 〈L〉
潜在性動静脈奇形	cryptic arteriovenous malformation
潜在性二分頭蓋	cranium bifidum occultum 〈L〉
潜在性二分脊椎	spina bifida occulta 〈L〉
潜在性脳動静脈奇形	occult arteriovenous malformation
潜時	latency
穿刺外傷	traumatic tap
前視床放線	anterior thalamic radiation

前篩骨動脈	anterior ethmoidal artery
全失語	global aphasia, total aphasia
前斜角筋症候群	scalenus anterior syndrome
腺腫	adenoma
全終脳[胞]症	holotelencephaly
前障	claustrum
戦傷	war injury
線状骨折	linear fracture
線条体黒質変性(症)	striato-nigral degeneration
線条体	corpus striatum, striatum <L>
前縦靭帯	anterior longitudinal ligament
前脛骨区画症候群	anterior compartment syndrome
線状頭蓋[骨]骨折	linear skull fracture
線状頭蓋骨切除[術]	linear craniectomy
前床突起	anterior clinoid process
前床突起[部]髄膜腫	clinoidal meningioma
染色体異常	chromosomal anomaly, chromosomal aberration
染色体組換え	chromosome recombination
染色体マーカー	chromosome marker
全身強直症候群	stiff-man syndrome
前神経根症候群	anterior root syndrome
全身麻酔	general An[a]esthesia
仙髄	sacral cord
仙髄回避	sacral sparing
前錐体前床突起靭帯	anterior petroclinoid ligament
[全]生存期間	overall survival (OS)
前正中静脈	anterior median vein
前正中縦動脈幹	anterior median longitudinal arterial trunk
前正中裂	anterior median fissure
前脊髓溝静脈	anterior sulcal vein
前脊髓視床路	ventral spinothalamic tract, anterior spinothalamic tract
前脊髓症候群	anterior [spinal] cord syndrome
前脊髓静脈	anterior spinal vein
前脊髓動脈	anterior spinal artery, anterior spinal vein

前脊髄動脈血栓症	anterior spinal artery thrombosis
前脊髄動脈症候群	anterior spinal artery syndrome
全脊椎裂	araphia
前仙骨部腫瘍	presacral tumor
前仙骨部髄膜瘤	anterior sacral meningocele
前穿通動脈	anterior perforating arteries
全前脳[胞]症	holoprosencephaly
戦創	war wound
漸増	recruitment
漸増[現象]	waxing [phenomenon]
漸増反応	recruiting response
尖足	pes equinus (L)
前側索切断(切裁)[術]	anterolateral cordotomy
前側頭動脈	anterior temporal artery
浅側頭動脈	superficial temporal artery (STA)
浅側頭動脈・上小脳動脈吻合[術]	STA-SCA anastomosis
浅側頭動脈・中大脳動脈バイパス[術]	STA-MCA bypass [operation]
浅側頭動脈・中大脳動脈吻合[術]	STA-MCA anastomosis
前側方到達法(アプローチ)	anterolateral approach
前大脳静脈	anterior cerebral vein
前大脳動脈	anterior cerebral artery (ACA)
前大脳動脈視神経上部(A1)	anterior cerebral artery, supraoptic portion (A1)
前大脳動脈膝部(A3)	anterior cerebral artery, knee (genu) (A3)
前大脳動脈脳梁下部(A2)	anterior cerebral artery, subcallosal portion (A2)
選択的血管造影[法]	selective angiography
選択的脆(ゼイ)弱性	selective vulnerability
選択的脊髄後根切断(術)	selective dorsal rhizotomy
選択的扁桃体海馬切除(術)	selective amygdalohippocampectomy
尖端炎	apicitis
剪断外傷	shearing injury
先端感覚過敏	acrohyperesthesia
先端樹状突起	apical dendrite
先端肥大症	acromegaly (-lia)
先端肥大症性ニューロパチー	acromegalic neuropathy
剪断力	shear strain

前中隔静脈	anterior septal vein
前中心溝動脈	artery of precentral sulcus
前兆	aura
仙腸関節	sacroiliac
仙腸関節炎	sacroiliitis
前兆のある偏頭痛	migraine with aura (MW)
前腸囊(のう)胞	foregut cyst
仙椎	sacral vertebra
仙椎化	sacralization
仙椎管	sacral canal
仙痛	colic
穿通	penetration
穿通外傷	perforating injury
穿通性外傷	bullet wound, gunshot wound, missile wound
穿通性頭部外傷	penetrating head injury
穿通創	penetrating wound, perforating wound
穿通動脈	perforating artery
前庭	vestibule
前庭眼反射	vestibulo-ocular reflex (VOR)
前庭機能	vestibular function
前庭機能検査	vestibular function test
前庭系	vestibular system
前庭神経	vestibular nerve
前庭神経炎	vestibular neuritis
前庭神経外傷	vestibular nerve injury
前庭神経切除術	vestibular neurectomy
前庭水管	vestibular aqueduct
前庭性運動失調	vestibular ataxia
前庭性眼振	vestibular nystagmus
前庭性めまい	vestibular vertigo
前庭脊髄反射	vestibulospinal reflex
前庭脊髄路	vestibulospinal tract
前庭反射	vestibular reflex
全摘出	gross total resection
先天異常	congenital abnormality (anomaly), inborn error

先天性眼振	congenital nystagmus
先天性疾患	congenital disease
先天性斜頸	congenital torticollis
先天性腫瘍	congenital tumor
先天性水頭症	congenital hydrocephalus
先天性脊髄空洞症	congenital syringomyelia
先天性中脳水道狭窄〔症〕	congenital aqueductal stenosis
先天性頭皮欠損	congenital defect of scalp
先天性脳奇形	parencephalia
先天性脳腫瘍	congenital brain tumor
先天性脳動脈瘤	congenital cerebral aneurysm
先天性嚢(のう)胞	congenital cyst
先天性皮膚形成不全(症)	aplasia cutis congenita 〈L〉
先天性皮膚欠損(症)	aplasia cutis congenita 〈L〉
先天性皮膚洞	congenital dermal sinus
前頭蓋窩	anterior [cranial] fossa
前頭蓋拡大(術)	frontal advancement
前頭蓋底部脳瘤	frontonasal encephalocele
前頭下髄膜腫	subfrontal meningioma
前頭眼窩拡大(術)	frontoorbital advancement, forehead remodeling
前頭眼窩到達法	frontoorbital approach
前頭眼窩野	fronto-orbital area
前頭眼野	frontal eye field (FEF)
穿頭器	perforator, trepan
前頭極	frontal pole
前頭頬骨縫合	frontozygomatic suture
前頭極動脈	frontopolar artery
前頭極動脈徴候	frontopolar sign
穿頭孔	burr hole
尖頭合指症	acrocephalosyndactyly
前頭経頭蓋底到達法	frontal transbasal approach
前頭骨	frontal bone
前頭骨蝶形骨軟骨結合	frontosphenoid synchondrosis
前頭骨内板過骨症	hyperostosis frontalis interna 〈L〉
穿頭〔術〕	burr hole opening, trepanation

尖頭〔症〕	acrocephaly (-lia), oxycephalus, oxycephaly (-lia)
前頭・篩骨部脳瘤	sincipital encephalocele
前頭篩骨部脳瘤	frontoethmoidal encephalocele
前頭篩骨縫合	frontoethmoidal suture
前頭前皮質	prefrontal cortex
前頭前野	prefrontal area
前頭側頭眼窩頬骨到達法	frontotemporal orbitozygomatic (ozo) approach
前頭側頭到達法	frontotemporal approach
前頭断	frontal section
尖頭短頭〔症〕	acrobrachycephaly
前頭頂動脈	anterior parietal artery
前頭底動脈	frontobasal artery
前頭洞	frontal sinus
前頭部間欠律動性デルタ活動	frontal intermittent rhythmic delta activity (FIRDA)
前頭縫合	metopic suture
前頭縫合骨癒合〔症〕	metopic synostosis
前頭野	frontal area
前頭葉	frontal lobe
前頭葉眼窩面皮質	orbitofrontal cortex
前頭葉眼球運動野	frontal eye field (FEF)
前頭葉障害	frontal lobe disorder
前頭葉性運動失調	frontal ataxia
前頭葉切除〔術〕	frontal lobectomy
前頭葉病変	frontal lobe lesion
前頭連合野	frontal association areas
前内側前頭動脈	anterior internal frontal artery
前脳	prosencephalon (L), forebrain
全脳炎	panencephalitis
全脳欠如〔奇形〕	pantanecephaly (-lia)
全脳照射	whole brain radiotherapy (WBRT)
前脳梁周囲静脈	anterior pericallosal vein
全般てんかん	generalized epilepsy
全般てんかん性放電	generalized epileptic discharge
全般発作	generalized seizure

前皮質脊髄路	anterior corticospinal tract
仙部回避	sacral sparing
潜伏している	latent
前腹側核	nucleus ventralis anterior <L>(VA), ventral anterior nucleus
前部側頭葉切除(術)	anterior temporal lobectomy
仙部痛	sacralgia
前吻側腹側核	nucleus ventralis oralis anterior <L> (Voa)
前方型視交叉	prefixed chiasma
前弁蓋症候群	anterior operculum syndrome
前方経路腰椎椎体間固定[術]	anterior lumbar interbody fusion
前方減圧[術]	anterior decompression
前方固定[術]	anterior fusion
前方視的研究	prospective study
前方循環	anterior circulation
前方すべり症	anterolisthesis
前方到達法(アプローチ)	anterior approach
前方突進[現象]	antepulsion, propulsion
前方二分脊椎	anterior spina bifida
前脈絡叢動脈	anterior choroidal artery (Achor or AChA)
前脈絡叢動脈閉塞症候群	Monakow syndrome
全無脳症	holoanencephaly
洗面現象	basin phenomenon
線毛	cilia
せん(譫)妄	delirium
全盲	total blindness
旋毛虫症	trichinosis
泉門	fontanel[le]
泉門トランスデューサ	fontanelle transducer
線溶亢進	hyperfibrinolysis
腺様嚢(のう)胞癌	adenoid [cystic] carcinoma

そ

槽

cistern

創	wound
躁うつ病	manic-depressive psychosis
捜衣模床	carphology, floccilation
造影MRI	enhanced MRI
造影コンピュータ断層撮影	enhanced CT
造影剤	contrast medium
造影[剤増強]CT	contrast enhanced CT
造影[剤増強]MRI	contrast enhanced MRI
造影増強[法]	contrast enhancement
造影不良現象	poor filling phenomena
増悪	exacerbation
想起	recall
臓器移植[術]	organ transplantation
早期画像	early image
早期カプセル形成期	early capsule formation stage
早期広範浮腫	early massive edema
早期静脈充満像(早期静脈描出)	early venous filling
早期脱毛	early baldness
早期てんかん	early epilepsy
早期[虚血]CT徴候	early CT sign
早期[動脈瘤]手術	early [aneurysm] surgery
増強	enhancement
増強法	reinforcement
双極凝固器	bipolar coagulator
双極凝固ピンセット	bipolar diathermy forceps
双極導出	bipolar derivation (lead)
装具	brace
窓形成	fenestration
総頸動脈	common carotid artery (CCA)
奏効期間	response duration
走査型電子顕微鏡	scanning electron microscope (-py) (SEM)
創傷	injury, wound
叢状神経腫	plexiform neuroma
叢状神経線維腫	plexiform neurofibroma
増殖	proliferation
増殖因子	growth factor

増殖型血管障害	proliferative angiopathy
相対生存率	relative survival
相対的下顎前突[症]	relative mandibular prognathism
相対的上顎前突[症]	relative maxillary prognathism
総体流	bulk flow
装置	device
早朝嘔吐	morning vomiting
早朝ジスキネジア	early morning dyskinesia
早朝頭痛	morning headache
躁病	mania
巢[部]	nidus
相貌失認	prosopagnosia
創面切除[術]	debridement 〈F〉, debridement
瘙痒感	itchy sensation
早老[症]	progeria, presenility
早老症候群	progeroid syndrome
束	column
側臥位	lateral recumbent position
側芽形成	collateral sprouting
足間代	ankle clonus, foot clonus
足根管症候群	tarsal tunnel syndrome
足趾	toe
即時記憶	immediate memory
足趾現象	toe phenomenon
促進神経	accelerator
促進物質	accelerator
側性化	lateralization
塞栓化動脈瘤	embolizing aneurysm
塞栓[子]	embolus
塞栓術	embolization
塞栓術用コイル	coil
塞栓症	embolism
塞栓性梗塞	embolic infarct
塞栓摘出[術]	embolectomy
促通	facilitation
足底	sole
測定異常	dysmetria

測定過小	hypometria
測定過大	hypermetria
足底筋反射	plantar muscle reflex
足底屈	plantar flexion
足底把握反射	plantar grasp reflex
足底反射	plantar reflex, sole reflex
側頭下減圧[術]	subtemporal decompression
側頭下到達法(アプローチ)	subtemporal approach, infratemporal approach
側頭幹	temporal stem
側頭極到達法(アプローチ)	temporopolar approach
側頭筋膜	temporal fascia
側頭骨	temporal bone
側頭到達法(アプローチ)	temporal approach
側頭動脈炎	temporal arteritis
側頭平面	planum temporale (L)
側頭弁蓋	temporal operculum
側頭葉	temporal lobe
側頭葉形成不全症候群	temporal lobe agenesis syndrome
側頭葉切除[術]	temporal lobectomy
側頭葉先端症候群	temporal tip syndrome
側頭葉てんかん	temporal lobe epilepsy
側頭葉発作	temporal lobe seizure
側脳室	lateral ventricle
[側脳室]下角	inferior horn, temporal horn
[側脳室]後角	occipital horn
側脳室後角拡大[症]	colpocephaly
[側脳室]三角部	trigone
側脳室髄膜腫	lateral ventricle meningioma
[側脳室]前角	frontal horn
側脳室大脳比	ventricular-brain ratio (VBR)
速波	fast wave
続発性膠芽腫	secondary glioblastoma
続発全般てんかん	secondary generalized epilepsy
側副血行路	bypass
側副溝	collateral sulcus
側副循環	collateral circulation

束旁核	nucleus parafascicularis 〈L〉(Pf)
側方性	laterality
側方性神経徴候	lateralizing neurologic signs
側方注視	lateral gaze
側方突進[現象]	lateropulsion
側方捻転	laterotorsion
速律動	fast rhythm
粟粒動脈瘤	miliary aneurysm
組織型未確認脳腫瘍	unverified brain tumor
組織[間]液	interstitial fluid
組織球腫	histiocytoma
組織球増加[症]X	histiocytosis X (Langerhans cell histiocytosisの旧名)
組織固定	tissue fixation
組織酸素指標	tissue oxygenation index
組織酸素[分]圧	tissue oxygen tension
組織接着剤	tissue adhesive
組織適合[性]	histocompatibility
組織適合[性]抗原	histocompatibility antigen
組織内[密封]小線源治療	interstitial brachytherapy
組織内温熱療法	interstitial hyperthermia
組織内照射	interstitial irradiation
組織培養	tissue culture
組織プラスミノゲン活性化因子	tissue plasminogen activator (t-PA)
組織ヘモグロビン指標	tissue hemoglobin index
咀嚼(そしゃく)	mastication
蘇生器	resuscitator
蘇生[法]	resuscitation
粗大振戦	coarse tremor
疎通性	rapport 〈F〉
卒中	apoplexy (-xia), stroke
卒中発作	apoplectic stroke
ゾニザミド	zonisamide
ソマトスタチン	somatostatin
ソマトロピン	somatotropin
ソマトメジン	somatomedin
損傷	injury, lesion, wound

た

ターゲット	target
ターナー症候群	Turner syndrome
ターニケット	tourniquet
ターニケット試験	tourniquet test
ダービーハット型骨折	derby hat fracture
ターミナルケア	terminal (medical) care
ダイアモックス	Diamox
体位	attitude
体位性失神	postural syncope
体位性振戦	positional tremor
体位性低血圧[症]	postural hypotension
体位反射	attitudinal reflex
体位保持	position holding
退院	discharge
体液バランス	fluid balance
体幹運動失調	truncal ataxia
体幹屈曲	incurvation of trunk
体幹ジャケット	body jacket
体幹装具	body jacket
体幹動揺	truncal oscillation, trunk ataxia
退形成	anaplasia
退形成[神経]膠腫	anaplastic glioma
退形成性	anaplastic
退形成性上衣腫	anaplastic ependymoma
退形成性神経節膠腫	anaplastic ganglioglioma
退形成性髄膜腫	anaplastic meningioma
退形成性星細胞腫	anaplastic astrocytoma
退形成性乏(希)突起膠腫	anaplastic oligoastrocytoma
退形成性乏(希)突起星細胞腫	anaplastic oligodendroglioma
退行(腫瘍の)	regression
大[後頭]孔	foramen magnum <L>
大後頭孔減圧[術]	foramen magnum decompression
大[後頭]孔[部]腫瘍	foramen magnum tumor
大[後頭]孔脳圧迫円錐	foramen magnum pressure cone
大[後頭]孔ヘルニア	foraminal herniation

対光近見反射解離	light-near dissociation
対光反射	light reflex
対光反応	light reaction
大孔[部]髄膜腫	foramen magnum meningioma
大孔[部]病変	foramen magnum lesion
対坐試験	confrontation test
対坐法	confrontation method
第三顆状突起	condylus tertius <L>
第三脳室	third ventricle
第三脳室開口(窓)術	third ventriculostomy
第三脳室脊索腫様膠腫	chordoid glioma of the third ventricle
第3?4脳室間開窓術	third-fourth interventriculostomy
胎児	fetus
胎児移植	embryonic graft
胎児性腫瘍	embryonic tumor, embryonal tumor
胎児期新皮質移植	embryonic neocortical transplants
胎児性軟骨異栄養症	chondrodystrophia foetalis
胎児手術	fetal surgery
大視症	macropsia
胎児性癌	embryonal carcinoma
代謝性昏睡	metabolic coma
代謝性脳症	metabolic encephalopathy
退縮[腫瘍の]	regression
退縮球	retraction ball
退縮球形成	retraction ball formation
带状回	cingulate gyrus
带状回切裁術	cingulotomy
带状回破壊術	cingulotomy
带状回ヘルニア	cingular(-late) herniation, cingulata
带状[絞扼]感	girdle sensation, zonesthesia
带状溝	cingulate sulcus
代償性水頭症	compensated hydrocephalus
带状頭蓋骨切除[術]	strip craniectomy
带状束	cingulum
带状痛	girdle pain
带状電極	strip electrode
带状疱疹	herpes zoster, zoster, herpes simplex

対症療法	symptomatic therapy
大食細胞	macrophage
体性感覚	somesthesia
体性感覚性の	somatosensory
体性感覚[性]皮質	somatosensory cortex
体性感覚野	somatosensory area
体性感覚誘発電位	somatosensory evoked potential (SEP)
体性感覚誘発反応	somatosensory evoked response (SER)
体積伝導	volume conduction
大泉門	anterior fontanel[le]
大槽	cisterna magna <L>
大槽穿刺	cisternal puncture
対側損傷	contrecoup injury, contrecoup lesion
対側到達法	contralateral approach
体側知覚不全(困難)	dysch[e]iria
対側反射	contralateral reflex
大腿神経	femoral nerve
大腿神経伸展試験	femoral nerve stretch test
大腿伸展試験	femoral stretching test
大腿痛	meralgia
大腿二頭筋反射	biceps femoris reflex
大腿四頭筋反射	quadriceps [femoris] reflex
態度	attitude
大頭症	macrocephalus, macrocephaly (-lia), macrocrania, megacephaly (-lia)
大動脈炎症候群	aortitis syndrome
大動脈閉塞[症]	aortic occlusion
大動脈弓	aortic arch
ダイナミック・コンピュータ断層撮影	dynamic computed tomography
ダイナミックCT	dynamic CT
ダイナミックMRI	dynamic MRI
大脳	cerebrum
[大脳]円蓋部	convexity
大脳鎌	falx cerebri <L>, cerebral falx
大脳鎌下ヘルニア	subfalcial herniation

大脳鎌症候群	falx syndrome
大脳鎌髄膜腫	falx meningioma
大脳鎌徴候	falx sign, Falzzeichen 〈G〉
大脳鎌テント髄膜腫	falco-tentorial meningioma
大脳鎌テント接合部	falco-tentorial junction
[大脳]基底核[群]	basal ganglia
大脳脚	cerebral peduncle, crus cerebri 〈L〉
大脳[神経]膠腫症	gliomatosis cerebri 〈L〉
大脳石灰沈着症	cerebral calcinosis
大脳半球	cerebral hemisphere
大脳半球間裂経終板到達法(アプローチ)	interhemispheric translamina terminalis approach
大脳半球間裂経脳梁到達法(アプローチ)	interhemispheric transcallosal approach
大脳半球間裂到達法(アプローチ)	interhemispheric approach
大脳半球優位性	cerebral dominance
[大脳]半球離断	hemispheric disconnection, hemispherectomy
大脳皮質結節	cortical tuber
[大脳]皮質脊髄路	corticospinal tract
[大脳]皮質マッピング(地図作成)	cortical mapping
[大脳]辺縁系	limbic system
胎盤性アルカリフォスファターゼ	placental alkaline phosphatase
大便失禁	fecal incontinence, incontinentia alvi 〈L〉
大縫線核	nucleus raphe magnus 〈L〉(NRM)
大発作	grand mal 〈F〉 [seizure]
大発作てんかん	grand mal epilepsy
大網移植[術]	omentum transplantation
大網転位[術]	omentum transposition
代用硬膜	dural substitute
第四脳室	fourth ventricle
第四脳室外側陥凹	lateral recess
第四脳室隔離	entrapment of fourth ventricle
第四脳室孔閉塞[症]	atresia of foramina of fourth ventricle
第四脳室水頭症	fourth ventricular hydrocephalus
第四脳室正中口	foramen of Magendie

対立筋	opposing muscle
大量化学療法	high dose chemotherapy
大量血腫	massive hematoma
第六脳室	sixth ventricle
タウン撮影[法]	Towne projection [method]
タウン像	Towne view
ダウン症候群	Down syndrome
唾液過多[症]	sialism
唾液[分泌]過多	salivation
楕円瞳孔	oval pupil
高安病	Takayasu disease
多汗[症]	[h]idrosis, sweating
多棘波	polyspikes
多形黄色星細胞腫	pleomorphic xanthoastrocytoma
多形膠芽腫	glioblastoma multiforme
多形性	pleomorphism
多型デルタ活動	polymorphous delta activity (PDA)
多元的誘発電位	multimodality evoked potentials (MEPs)
多系統萎縮症	multiple system atrophy (MSA)
多形皮膚萎縮症	poikiloderma
蛇行	tortuosity
蛇行頸動脈	tortuous carotid artery
多幸症	euphoria
蛇行神経根	redundant nerve root
蛇行動脈	tortuous artery
多剤併用化学療法	combination chemotherapy, combined chemotherapy
多棘徐波複合	multiple spike and wave complex
多小脳回[症]	polymicrogyria
多重線骨折	multilinear fracture
多数回[腰]背部手術症候群	multiple back operation syndrome
多数回腰部手術	multiple back operation
多層スキャン	multiplane scanning
立ち直り反射	righting reflex
脱臼	dislocation, luxation
脱神経	denervation
脱神経性過敏	denervation supersensitivity

脱髓	demyelin[iz]ation
脱水剂	dehydrators
脱髓疾患	demyelinating disease
脱髓性脳症	demyelinating encephalopathy
脱出椎間板、逸脱椎間板	extruded disc (disk)
脱出脳症	exencephaly, encephalocele
脱同期	desynchronization
手綱交連	habenular commissure
脱分化	anaplasia
脱分極	depolarization
脱抑制	disinhibition
脱力	weakness
脱力発作	atonic seizure, cataplexy
縦緩和時間	spin-lattice relaxation time (T 1)
多尿[症]	polyuria
他人の手徴候	alien hand sign
多脳回[症]	polygyria
多発梗塞性認知症	multi-infarct dementia (MID)
多発神経炎	polyneuritis
多発神経根症(ラディクロパチー)	polyradiculopathy
多発性圧挫症候群	multiple crush syndrome
多発性外傷	multiple trauma
多発性狭窄[症]	multiple stenosis
多発性棘波	multiple spikes
多発性硬化症	disseminated sclerosis, multiple sclerosis (MS)
多発性腫瘍	multiple tumors
多発性小梗塞	multiple small infarctions
多発性髄膜腫	multiple meningioma
多発性嚢(のう)胞腎	polycystic kidney
多発性単神経炎	multiple mononeuritis
多発性転移	multiple metastasis
多発性転移性脳腫瘍	multiple metastatic brain tumors
多発性動脈瘤	multiple aneurysm
多発性内分泌腺腫症	multiple endocrine adenomatosis
多発性内分泌[腺]腫瘍	multiple endocrine neoplasm (MEN)
多発性脳梗塞	multiple cerebral infarct

多発性脳神経ニューロパチー	multiple cranial neuropathy
多[発]臓器不全	multiple organ failure (MOF)
多発ニューロパチー	polyneuropathy
タビア症候群	Tapia syndrome
たまねぎ形成	onion bulb formation
たまねぎの皮配列	onion-skin arrangement
多毛[症]	hypertrichosis
垂れ足	drop foot, foot-drop
多列検出器型CT	multi detector-row CT (MDCT)
垂れ手	drop hand, wrist-drop
段階的手術	staged operation
短下肢装具	short leg brace (SLB)
単眼[症]	cyclopia(-ps)
短期記憶	short term memory (STM)
単極導出	monopolar derivation, unipolar lead
担空胞細胞性脊索腫	physaliphorous cell chordoma
担空胞細胞性軟骨結合	synchondrosis physaliphora (L)
短繰り返し時間	short TR
探索反射	rooting reflex
探査電極	exploring electrode
炭酸ガスレーザー	carbon dioxide (CO ₂) laser
短指[症]	brachydactyly(-lia)
単収縮	twitch[ing]
単純骨折	simple fracture
単純把握反射	simple grasp reflex
単純部分発作	simple partial seizure (SPS)
単純ヘルペスウイルス	herpes simplex virus (HSV)
単純ヘルペス脳炎	herpes simplex encephalitis (HSE)
単純疱疹	herpes simplex, herpes zoster, zoster
弾性組織	elastic tissue
男性ホルモン	androgen
短潜時体性感覚誘発電位	short latency somatosensory evoked potential (SSEP)
淡蒼球	globus pallidus (L) (GP), pallidum (L)
淡蒼球切裁術	pallidotomy
淡蒼球破壊術	pallidotomy
断層撮影	tomography

断続性発語	scanning speech, scintillation speech, staccato speech
担体	carrier
断端圧	stump pressure
断端幻影肢	stump hallucination
断端神経腫	amputation neuroma
断端神経痛	stump neuralgia
断端疼痛	amputation pain
段付きピンセット(鑷子)	bayonet forceps
ダンディ・ウォーカー奇形	Dandy-Walker malformation
ダンディ・ウォーカー症候群	Dandy-Walker syndrome
短頭	short head
短頭[蓋][症]	brachycephaly (-lia or -lus)
蛋白細胞解離	albuminocytologic dissociation
単[発]神経炎	mononeuritis
単[発]神経根障害	monoradiculopathy
単発性ニューロパチー	mononeuropathy
単麻痺	monoplegia
断薬	withdrawal
短絡管	shunt
短絡管依存性	shunt-dependent
短絡管合併症	shunt complication
短絡管機能不全	shunt dysfunction
短絡[術]	bypass
単律動性デルタ活動	monorhythmic delta activity
弾力性	elastance, elasticity
弾力線雌性仮性黄色腫	pseudoxanthoma elasticum

ち

チェーン・ストークス呼吸	Cheyne-Stokes respiration
遅延時間	delay time
チェンバレン線	Chamberlain line
知覚	esthesia, perception, sensory perception
知覚異常	paresthesia
ちくちく感	acanthesthesia, picking [sensation]
蓄膿[症]	empyema

治験審査委員会	institutional review board (IRB)
地誌見当識障害	topographical disorientation
地誌失認	topographical agnosia
致死性家族性不眠症	fatal familial insomnia (FFI)
チック	tic
窒息	asphyxia, suffocation
窒素バランス	nitrogen balance
知的機能	intellectual function
知能	intelligence
知能検査	intelligence test
知能指数	intelligence quotient (IQ)
知能衰退	intellectual deterioration
遅発性ウイルス感染症	slow virus infection
遅発性ウイルス病	slow virus disease
遅発性外傷性脳卒中	delayed traumatic apoplexy
遅発性外傷性脳内血腫	delayed traumatic intracerebral hematoma
遅発性虚血症候群	delayed ischemic syndrome
遅発性虚血性[神経]脱落症状	delayed ischemic neurologic deficits (DIND)
遅発性硬膜外出血	delayed epidural hemorrhage
遅発性ジスキネジア	tardive dyskinesia
遅発性神経細胞壊死	delayed neuronal death
遅発性神経毒性	delayed neurotoxicity
遅発性てんかん	delayed epilepsy, tardy epilepsy
遅発性脳虚血	delayed cerebral ischemia
遅発性放射線壊死	delayed radiation necrosis
遅発性放射線血管障害	delayed radiation angiopathy
遅発性放射線効果	delayed radiation effect
チミン	thymidine
チャーグーストラウス症候群(アレル ギー性肉芽腫性血管炎)	Churg-Strauss syndrome
着衣失行	dressing apraxia
チャドック反射	Chaddock reflex
柱	column
注意減退[症]	hypoprosopia
注意集中不能[症]	aprosopia

中咽頭	oropharynx
中隔静脈	septal vein
中隔部	septal region (SP)
中華料理店症候群	Chinese restaurant syndrome
中間外側柱	intermediolateral column (ILC)
中間顔面神経	intermediofacial nerve
中間質	massa intermedia <L>
肘管症候群	cubital tunnel syndrome
中間神経	intermediate nerve, intermedius nerve
中間損傷	intermediate injury
昼間てんかん	diurnal epilepsy
中間腹側核	nucleus ventralis intermedius <L> (Vim), ventral intermediate nucleus velum interpositum
中間帆	middle interpositum
中交叉性片麻痺	middle alternating hemiplegia
中硬膜動脈	middle meningeal artery
中硬膜動脈偽性動脈瘤	middle meningeal pseudoaneurysm
中指	middle finger
中耳	middle ear
注視麻痺	gaze palsy
注視麻痺性眼振	gaze paretic nystagmus
注視野	field of fixation
注視[誘発]眼振	gaze [evoked] nystagmus
中心暗点	central scotoma
中心回	central convolution
中心灰白質	central gray substance
中心管	central canal
中心溝	Rolandic sulcus, central sulcus
中心溝動脈	artery of central sulcus, central sulcal arteries
中心視野計	campimeter
中心視野測定[法]	campimetry
中心静脈圧	central venous pressure (CVP)
中心性経テント[切痕]ヘルニア	central transtentorial herniation
中心性軟化	central softening
中心前小脳静脈	precentral cerebellar vein
中心動脈	central artery

中心脳性発作	centrencephalic seizure
中心被蓋路	central tegmental tract
中枢神経外転移	extraneural metastasis
中枢神経系	central nervous system (CNS), neuraxis
中枢神経興奮薬	analeptic, excitant
中枢神経軸	neural axis, neuraxis
中枢性運動神経伝導時間	central motor conduction time
中枢性塩喪失症候群	cerebral salt wasting syndrome
中枢性眼振	central nystagmus
中枢性顔面神経麻痺	central facial palsy
中枢性黒内障	central amaurosis
中枢性失明	central blindness
中枢性神経原性過換気	central neurogenic hyperventilation
中枢性神経細胞腫	central neurocytoma
中枢〔性疼〕痛	central pain
中枢性難聴	central deafness
中枢性肺泡低換気症候群	central alveolar hypoventilation syndrome
中枢性めまい(眩暈)	central vertigo
中枢伝導時間	central conduction time (CCT)
中頭蓋窩	middle cranial fossa, middle fossa
宙吊り型	forme suspension 〈F〉
中性子捕捉療法	neutron capture therapy
中側頭動脈	middle temporal artery
中大脳動脈	middle cerebral artery (MCA)
中大脳動脈高吸収徴候	hyperdense MCA sign
中大脳動脈M3部	middle cerebral artery M3
中大脳動脈M4部	middle cerebral artery M4
中大脳動脈M5部	middle cerebral artery M5
中大脳動脈M1部, 眼窩後部	middle cerebral artery M1, postorbital portion
中大脳動脈狭窄〔症〕	middle cerebral artery stenosis
中大脳動脈M2部, 島部	middle cerebral artery M2, insular portion
中大脳動脈閉塞〔症〕	occlusion of middle cerebral artery
中毒	intoxication
中毒性脳症	toxic encephalopathy

注入試験	infusion test
中脳	mesencephalon (L), midbrain
中脳炎	mesencephalitis
中脳視床症候群	mesencephalothalamic syndrome
中脳周囲非動脈瘤性くも膜下出血	perimesencephalic nonaneurysmal SAH
中脳水道	aqueduct [of Sylvius], cerebral aqueduct
中脳水道狭窄[症]	aqueduct[al] stenosis
中脳水道周囲灰白質	periaqueductal gray (PAG)
中脳水道症候群	sylvian aqueduct syndrome
中脳水道閉塞[症]	aqueductal obstruction
中脳性幻覚	peduncular hallucination, hallucinose pedonculaire (F)
中脳性幻視	peduncle hallucination
中脳切裁術	mesencephalotomy
中脳破壊術	mesencephalotomy
中脳被蓋神経膠腫	tectal glioma
チューブ[経管]栄養	tube feeding
中膜	media
超音波骨窓	acoustic window
超音波診断[法]	ultrasonography
超音波造影効果	ultrasound echo enhancement
超音波造影剤	echo-contrast agent
超音波ドップラー診断[法]	Doppler ultrasonography
超音波メス	ultrasonic surgical aspirator
聴覚	audition, auditory sensation
聴覚過敏	hyperacusia (-sis)
聴覚眼瞼反射	acoustico[-]palpebral reflex, auditory palpebral reflex
聴覚消失	anac[o]usis
聴覚性失認	auditory agnosia
聴覚性てんかん	auditory epilepsy
聴覚性発作	auditory seizure
聴覚中枢	acoustic center
聴覚動眼反射	auditory oculogyric reflex
聴覚脳幹反応	auditory brainstem response (ABR)
長下肢装具	long leg brace (LLB)
腸管機能不全	bowel dysfunction

鳥距溝	calcarine sulcus
鳥距動脈	calcarine artery
蝶[形]口蓋神経痛	sphenopalatine neuralgia, Sluder neuralgia
蝶形骨	sphenoid bone
蝶形骨縁	sphenoid ridge
蝶形骨縁髄膜腫	sphenoid-ridge meningioma
蝶形骨縁到達法(アプローチ)	pterional approach
蝶形骨縁ヘルニア	sphenoid-ridge herniation
蝶形骨後頭骨軟骨結合	spheno-occipital synchondrosis
蝶形骨大翼髄膜腫	pterional meningioma
蝶形骨電極	sphenoidal electrode
蝶形骨洞	sphenoid sinus
蝶形骨脳波	sphenoidal EEG
蝶形骨平面	planum sphenoidale (L)
蝶形骨平面髄膜腫	planum sphenoidale meningioma
蝶形骨ヘルニア	sphenoidal herniation
蝶形骨翼[部]髄膜腫	alar meningioma
蝶形骨隆起[部]髄膜腫	jugum sphenoidale meningioma
長経路徴候	long tract sign
聴原性てんかん	audiogenic epilepsy
聴原性発作	audiogenic seizure
徴候	sign
蝶口蓋動脈	sphenopalatine artery
腸骨	iliac bone
腸骨筋	iliac muscle
腸骨動脈	iliac artery
蝶篩陥凹	sphenoethmoidal recess
蝶篩縫合	sphenoethmoidal suture
聴神経	acoustic nerve, auditory nerve
聴神経核	auditory nucleus
聴神経腫瘍	acoustic nerve tumor, acoustic tumor
聴神経腫[瘍]	acoustic neuroma
聴神経鞘腫	acoustic neurilem[m]oma, acoustic neurinoma, acoustic schwannoma
聴性瞬目反射	acoustic blink reflex
聴性反射	acoustic reflex, auditory reflex

聴性誘発電位	auditory evoked potential (AEP)
聴性誘発反応	auditory evoked response (AER)
超選択的血管造影[法]	superselective angiography
長頭	long head
長頭[蓋]	dolichocephalus
長頭[蓋][症]	dolichocephaly
超皮質性運動性失語[症]	transcortical motor aphasia
超皮質性感覚性失語[症]	transcortical sensory aphasia
超皮質性失語[症]	transcortical aphasia
聴放線	auditory radiation
跳躍伝導	salutatory conduction
聴力	auditory acuity, hearing
聴力計	acoumeter, acumeter, audiometer
聴力検査	hearing test
聴力検査[法]	audiometry
聴力消失	hearing loss, deafness
聴力図	audiogram
聴力低下	hyp[<i>o</i>]acusis
蝶鱗縫合	spheno-squamosal suture
直回	rectus gyrus
直撃損傷	coup injury
直後てんかん	immediate epilepsy
直視下生検	open biopsy
直静脈洞	rectus sinus, sinus rectus <L>, straight sinus
直接対光反射	direct light reflex
直接[静脈]洞内パッキング	direct sinus packing
直線加速器	linear accelerator
直腸反射	rectal reflex
貯溜槽	reservoir
治療学	therapeutics
治療成功期間	time to treatment failure
治療切除	curative surgery
治療的放射線学	interventional radiology
治療法	therapy
治療薬物モニタリング	therapeutic drug monitoring (TDM)
沈下脳症候群	sunken brain syndrome

鎮静薬	sedative
鎮痛薬	analgesic, analgetic, antalgic
沈黙域	silent area

つ

対感覚消失	paranesthesia
椎間関節	zygapophyseal joint
椎間関節嵌合	facet interlocking, locked facet
椎間関節嵌頓	interlocked facet
椎間関節症候群	facet syndrome
椎間関節脱臼	facet dislocation
椎間関節[突起]	facet
椎間関節[突起]切除[術]	facetectomy
椎間関節乗り上げ脱臼	perched facet
椎間孔	foramen intervertebrale 〈L〉, intervertebral foramen
椎間孔拡大術	foraminotomy
椎間孔狭窄[症]	foraminal stenosis, narrow foramen
椎間孔側溝	lateral recess
椎間板	disc(k), intervertebral disc(k)
椎間板炎	disc(k)itis
椎間板腔	disc(k) space
椎間板疾患	intervertebral disc(k) disease
椎間板切除[術]	discectomy
椎間板造影[法]	disc(k) ography
椎間板突出	disc(k) protrusion
椎間板ヘルニア	disc(k) hernia, disc(k) herniation, disc(k) hernia, herniated disc(k), herniation of intervertebral disc (k), intervertebral disc(k) hernia, soft disc(k)
椎間板変性	disc(k) degeneration
椎間板溶解[術]	disc(k)olysis
椎弓間到達法(アプローチ)	inter-laminar approach, Love method
椎弓形成[術]	laminoplasty
[椎弓]根	pedicle

椎弓根スクリュー固定〔術〕	pedicle screw fixation
椎弓根切除〔術〕	pediculectomy
椎弓切除後脊柱管狭窄症	postlaminectomy [spinal] stenosis
椎弓〔板〕切除〔術〕	laminectomy
椎骨	vertebra
椎骨貝状陥凹	vertebral scalloping
椎骨骨折	vertebral fracture
椎骨形成術	kyphoplasty
椎骨静脈造影〔法〕	vertebral venography
椎骨動脈	vertebral artery (VA)
椎骨動脈狭窄〔症〕	vertebral artery stenosis
椎骨動脈合流部	vertebral artery (VA) union
椎骨動脈造影〔法〕	vertebral angiography (VAG)
椎骨動脈閉塞〔症〕	vertebral occlusion
椎骨脳底動脈	vertebrobasilar artery (VBA)
椎骨脳底動脈系	vertebrobasilar system
椎骨脳底動脈系循環	posterior circulation
椎骨脳底動脈循環不全〔症〕	vertebrobasilar insufficiency (VBI)
追従眼球運動	pursuit eye movement, tracking eye movement
椎体圧潰	vertebral collapse
椎体間固定〔術〕	interbody fusion
椎体形成〔術〕	vertebral plasty
椎体骨棘	vertebral spur
椎体骨棘形成	hard disc (k)
椎体腫瘍	vertebral body tumor
椎体切除〔術〕	vertebral body resection, vertebrectomy
椎体切除(摘出)〔術〕	corpectomy
椎体破裂骨折	bursting fracture of vertebral body
椎体癒合	interbody fusion
対麻痺	paraplegia
ツイスト・ドリル	twist drill
通過症候群	Durchgangs-syndrom <G>, transit[ional] syndrome
痛覚	algesia, algesthesia
痛覚過敏	hyperalgesia (-gia), hyperpathia
痛覚計	algometer

痛覚消失(脱失)[症]	analgesia
痛覚消失部痛	analgesia dolorosa (L)
痛覚鈍麻	hypalgesia, hypalgia, hypnoalgesia
痛[感]覚	pain sensation
椎弓根間距離	interpeduncular distance
杖歩行	crutch walking
つぎ足歩行	tandem gait (walking)
つち骨	malleus
つま先歩行	toe gait
爪先歩行	walking on tiptoe
つまみ	pinch

て

DIC前状態	pre-DIC
定位	orientation
低位円錐	low conus medullaris
定位手術的照射	stereotactic radiosurgery (SRS)
定位障害	disorientation
定位[的]	stereotactic (adj)
定位[的]吸引[術]	stereotactic aspiration
定位[的]視床切裁術	stereotaxic thalamotomy
定位[的]視床破壊術	stereotaxic thalamotomy
定位[的]脳手術	stereoencephalotomy
定位[的][脳]手術	stereotaxic operation, stereotaxic surgery, stereotaxis (-xy)
定位[的][脳]生検	stereotactic biopsy, stereotaxis, stereotaxy
定位放射線照射	stereotactic irradiation (STI)
定位放射線治療	stereotactic radiotherapy (SRT)
TSH産生腺腫	TSH-producing adenoma
T細胞	thymus derived cell (T cell)
T細胞成長因子	T cell growth factor
T2強調[画像]	T 2 weighted image (T 2)
T2*強調[画像]	T2* weighted image (T2* WI)
Tリンパ球	T lymphocyte
T1強調[画像]	T 1 weighted image (T 1)

低換気	hypoventilation
低灌流	hypoperfusion
低輝度エコー	hypoechoic
低吸収域	low density area
低血圧[症]	hypotension
低血糖[症]	hypoglycemia
低血糖性昏睡	hypoglycemic coma
低血糖性片麻痺	hypoglycemic hemiplegia
低抗係数	resistance index (RI)
低酸素血[症]	hypoxemia
低酸素[症]	hypoxia
低酸素性低酸素[症]	hypoxic hypoxia
低酸素性脳症	hypoxic encephalopathy
停止性水頭症	arrested hydrocephalus
低信号域	low intensity area
低侵襲手術	minimally invasive surgery
低振幅電位	low amplitude potential
低頭蓋内圧症候群	low ICP syndrome
ディスジャーミノーマ	dysgerminoma
低体温[症]	hypothermia
低炭酸ガス血[症]	hypocapnia
低炭酸[症]	hypocarbica
低張	hypotonia
低電圧速波[活動]	low voltage fast [activity]
低ナトリウム血症	hyponatremia
ティネル徴候	Tinel sign
低[脳脊]髄圧	low cerebrospinal fluid pressure
低分化型[神経]膠腫(グリオーマ)	low grade glioma
手おの型顔貌	hatchet face
適応	indication
適応行動	adaptive behavior
摘出	extirpation
摘除	extirpation
手首	wrist
デジェリン・ルーシー症候群	Dejerine-Roussy syndrome
デジタル減算血管造影[法]	digital subtraction angiography (DSA)

デジタルサブトラクションアンジオグラ フィー	digital subtraction angiography (DSA)
デジャヴ	deja vu 〈F〉
デスミン	desmin
デスマプレシン(D-アルギニンバソプ レッシ誘導体)	D(d)esmopressin
テタニー	tetany
手袋靴下型感覚消失	glove and stocking anesthesia
デブリドマン	debridement 〈F〉, debridement
テモゾロミド	temozolomide
デュシェンヌ型筋ジストロフィー	Duchene muscular dystrophy
デュプイトラン拘縮	Dupuytren contracture
デュレー病変	Duret lesion (hemorrhage)
テリオン	pterion
テルソン症候群	Terson syndrome
デルタ波	delta(d) wave
デルタ律動	delta(d) rhythm
テレメトリー	telemetry
転位	dislocation, luxation
転移	metastasis
転移性頭蓋腫瘍	metastatic skull tumor
転移性腫瘍	metastatic tumor
転移性脊髄腫瘍	metastatic spinal cord tumor
転移性脳腫瘍	metastatic brain tumor
伝音性難聴	conductive deafness
電解質異常	electrolyte abnormality, electrolyte imbalance
てんかん	epilepsy, epilepsia 〈L〉
てんかん外科	epilepsy surgery
てんかん型波形	epileptiform pattern
てんかん患者	epileptic
てんかん原性焦点	epileptogenic focus
てんかん原性病巣	epileptogenic lesion
てんかん後一過性麻痺	transitory postepileptic paralysis
てんかん後せん妄	postepileptic delirium
てんかん後麻痺	postepileptic paralysis
てんかん重積状態	status epilepticus 〈L〉

てんかん焦点	epileptic focus
てんかん性格	epileptic character
てんかん性叫声〔キョウセイ〕	epileptic cry
てんかん性昏迷	epileptic stupor
てんかん性失神	epileptic lapse
てんかん性精神病	epileptic psychosis
てんかん性せん(譫)妄	epileptic delirium
てんかん性転倒発作	epileptic drop attack
てんかん性放電	epileptic discharge
てんかん前兆	epileptic aura
てんかん等価症	epileptic equivalent
てんかん病質	epileptoid
てんかん発作	epileptic seizure
てんかん誘発帯	epileptogenic zone
てんかん様	epileptoid
転帰	outcome
電気眼振計	electronystagmograph
電気眼振検査〔法〕	electronystagmography (ENG)
電気眼振図	electronystagmogram (ENG)
電気凝固〔術〕	electrocoagulation
電気刺激〔法〕	electric[al] stimulation
電気診断法	electrodiagnosis
電気生理学的検査	electrophysiologic test
電気生理学的モニタリング(監視)	electrophysiological monitoring
電気双極子	electric dipole
電気の興奮	impulse
電気的双極凝固器	electrical bipolar coagulator
電気の脳無活動	electrocerebral inactivity
電気味覚検査〔法〕	electrogustometry
電極	electrode
電気療法	electrotherapy
典型〔的〕片頭痛	classic migraine
電撃性卒中	fulminant apoplexy
電撃痛	fulgurant pain, lightning pain
電〔子〕顕〔微鏡〕	electron microscopy (EM)
点状出血	ball hemorrhage, petechial hemorrhage, punctate hemorrhage

電磁流量検査[法]	electromagnetic flowmetry
テンソール画像	tensor imaging
伝達	transmission
伝達物質	transmitter
テント	tentorium [cerebelli] 〈L〉
點頭	head-nodding
伝導時間	conduction time
伝導性失語[症]	conduction aphasia
伝導速度	conduction velocity
點頭てんかん	infantile spasm[s], West syndrome
転倒発作	drop attack
點頭発作	nodding spasm
伝導路切断[術]	tractotomy
テント下小脳上到達法(アプローチ)	infratentorial-supracerebellar approach
テント下到達法(アプローチ)	infratentorial approach
テント腫瘍	tentorial tumor
テント上開頭	supratentorial craniotomy
テント上腫瘍	supratentorial tumor
テント髄膜腫	tentorial meningioma
テント切痕	tentorial notch, tentorial incisura
テント[切痕]ヘルニア	incisural herniation, transtentorial herniation, , tentorial herniation
テント動脈	tentorial arteries
電離放射線	ionizing radiation
電流双極子	current dipole

と

島	insula
頭囲	circumference of head, head circumference
頭位	head position
頭位性眼振	positional nystagmus, postural nystagmus
頭位性眼振試験	positional nystagmus test
頭位性めまい(眩暈)	positional vertigo, postural vertigo
頭位変換眼球反射	oculocephalic reflex (OCR)

頭位変換性眼振	positioning nystagmus
頭位変換性眼振試験	positioning nystagmus test
頭位変換性めまい(眩暈)	positioning vertigo
等価[症]	equivalent
頭蓋(ずがいを見よ)	
統覚	apperception
套管	cannula
動眼神経	oculomotor nerve
動眼神経副核	accessory nuclei of oculomotor nerve
動眼神経麻痺	oculomotor paralysis
等感度線	isopter
等輝度エコー	isoechoic
頭胸結合体	cephalothoracopagus
道具	device
橈屈	radial flexion
凍結外科	cryosurgery
盗血現象	steal phenomenon
凍結手術	cryosurgery
瞳孔異常	dyscoria
瞳孔散大	pupillary dilatation
統合失調症	schizophrenia
透光性	transillumination
同向性発作	ipsiversive seizure
瞳孔等大	isocoria
瞳孔動揺	hippus
瞳孔反射	pupillary reflex
瞳孔不同	anisocoria
瞳孔偏位	corectopia
橈骨神経	radial nerve
橈骨動脈	radial artery
橈骨反射	radial reflex
同語反復	palilalia
動作維持困難	motor impersistence
動作時振戦	action tremor
動作時ミオクローヌス	action myoclonus
頭指数	cephalic index
糖質コルチコイド療法	glucocorticoid

同種移植	allograft
導出静脈	draining vein, emissary vein
塔状頭蓋	steeple skull, tower skull
塔状頭[蓋]	turricephalus (-ly)
塔状頭[蓋][症]	oxycephalus, oxycephaly (-lia)
動静脈奇形	arteriovenous malformation (AVM)
動静脈奇形グレード(重症度分類)	arteriovenous malformation grading
動静脈短絡[化]	arteriovenous shunting
動静脈吻合[術]	arteriovenous anastomosis
動静脈瘻	arteriovenous fistula
頭神経孔	anterior neuropore
洞脊椎神経	sinuvertebral nerve
透析認知症	dialysis dementia
透析脳症	dialysis encephalopathy
透析平衡障害症候群	dialysis dysequilibrium syndrome
同側性片麻痺	homolateral hemiplegia
到達法(アプローチ)	approach
到着時死亡	dead on arrival (DOA)
頭頂孔	parietal foramina
頭頂骨	parietal bone
頭頂挙上	vertex up
頭頂低位	vertex down
頭頂葉	parietal lobe
疼痛	dolor <L>, pain
疼痛回避歩行	antalgic gait
動的失調	dynamic ataxia
動的脊柱管狭窄症	dynamic spinal canal stenosis
糖尿病性血管障害	diabetic angiopathy
糖尿病性昏迷	diabetic coma
糖尿病性神経炎	diabetic neuritis
糖尿病性ニューロパチー	diabetic neuropathy
頭板状筋	splenius capitis
頭皮	scalp
頭皮欠損	scalp defect
頭皮剥離	scalp avulsion
逃避反射	flight reflex, withdrawal reflex
頭皮皮弁	scalp flap

頭皮マーカー	scalp marker
頭皮裂創	scalp laceration
頭部外傷(とうぶがいしょう)	head injury, head trauma
頭部巨大[症]	cephalomegaly
頭部傾斜	head-tilt
頭部計測[法]	cephalometry
頭部結合体	cephalopagus
頭部振盪	head nystagmus
頭部動揺	head titubation
頭部ふらふら感	light-headedness
頭部ホルダー(支持器)	head holder
頭部落下試験	head dropping test, head-dropping test
同胞	sib[ling]
動脈	artery
動脈炎	arter[itis]
動脈解離[症]	arterial dissection
動脈管腔狭少[症]	arterial luminal narrowing
動脈境界域	arterial boundary zone
動脈狭窄	arteriostenosis
動脈[血管]内膜切除術	end[arterectomy]
動脈原性塞栓症	artery to artery embolism
動脈硬化[症]	arteriosclerosis
動脈撮影像	arteriogram
動脈弛緩	arterial relaxation
動脈シャント(短絡)	arterial shunt
動脈症	arteriopathy
動脈切開[術]	arteriotomy
動脈損傷	arterial injury
動[脈内]注[入]	intra-arterial infusion
動脈内膜炎	end[arteritis]
動脈閉塞[症]	arterial occlusion
動脈網	arterial maze
動脈瘤	aneurysm (AN)
動脈瘤クリップ	aneurysm clip
動脈瘤頸	aneurysmal neck
動脈瘤頸部クリッピング	aneurysmal neck clipping
動脈瘤頸部形成術	neck remodeling

動脈瘤体部	aneurysmal dome
動脈瘤様骨嚢(のう)腫	aneurysmal bone cyst
同名性四分盲	homonymous quadrantanop[s]ia
同名性半盲	homonymous hemianop[s]ia
透明中隔	septum pellucidum <L>
透明中隔腔	cavum septi pellucidi <L>
透明中隔視神経形成異常[症]	septo-optic dysplasia
透明中隔嚢(のう)胞	cyst of cavum septi pellucidi
透明中隔無形成	agenesis of septum pellucidum
動揺	oscillation
動揺視	oscillating vision, oscillopsia
動揺病	motion sickness
動揺歩行	swaying gait, waddling gait
倒立瓶現象	inverted bottle phenomenon
頭瘤	cephalocele
兔眼	lagophthalmia (-mos)
トキソプラズマ症	toxoplasmosis
ドキシソルビシン	doxorubicin
読字緩慢	bradylexia
読字障害	dyslexia
毒素性ショック症候群	toxic shock syndrome
特発性顔面神経麻痺	idiopathic Bell's palsy
特発性くも膜下出血	spontaneous subarachnoid hemorrhage
特発性頸動脈・海綿静脈洞瘻	spontaneous carotid-cavernous fistula (spontaneous CCF)
特発性血小板減少性紫斑病	idiopathic thrombocytopenic purpura
特発性血栓症	spontaneous thrombosis
特発性頭蓋内圧亢進[症]	idiopathic intracranial hypertension
特発性頭蓋内圧低下症	spontaneous intracranial hypotension
特発性てんかん	idiopathic epilepsy
特発性肉芽腫性動脈炎	idiopathic granulomatous arteritis
特発性脳内血腫	spontaneous intracerebral hematoma
閉じ込め症候群	locked-in syndrome
徒手筋力検査(テスト)	manual muscle test[ing] (MMT)
登上線維	climbing fiber
兔唇	cleft lip, hare lip
突出	protrusion

突出椎間板ヘルニア	protruded disc (k)
突進現象	pulsion
突然死	sudden death
[突然]変異誘発	mutagenesis
トッド麻痺	Todd paralysis
突背	gibbus
突発性難聴	sudden deafness
ドップラー血流計測	Doppler flowmetry
ドップラーBモード複合超音波診断	duplex ultrasonography
ドップラー流速検査[法]	Doppler velocimetry
ドパミン	dopamine
跳び直り反応	hopping reaction
トムセン病	Thomsen disease
土曜日の夜麻痺	Saturday-night palsy
トラクトグラフィー	tractography
トランスレーショナルリサーチ	translational research
鳥肌	goose flesh
ドリル	drill
ドリル・ガイド	drill guide
トルソー徴候	Trousseau sign
トルキルドセン法	Torkildsen procedure
トルコ鞍	sella turcica (L)
トルコ鞍空洞	empty sella
トルコ鞍空洞症候群	empty sella syndrome
[トルコ]鞍結節	tuberculum sellae [turcica] (L)
トルコ鞍腫瘍	sellar tumor
[トルコ]鞍内圧	intrasellar pressure
[トルコ]鞍内くも膜嚢(のう)胞	intrasellar arachnoid cyst
[トルコ]鞍内嚢(のう)胞	intrasellar cyst
ドレナージ	drainage
ドレナージ過多	over drainage
トレパネーション	trepanation
トレパン	trepan
トレフィネーション	trephination
トレフィン	trephine
トレムナー反射	Trömner reflex
ドレロ管	Dorello canal

トロサ・ハント症候群	Tolosa-Hunt syndrome
トロラー上吻合静脈	superior anastomotic vein of Trolard
トロラー静脈	Trolard vein, vein of Trolard
トロンボキサン	thromboxane
鈍角徴候	obtuse angle sign
頓挫性てんかん	abortive epilepsy
遁走	fugue
鈍痛	dull pain

な

内因感覚	internal sensation
内因性オピオイド	endogenous opioid
内眼筋麻痺	internal ophthalmoplegia
内嗅領皮質	entorhinal cortex
内頸静脈	internal jugular vein
内頸動脈	internal carotid artery (ICA)
内頸動脈窩	carotid cave
内頸動脈海綿静脈洞部	internal carotid artery, cavernous portion (C4)
内頸動脈眼動脈分岐部動脈瘤	carotid-ophthalmic aneurysm
内頸動脈頸動脈管内部	internal carotid artery, intracanal portion (C5)
内頸動脈-後交通動脈	internal carotid-posterior communicating (IC-PC) artery
内頸動脈視交叉槽部	internal carotid artery, cisternal portion (C2)
内頸動脈膝部	internal carotid artery, knee (C3)
内頸動脈終末部	internal carotid artery, terminal portion (C1)
内頸動脈-前大脳動脈吻合	carotid-anterior cerebral artery anastomosis
内頸動脈前壁動脈瘤	internal carotid artery, anterior wall aneurysm
内頸動脈槽	carotid cistern
内頸動脈痛	carotidynia
内頸動脈分岐部	internal carotid bifurcation (ICB)

内頸動脈閉塞[症]	occlusion of internal carotid artery
内減圧[術]	internal decompression
内後頭静脈	internal occipital vein
内言語	inner speech, internal speech
内耳	inner ear
内耳炎(迷路炎)	labyrinthitis
内視鏡	endoscopy
内視鏡下手術	endoscopic surgery
内視鏡下第三脳室開窓術	endoscopic third ventriculostomy (ETV)
内耳孔	porus acusticus internus (L)
内耳神経	vestibulocochlear (statoacoustic) nerve
内耳道	internal auditory canal (IAC)
内耳動脈	internal auditory artery
内斜視	convergent strabismus, esotropia, internal strabismus
内錐体神経細胞層	internal pyramidal layer
内水頭症	internal hydrocephalus
内髓板	internal medullary lamina (IML)
内臓感覚	visceral sensation
内臓[受容]感覚	interoceptive sensibility, interoceptive sensation
内臓痛	visceral pain
内側延髄症候群	medial medullary syndrome
内側後脈絡叢動脈	medial posterior choroidal artery
内側膝状体	medial geniculate body (MGB or MG)
内側縦束	medial longitudinal fasciculus (MLF)
内側縦束症候群	medial longitudinal fasciculus (MLF) syndrome
内側側頭葉硬化	mesial temporal sclerosis, mesiotemporal sclerosis
内側側頭葉てんかん	mesial temporal lobe epilepsy
内大脳静脈	internal cerebral vein
ナイダス内動脈瘤	intranidal aneurysm
内弾性板	internal elastic lamina
内中膜複合体	intima-media complex (IMC)
内中膜複合体厚	intima-media signal, intima-media thickness (IMT)

内転	adduction
内転位	adduction
内転筋反射	adductor reflex
内頭頂動脈	internal parietal artery
内軟骨腫症	enchondromatosis
内胚葉腫瘍	endodermal tumor
内胚葉性嚢(のう)胞	endodermal cyst
内胚葉組織	endodermal tissue
内胚葉洞腫瘍	endodermal sinus tumor, yolk sac tumor
内反尖足	equinovarus, pes equinovarus
内反足	pes varus <L>
内皮下増殖	subintimal proliferation
内皮由来弛緩因子	endothelium-derived relaxing factor (EDRF)
内分泌腫瘍	endocrine tumor
内分泌療法	endocrine therapy
内包	internal capsule
内膜フラップ	intimal flap
内膜中膜複合体	intima-media complex (IMC)
内リンパ水腫	endolymphatic hydrops
内リンパ嚢(のう)	endolymphatic sac
泣き入りひきつけ	breath-holding spell
ナジオン	nasion
ナチュラルキラー(殺)細胞	natural killer (NK) cell
ナトリウム尿排泄増加	natriuresis
ナトリウム利尿	natriuresis
ナルコレプシー	narcolepsy
軟口蓋	soft palate
軟口蓋反射	palatal (palatine) reflex
軟口蓋ミオクローヌス	palatal myoclonus
軟骨芽[細胞]腫	chondroblastoma
軟骨形成異常[症]	chondrodystrophy (-phia)
軟骨形成不全[症]	achondroplasia, chondrodysplasia, dyschondroplasia
軟骨結合	synchondrosis
軟骨腫	chondroma
軟骨性頭蓋	chondrocranium

軟骨石灰〔沈着〕〔症〕	chondrocalcinosis
軟骨内骨化	enchondral ossification
軟骨肉腫	chondrosarcoma
軟骨粘液線維腫	chondromyxoid fibroma
軟骨様脊索腫	chondroid chordoma
軟性(可撓性)内視鏡	flexible endoscop, steerable endoscope
難治〔性〕てんかん	intractable epilepsy, refractory epilepsy, uncontrollable epilepsy
難聴	deafness, hearing loss
軟膜〔広義の〕	leptomeninges
軟膜	pia mater 〈L〉
軟膜炎	leptomenigitis
軟膜下〔皮質〕多切術	multiple subpial transection (MST)
軟膜腫瘍	leptomeningeal tumor
軟膜嚢(のう)胞	leptomeningeal cyst
軟膜吻合〔術〕	leptomeningeal anastomosis

に

におい	smell
二箇所同時刺激	double simultaneous stimulation
二関節骨鉗子(ロンジュール)	double action rongour
肉芽腫	granuloma
肉芽組織	granulation tissue
肉腫	sarcoma
肉腫性髄膜腫	sarcomatous meningioma
2-クロロデオキシアデノシン(一般名 クラドリピン、商品名ロイスタチン)	2-chlorodeoxyadenosine
二細胞パターン	two cell pattern
二酸化炭素ナルコーシス	CO ₂ narcosis
二酸化炭素反応性	CO ₂ reactivity
二次元脳波検査〔法〕	EEG topography
二次性衝撃症候群	second impact syndrome
二次性全般発作	secondarily generalized seizure
二重(重複)神経圧迫症候群	double crush syndrome
二重管腔	double lumen
二重管腔バルーン・カテーテル	double lumen balloon catheter

二重脊髓	diplomyelia, double cord
二重底	double floor
二重輪郭曲線石灰化〔像〕	double contoured curvilinear calcification
二段階切除〔術〕	two-stage excision
日周期	circadian rhythm
日常生活活動度	performance status (PS)
日常生活関連動作	activities parallel to daily living (APDL)
日常生活動作(活動)	activities of daily living (ADL)
日内周期	diurnal rhythm
日輪様	sun-burst appearance
日射病	sun stroke
二点識別閾値	double-point threshold, two-point threshold
二点識別〔感〕覚	two-point discrimination
ニトロソウレア	nitrosourea
二腹筋間線	interdigastic line
二腹小葉	ventral lobule
二分画第四脳室水頭症	double compartment fourth ventricular hydrocephalus
二分頭蓋	cranium bifidum (L), cranioschisis
二分脊椎	spina bifida (L)
日本〔式〕昏睡尺度(スケール)	Japan Coma Scale (JCS)
乳児	infant
乳児片麻痺	infantile hemiplegia
乳汁分泌	galactorrhea
乳汁漏出無月経症候群	galactorrhea-amenorrhea syndrome
乳頭	papilla
乳頭腫	papilloma
乳頭状グリア神経細胞性腫瘍	papillary glioneural tumor
乳頭状上衣腫	papillary ependymoma
乳頭状髄膜腫	papillary meningioma
乳頭浮腫	papilledema
乳様突起間線	bimastoid line
乳様突起後方開頭	retromastoid craniotomy
乳様突起切除	mastoidectomy

乳漏症	galactorrhea
ニューロナビゲーション	neuronavigation
ニューロナビゲーター	neuronavigator
ニューロパチー	neuropathy
ニューロン	neuron
尿意	micturition desire
尿失禁	urinary incontinence
尿閉	anuresis, urinary retention
尿毒症性脳症	uremic encephalopathy
尿崩症	diabetes insipidus
人形の頭・目現象	doll's head eye phenomenon
人形の目現象	doll's eye phenomenon
人形の目試験	doll's eye test
人形の目徴候	doll's eye sign
認識	cognition
妊娠舞蹈病	chorea gravidarum
認知	cognition, perception
認知機能	cognitive function
認知症	dementia, Demenz (G)
認知リハビリテーション	cognitive rehabilitation
認知聾(ろう)	perceptive deafness

ぬ

ヌクレオソーム	nucleosome
ヌードマウス	nude mouse
ヌル細胞性腺腫	null-cell adenoma

ね

ネオアジュバント療法	neoadjuvant therapy
螺子(ねじ)固定	screw fixation
ネスチン	nestin
熱凝固	thermocoagulation
熱痙攣(けいれん)	heat cramp
熱射病	heat stroke
熱性痙攣(けいれん)	febrile convulsion

眠気	sleepiness
ネルソン症候群	Nelson syndrome
粘液腫	myxoma
粘液水腫	myxedema
粘液乳頭腫瘍	myxopapillary tumor
粘液乳頭状上衣腫	myxopapillary ependymoma
粘液嚢(のう)胞	mucocele
粘液分泌性乳頭腫	mucus-secreting papilloma
年周期	circannual rhythm
捻転	kinking, torsion
捻転ジストニー	torsion dystonia, torsion spasm

の

脳	brain, encephalon 〈L〉
脳圧縮率	brain compliance
脳圧排	brain retraction
脳圧迫円錐	cerebral pressure cone
脳圧迫〔症〕	cerebral compression
脳萎縮	cerebral atrophy
脳うっ血	brain congestion
脳炎	cerebritis, encephalitis
〔脳〕回	convolution, gyrus
脳回圧痕	convolutional impression, convolutional marking
脳回切除〔術〕	gyrectomy, topectomy
脳灰白質炎	polioencephalitis
脳回肥大〔症〕	pachygyria
脳回扁平化	gyrus flattening
脳幹	brain stem, brainstem
脳幹血腫	brainstem hematoma
脳幹死	brainstem death
脳幹出血	brainstem hemorrhage
脳幹腫瘍	brainstem tumor
脳幹〔神経〕膠腫(グリオーマ)	brain stem glioma
脳幹聴性誘発電位	brain stem auditory evoked potential (BAEP)

脳幹聴性誘発反応	brain stem auditory evoked response (BAER)
脳幹脳炎	brain stem encephalitis, brainstem encephalitis
脳幹病変	brainstem lesion
脳顔面血管腫症	encephalofacial angiomatosis
脳幹網様体	reticular formation of brainstem
脳灌流	cerebral perfusion
脳灌流圧	cerebral perfusion pressure (CPP)
脳奇形	cerebral malformation
脳機能	cerebral function
脳弓	fornix (L)
脳弓脚	crura fornicis, crus of fornix
脳弓柱	columna fornicis (L)
脳鏡	encephaloscope
脳虚血	cerebral ischemia
脳虚血評点	ischemic score
脳筋血管癒合[術]	encephalo-myo-synangiosis (EMS)
脳形成不全性水頭症	hydroencephalodysplasia
脳血液量	cerebral blood volume (CBV)
脳血管拡張能	cerebrovascular reserve capacity (CVRC)
脳血管外科	cerebrovascular surgery
脳血管系	cerebrovascular system
脳血管再建	cerebrovascular reconstruction
脳血管再生	cerebral revascularization
脳血管疾患	cerebrovascular disease (CVD)
脳[血管]循環不全症	cerebrovascular insufficiency
脳血管障害	cerebrovascular accident, cerebrovascular disease (CVD)
脳血管造影[法]	cerebral angiography
脳血管抵抗	cerebral vascular resistance
脳血管盗血(現象)	cerebrovascular steal (phenomenon)
脳血管反応性	cerebral vasoreactivity, cerebrovascular reactivity
脳血管攣縮	cerebral vasospasm
[脳]血行動態	cerebral hemodynamics

脳血栓症	cerebral thrombosis
脳血流速度	cerebral blood flow velocity
[脳]血流動態	cerebral hemodynamics
脳血流[量]	cerebral blood flow (CBF)
脳溝消失徴候	effacement sign
脳梗塞	brain infarction, cerebral infarction
脳硬膜動脈筋血管癒合[術]	encephalo-duro-arterio-myo-synangiosis (EDAMS)
脳硬膜動脈血管癒合[術]	encephalo-duro-arterio-synangiosis (EDAS)
脳呼吸指数	cerebral respiratory quotient
脳コンプライアンス	brain compliance
脳挫傷	cerebral contusion, contusio cerebri〈L〉
脳三叉神経血管腫症	encephalotrigeminal angiomatosis
脳酸素消費量	cerebral metabolic rate of oxygen (CMRO2)
脳死	brain death
脳刺激[術]	brain stimulation
脳磁図	magnetoencephalogram (MEG)
脳磁図検査[法]	magnetoencephalography (MEG)
脳室	cerebral ventricle, ventricle
脳室圧	ventricular pressure
脳室液	ventricular fluid
脳室炎	ventriculitis
脳室開口術	ventriculostomy
脳室外ドレナージ	external ventricular drainage
脳室外閉塞性水頭症	extraventricular obstructive hydrocephalus
脳室拡大	ventricular dilatation, ventricular enlargement, ventriculomegaly
脳室カテーテル	ventricular catheter
脳室間腔	cavum veli interpositi 〈L〉
脳室鏡[検査]	ventriculoscopy
脳室胸腔短絡術	ventriculo[-]pleural shunt
脳室系	ventricular system
脳室硬膜下シャント	ventriculo-subdural shunt
脳室硬膜下短絡(術)	ventriculo-subdural shunt

[脳]実質外腫瘍	extra-axial tumor
[脳]実質外嚢(のう)胞	extra-axial cyst
[脳]実質内腫瘍	intra-axial tumor
脳室周囲灰白質	periventricular gray (PVG)
脳室周囲出血	periventricular hemorrhage (PVH)
脳室周囲低吸収域	periventricular low density, periventricular lucency (PVL)
脳室周囲白質	periventricular white matter
脳室周囲白質軟化	periventricular leukomalacia
[脳室]上衣	ependyma
[脳室上衣下]胚芽層出血	germinal matrix hemorrhage
脳室上衣下胚層	subependymal germinal matrix
脳室上大静脈短絡(術)	ventriculo[-]caval shunt
脳室静脈洞シャント	ventriculo-sinus venous shunt
脳室静脈洞短絡	ventriculo-sinus venous shunt
脳室心房短絡(術)	ventriculo-atrial (V-A) shunt
脳室頭蓋比	ventriculocranial ratio
脳室穿刺	ventricular puncture, ventricular tap
脳室造影[法]	ventriculography
脳室造瘻術	ventriculostomy
脳室短絡術	ventricular shunt
脳室ドレナージ(排液[法])	ventricular drainage
脳室内圧	intraventricular pressure
脳室内カテーテル	intraventricular catheter
脳室内くも膜嚢(のう)胞	intraventricular arachnoid cyst
脳室内血腫	intraventricular hematoma
脳室内出血	intraventricular hemorrhage
脳室内腫瘍	intraventricular tumor
脳室内閉塞性水頭症	intraventricular obstructive hydrocephalus
脳室内膜	intraventricular membrane
脳室尿管シャント	ventriculo-ureteral shunt
脳室尿管短絡(術)	ventriculo-ureteral shunt
脳室脳槽灌流	ventriculocisternal perfusion
脳室脳槽吻合[術]	ventriculocisternostomy
脳室嚢(のう)胞	ventricular cyst
脳室腹腔シャント	ventriculo-peritoneal (V-P) shunt

脳室膀胱短絡術	ventriculo[-]vesical shunt
脳室羊水シャント	ventriculo-amniotic shunt
脳室瘤	ventriculocele
脳腫脹	brain swelling, cerebral swelling
脳出血	brain hemorrhage, cerebral hemorrhage
脳腫瘍	brain tumor
脳腫瘍(新生物)	brain neoplasm
脳循環	cerebral circulation
脳循環動態	cerebral hemodynamics
脳循環予備能	cerebrovascular reserve capacity (CVRC)
脳症	encephalopathy
脳障害	encephalopathy
囊(のう)状	saccular
囊(のう)状動脈瘤	saccular aneurysm, sacculated aneurysm
脳静脈血栓症	cerebral venous thrombosis
脳静脈洞血栓症	cerebral venous sinus thrombosis
脳神経	cranial nerve
脳[神経]外科[学]	neurochirurgie (F), Neurochirurgie (G), neurological surgery, neurosurgery
脳神経外科医	neurosurgeon
脳神経外科学的技術(テクニック)	neurosurgical technique
脳神経外科学的試験	neurosurgical trial
脳神経外科コンgres(会議)	Congress of Neurological Surgeons
脳神経外科[的]看護	neurosurgical nursing
脳神経外科[領域]人的資源	neurosurgical manpower
脳神経麻痺	cranial nerve palsy
脳神経モニタリング	cranial nerve monitoring
脳シンチグラフィー	brain scintigraphy
脳振盪(とう)	brain concussion, cerebral concussion, commotio cerebri (L)
脳振盪後症候群	postconcussion syndrome
脳深部刺激[術][療法]	deep brain stimulation (DBS)
脳深部刺激装置設置	implantation of deep brain stimulating electrode
脳水分	brain water
脳髄膜炎	encephal meningitis

脳髄膜瘤	encephalomeningocele
脳スキャン	brain scan [ing]
脳性嘔吐	cerebral vomiting
脳性過高熱	central hyperthermia
脳性巨人症	cerebral gigantism
脳生検	brain biopsy
脳性黒内障	cerebral amaurosis
脳性麻痺	cerebral palsy (CP)
脳性めまい(眩暈)	cerebral vertigo, encephalic vertigo
脳性両麻痺	cerebral diplegia
脳石	brain stone, cerebral calculus, encephalolith
脳頭蓋	neurocranium
[脳脊] 髄液	cerebrospinal fluid (CSF)
[脳脊] 髄液圧	cerebrospinal [fluid] pressure
[脳脊] 髄液圧波効果	water hammer effect
[脳脊] 髄液過分泌	cerebrospinal fluid hypersecretion
[脳脊] 髄液吸収	cerebrospinal fluid absorption
[脳脊] 髄液細胞診	cerebrospinal fluid cytology
[脳脊] 髄液細胞増多	pleocytosis
[脳脊] 髄液産生	cerebrospinal fluid formation
[脳脊] 髄液耳漏	cerebrospinal [fluid] otorrhea
[脳脊] 髄液性腹水	cerebrospinal fluid ascites
[脳脊] 髄液洗浄	cerebrospinal fluid lavage
[脳脊] 髄液動態	cerebrospinal fluid dynamics
[脳脊] 髄液鼻漏	cerebrospinal [fluid] rhinorrhea
[脳脊] 髄液無流出	aliquorrhea
[脳脊] 髄液流	cerebrospinal fluid flow
[脳脊] 髄液瘻	cerebrospinal fluid fistula
[脳脊] 髄液漏	cerebrospinal fluid leak[age], liquorrhea
脳脊髄炎	encephalomyelitis
脳脊髄損傷	cerebrospinal injury
脳脊髄膜炎	cerebrospinal meningitis
脳脊髄瘤	encephalomyelocele
脳穿刺	cephalocentesis
脳槽	cistern
脳槽圧	cisternal pressure

脳槽灌流	cisternal irrigation
脳槽灌流療法	cisternal irrigation therapy
脳槽造影[法]	cisternography
脳槽ドレナージ	cisternal drainage
脳槽排液[法]	cisternal drainage
脳塞栓症	cerebral embolism
脳組織圧	brain tissue pressure
脳卒中	brain attack, cerebral apoplexy, stroke
脳卒中後てんかん	postapoplectic epilepsy
脳卒中進行期	stroke in evolution
脳損傷	brain injury
脳代謝	cerebral metabolism
脳代謝率	cerebral metabolic rate
脳弾性	brain elasticity
脳地図	brain map
嚢(のう)虫症	cysticercosis
脳超音波検査[法]	echoencephalography
脳超音波図	echoencephalogram
脳低酸素[症]	cerebral hypoxia
脳底髄膜炎	basilar meningitis
脳底槽	basal cistern
脳底動脈	basilar artery (BA)
脳底動脈型片頭痛	basilar [artery] migraine
脳底動脈狭窄[症]	basilar artery stenosis
脳底動脈循環不全[症]	basilar artery insufficiency
脳底動脈先端症候群	top of basilar [artery] syndrome
脳底動脈先端塞栓症	top of basilar embolism
脳底動脈先端[部]	basilar top (tip)
脳底動脈分岐部	basilar bifurcation
脳底部	cerebral base
脳底部もやもや血管	basal moyamoya vessels
脳転移	brain metastasis
脳電磁図	electromagnetoencephalogram (MEG)
能動運動	active movement
脳動静脈奇形	cerebral arteriovenous malformation
脳動脈硬化[症]	cerebral arteriosclerosis
脳動脈造影[法]	cerebral arteriography

脳動脈網	cerebral arterial rete
脳動脈瘤	cerebral aneurysm
脳内海綿状血管腫	intracerebral cavernous angioma
脳内血腫	intracerebral hematoma (ICH)
脳内出血	intracerebral hemorrhage
脳内盗血現象	intracerebral steal phenomenon
脳内嚢(のう)胞	intracerebral cyst
脳軟化[症]	cerebral softening, cerebromalacia, encephalomalacia, softening of brain
脳嚢(のう)[胞]髄膜瘤	encephalocystomeningocele
脳嚢(のう)胞瘤	encephalocystocele
脳膿瘍	brain abscess, cerebral abscess
脳波	electroencephalograph (EEG)
脳肺吸虫症	cerebral paragonimiasis
脳波記録[法]	electroencephalography (EEG)
脳波計	electroencephalograph
脳波上大脳活動停止	electrocerebral silence on EEG
脳波賦活	EEG activation
脳比重	brain specific gravity
脳表撮像法	surface anatomy scan[-ing] (SAS)
脳病変	brain lesion
脳浮腫	brain edema, cerebral edema
脳ぶどう糖消費量	cerebral glucose consumption, cerebral glucose utilization, cerebral metabolic rate of glucose (CMRGI)
脳ヘルニア	brain herniation, cerebral hernia[-tion]
脳胞	brain vesicle
嚢(のう)胞	cyst
嚢(のう)胞くも膜下腔シャント	cyst subarachnoid shunt
嚢(のう)胞形成	cyst formation
嚢(のう)胞性腫瘍	cystic tumor
嚢(のう)胞性髄膜腫	cystic meningioma
嚢(のう)胞性頭蓋披裂	cranium bifidum cysticum <L>
嚢(のう)胞性脊椎破裂蓋	spina bifida cystica <L>
嚢(のう)胞性二分頭蓋	cranium bifidum cysticum <L>
嚢(のう)胞性二分脊椎	spina bifida cystica <L>
嚢(のう)胞性脳腫瘍	cystic brain tumor

囊(のう)胞腹腔シャント	cystoperitoneal shunt
脳保護	brain protection
脳無酸素[症]	cerebral anoxia
膿瘍	abscess
脳葉	lobe
脳葉萎縮	lobar atrophy
脳葉出血	lobar hemorrhage
脳容積	brain volume
脳葉切除[術]	lobectomy
脳葉切断[術]	lobotomy
脳瘤	encephalocele
脳梁	corpus callosum 〈L〉(CC)
脳梁縁動脈	callosomarginal artery
脳梁下野	subcallosal area
脳梁形成不全	dysgenesis of corpus callosum
脳梁欠損	callosal agenesis
脳梁周囲動脈	pericallosal artery
脳梁周囲動脈前頭部(A4)	frontal portion of pericallosal artery (A4)
脳梁周囲動脈頭頂部(A5)	parietal portion of pericallosal artery (A5)
脳梁性失行	callosal apraxia
脳梁切裁術	callosotomy
脳梁切断術	callosotomy
脳梁尾状核隅角	callosocaudate angle
脳梁膨大	splenium [corporis callosi]
脳梁膨大下到達法(アプローチ)	infrasplenial approach
脳梁無形成	agenesis of corpus callosum, callosal agenesis
脳梁離断	callosal disconnection
脳裂傷	cerebral laceration
ノカルジア症	nocardiosis
ノトナーゲル症候群	Nothnagel syndrome
伸び失神	stretching syncope
ノンレム睡眠	non-rapid eye movement (NREM) sleep

は

バーキットリンパ腫	Burkitt lymphoma
パーキンソン顔貌	parkinsonian facies
パーキンソン[筋]強剛	parkinsonian [muscular] rigidity
パーキンソン三角	Parkinson triangle
パーキンソン症候群	parkinsonian syndrome, parkinsonism
パーキンソン症状	parkinsonism
パーキンソン痴呆複合	parkinsonism-dementia complex
パーキンソン病	Parkinson disease (PD)
パーキンソン歩行	parkinsonian gait
把握器	clamp
把握反射	grasp[ing] reflex
パークベンチ体位	park bench position
バグマン終末小骨	ossiculum terminate of Bergmann
バージャー病	Buerger disease
バーネット症候群	Vernet syndrome
バーホール	burr hole
バーリント症候群	Balint syndrome
排液[法]	drainage
肺炎球菌	pneumococcus
バイオアッセイ	bioassay
バイオネット(銃剣状)剪刀	bayonet scissors
バイオネット(銃剣状)ピンセット (鑷子)	bayonet forceps
バイオフィードバック	biofeedback
バイオプシー	biopsy
背臥位	supine position
胚芽異形成性神経上皮腫瘍	dysembryoplastic neuroepithelial tumor (DNT)
胚[芽]形成	embryogenesis
胚芽層	germinal matrix layer
胚[芽]発生	embryogenesis
肺癌	lung cancer
肺吸虫症	paragonimiasis
背景活動	background activity
敗血症	sepsis, septicemia

胚細胞腫瘍	germ cell tumor
胚腫	germinoma
胚小胞	germinal vesicle
胚性幹(ES)細胞	embryonic stem (ES) cell
肺性脳症	pulmonary encephalopathy
倍增時間{腫瘍の}	doubling time
背側間脳静脈	dorsal diencephalic vein
背側交感神経切除[術]	dorsal sympathectomy
背側根動脈	dorsal radicular artery
肺塞栓症	pulmonary embolism
背側髄膜動脈	dorsal meningeal artery
背側嚢(のう)胞	dorsal cyst
バイタルサイン	vital sign
[梅毒性]ゴム腫	gumma
排尿	miction, micturition, urination
排尿筋	detrusor muscle
排尿筋反射亢進	detrusor hyperreflexia
排尿困難	difficulty of urination, dysuria
排尿時間延長	prolonged micturition (miction)
排尿性失神	micturition syncope
排尿反射	micturition reflex
バイパス[形成][術]	bypass
バイパス術	bypass operation, bypass surgery
肺浮腫	pulmonary edema
背部痛	back pain, backache
排便	defecation
廃用症候群	disuse syndrome
廃用性萎縮	disuse atrophy
背理性反射	paradoxical reflex
配列	alignment
ハウス・ブラックマン分類	House-Brackmann grading
破壊性脊椎骨折関節症	destructive spondyloarthropathy
白質	white matter
白質希薄化	leuko[-]araiosis
白質ジストロフィー	leukodystrophy (-phia)
白質切断[術]	leuc(k)otomy
白質脳炎	leukoencephalitis

白質脳症	leukoencephalopathy
薄束	fasciculus gracilis→gracile fasciculus (L)
白痴	idiocy
白痴〔者〕	idiot
拍動係数	pulsatility index (PI)
拍動性眼球突出	pulsating exophthalmos
拍動性頭痛	throbbing headache
拍動痛	pulsating (pulsatile) pain, throbbing pain
爆発性発語	explosive speech
剥離	dissection
剥離子	dissector
歯車現象	cogwheel phenomenon
歯車様眼球運動	cogwheel ocular movement
歯車様強剛	cogwheel rigidity
跛行	claudication, limping gait
破骨細胞腫	osteoclastoma
はさみ脚歩行	scissor gait
はさみ込み機構	pincers mechanism
パジェット病	Paget disease
バジオン	basion
バジオン・ナジオン線	basinasial line
播種	dissemination
播種性血管内凝固	disseminated intravascular coagulation (DIC)
バスティアン法則	Bastian law
長谷川式認知症スケール(改訂版)	Hasegawa dementia scale-revised (HDS-R)
バゾプレッシン	vasopressin
パターン誘発性発作	pattern-induced seizure
蜂の巣構造	honey-comb formation
ハチンスキー虚血評点	Hachinski ischemic score
発育	growth
発音障害	dyslalia
麦角	ergot
発汗	[h]idrosis, sweating
発癌	oncogenesis

発癌〔現象〕	carcinogenesis
発汗異常〔症〕	dyshidrosis
発汗過多〔症〕	hyperhidrosis, hyperidrosis
発汗減少〔症〕	hypo[h]idrosis, oligohidrosis
パッキオニ顆粒	pacchionian granulation
パッキオニ陥凹	pacchionian depression
パッキオニ小体	pacchionian body
発語緩慢	bradylalia
発語障害	dysphasia
発語不能〔症〕	alalia
発射	discharge
発声	phonation
発生異常	developmental anomaly
発生学的静脈形成異常	developmental venous anomaly
発生学的脊柱管狭窄症	developmental spinal canal stenosis
発声障害	dysphonia
発達指数	developmental quotient (DQ)
発達遅滞	developmental retardation
発達年齢	developmental age
発痛物質	algesic (algogenic) substance
発熱基本検査セット	fever work-up
発病率 発症率	incidence
発話の流暢性	fluency of speech
バトル徴候	Battle sign
花むしろ状配列	storiform pattern
鼻指鼻試験	nose-finger-nose test
パニック障害	panic disorder
羽ばたき振戦	flapping tremor
馬尾	cauda equina 〈L〉
馬尾症候群	cauda equina syndrome
馬尾性間欠性跛行	intermittent claudication of cauda equina
バビンスキー現象	Babinski phenomenon
バビンスキー徴候	Babinski sign
バビンスキー・ナジヨット症候群	Babinski-Nageotte syndrome
バビンスキー反射	Babinski reflex
パポバウウイルス	papovavirus
バラクライン	paracrine

バラニー温度試験	Barany caloric test
バラニー試験	Barany test
バラニー指示試験	Barany pointing test
バラニー徴候	Barany sign
針穴瞳孔	pinhole pupil
針先瞳孔	pinpoint pupil
バリズム	ballism[us]
針生検	needle biopsy
針電極	needle electrode
パリノー症候群	Parinaud syndrome
パリノー徴候	Parinaud sign
針剥離子	needle dissector
ハリントン器具	Harrington instrument
ハリントン ロッド	Harrington rod
バルーンカテーテル	balloon catheter
バルーンカテーテル法	balloon catheterization
バルーン拡張	baloon inflation
バルーン拡張型ステント	balloon expandable stent
バルーンシャント	balloon shunt
バルーン縮小	baloon deflation
バルーン塞栓[術]	balloon embolization
バルーン閉塞試験	balloon occlusion test (BOT)
バルサルバ試験	Valsalva test
バルサルバ手技	Valsalva maneuver
パルスドップラー法	pulsed Doppler sonography
パルス療法	pulse therapy
バルビツレート昏睡	barbiturate coma
バルビツレート[昏睡]療法	barbiturate [coma] therapy
バルプロ酸	valproic acid
バルーンマタス試験	balloon Matas-test
バレー試験	Barrè test
バレー[錐体路]徴候	Barrè [pyramidal] sign
バレー・リエウ症候群	Barrè-Lièou syndrome
破裂孔	foramen lacerum (L)
破裂骨折	blow-out fracture, burst fracture
破裂動脈瘤	ruptured aneurysm
ハロー牽引(法)	halo traction

ハローベスト	halo vest
パワー症候群	Power syndrome
パワードップラー[法]	power Doppler
半影帯	penumbra
反回神経麻痺	recurrent nerve paralysis
汎下垂体機能低下症	panhypopituitarism
板間静脈	diploic vein
板間嚢(のう)胞	diploic cyst
[半規管]総脚	common crus of semicircular ducts
晩期てんかん	late epilepsy
半球間硬膜下血腫	interhemispheric subdural hematoma
半球間嚢(のう)胞	interhemispheric cyst
半球離断[術]	hemispherectomy, hemispheric disconnection
反響言語	echolalia
反響動作	echopraxia
反向発作	contraversive seizure
ハングマン骨折	hangman fracture
半月神経節	semilunar ganglion
半昏睡	semicoma
癩痕脳回[症]	ulegyria
半座位	semi-sitting position
半軸方向像	half-axial view
反射	jerk, reflex
反射運動	reflex movement
反射弓	reflex arc
反射経路	reflex pathway
反射減弱	hyporeflexia
反射亢進	hyperreflexia
反射消失	areflexia
反射性交感神経性ジストロフィー	reflex sympathetic dystrophy (RSD)
反射性てんかん	reflex epilepsy
反射性膀胱	reflex bladder
反射性無呼吸	reflex apnea
反射中枢	reflex center
反射抑制	reflex suppression
反衝出血	contrecoup hemorrhage

反衝損傷	contrecoup lesion, contrecoup injury
半側臥位	supine lateral position
半側空間無視	hemispacial neglect
半〔側〕椎〔骨〕	hemivertebra
パンダ徴候	panda bear sign
パンダの目	Panda eye
パンチ生検	punch biopsy
反跳眼振	rebound nystagmus
反跳現象	rebound phenomenon
ハンチントン舞踏病	Huntington chorea
パンディ反応	Pandy reaction
反転回復法	inversion recovery (IR)
反転時間	inversion time (IT)
ハンド・シュレル・クリスチャン病	Hand-Schuller-Christian disease
ハント神経痛	Hunt neuralgia, geniculate neuralgia
反応	response
反応時間	reaction time
反応性充血	reactive hyperemia
反応性星状膠細胞	reactive astrocyte
反応レベル尺度	reaction level scale
晩発性放射線壊死	delayed radiation necrosis
反復拮抗運動不能〔症〕	adiadochok(c)inesis(-sia)
反復視	pali[n]opsia
半腹臥位	semiprone position
反復発作性緊張型頭痛	episodic tension-type headache
半盲	hemianop[s]ia
半盲性瞳孔反応	hemioptic pupillary reaction
半葉性全前脳部症	semilobar holoprosencephaly
半卵円中心	centrum semiovale <L>

ひ

b因子	b-factor
ピールアウェイイントロドューサー	peel-away introducer
ピールアウェイシース	peel-away sheath
ピールショウスキー頭部傾斜試験	Bielschowsky head-tilt test
ピアノ演奏様指〔現象〕	piano-playing finger [phenomenon]

BRM療法	BRM therapy
BOLD (ボールド) 効果	blood oxygenation level dependent (BOLD) [effect]
鼻咽頭癌	nasopharyngeal carcinoma
鼻咽頭電極	nasopharyngeal electrode
BAR療法	BAR therapy
ビーヴァー徴候	Beevor sign
B線維	B fiber
B波	B-wave
P物質	substance P
Bモード法	B-mode
ビオー呼吸	Biot breathing, Biot respiration
非開放性椎骨動脈損傷	closed vertebral artery trauma
被殻	putamen (L) (Put)
被殻血腫	putaminal hematoma
被殻出血	putaminal hemorrhage
皮下血腫	subcutaneous hematoma
光駆動	photic driving
光刺激	photic stimulation
光照射療法	photoradiation therapy
光ファイバー圧モニター (監視)	fiber optic pressure monitoring
被蓋	tegmentum
引抜き損傷	avulsion injury
非機能性腺腫	non-functioning adenoma
被虐待児	battered baby (child)
被虐待児症候群	battered baby (child)
非局在[性]症候群	non-localizing syndrome
鼻腔内異所性グリア組織	nasal glial (cerebral) heterotopia
ピクノーゼ	pyk(c)nosis
ピクノレプシー	pyk(c)nolepsy
非クロム親和性傍神経節腫	chemodectoma
非ケトン性高血糖	nonketotic hyperglycemia
飛行時間	time of flight (TOF)
肥厚性頸髄硬膜炎	hypertrophic cervical pachymeningitis
肥厚性脳硬膜炎	hypertrophic cranial pachymeningitis
非交通性水頭症	non-communicating hydrocephalus
腓骨神経	peroneal nerve

鼻根基底線	nasobasilar line
非細菌性髄膜炎	nonbacterial meningitis
微細振戦	fine tremor
微細脳機能障害	minimal brain dysfunction
微細脳機能不全症候群	minimum brain dysfunction syndrome
微細脳損傷	minimal brain damage
膝打ち試験	knee pat test
膝屈筋[群]	hamstring [muscle]
膝屈筋反射	hamstring reflex
膝屈曲試験	knee bending test
膝伸展下肢挙上試験	straight-leg-raising test
(大脳)皮質基底核変性症	corticobasal degeneration (CBD)
非持続性クローヌス	unsustained clonus
皮脂腺腫	adenoma sebaceum 〈L〉, sebaceous adenoma
皮質萎縮	cortical atrophy
皮質下血腫	subcortical hematoma
皮質下梗塞および白質脳症を伴う常染色体優性脳動脈症	cerebral autosomal dominant arteriopathy with subcritical infarcts and leukoencephalopathy (CADASIL)
皮質下失語	subcortical aphasia
皮質下出血	subcortical hemorrhage
皮質下性運動性失語	subcortical motor aphasia
皮質下性感覚性失語	subcortical sensory aphasia
皮質機能	cortical function
皮質機能局在	cortical localization
皮質橋線維	corticopontine fibers
皮質形成異常[症]	cortical dysplasia
皮質結節	cortical tuber
皮質挫傷	cortical contusion
皮質刺激[術]	cortical stimulation
皮質静脈血栓症	cortical venous thrombosis
皮質性てんかん	cortical epilepsy
皮質[性]盲	cortical blindness
皮質[性]聾(ろう)	cortical deafness
皮質赤核路	corticorubral tract
皮質切開[術]	corticotomy

皮質切除[術]	cortical excision, cortical resection, corticectomy
皮質代謝	cortical metabolism
皮質電図	electrocorticogram
皮質導出静脈	cortical drainage
皮質動脈	cortical artery
皮質脳波	electrocorticography (ECOG)
皮質脳波活動	electrocortical activity
皮質無形成	cortical agenesis
鼻出血	epistaxis
尾状核	caudate nucleus (CN), nucleus caudatus (L)(Cd)
微小外科	microsurgery
微小血管減圧術	microvascular decompression (MVD)
微小血管構築	microvasculature
微小血管手術	microvascular surgery
微小血管障害	microangiopathy
非症候群性頭蓋骨融合症	non-syndromic craniosynostosis
微小出血	minor leak
微小循環	microcirculation
微小栓子シグナル	microembolic signals
微小腺腫	microadenoma
微小塞栓[子]	microembolus
微小塞栓シグナル	micro embolic signal (MES)
微小塞栓信号	micro embolic signal (MES)
微小電極	microelectrode
微小動脈瘤	microaneurysm
微小嚢(のう)胞性髄膜腫	microcystic meningioma
微小嚢(のう)胞変性	microcystic degeneration
微小漏出[性出血]	minor leak
鼻唇溝	nasolabial fold, nasolabial groove
ヒスタミン	histamine
ヒスチオサイトーシスX	histiocytosis X
ヒステリー	hysteria
ヒステリー性てんかん	hysteroepilepsy
ヒストプラズマ症	histoplasmosis
ひずみ	shear strain, strain

ひずみ計	strain gauge
非穿透性頭部外傷	non-penetrating head injury
非造影現象	non-filling phenomenon
尾側脊椎形成不全	caudal agenesis, sacral agenesis
尾側脊椎退化症候群	caudal regression syndrome
肥大	hypertrophy
肥大星状膠細胞	hypertrophic astrocyte
ビタミンK欠乏[症]	vitamin K deficiency
ビタミンD欠乏性くる病	vitamin D deficiency rickets
ビタミンD中毒	vitamin D intoxication
左利き	sinistrality
左利きの	sinistral<adj>
左利きの人	sinistral
左手利き	left-handedness
左手利きの	left-handed<adj>, sinistromanual<adj>
筆尖	calamus scriptorius<L>
ピックウィック症候群	Pickwickian syndrome
ピック病	Pick disease
ヒツェルベルガー徴候	Hitzelberger sign
ヒッペル・リンダウ病	Hippel-Lindau disease
ヒッペル病	Hippel disease
非定型顔面痛	atypical facial neuralgia, atypical facial pain
非定型奇形腫	atypical teratoma
非定型奇形腫様/ラブドイド腫瘍	atypical teratoid/rhabdoid tumor (AT/RT)
非定型三叉神経痛	atypical trigeminal neuralgia
ヒト絨毛性ゴナドトロピン	human chorionic gonadotropin (HCG)
ヒトTリンパ球向性ウイルス脊髄症	human T-cell lymphotropic virus type I (HTLV-I) associated myelopathy (HAM)
ヒト絨毛性ゴナドトロピンβサブユニット	beta-HCG
ヒト免疫不全症ウイルス	human immunodeficiency virus (HIV)
ピトレシン	pitressin
ヒドロキシウレア	hydroxyurea
非胚腫胚細胞腫瘍	nongerminomatous germ cell tumor
肥胖細胞	gemistocyte

肥胖細胞性星細胞腫	gemistocytic astrocytoma
皮膚移植[片]	skin graft
皮膚温図検査[法]	thermography
皮膚感覚	cutaneous sensation
皮膚筋炎	dermatomyositis
皮膚筋反射	skin-muscle reflex
腓腹筋	gastrocnemius
被覆術	coating
皮膚黒色症	cutaneous melanosis
皮膚書字覚	graphesthesia
皮膚神経線維腫	cutaneous neurofibroma
鼻部[神経]膠腫(グリオーマ)	nasal glioma
ヒプスアリスミア	hypsa[r]rhythmia
皮膚潮紅	skin flush
皮膚脂肪腫	dermolipoma
皮膚洞	dermal sinus
皮膚瞳孔反射	cutaneous pupil reflex, skin-pupillary reflex
皮膚軟膜血管腫[症]	cutaneous leptomeningeal angiomatosis
皮膚囊(のう)胞	dermal cyst
鼻部脳瘤	nasal encephalocele
皮膚反射	cutaneous reflex, skin reflex
皮膚分節	dermatome
皮膚紋画症	dermography (-phia)
ヒベルパチー	hyperpathia, hyperalgesia (-gia)
ヒポキシア	hypoxia
非ホジキンリンパ腫	non-Hodgkin lymphoma
びまん性軸索損傷	diffuse axonal injury (DAI)
びまん性星細胞腫	diffuse astrocytoma
ビメンチン	vimentin
病原因保有者	carrier
表在感覚	superficial sensation
表在[性]反射	superficial reflex
表在性腹壁反射	superficial abdominal reflex
表在痛	superficial pain
病識	insight
表出性失語	expressive aphasia

標準失語症検査	standard language test of aphasia (SLTA)
表情	facial expression
病巣	lesion
病巣周囲浮腫	perifocal edema
病巣切除[術]	lesionectomy
病態失認	anosognosia
標的	target
病的状態	morbidity
病的反射	pathologic reflex
病的笑い	pathologic laughter (laughing)
病変	lesion
表面コイル	surface coil
表面レンダリング	surface rendering
豹紋状眼底	tigroid fundus
日和見感染[症]	opportunistic infection
平山病	Hirayama disease, juvenile unilateral muscular atrophy
ビラレ症候群	Villarets syndrome
非流暢性失語	nonfluent aphasia
びりびり感	tingling [sensation]
微量透析法	microdialysis
ビルの稜	Bill's bar
昼間過眠	excessive daytime sleepiness
鼻漏	rhinorrhea
疲労性	fatigability
頻呼吸	tachypnea
貧困灌流	misery perfusion
ビンカアルカロイド	vinca alkaloid
ビンクリスチン	vincristine
ビンスワンガー病	Binswanger disease
ピンセット	forceps
ピンポン・ボール型骨折	ping-pong ball fracture



ファイファー症候群

Pfeiffer syndrome

ファール病	Fahr disease
不安定型骨折	unstable fracture
不安定〔性〕	instability
不安定歩行	unsteady gait
ファントム棘徐波	phantom spike-and-wave
V-Aシャント(術)	ventriculo-atrial (V-A) shunt
部位失認	atopognosia (-sis)
フィッシュゴールド線	Fischgold line
部位診断	topographic diagnosis
フィッシャー症候群	Fisher syndrome
V-Pシャント(術)	ventriculo-peritoneal (V-P) shunt
部位描画〔法〕	topography
フィブリノイド変性	fibrinoid degeneration
フィブリン糊(のり)	fibrin glue
フィブリン分解産物	fibrin degradation product (FDP)
フィブリン溶解〔現象〕	fibrinolysis
封鎖〔性〕側脳室下角	entrapped temporal horn
封鎖〔性〕第四脳室	entrapped fourth ventricle
風船様拡大	ballooning
封入体	inclusion [body]
封入体脳炎	inclusion body encephalitis
封入体病	inclusion body disease
フーバー徴候	Hoover sign
フェルステイ工病	Forestier disease
フォア・アラジュアニン症候群	Foix-Alajouanine syndrome
フォア・アラジュアニン病	Foix-Alajouanine disease
フォア症候群	Foix syndrome
フォーブズ・オールブライト症候群	Forbes-Albright syndrome
フォスター ケネディー症候群	Foster Kennedy syndrome
フォビユ症候群	Foville syndrome
[フォレル]H1束	Forel H 1 bundle (H 1) {=視床束: fasciculus thalamicus (L), thalamic fasciculus}
[フォレル]H2束	Forel H 2 bundle (H 2) {=レンズ核束: fasciculus lenticularis (L), lenticular fasciculus}

フォレルH野	campus Foreli, field H of Forel, Forel H (FH)
フォレル野	Forel field
不穩状態	restlessness
フォンタノメーター	fontanometer
フォンヒッペル・リンダウ症候群	von Hippel-Lindau syndrome
フォンヒッペル・リンダウ病	von Hippel-Lindau disease (VHL)
フォン・レックリングハウゼン病	von Recklinghausen disease
不確帯	zona incerta (L) (ZI)
賦活	activation
賦活〔性〕睡眠	activated sleep
不規則性眼振	irregular nystagmus
吹抜け骨折	blow-out fracture
不均衡拡大性交通性第四脳室	disproportionately large communicating fourth ventricle
不均質の	heterogeneous
不具	dysmorphism
腹圧性尿失禁	stress incontinence
腹臥位	prone position
複合感覚	combined sensation
副交感神経	parasympathetic nerve
副交感神経系	parasympathetic nervous system
複合骨折	compound fracture
副甲状腺機能亢進症	hyperparathyroidism
複合性局所疼痛症候群	complex regional pain syndrome
副硬膜動脈	accessory meningeal artery
複合聾(ろう)	combined deafness
伏在静脈移植	saphenous vein graft
複雑型片頭痛	complicated migraine
複雑骨折	compound fracture
複雑部分発作	complex partial seizure (CPS)
複視	diplopia, double vision
複写不能〔症〕	acopia
復唱	repetition
副神経	accessory nerve
副神経延髄根	cranial root of accessory nerve
副神経脊髄部	spinal accessory nerve

副腎髄質	adrenal medulla
副腎摘出(術)	adrenalectomy
副腎白質ジストロフィー	adrenoleukodystrophy (ALD)
副腎皮質刺激ホルモン	adrenocorticotrophic hormone (ACTH)
副腎皮質刺激ホルモン放出ホルモン	corticotropin-releasing hormone (CRH)
副腎皮質ホルモン療法	corticosteroid therapy
副前大脳動脈	accessory anterior cerebral artery
輻輳	convergence
輻輳眼振	convergence nystagmus
輻輳痙攣(けいれん)	convergence spasm
輻輳反射	convergence reflex
輻輳麻痺	convergence paralysis
腹側視床	subthalamus (SB)
腹側脊髓視床路	ventral spinothalamic tract
副中大脳動脈	accessory middle cerebral artery
腹内側核	ventromedial nucleus
副脳室	accessory ventricle
副鼻腔炎	sinu[s]itis
腹壁筋反射	abdominal muscle reflex
腹壁反射	abdominal [wall] reflex
服薬[指示]遵守	drug compliance
ふざけ症	Witzelsucht (G)
不思議の国のアリス症候群	Alice-in-wonderland syndrome
浮腫	edema
浮腫脳	wet brain
不随意運動	involuntary movement (IVM)
不全単麻痺	monoparesis
不全対麻痺	paraparesis
不全片麻痺	hemiparesis
不全麻痺	paresis
蓋	tectum
不耐[性]	intolerance
普通型片頭痛	common migraine
物品呼称	naming
不適切抗利尿ホルモン分泌	inappropriate antidiuretic hormone secretion
不動[化]	immobilization, fixation

舞踏アテトーシス(アテトーゼ) [運動]	choreoathetosis
舞踏運動	chorea
不同視[症]	anisometropia, heterometropia
ぶどう酒様血管腫	port-wine mark
浮動性めまい(眩暈)	dizziness
不動線毛	stereo cilia
舞踏病様顔貌	facies chromatic <L>
舞踏病	chorea
舞踏[病](性)(型)運動	choreic movement
舞踏病-有棘赤血球症	chorea acanthocytosis
舞踏病(様)症候群	choreatic syndrome
舞踏[病]様運動	choreiform movement
ぶどう膜炎	uveitis
不能	disability
不能[症]	impotence (-cy)
部分的椎弓切除(術)	laminotomy
部分てんかん	partial epilepsy
部分発作	partial seizure
部分容積効果	partial volume effect
踏みつけ歩行	stamping gait
踏み直り反応	placing response
不眠	sleeplessness
不眠[症]	ahypnia, ahypnosis, hyposomnia, insomnia
不明瞭発語	slurred speech
ブラウン・セカール症候群	Brown-Sequard syndrome
ブラガード試験	Bragard test
プラコード(肥厚板)	placode
ブラックアイ	black eye
ブラッグピーク	Bragg peak
フラッシング デバイス	flushing device
プラトー波	plateau waves
フランクフルト線	Frankfurt line
フランケル分類	Frankel classification
フリーラジカル	free radical
フリーラジカル(遊離基)消去薬(捕捉薬)	free radical scavenger

振子試験	pendulousness test
振子様眼振	oscillating(-tory) nystagmus, pendular nystagmus
ブリッソー症候群	Brissaud syndrome
プリングル病	Pringle disease
ブルイ	bruit 〈F〉
篩状態	etat crible 〈F〉, status cribrosus 〈L〉
フルオレセイン血管造影	fluorescein angiography
フルオロデオキシグルコース	fluorodeoxyglucose (FDG)
ブレオマイシン	Bleomycin
プルキンエ細胞	Purkinje cell
ブルジンスキー徴候	Brudzinski sign
ブルヌビユー病	Bourneville disease
ブルヌビユー・プリングル病	Bourneville-Pringle disease
ブルンス眼振	Bruns nystagmus
ブルンス症候群	Bruns syndrome
ブルンストローム試験	Brunstrom test
フレア[法]	fluid attenuated inversion recovery (FLAIR)
フレーリッヒ症候群	Froehlich syndrome
ブレグマ	bregma
ブレブ	bleb
フロアン症候群	Froin syndrome
ブローカ失語	Broca aphasia
ブローカ中枢	Broca center
ブローカ野	Broca area, Broca field
フローサイトメトリー	flow cytometry
ブロードマン野	Brodmann area
プログラム細胞死 {=apoptosis}	programmed cell death
プロスタグランディン	prostaglandin
プロスタサイクリン	prostacyclin
プロトロンビン欠乏[症]	prothrombin deficiency
プロトロンビン時間国際標準化比	prothrombin time-international normalized ratio (PT-INR)
ブロモクリプチン	bromocriptine
ブロモデオキシウリジン	bromodeoxyuridine (BUdR or BrdU)
プロラクチノーマ	prolactinoma

プロラクチン	prolactin (PRL)
プロラクチン産生細胞	lactotroph
プロラクチン産生腫瘍	prolactinoma, prolactin-producing adenoma, prolactin-secreting adenoma
プロラクチン抑制因子	prolactin-inhibiting factor (PIF)
分化型[神経]膠腫(グリオーマ)	malignant glioma
分画気脳造影[図]	fractional PEG
分岐部(二分岐)	bifurcation
吻合[術]	anastomosis
分光[法]	spectroscopy
粉碎骨折	comminuted fracture
分子遺伝学	molecular genetics
分子生物学	molecular biology
分子マーカー	molecular marker
噴出性嘔吐	projectile vomiting
分水界	watershed
分水界梗塞	watershed infarction
分水嶺	watershed
分水嶺梗塞	watershed infarction
分節性脊髄誘発電位	segmental evoked potential
分節性発語	syllabic speech
分泌性髄膜腫	secretory meningioma
分布図	topography
ぶんぶん感	buzzing [sensation]
分娩外傷	birth injury
分娩麻痺	birth palsy
分葉全前脳[胞]症	lobar holoprosencephaly
分離腫	choristoma
分離症候群	disconnection syndrome
分離脊髄奇形	split cord malformation
分離第四脳室	trapped fourth ventricle
分離脳	split brain
分類不能脳腫瘍	unclassified brain tumor



平滑筋腫

leiomyoma

平滑筋肉腫	leiomyosarcoma
閉眼足踏み試験	stepping test
閉眼反射	eye closure reflex
平均純音聴力	pure tone average (PTA)
平均通過時間	mean transit time (MTT)
閉経症候群	climacteric syndrome
閉瞼反射	eye lid closure reflex
平衡[感]覚	equilibratory sense, static sense
平衡[機能]検査	equilibrium test
平衡障害	di(y)sequilibrium
平衡石	statoliths
閉鎖性骨折	closed fracture
閉鎖性頭部外傷	closed head injury
閉鎖[癒合]不全[症]	dysraphic state
経終板到達法(アプローチ)	trans-lamina terminalis approach
並進加速度	linear acceleration
並進減速[度]	linear deceleration
閉塞[症]	occlusion
閉塞性水頭症	obstructive hydrocephalus
閉塞性動脈炎	obliterating arteritis
閉塞性脳血管障害	occlusive cerebrovascular disease
平坦脳波	electrocerebral inactivity, flat EEG
ベータエンドルフィン	beta-endorphin
ベータ遮断薬	beta(β) blocker
ベータ波	beta(β) wave
ベータ律動	beta(β) rhythm
ベーチェット病	Behcet disease
壁在結節	mural nodule
壁在血栓	mural thrombus
壁在血栓症	mural thrombosis
壁内血栓症	intramural thrombosis
凹(ヘコ)み手徴候	signe de la main creuse <F>
ベッツ細胞	Betz cell
ヘテロ接合性喪失	loss of heterozygosity (LOH)
ベナンブラ	penumbra
ベネディクト症候群	Benedikt syndrome
ベヒテレフ反射	Bechterew reflex

へら	spatula
ベラー整復法	Böhler reduction
ヘリカルCT	helical CT
ベルガ腔	cavum Vergae 〈L〉, Verga ventricle
ベルガ脳室	Verga ventricle
ベル現象	Bell phenomenon
ヘルニア	hernia
ヘルニア形成	herniation
ヘルニア摘徐術	herniotomy
ヘルペス後神経痛	post[-]herpetic neuralgia
ヘルペス後疼痛	postherpetic pain
ヘルペス後慢性神経痛	chronic post[-]herpetic neuralgia
ヘルペス髄膜脳炎	herpetic meningoencephalitis
ヘルペス脳炎	herpes encephalitis
ベル麻痺	Bell palsy
ペルリア核	Perlia nucleus
ベル攣縮	Bell spasm
ベルンハルト-ロート症候群	Bernhardt-Roth syndrome
ベロケイ小体	Verocay body
偏位	deviation, shift
偏位眼振	deviational nystagmus
辺縁系	limbic system
辺縁血管	marginal vessels
辺縁梗塞	marginal infarct
辺縁切除[術]	debridement 〈F〉, debridement
辺縁洞	marginal sinus
辺縁葉皮質	limbic cortex
変温性	poikilothermia
弁蓋	operculum 〈L〉
弁蓋症候群	operculum syndrome
変形	deformity
変形視[症]	metamorphopsia
変形性筋ジストニア	dystonia musculorum deformans 〈L〉
変形性脊椎症	spondylosis deformans 〈L〉
偏在	lateralization
片頭痛	migraine, migrainous headache
変性脊椎すべり症	degenerative spondylolisthesis

片側萎縮	hemiatrophy
片側運動失調	hemiataxia
片側温度覚消失	hemithermoanesthesia
片側感覚過敏	hemihyperesthesia
片側感覚消失	hemianesthesia
片側感覚鈍麻	hemihyp[<i>o</i>]esthesia
片側顔面痙攣	hemifacial spasm, facial hemispasm
片側巨脳症	hemimegalencephaly
片側嗅覚消失	hemianosmia
片側失行	hemipraxis
片側失認	hemagnosia
片側身体失認	hemiasomatognosia
片側頭痛	hemicephalalgia, hemicrania
片側多汗	hemihyperhidrosis
片側椎弓切除術	hemilaminectomy
片側痛覚消失	hemianalgesia
片側痛覚鈍麻	hemihypalgesia
片側疼痛	hemialgia
片側発汗	hemihidrosis
片側パリスム	hemiballism[<i>us</i>]
片側肥大	hemihypertrophy
片側味覚消失	hemiageusia
扁桃核	amygdaloid nucleus
扁桃核複合	amygdaloid [nuclear] complex
扁桃体	amygdala (AM)
扁桃体海馬切除術	amygdalohippocampectomy
扁桃[体]核[群]	amygdala (AM)
扁桃体切断術	amygdalotomy
扁桃体破壊術	amygdalotomy
片脳[症]	hemiencephaly
ペンフィールド小人間像	Penfield homunculus
扁平上皮癌	squamous cell carcinoma
扁平髄膜腫	meningioma en plaque
扁平頭蓋症	platycephaly
扁平頭蓋底	platybasia
扁平足	pes planum <L>
扁平頭	clinocephaly

扁平脳回	platygyria
片麻痺	hemiplegia
片麻痺性片頭痛	hemiplegic migraine
片麻痺性歩行	hemiplegic gait
片葉	flocculus
片葉小筋葉	lobus flocculonodularis (L), flocculonodular lobe
ほ	
ホイブナー動脈	Heubner artery, long central artery
蜂窩構造	honey-comb formation
傍下垂体囊(のう)胞	paraphyseal cyst
乏(希)突起膠細胞	oligodendrocyte, oligodendroglia
乏(希)突起膠腫	oligodendrogloma
乏(希)突起星細胞腫	oligoastrocytoma
防御反射	defense reflex
乏クローン帯	oligoclonal bands
縫合	suture
膀胱括約筋	sphincter vesicae (L)
膀胱機能障害	bladder dysfunction
膀胱機能不全	bladder dysfunction
方向見当識障害	directional disorientation
縫合手術	suture
縫合切除[術]	suturectomy
縫合線	suture line
膀胱内圧測定	cystometry
傍硬膜輪動脈瘤	juxta-dural ring aneurysm
縫合離開	diastasis of suture
傍三叉神経症候群	paratrigeminal syndrome
放散痛	radiating pain, shooting pain
傍矢状洞髄膜腫	parasagittal meningioma
放射性同位元素	radioisotope (RI)
放射性同位元素スキャンニング(走査法)	radioisotope scanning
放射性同位元素脳室撮影	radioisotope ventriculography
放射性標識免疫定量法	radioimmunoassay
放射性ヨウ素化ヒト血清アルブミン	radioiodinated serum albumin (RISA)
放射線壊死	radiation necrosis

放射線感受性	radiosensitivity
放射線血管障害	radiation angiopathy
放射線撮影	radiography
放射線脊髄炎	radiation myelitis
放射線脊髄症	radiation myelopathy
放射線抵抗性	radioresistance
放射線脳症	radiation encephalopathy
放射線誘発腫瘍	radiation-induced tumor
放射線誘発神経膠腫(グリオーマ)	radiation-induced glioma
放射線誘発損傷	radiation-induced lesion
放射線療法	radiation therapy, radiotherapy
放射断層撮影	emission tomography
帽状腱膜	galea aponeurotica <L>
帽状腱膜下腔	subgaleal space
帽状腱膜下血腫	subgaleal hematoma
帽状腱膜下出血	subgaleal hemorrhage
傍神経節腫	paraganglioma
紡錘	spindle
紡錘状動脈瘤	fusiform aneurysm
紡錘波	spindle
紡錘波昏睡	spindle coma
傍髄質動静脈瘻	perimedullary AVF
傍正中橋網様体	paramedian pontine reticular formation (PPRF)
縫線	raphe <Gr>
縫線核[群]	nuclei raphe <L>, raphe nuclei
放線冠	corona radiata <L>
放線菌症	actinomycosis
傍大脳鎌血腫	parafalcial hematoma
膨大部稜	crista ampullaris
乏炭酸血[症]	acapnemia
傍[トルコ]鞍部腫瘍	parasellar tumor
包虫	echinococcus
包虫症	echinococcosis, hydatid disease
包虫囊(のう)胞	hydatid cyst
放電	discharge
ボウ・ハンター卒中	bow-hunter's stroke

包埋術	wrapping
抱擁反射	embrace reflex
飽和回復法	saturation recovery (SR)
ホースレイ・クラークの装置	Horsley-Clarke apparatus
ホーマー・ライト ロゼット	Horner-Wright rosette
ホームズ・アディー症候群	Holmes-Adie syndrome
ホームズ型小脳失調症	Holmes cerebellar ataxia
ホームズ・スチュアート現象	Holmes-Stewart phenomenon, rebound phenomenon
ボールド(BOLD)効果	blood oxygenation level dependent (BOLD) [effect]
ボーンワックス	bone wax
ボクサー脳	boxer's brain, punched out brain
ボクサー脳症	punch-drunk encephalopathy
ポケット形成	pocket formation
歩行運動失調	gait ataxia
歩行訓練	ambulatory exercise
歩行試験	gait test
歩行自動症	ambulatory automatism
歩行障害	dysbasia, gait disturbance
歩行不全	dysbasia
歩行不能[症]	abasia
保続	preservation
母指	thumb
ホジキンリンパ腫	Hodgkin lymphoma
補充現象	recruitment, recruitment phenomenon
補充療法	replacement therapy
補助化学療法	adjuvant chemotherapy
ホスピス	hospice
補足運動野	supplementary motor area (SMA)
補足運動[野]皮質	supplementary motor cortex
勃起	erection
発作	attack, episode, fit, paroxysm, seizure, spell
発作間欠期でんかん性放電	interictal epileptic discharge
発作後自動症	postictal automatism
発作後頭痛	postictal headache

発作後麻痺	postictal paralysis
発作時自動症	ictal automatism
発作時てんかん性放電	ictal epileptic discharge
発作性舞踏アテトーゼ	paroxysmal choreoathetosis
発作性放電	paroxysmal discharge
発作性めまい	paroxysmal vertigo
ボツリヌス毒素	botulinum toxin
哺乳反射	rooting reflex
母斑症	phac(k)omatosis
ホフマン徴候	Hoffmann sign
ホフマン反射	Hoffmann reflex
ポリープ症	polyposis
ポリオーマ ウイルス	polyoma virus
ポリグラフ	polygraph
ポリグリコール酸	polyglycolic acid
ポリ乳酸	polylactic acid
ポリビニル アルコール	polyvinyl alcohol (PVA)
ポリメラーゼ連鎖反応	polymerase chain reaction (PCR)
ホルトン頭痛	Horton headache
ホルネル症候群	Horner syndrome
ホルネル徴候	Horner sign
ホルモン産生腺腫	functioning adenoma
ホルモン非産生腺腫	non-functioning adenoma
ホログラフィー	holography
本態性振戦	essential tremor

ま

マーカス ガン現象	Marcus Gunn phenomenon (syndrome)
マイアーソン徴候	Myerson sign
マイアー徴候	Mayer sign
マイアー反射	Mayer reflex
マイクロアデノーマ	microadenoma
マイクロサージェリー	microsurgery
マイクロ波放射	microwave radiation
マイヤー[の]ループ	Meyer loop
前向き研究	prospective study

マキューイン徴候	Macewen sign
膜性骨化	membranous ossification
膜フィルター	millipore filter
マクロアデノーマ	macroadenoma
マクロファージ	macrophage
摩擦性神経炎	friction neuritis
マジャンディー孔	foramen of Magendie
麻酔[法]	anesthesia
麻酔薬	narcotic
マタス試験	Matas test
まだら健忘	lacunar amnesia
マクキューン・オルブライト症候群	McCune-Albright syndrome
マッグレガー線	McGregor line
マッコーネル下垂体動脈	McConnell capsular arteries
末梢血管疾患	peripheral vascular disease
末梢神経	peripheral nerve
末梢神経炎	peripheral neuritis
末梢神経系	peripheral nervous system (PNS)
末梢神経腫瘍	peripheral nerve tumor
末梢性顔面神経麻痺	peripheral facial palsy
末梢性動脈瘤	peripheral aneurysm
末梢性めまい	peripheral vertigo
末梢動脈塞栓症	peripheral embolism
末端肥大症	acromegaly (-lia)
松葉杖	crutch
マッフイチ症候群	Maffuccis syndrome
マニトール	mannitol
まばたき反射	blink [ing] reflex
麻痺	palsy, paralysis
麻痺性眼振	paretic nystagmus
麻痺性斜視	paralytic strabismus
麻痺性認知症	dementia paralytica (L)
麻痺性歩行	paretic gait
まぶしがり症	photophobia
麻薬	narcotic
麻薬患者	narcotic
マリー・フォア徴候	Marie-Foix sign

マリオット斑	Mariotte spot
マリオット盲点	Mariotte [blind] spot
マルチスライスCT	multi detector-row CT (MDCT)
マルファン症候群	Marfan syndrome
満月顔貌	moon face
マン試験	Mann test
慢性炎症性脱髄性多発神経障害	chronic inflammatory demyelinating polyneuropathy (CIDP)
慢性炎症性脱髄性多発ニューロパチー	chronic inflammatory demyelinating polyneuropathy (CIDP)
慢性緊張型頭痛	chronic tension headache
慢性群発頭痛	chronic cluster headache
慢性硬膜下血腫	chronic subdural hematoma (CSDH or CSH)
慢性硬膜下水腫	chronic subdural hygroma
慢性頭痛	chronic daily headache
慢性脊髄圧迫[症]	chronic spinal compression
慢性疼痛性格障害患者	pain prone patient
慢性脳虚血	chronic cerebral ischemia
慢性発作性片側頭痛	chronic paroxysmal hemicrania
慢性癒着性くも膜炎	chronic adhesive arachn[oid]itis
マンソン住血吸虫	Schistosoma mansoni

み

ミエリン	myelin
ミエログラフィー	myelography
ミオキミー	myokymia
ミオクローヌス	myoclonus
ミオクローヌス症	myoclonia(-ny)
ミオクローヌス性てんかん	myoclonic epilepsy
ミオクローヌス性発作	myoclonic seizure (MS)
ミオクローヌスてんかん	myoclonus epilepsy (ME)
ミオパチー	myopathy
味覚	gustation, taste sense
味覚異常(不全)	dysgeusia
味覚過敏	gustatory hyperesthesia, hypergeusia

味覚検査[法]	gustometry
味覚消失	gustatory anesthesia
味覚消失[症]	ageus[t]ia
味覚鈍麻	hypogeusia
右利き	dextrality
右利きの	dextral
右利きの人	dextral
右手利き	right-handedness
右手利きの	right-handed <adj>
眉間	glabella
眉間叩打反射	glabellar tap reflex
眉間反射	glabella[r] reflex
未視感	jamaia vu <F>
未熟奇形腫	immature teratoma
密着結合	tight junction
密封小線源治療	brachytherapy
ミネルバ ジャケット	Minerva jacket
未破裂動脈瘤	nonruptured aneurysm, unruptured aneurysm
未分化神経外胚葉[性]腫瘍	primitive neuroectodermal tumor (PNET)
未分化胚細胞腫	dysgerminoma
味盲	taste blindness
脈圧波	pulse-pressure wave
脈管形成	angiogenesis
脈管再生	revascularization
[脈管]内膜	intima
脈管の脈管	vasa vasorum
脈なし病	pulseless disease
脈波形	pulse wave form
脈絡叢	choroid plexus
脈絡叢型	choroidal type
脈絡叢癌	choroid plexus carcinoma
脈絡叢動脈	choroidal artery
脈絡叢乳頭腫	choroid plexus papilloma
脈絡叢囊(のう)胞	choroid plexus cyst
脈絡点	choroidal point

脈絡膜	tela choroidea (L)
脈絡裂	choroidal fissure [of lateral ventricle]
ミラール・ギュブレール症候群	Millard-Gubler syndrome
ミラール・ギュブレール・フォビル症候群	Millard-Gubler-Foville syndrome
ミリポアフィルター	millipore filter

む

無為(意志欠如)	abelian
無イベント生存	event-free survival
無顎[症]	agnathia
無感覚部痛	analgesia dolorosa (L)
無汗[症]	anhidrosis
無感情	apathy (-thia)
無関心	apathy (-thia), inattention
無嗅脳[症]	arhinencephaly (-lia)
無胸腺マウス	athymic mouse
無菌性髄膜炎	aseptic meningitis
無緊張[症]	atonia (-ny)
無緊張性膀胱	atonic bladder
無形成	agenesis
無形成[症]	aplasia
無血管野	avascular area
夢幻状態	dreamy state, oneiroid state, on[e]irism
ムコール[菌]症	mucormycosis
無呼吸	apnea
無呼吸検査	apnea [challenge] test
無呼吸発作	apneic spells
無言[症]	mutism
無再発生存期間	relapse-free survival
無酸素血[症]	anoxemia
無酸素[症]	anoxia
無酸素性脳症	anoxic encephalopathy
無酸素性無酸素[症]	anxic anoxia
霧視	blurred vision
無視	inattention
無指[症]	adactyly (-lia)

無症候性髄膜腫	asymptomatic meningioma
無症候性動脈瘤	incidental aneurysm
無症候性脳梗塞	asymptomatic cerebral infarction
無症状期	free interval
無髄[神経]線維	unmyelinated [nerve] fiber
むずむず脚症候群	restless legs syndrome
無脊髓[症]	amyelia
無脊髓脳症	amyeloencephalia
無増悪期間	time to progression (TTP)
無増悪生存期間	progression-free survival (PFS)
むち打ち損傷	whiplash injury
むち打ち揺さぶられ幼児症候群	whiplash shaken infant syndrome
無知覚	imperception
無頭症	acephalus, acephaly (-lia or -lus)
無動[症]	akinesia (-sis)
無動性無言[症]	akinetic mutism
無動発作	akinetic seizure
無尿	anuria
無脳回	agyria
無脳回症	smooth brain, lissencephaly
無脳症	anencephaly (-lia)
無脳体	anencephalus
無発汗[症]	adiaphoresis
無反応	unresponsiveness
無表情	amimia
無病生存期間	disease-free survival (DFS)
無分離脊椎こり症	degenerative spondylolisthesis
無名線	innominate line
無名動脈	innominate artery
無抑制性膀胱	uninhibited bladder
無葉全性前脳胞症	alobar holoprosencephaly
無力[症]	asthenia



迷芽腫
明細胞上衣腫

choristoma
clear cell ependymoma

明細胞髄膜腫	clear cell meningioma
名辞性失語〔症〕	nominal aphasia
迷走神経	vagal (-gus) nerve
酩酊歩行	drunken gait
迷路	labyrinth
迷路性眼振	labyrinthine nystagmus
迷路性めまい(眩暈)	labyrinthine vertigo
迷路摘出	labyrinthectomy
メージュ症候群	Meige syndrome
メガネ血腫	raccoon eye
メシチリン耐性黄色ブドウ球菌	MRSA
メズサ頭	caput Medusae (L)
メソトレキセート	methotrexate
目玉焼き像	fried egg appearance
メチルプレドニゾロン	methylprednisolone
メッケル腔	Meckel cave, Meckel cavity
メニエール症候群	Meniere syndrome
メニエール病	Meniere disease
メビウス症候群	Mobius syndrome
めまい(眩暈)	vertigo
めまい(眩暈)〔感〕	dizziness
MELAS症候群	mitochondrial myopathy, encephalopathy, lactic acidosis, and stroke-like episodes (MELAS)
メラトニン	melatonin
メラニン細胞刺激ホルモン	melanocyte stimulating hormone (MSH)
メラノーマ	melanoma
メルカーソン症候群	Melkersson syndrome
免疫学	immunology
免疫〔学的〕寛容〔性〕	immunological tolerance
免疫グロブリン	immunoglobulin (Ig)
免疫蛍光	immunofluorescence
免疫蛍光顕微鏡	immunofluorescent microscopy
免疫細胞化学	immunocytochemistry
免疫組織化学	immunohistochemistry
免疫毒素	immunotoxin
免疫反応	immune response

免疫複合体	immune complex
免疫抑制	immunosuppression
免疫療法	immunotherapy
メンデル・ベヒテレフ徴候	Mendei-Bechterew sign
メンデル・ベヒテレフ反射	Mendel-Bechterew reflex

も

毛細血管拡張[症]	[capillary] telangiectasia(-sis)
毛細血管拡張性運動失調症	ataxia-telangiectasia
毛細血管拡張性血管腫	telangiectatic angioma
毛細血管奇形	capillary malformation
妄想観念	delusional idea
毛巣洞	pilonidal sinus
網膜芽[細胞]腫	retinoblastoma
網膜出血	retinal hemorrhage
網膜神経膠腫	retinal glioma
網膜性片頭痛	retinal migraine
網膜前出血	preretinal hemorrhage
網膜中心静脈閉塞[症]	central retinal vein occlusion
網膜中心動脈	central retinal artery
網膜電図	electroretinogram (ERG)
網膜電図検査[法]	electroretinography
網膜脳血管腫症	retinocerebral angiomatosis
盲[目]	blindness
毛様性星細胞腫	pilocytic astrocytoma
毛様脊髓反射	ciliospinal reflex
網様体	reticular formation (RF)
毛様体筋麻痺	cycloplegia
毛様体筋攣縮	cyclospasm
網様体脊髓路	reticulospinal tract
毛様体反射	ciliary reflex
網様体賦活系	reticular activating system
毛様類粘液性星細胞腫	pilomyxoid astrocytoma
モーリーテスト	Morley test
もうろう状態	twilight state
燃えあがり効果	kindling effect

目標点	target
摸索反射	groping reflex
モナコフ症候群	Monakow syndrome
モニクリング(監視)	monitoring
モノクローナル抗体	monoclonal antibody
もやもや病	moyamoya disease
モラレ髄膜炎	Mollaret meningitis
モルガーニ症候群	Morgagni syndrome
モー反射	Moro reflex
モー反応	Moro response
モンロー・ケリー法則	Monro-Kellie doctrine
モンロー孔	foramen [of] Monro, interventricular foramen, foramen interventriculare (L)
モンロー孔閉塞[症]	obstruction of foramen of Monro

や

野	area
夜間知覚異常性上腕痛	brachialis paraesthetica nocturna (L)
夜間てんかん	nocturnal epilepsy
野牛肩	buffalo hump
薬動学	pharmacokinetics
薬物依存	drug dependence
薬物速度論	pharmacokinetics
薬物耐性	drug resistance
薬物動態[学]	pharmacokinetics
薬物動力学	pharmacokinetics
薬物毒性	drug toxicity
薬物反応	drug reaction
薬物乱用	drug abuse
薬物乱用頭痛	medication-overuse headache
薬物離脱性発作(痙攣)	drug withdrawal seizure

ゆ

優位	dominance
----	-----------

優位性	dominancy
優位半球	dominant hemisphere
優位律動	dominant rhythm
ユーイング肉腫	Ewing sarcoma
有害作用(事象)	adverse reaction
有害事象	adverse event
有害反応	adverse reaction
有棘赤血球	acanthocyte
有棘赤血球増加症	acanthocytosis
有棘赤血球舞蹈病	chorea acanthocytosis
有窓クリップ	fenestration clip
遊走性弾丸	migrating bullet
遊走痛	wandering pain
有痛性感覚消失	anesthesia dolorosa, painful anesthesia
有痛性強直性攣縮	painful tonic spasm
有痛性痛覚消失[症]	analgesia dolorosa <L>
有痛性攣縮	cramp
誘導カテーテル	guiding catheter
誘発眼振	induced nystagmus
誘発高血圧	induced hypertension
誘発試験	provocative test
誘発帯	trigger zone
誘発点	tigger point, trigger spot
誘発電位	evoked potential
誘発反応	evoked response
誘発領域	trigger area
雄弁域	eloquent area
遊離基	free radical
遊離脂肪移植	free-fat transplant
遊離脂肪酸	free fatty acid
癒合[術]	fusion
癒合椎	block vertebrae
癒合不全[症]	dysraphism
揺さぶられ損傷	shaking injury
揺さぶられっ子症候群	shaken impact syndrome
揺さぶられ乳児症候群	shaken baby syndrome
癒着性くも膜炎	adhesive arachn[oid]itis

指叩き試験	finger tapping test
指鼻試験	finger-[to-]nose test
指ひっかけ反応	hooking response
指母指反射	finger-thumb reflex
指耳試験	finger-[to-]ear test
指指試験	finger-[to-]finger test
弓なり反張	opisthotonus

よ

幼若化因子	b-factor
腰髄	lumbar cord
陽性棘波	positive spike
容積圧関係	volume-pressure relationship
容積圧試験	volume-pressure test
容積圧反応	volume-pressure response (VPR)
腰仙椎	lumbosacral spine
腰仙部髄膜摺	lumbosacral meningocele
腰仙部捻挫	lumbosacral sprain
腰椎	lumbar spine, lumbar vertebra
腰椎化	lumbarization
腰椎後方固定[術]	posterior lumbar fusion
腰椎骨折	lumbar spine fracture
腰椎穿刺	lumbar puncture (LP)
腰椎穿刺後頭痛	post-lumbar puncture headache
腰椎穿刺性頭痛	lumbar puncture headache
腰椎椎間板疾患	lumbar disc(k) disease
腰椎椎間板ヘルニア	lumbar disc(k) hernia, lumbar disc(k) herniation
腰椎ドレナージ	lumbar drainage
腰痛	low back pain
腰痛[症]	lumbago
陽電子(ポジトロン)断層撮影[法]	positron emission tomography (PET)
揺動	titubation
腰部くも膜下腔腹腔シャント	lumbo[-]peritoneal (L-P) shunt
腰部脊柱管狭窄[症]	lumbar spinal canal stenosis, lumbar stenosis

腰〔部脊〕椎症	lumbar spondylosis
用量制限(規定)毒性	dose limiting toxicity
翼口蓋神経痛	sphenopalatine neuralgia
翼状頸	webbed neck, pterygium colli
翼状肩甲骨症	scapula alata 〈L〉
抑制	suppression
抑制遺伝子	tumor suppressor gene
予後	prognosis
横緩和時間(T2)	spin-spin relaxation time (T2)
予防	prophylaxis
よろめき歩行	staggering gait, titubation

ら

ラーモア頻度	Larmor frequency
来院時死亡	dead on arrival (DOA)
来院時心肺停止(状態)	cardiopulmonary arrest on arrival (CPAOA)
ライ症候群	Reye syndrome
ライナック	linear accelerator
礼拝発作	salaam attack
雷鳴頭痛	thunderclap headache
ラウス肉腫ウイルス	Rous sarcoma virus
ラクナ	lacuna 〈L〉
落陽現象	setting sun phenomenon, sun-down phenomenon, sunset phenomenon
落陽徴候	sunset sign
ラスパトリウム	raspatory
ラセーグ試験	Lasegue test
ラセーグ徴候	Lasegue sign
らせん輪状神経終末	anulospiral ending
落下傘反応	parachute response
ラッセル症候群	Russell syndrome, Russell diencephalic syndrome
ラッピング	wrapping
ラトケ嚢(のう)	Rathke pouch
ラトケ嚢(のう)腫瘍	Rathke pouch tumor

ラトケ嚢(のう)胞	Rathke cleft cyst
ラプトイド髄膜腫	rhabdoid meningioma
ラブ法	Love method
ラベ(-)静脈	Labbe vein, vein of Labbe
ラミネクトミー	laminectomy
ラムゼイ ハント症候群	Ramsay Hunt syndrome
ラムダ	lambda(λ)
ラムダ[状]縫合	lambdoid suture
ラムダ波	lambda(λ) wave
ラムダ縫合骨癒合[症]	lambdoid synostosis
卵円孔	foramen ovale (L)
卵黄嚢(のう)腫瘍	endodermal sinus tumor, yolk sac tumor
卵形嚢(のう)	utriculus
ランゲルハンス細胞組織球症	Langerhans-cell histiocytosis
乱刺痛	lancinating pain
ランデュースラーウェバー症候群	Rendu-Osler-Weber syndrome
卵胞刺激ホルモン	follicle stimulating hormone (FSH)

リ

リード基線	Reid base line
理学療法	physical therapy (PT)
理学療法士	physical therapist (PT)
罹患率	morbidity
力量計	dynamometer
リザーバー	reservoir
梨状筋症候群	piriformis syndrome
離脱型バルーン	detachable balloon
離脱型バルーンカテーテル	detachable balloon catheter
離脱式コイル	detachable coil
離脱症状	withdrawal symptom, withdrawal syndrome
離断	transection
離断症候群	disconnection syndrome
リッキシマブ	rituximab
リッサウエル路	Lissatter tract
リッシュ結節	Lisch nodule

立体[感]覚消失	astereognosis
立体[覚]認知	stereognosis
立体視	stereoscopic vision
立体脳波	stereo electroencephalogram (SEEG)
律動異常	dysrhythmia
律動性眼振	jerky (jerking) nystagmus
律動性ミオクローヌス	rhythmic myoclonus
立毛筋反射	pilomotor reflex
リニアック	linear accelerator
リハビリテーション	rehabilitation
罹病率	morbidity
リ-フラウメニ症候群	Li-Fraumeni syndrome
粒起革様皮膚	shagreen patch
流行性脳炎	epidemic encephalitis
流行性脳脊髄膜炎	epidemic cerebrospinal meningitis
粒子線治療	particle-beam radiation therapy
流出静脈	draining vein
流涎	sialorrhea
流涎過多	hypersalivation
流涎[リュウゼン]症	Ptyalism,sialorrhea
流体無信号徴候[フローボイド]	flow-void sign
流暢性	fluency
流暢性失語	fluent aphasia
流入域[動脈瘤内の]	inflow zone
流入動脈	feeding artery, feeder
流入動脈塞栓術	feeder embolization
瘤波	hump, vertex sharp transient
流量調節装置	flow-regulating device
流涙	lacrimation
領	area
領域	area
梁下野	subcallosal area
両眼隔離[症]	ocular hypertelorism
両眼接近[症]	hypotelorism
良肢位	functional position
両耳側半盲	bitemporal hemianop[s]ia
両耳分離聴力検査	dichotic listening test

良性X染色体性筋ジストロフィ	benign X-linked muscular dystrophy
良性頭蓋内圧亢進症	benign intracranial hypertension (BIH)
良性咳嗽性頭痛	benign cough headache
良性性行為性頭痛	benign coital cephalalgia
良性脊髄腫瘍	benign spinal cord tumor
良性反復性無菌性髄膜炎	benign recurrent aseptic meningitis
良性反復性めまい	benign recurrent vertigo
良性発作性頭位眼振	benign paroxysmal positional nystagmus (BPPN)
良性発作性頭位めまい	benign paroxysmal positional vertigo (BPPV)
良性発作性めまい	benign paroxysmal vertigo
良性本態性振戦	benign essential tremor
良性労作性頭痛	benign exertional headache
良性ローランドてんかん	benign rolandic epilepsy (BRE)
両側アテトーシス	double athetosis
両側前頭開頭	bifrontal craniotomy
両側同期〔性〕	bilateral synchrony
両側片麻痺	double hemiplegia
両手利き	ambidexterity
両手利きの人	ambidexter
菱脳	hindbrain
菱脳奇形(形成不全)	hindbrain malformation
菱脳唇	rhombic lip
両鼻側異名半盲	heteronymous binasal hemianopia
両鼻側半盲	binasal hemianop[s]ia
両麻痺	diplegia
領野	area
リリキスト膜	Liliequist membrane
リング状増強〔造影〕	ring enhancement
リング徴候	Ring sign
輪状暗点	ring scotoma
臨床試験	clinical trial
臨床治験	clinical trial
リンダウ腫瘍	Lindau tumor
リンダウ病	Lindau disease
リンネ試験	Rinne test

リンパ球形質細胞性髄膜炎	lymphoplasmacytic meningitis
リンパ球形質細胞に富む髄膜腫	lymphoplasmacyte-rich meningioma
リンパ球形下垂体炎	lymphocytic adenohypophysitis
リンパ球形神経下垂体炎	lymphocytic neurohypophysitis
リンパ球形髄膜炎	lymphocytic meningitis
リンパ球形漏斗神経下垂体炎	lymphocytic infundibulo-neurohypophysitis
リンパ腫	lymphoma
リンパ腫様肉芽腫症	lymphomatoid granulomatosis
リンパ肉腫	lymphosarcoma
リンフォカイン活性化キラー(殺)細胞	lymphokine-activated killer (LAK) cell

る

ルイ(リュイ)核	nucleus of Luys
類腱腫	desmoid
類骨骨腫	osteoid osteoma
類上皮腫	epidermoid
類上皮嚢(のう)胞	epidermoid cyst
涙腺	lacrimal gland
るいそう	emaciation, wasting
ルイ(リュイ)体	corpus luysi[i]〈L〉, Luys body
涙滴骨折	teardrop fracture
類肉腫症	sarcoidosis
類皮腫	dermoid, dermoid tumor
類皮嚢(のう)胞	dermoid cyst
類もやもや病	quasi-moyamoya disease
ルシュカ孔	foramen of Luschka, Luschka foramen
ルフォーI~Ⅲ型	Le Fort I-III

れ

冷[感]覚	cold sensation
レイニー頭皮クリップ	Raney scalp clip
レイノー病	Raynaud disease
レイモンド症候群	Raymond syndrome
レイモンド・セスタン症候群	Raymond-Cestan syndrome

レーザー	laser
レーゼ・ゴールウィン撮影[法]	Rhese-Goalwin projection (method)
レーゼ・ゴールウィン像	Rhese-Goalwin view
レーダー傍三叉神経痛	Raeder paratrigeminal neuralgia
暦年齢	chronologic[al] age
レクチン	lectin
レチクリン染色	reticulin stain
裂	fissure
裂孔頭蓋	lacunar skull, Luckenschadel 〈G〉
裂孔頭蓋変形	lacunar skull deformity
裂溝脳[症]	schizencephalia (-ly)
裂傷	laceration
裂髄[症]	schistomyelia
裂脳回症	schizogyria
裂脳[症]	schizencephalia (-ly)
レトラクタ	retractor
レトラクタ圧	retractor pressure
レトロウイルス	retrovirus
レバミゾール	levamisole
レヴィ小体	Lewy body
レム睡眠	rapid eye movement (REM) sleep
レルミット徴候	Lhermitte sign
レルミット・ダクロス病	Lhermitte-Duclos disease
連合運動	associated movement, synkinesis
連合細胞	association cell
連合野	association area
攣縮	spasm[us]
攣縮性側方偏位	spasmodic lateral deviation
レンズ核線条体動脈	lenticulostriate artery
レンズ核束	Forel H2 bundle (H2), lenticular fasciculus
レンズ核ワナ	ansa lenticularis 〈L〉(AL)
連続血管造影[法]	serial angiography
連続波ドップラー法	continuous [-] wave Doppler [sonography] (CWD)
レントゲン撮影	radiography
レンノックス・ガストー症候群	Lennox-Gastaut syndrome

レンノックス症候群

Lennox syndrome

ろ

聾(ろう)

deafness

老化

senility, aging, senescence

瘻[孔]

fistula

ローサイ・ドーフマン病

Rosai-Dorfmann disease

老人(年)斑

senile plaque

ろうそく溝形成

candle guttering

漏斗

infundibulum <L>

漏斗陥凹

infundibular recess, recessus infundibuli <L>

漏斗状拡大

infundibular dilatation

漏斗神経下垂体炎

infundibulo-neurohypophysitis

老年

senility

老年医学

geriatric medicine, geriatrics, gerontology

老年性萎縮

senile atrophy

老年性振戦

senile tremor

老年精神病

senile insanity

老年性難聴

presbycusis

老年認知症

senile dementia

ローゼンタール静脈

Rosenthal vein, vein of Rosenthal

ローゼンタール線維

Rosenthal fiber

ローゼンタール脳底静脈

basal vein of Rosenthal

ローランド静脈

rolandic vein, vein of Rolando

ローランド野

rolandic area

ローランド領発作

rolandic seizure

ローレンス・ムーン・ビードル症候群

Laurence-Moon-Biedl syndrome

肋軟骨移植[片]

costochondral graft

ロゼット

rosette

ロック型離脱コイル

interlocking detachable coil (IDC)

肋[骨]鎖[骨]症候群

cost clavicular syndrome

肋骨横突起切除[術]

costo-transversectomy

ロッシリーモ試験

Rossolimo test

ロッシリーモ徴候

Rossolimo sign

ロッソリーモ反射	Rossolimo reflex
ロボトミー	lobotomy
ロンジュール	rongeur
ロンベルグ試験	Romberg test
ロンベルグ徴候	Romberg sign

わ

ワラー変性	Wallerian degeneration
若木骨折	greenstick fracture
ワクチン接種後脳炎	postvaccinal encephalitis
鷲手	claw hand
和田試験	Wada test
ワニの涙	crocodile tears
ワニの涙症候群	crocodile tears syndrome, syndrome of crocodile tears
笑い発作	gelastic seizure
ワルテンベルク[指屈曲]反射	Wartenberg [finger flexor] reflex
ワルテンベルグ徴候	Wartenberg sign
ワレンベルグ症候群	Wallenberg syndrome
彎[曲]手	clubhand, club hand
彎[曲]足	clubfoot, club foot
腕神経叢	brachial plexus
腕神経叢引抜き	brachial plexus avulsion
腕神経叢引抜き損傷	brachial plexus avulsion injury
腕橈骨筋反射	brachioradial reflex
彎入	indent, indentation

略 語

数字

3D DSA	3D digital subtraction angiography	3次元デジタルサブトラクション血管撮影法
3DCTA	3DCT angiography	1.3D CT血管造影法, 2.3次元CT血管撮影

A

A	anterior nuclei[of thalamus]	[視床]前核[群]
A1,A2,...	anterior cerebral artery	前大脳動脈の区分
AAD	atlanto-axial dislocation	環軸[椎]脱臼
ABR	auditory brainstem response	聴覚脳幹反応
AC	anterior commissure	前交連
ACA	anterior cerebral artery	前大脳動脈
ACH	acetyl choline, acetylcholine	アセチルコリン
Achor (AChA)	anterior choroidal artery	前脈絡叢動脈
ACNU	1-(4-amino-2-methyl-5-pyrimidinyl) methyl-3-(2-chloroethyl)-3- nitrosourea	
AcomA (ACoA)	anterior communicating artery	前交通動脈
AC-PC line	anterior commissure posterior commissure line	前・後交連線
ACT	activated clotting time	活性凝固時間,活性化凝固時間
ACTH	adrenocorticotropic hormone	副腎皮質刺激ホルモン
AD	Alzheimer disease	アルツハイマー病
ADC	apparent diffusion coefficient	拡散係数,エーディーシー
ADEM	acute disseminated encephalomyelitis	急性散在性脳脊髄炎
ADH	antidiuretic hormone	抗利尿ホルモン
ADI	atlanto-dental interval	環椎歯突起間距離
ADL	activities of daily living	日常生活動作(活動)
ADP	adenosine diphosphate	アデノシン2リン酸
AED	antiepileptic[drug]	抗てんかん薬
AEDH	acute epidural hematoma	急性硬膜外血腫

AEP	auditory evoked potential	聴性誘発電位
AER	auditory evoked response	聴性誘発反応
AFP	alpha (α) fetoprotein	アルファフェトプロテイン
AICA	anterior inferior cerebellar artery	前下小脳動脈
AIDS	acquired immunodeficiency syndrome	後天性免疫不全症候群、エイズ
AL	ansa lenticularis 〈L〉	レンズ核ワナ
ALD	adrenoleukodystrophy	副腎白質ジストロフィー
ALS	amyotrophic lateral sclerosis	筋萎縮性側索硬化症
AM	amygdala	1.扁桃体, 2.扁桃[体]核[群]
AN	aneurysm	動脈瘤
ANS	autonomic nervous system	自律神経系
APDL	activities parallel to daily living	日常生活関連動作
APS	antiphospholipid antibody syndrome	抗リン脂質抗体症候群
Ara-A	adenine arabinoside	アデニンアラビノシド
Ara-C	cytosine arabinoside	シトシンアラビノシド
ARAS	ascending reticular activating system	上行性網様体賦活系
ARDS	adult respiratory distress syndrome	成人呼吸窮迫症候群
AR-JP	autosomal recessive juvenile parkinsonism	常染色体劣性若年性パーキンソニズム
ASDH	acute subdural hematoma	急性硬膜下血腫
ATR	Achilles tendon reflex	アキレス腱反射
AT/RT	atypical teratoid/rhabdoid tumor	非定形奇形腫様/ラプトイド腫瘍
AVF	arterio-venous fistula	動静脈瘻
AVM	arteriovenous malformation	動静脈奇形

B

BA	basilar artery	脳底動脈
BAEP	brain stem auditory evoked potential	脳幹聴性誘発電位
BAER	brain stem auditory evoked response	脳幹聴性誘発反応
BBB	blood-brain barrier	血液脳関門
B cell	bone marrow derived cell	骨髄由来リンパ球
BCNU	1,3-bis(2-chloroethyl)-1-nitrosourea	
BIH	benign intracranial hypertension	良性頭蓋内圧亢進症
BNB	blood-nerve barrier	血液神経関門

BOLD [effect]	blood oxygenation level dependent [effect]	BOLD(ボールド)効果
BOT	balloon occlusion test	バルーン閉塞試験
BPPV	benign paroxysmal positional nystagmus	良性発作性頭位眼振
BPPV	benign paroxysmal positional vertigo	良性発作性頭位めまい
BrdU	bromodeoxyuridine	ブロモデオキシウリジン
BRE	benign rolandic epilepsy	良性ローランドてんかん
BRM	biological response modifier	生体応答調節物質
BSE	bovine spongiform encephalopathy	ウシ海綿状脳症
C		
C1,C2,...	internal carotid artery	内頸動脈の区分
C1,C2,...	the 1st, 2nd,... cervical segment/ vertebra(e)	第1,第2,...頸椎・頸髄を示す
CA	catecholamine	カテコラミン
CA-CP line	commissura anterior-commissura posterior line	前・後交連線
CADASIL	cerebral autosomal dominant arteriopathy with subcortical infarcts and leukoencephalopathy	皮質下梗塞および白質 脳症を伴う常染色体 優性脳動脈症
CAG	carotid angiography	頸動脈造影[法]
CAS	carotid artery stenting	頸動脈ステント留置術
CAS	carotid angioplasty with stent	1.頸動脈ステント,2.頸動 脈ステント留置術
CBD	corticobasal degeneration	(大脳)皮質基底核変性症
CBF	cerebral blood flow	脳血流[量]
CBV	cerebral blood volume	脳血流量
CBZ	carbamazepine	カルバマゼピン
CC	corpus callosum <L>	脳梁
CCA	common carotid artery	総頸動脈
CCF	carotid-cavernous (sinus) fistula	頸動脈・海綿静脈洞瘻
CCNU	1-(2-chloroethyl)-3-cyclohexyl-1-nitro sourea	
CCT	central conduction time	中枢伝導時間
Cd	nucleus caudatus<L>	尾状核

CDDP	cisplatin	シスプラチン
CEA	carotid end[o]arterectomy	頸動脈内膜剝離術
CEA	carcinoembryonic antigen	癌胎児性抗原
CID	cytomegalic inclusion disease	巨大細胞封入体病
CIDP	chronic inflammatory demyelinating polyneuropathy	慢性炎症性脱髄性多発ニューロパチー, 慢性炎症性脱髄性多発神経障害
CISS	construction interference of steady state	シス法
CGRP	calcitonin gene-related peptide	カルシトニン遺伝子関連ペプチド
CJD	Creutzfeldt-Jakob disease	クロイツフェルト・ヤコブ病
CL [核]	nucleus centralislateralis<L>	外側中心核
CM [核]	centromedian nucleus, nucleus centromedianuscentromedialis<L>	正中中心核
CMI	Cornell medical index	コーネル健康調査指数
CM	line canthomeatal line	外眼角外耳孔線
CMR	cerebral metabolic rate	脳代謝率
CMRGI	cerebral metebolic rate of glucose	脳ぶどう糖消費量
CMRO2	cerebral metebolic rate of oxygen	脳酸素消費量
CN	caudate nucleus	尾状核
CNS	central nervous system	中枢神経系
CNV	contingent negative variation	随伴陰性変動
CP	cerebral palsy	脳性麻痺
CP angle	cerebellopontine angle	小脳橋角[部]
CPAOA	cardiopulmonary arrest on arrival	来院時心肺停止(状態)
CPM	central pontine myelinolysis	橋中心髄鞘融解[症]
CPP	cerebral perfusion pressure	脳灌流圧
CPS	complex partial seizure	複雑部分発作
CPZ	chlorpromazine	クロールプロマジン
CR	complete response	完全寛解
CRH	corticotropin-releasing hormone	副腎皮質刺激ホルモン放出ホルモン
CS	cervical spondylosis	頸[部脊]椎症
CSDH,	chronic subdural hematoma	慢性硬膜下血腫
CSH		

CSF	cerebrospinal fluid	[脳脊]髄液
CSM	cervical spondylotic myelopathy	頸椎症性脊髄症
CT	computed tomography	コンピュータ断層撮影法
CVD	cerebrovascular disease	脳血管障害, 脳血管疾患
CVD	continuous ventricular drainage	持続脳室ドレナージ(排液 [法])
CVP	central venous pressure	中心静脈圧
CVRC	cerebrovascular reserve capacity	脳血管拡張能, 脳循環予 備能
CWD	continuous wave Doppler	連続波ドップラー法
CVP	central venous pressure	中心静脈圧
CYL	calcification of yellow ligament	黄色靭帯石灰化症
CZP	clonazepam	クロナゼパム
D		
DA	dopamine	ドパミン
DAI	diffuse axonal injury	びまん性軸索損傷
DAT	dementia of Alzheimer type	アルツハイマー型認知症
dAVF	dural arteriovenous fistula	1.硬膜動静脈瘻, 2.硬膜 動静脈シャント(瘻)
DBI	diffuse brain injury	広範性脳損傷
DBS	deep brain stimulation	脳深部刺激[術][療法]
DCS	diffuse cerebral swelling	広範性脳腫脹
DDAVP	1-deamino-8-D-arginine-vasopressin	デスマプレシン
DFS	disease-free survival	無病生存期間
DIA	desmoplastic infantile astrocytoma	線維形成性乳児星細胞腫
DIC	disseminated intravascular coagulation	播種性血管内凝固
DIG	desmoplastic infantile ganglioglioma	線維形成性乳児神経節 膠腫
DIND	delayed ischemic neurologic defecits	遅発性虚血性[神経]脱 落症状
DM[核]	dorsomedial nucleus[of thalamus]	[視床]背内側核
DM[核]	nucleus dorsomedialis hypothalami <L>	視床下部背内側核
DMSO	dimethyl sulfoxide	ジメチルスルホキシド

DNT	dysembryoplasticneuroepithelial tumor	胚芽異形成性神経上皮腫瘍
DOA	dead on arrival	来院時死亡,到着時死亡
DOPA	3,4-dihydroxy phenylalanine	ドパ(dopa)
DPH	diphenylhydantoin	ジフェニルヒダントイン
DQ	developmental quotient	発達指数
DREZ	dorsal root entry zone	後根進入部
DSA	digital subtraction angiography	デジタル減算造影[法], デジタルサブトラクシオンアンジオグラフィー
DSM	diagnostic and statistical manual of mental disorders	精神障害の診断と統計の手引き
DSS	disease-specific survival	疾患特定生存率
DTR	deep tendon reflex	深部腱反射
DVT	deep vein thrombosis	深部静脈血栓症
DWI	diffusion-weighted image	拡散強調画像
DZP	diazepam	ジアゼパム
E		
EAA	excitatory amino acid	興奮性アミノ酸
EAST	elevated arm stress test	上腕挙上ストレステスト
ECA	external carotid artery	外頸動脈
EC-IC	extracranial-intracranial	頭蓋外・頭蓋内
ECoG	electrocorticography	皮質脳波
EDAMS	encephalo-duro-arterio-myosynangiosis	脳硬膜動脈筋血管癒合[術]
EDAS	encephalo-duro-arterio-synangiosis	脳硬膜動脈血管癒合[術]
EDH	epidural hematoma	硬膜外血腫
EDP	epidural pressure	硬膜外圧
EDRF	endothelium-derived relaxing factor	内皮由来弛緩因子
EEG	electroencephalogram, electroencephalography	脳波,脳波記録[法]
EGF	epidermal growth factor	上皮細胞成長因子
EM	electron microscopy	電[子]顕[微鏡]
EMA	epithelial membrane antigen	上皮膜抗原
EMG	electromyogram, electromyography	筋電図,筋電図検査[法]

EMS	encephalo-myo-synangiosis	脳筋血管癒合[術]
ENG	electronystagmogram, electronystagmography	電気眼振図,電気眼振検査[法]
EOG	electrooculogram, electrooculography	眼電図,眼電図検査[法]
EOM	external ocular movement	眼球運動
EOS	emergency coma scale	エマーゼンシー・コーマ・スケール
EPC	epilepsiapartialis continua <L>	持続性部分てんかん
EPI	echo planner image	エコープランナー[画]像
EPSP	excitatory postsynaptic potential	興奮性シナプス後電位
ER	endoplasmic reticulum	小胞体
ERG	electroretinogram, electroretinography	網膜電図,網膜電図検査[法]
ERP	event-related potential	事象関連電位
ES cell	embryonic stem cell	胚性幹細胞
ESM	ethosuximide	エトサクシミド
ETT	eye tracking test	指標追跡検査
ETV	endoscopic third ventriculostomy	内視鏡下第三脳室開窓術
EV virus	Epstein-Barr virus	エプスタイン・バーウイルス

F

FBI	focal brain injury	局所性脳損傷
FDG	fluorodeoxyglucose	フルオロデオキシグルコース
FDP	fibrin degradation product	フィブリン分解産物
FEF	frontal eye field	前頭眼野,前頭葉眼球運動野
FFI	fatal familial insomnia	致死性家族性不眠症
FGF	fibroblast growth factor	線維芽細胞増殖因子
FH	Forel H	フォレルH野
FHM	familial hemiplegic migraine	家族性片麻痺性片頭痛
FID	free induction decay	自由誘導減衰
FIM	functional independence measure	機能的自立度評価法
FIRDA	frontal intermittent rhythmic delta activity	前頭部間欠律動性デルタ活動
FLAIR	fluid attenuated inversion recovery	フレア[法]

FMD	fibromuscular dysplasia	線維筋形成不全
fMRI	functional MRI	機能的MRI
fPET	functional PET	機能的PET
FSH	follicle stimulating hormone	卵胞刺激ホルモン

G

GABA	gamma-aminobutyric acid	ガンマアミノ酪酸
GBS	Guillain-Barre syndrome	ギラン・バレー症候群
GCS	Glasgow Coma Scale	グラスゴー昏睡尺度 (コーマスケール)
Gd	gadolinium	ガドリニウム
GDC coil	Guglielmi detachable coil	ググリエルミ離脱式コイル
GFAP	glial fibrillary acidic protein	[神経] 膠原線維性酸性 蛋白
GH	growth hormone	成長ホルモン
GHRF	growth hormone-releasing factor	成長ホルモン放出因子
GHRH	growth hormone-releasing hormone	成長ホルモン放出ホルモン
GOS	Glasgow Outcome Scale	グラスゴー転帰尺度(アウ トカムスケール)
GP	globus pallidus <L>	淡蒼球

H

H1	Forel H1 bundle	[フォレル]H1束
H2	Forel H2 bundle	[フォレル]H2束
HAM	HTLV-I associated myelopathy	ヒトTリンパ球向性ウイル ス脊髄症
HBO療法	hyperbaric oxygen	高圧酸素療法
HCG	human chorionic gonadotropin	ヒト絨毛性ゴナドトロピン
HDS-R	Hasegawa dementia scale-revised	長谷川式認知症スケール (改訂版)
HIPP	hippocampus <L>	海馬
HITS	high intensity transient signals	一過性高輝度信号
HIV	human immunodeficiency virus	ヒト免疫不全症ウイルス
HPLL	hypertrophy of the posterior longitudinal ligament	後縦靱帯肥厚症

HSE	herpes simplex encephalitis	単純ヘルペス脳炎
HSV	herpes simplex virus	単純ヘルペスウイルス
HTLV-I	human T-cell lymphotropic virus type I	ヒトTリンパ球向性ウイルス-I

I

IAC	internal auditory canal	内耳道
IC, ICA	internal carotid artery	内頸動脈
IC	internal capsule	内包
ICB	internal carotid bifurcation	内頸動脈分岐部
ICH	intracerebral hematoma	脳内血腫
ICP	intracranial pressure	頭蓋内圧
IC-PC	internal carotid-posterior communicating artery	内頸動脈-後交通動脈
IDC	interlocking detachable coil	ロック型離脱コイル
IFN	interferon	インターフェロン
Ig	immunoglobulin	免疫グロブリン
IGF	insulin-like growth factor	インシュリン様成長因子
ILC	intermediolateral column	中間外側柱
IL-2	interleukin 2	インターロイキン2
IMC	intima-media complex	内中膜複合体, 内膜中膜 複合体
IML	internal medullary lamina	内髄板
IML [核]	nucleus intermediolateralis (L)	脊髓中間外側核
IMP	N-isopropyl-p- ¹²³ I-Iodoamphetamine	ヨードアンフェタミン
IMRT	intensity modulated radiotherapy	強度変調放射線治療
INO	internuclear ophthalmoplegia	核間性眼筋麻痺
IOH	idiopathic orthostatic hypotension	特発性起立性低血圧 [症]
IOL	intraocular lymphoma	眼内リンパ腫
IP	interpeduncular nucleus	脚間核
IPSP	inhibitory postsynaptic potential	抑制性シナプス後電位
IQ	intelligence quotient	知能指数
IR	inversion recovery	反転回復法
IRB	institutional review board	治験審査委員会
IT	inversion time	反転時間
IVH	intravenous hyperalimentation	経静脈高カロリー輸液 [法]

IVH	intraventricular hematoma	脳室内血腫
IVM	involuntary movement	不随意運動
J		
JCS	Japan Coma Scale	日本[式]昏睡尺度 (スケール)
K		
KPS	Karnofsky performance scale	カルノフスキー日常活動 能力尺度
L		
L1,L2,...	the 1st, 2nd,... lumbar segment/ vertebra	第1,第2,...腰髄,腰椎
L-dopa	L-3,4-dihydroxyphenyl alanine	L-ドパ(レボドパ) levo-dopa
LAK cell	lymphokine-activated killer cell	リンフォカイン活性化キラー (殺)細胞,LAK細胞
LC	locus caeruleus (L)	青斑[核]
LCGU	local cerebral glucose utilization	局所脳ぶどう糖消費
LCMRG	local cerebral metabolic rate for glucose	局所脳ぶどう糖代謝率
LD[核]	nucleus lateralis dorsalis thalami (L)	視床背外側核
LET	linear energy transfer	線エネルギー付与
LG, LGB	lateral geniculate body	外側膝状体
LH-RH	luteinizing hormone-releasing hormone	黄体化ホルモン放出ホル モン
Li	nucleus limitans (L)	境界核
LLB	long leg brace	長下肢装具
LP	lumbar puncture	腰椎穿刺
L-P shunt	lumbo[-]peritoneal shunt	腰部くも膜下腔腹腔シャント
LP[核]	nucleus lateralis posterior thalami (L)	視床後外側核

M

MI, M2, ...	middle cerebral artery	中大脳動脈の区分
MCA	middle cerebral artery	中大脳動脈
MCH	muscle contraction headache	筋収縮性頭痛
MCS	minimally conscious state	最小限意識状態
MCx	motor cortex	運動[野]皮質, 運動[性]皮質
MD[核]	nucleus medialis dorsalis thalami 〈L〉	視床背内側核
MDCT	multi detector-row CT	多列検出器型CT, マルチ スライスCT
ME	myoclonus epilepsy	ミオクローヌステんかん
MEG	magnetoencephalogram, magnetoencephalography	脳磁図, 脳磁図検査[法]
MELAS	mitochondrial myopathy. encephalopathy. lactic acidosis. and stroke-like episodes	MELAS症候群
MEN	multiple endocrine neoplasm	多発性内分泌[腺]腫瘍
MEP	motor evoked potential	運動誘発電位
MEPs	multimodality evoked potentials	多元的誘発電位
MES	micro embolic signal	微小塞栓信号, 微小塞栓 シグナル
MG	myasthenia gravis 〈L〉	重症筋無力症
MGB, MG	medial geniculate body	内側膝状体
MH	malignant hyperthermia	悪性高体温症
MIC	minimum inhibitory concentration	最少発育阻止濃度
MID	multi-infarct dementia	多発梗塞性認知症
MIP	maximum intensity projection	最大値投影法
MLF	medial longitudinal fasciculus	内側縦束
MMST	mini-mental state test	簡易知能試験
MMT	manual muscle test [ing]	徒手筋力検査
M[N]CV	motor [nerve] conduction velocity	運動神経伝導速度
MND	motor neuron disease	運動ニューロン疾患
MOF	multiple organ failure	多[発]臓器不全
MPNST	malignant peripheral nerve sheath tumor	悪性末梢神経鞘腫
MR	mental retardation	精神発達遅滞

MRA	magnetic resonance angiography	磁気共鳴血管造影[法], MR血管造影[法]
MRI	magnetic resonance imaging	磁気共鳴画像[法]
MRS	magnetic resonance spectrum, magnetic resonance spectroscopy	磁気共鳴スペクトル,磁気 共鳴スペクトロスコープ
mRS	modified Rankin scale	修正ランキンスケール
MRSA	Methicillin-resistant Staphylococcus aureus	メチチリン耐性黄色ブドウ 球菌
MS	multiple sclerosis	多発性硬化症
MS	myoclonic seizure	ミオクローヌス性発作
MSA	multiple system atrophy	多系統萎縮症
NSE	neuron specific enolase	神経特異エノラーゼ
MSH	melanocyte stimulating hormone	メラニン細胞刺激ホルモン
MST	multiple subpial transection	軟膜下[皮質]多切術
MTT	mean transit time	平均通過時間
MVD	microvascular decompression	微小血管減圧術
MW	migraine with aura	前兆のある偏頭痛
N		
N. I, II, ...XII	the 1st, 2nd,... 12th cranial nerve	第1,第2,...第12脳神経
NA	noradrenaline	ノルアドレナリン
NCd	nucleus caudatus<L>	尾状核
NCU	neurological care unit	神経疾患集中治療室
NCV	nerve conduction velocity	神経伝導速度
NE	norepinephrine	ノルエピネフリン
NGF	nerve growth factor	神経成長因子
NIRS	near-infrared spectroscopy	近赤外線スペクトロスコ ピー
NK cell	natural killer cell	ナチュラルキラー(殺)細胞
NMR	nuclear magnetic resonance	核磁気共鳴
NMU	neuromuscular unit	神経筋単位
NOS	nitric oxide synthase	一酸化窒素合成酵素, NO合成酵素
NPH	normal pressure hydrocephalus	正常圧水頭症

NREM	non-rapid eye movement sleep	ノンレム睡眠
sleep		
NRM	nucleus raphe magnus(L)	大縫線核
NTD	neural tube defect	神経管閉鎖障害
NZP	nitrazepam	ニトラゼパム
O		
OCR	oculocephalic reflex	頭位変換眼球反射
OD	orthostatic dysregulation	起立性調節障害
OEF	oxygen extraction fraction	酸素摂取率
OH	orthostatic hypotension	起立性低血圧[症]
OKAN	optokinetic after-nystagmus	視運動性後眼振
OKN	optokinetic nystagmus	視[線]運動性眼振
OKP test	optokinetic pattern test	視運動性眼振パターン 検査
OM line	orbitomeatal line	眼窩外耳孔線
OPCA	olivopontocerebellar atrophy	オリーブ橋小脳萎縮[症]
OPLL	ossification of posterior longitudinal ligament	後縦靱帯骨化症
OS	overall survival	[全]生存期間
OT	occupational therapist, occupational therapy	作業療法士, 作業療法
OYL	ossification of yellow ligament	黄色靱帯骨化症
P		
P1,P2,...		後大脳動脈の区分
PAG	periaqueductal gray	中脳水道周囲灰白質
PB	phenobarbital	フェノバルビタール
PCA	posterior cerebral artery	後大脳動脈
Pchor	posterior choroidal artery	後脈絡叢動脈
PCNSL	primary central nervous system lymphoma	原発性中枢神経系悪性リンパ腫
Pcom,	posterior communicating artery	後交通動脈
PCoA		
PCR	polymerase chain reaction	ポリメラーゼ連鎖反応

PD	Parkinson disease	パーキンソン病
PDGF	platelet-derived growth factor	血小板由来増殖因子
PDA	polymorphous delta activity	多型デルタ活動
PEEP	positive end-expiratory pressure	終末呼気陽圧, 呼気終末陽圧
PEG	pneumoencephalography	気脳造影[法]
PEG	percutaneous endoscopic gastrostomy	経皮内視鏡的胃瘻増設術
PET	positron emission tomography	陽電子(ポジトロン)断層撮影[法]
Pf	nucleus parafascicularis (L)	束旁核
PFS	progression-free survival	無増悪生存期間
PG(s)	prostaglandin(s)	プロスタグランジン
PHT	phenytoin	フェニトイン
PI	pulsatility index	拍動係数
PICA	posterior inferior cerebellar artery	後下小脳動脈
PIF	prolactin-inhibiting factor	プロラクチン抑制因子
PISCES	percutaneously inserted spinal cord electrical stimulation	経皮的埋込み脊髄電気刺激[法]
PLIF	posterior lumbar interbody fusion	後方経路腰椎椎体間固定[術]
PML	progressive multifocal leukoencephalopathy	進行性多巣性白質脳症
PNET	primitive neuroectodermal tumor	未分化神経外胚葉[性]腫瘍
PNS	peripheral nervous system	末梢神経系
PPRF	paramedian pontine reticular formation	傍正中橋網様体
PRL	prolactin	プロラクチン
PRM	primidone	プリミドン
PS	performance status	日常生活活動度, 活動度
PSP	progressive supranuclear palsy	進行性核上性麻痺
PSD	periodic synchronous discharge	周期性同期性放電
PT	physical therapist, physical therapy	理学療法士, 理学療法
PT	pyramidal tract	錐体路
PTA	percutaneous transluminal angioplasty	経皮経管血管形成術
PTA	posttraumatic amnesia	外傷性健忘
PTA	pure tone average	平均純音聴力

PT-INR	prothrombin time-international normalized ratio	プロトロンビン時間国際標準化比
PTSD	posttraumatic stress disorder	心[理]的外傷後ストレス障害
PTN	pyramidal tract neuron	錐体路ニューロン
PTR	patellar tendon reflex	膝蓋腱反射
Put	putamen <L>	被殻
Pul	pulvinar[thalami] <L>	視床枕[チン]
PV[核]	nucleus paraventricularis thalami<L>	視床室傍核
PVA	polyvinyl alcohol	ポリビニルアルコール
PVG	periventricular gray	脳室周囲灰白質
PVG	pneumoventriculography	気脳室造影[法]
PVH	periventricular hemorrhage	脳室周囲出血
PVI	pressure-volume index	圧容積指数
PVL	periventricular lucency	脳室周囲低吸収域
PWI	perfusion weighted image	灌流強調画像
P[核]	nucleus (-lei) posterioris (-res) thalami <L>, posterior nuclear complex of thalamus	視床後核[群]

Q

QOL	quality of life	生活の質
------------	-----------------	------

R

rCBF	regional cerebral blood flow	局所脳血流[量]
rCBV	regional cerebral blood volume	局所脳血液量
REM	rapid eye movement	急速眼球運動
RF	reticular formation	網様体
RI	radioisotope	放射性同位元素
RI	resistance index	抵抗係数
RIND	reversible ischemic neurological deficits	可逆性虚血性神経脱落症候
RISA	radioiodinated serum albumin	放射性ヨウ素化ヒト血清アルブミン
RN	red nucleus	赤核

ROI	region of interest	関心領域
ROM	range of motion	関節可動域
RSD	reflex sympathetic dystrophy	反射性交感神経性ジストロフィー
S		
S1, S2,...	the 1st, 2nd,... sacral segment	第1,第2,... 仙髄
SAH	subarachnoid hemorrhage	くも膜下出血
SAS	surface anatomy scan (-ing)	脳表撮像法
SB	subthalamus	腹側視床
SCA	superior cerebellar artery	上小脳動脈
SCD	spinocerebellar degeneration	脊髄小脳変性症
SDH	subdural hematoma	硬膜下血腫
SDS	Shy-Drager syndrome	シャイ・ドレーガー症候群
SDS	speech discrimination score	語韻聴力弁別能
SE	spin-echo	スピネコ法
SE	spin-echo pulse sequence	スピネコパルス系列
S-EEG	stereoencephalography, stereo EEG	立体脳波[法]
SEEG	stereo electroencephalogram	立体脳波
SEGA	subependymal giant cell astrocytoma	上衣下巨細胞性星細胞腫
SEM	scanning electron microscope (-scopy)	走査型電子顕微鏡
SEP	somatosensory evoked potential	体性感覚誘発電位
SER	somatosensory evoked response	体性感覚誘発反応
SIADH	syndrome of inappropriate secretion of antidiuretic hormone	抗利尿ホルモン分泌異常症候群
SLB	short leg brace	短下肢装具
SLE	straight leg raising exercise	下肢伸展位挙上訓練
exercise		
SLTA	standard language test of aphasia	標準失語症検査
SMA	supplementary motor area	補足運動野
SMON	subacute myelo-optico-neuropathy	亜急性脊髄視神経ニューロパチー
SN	substantia nigra(L)	黒質
SOD	superoxide dismutase	スーパーオキシドジスムターゼ

SOV	superior ophthalmic vein	上眼静脈
SP	septal region	中隔部
SPECT	single photon emission computed tomography	シングルフォトン断層撮影 [法](スペクト)
SPS	simple partial seizure	単純部分発作
SR	saturation recovery	飽和回復法 MRI検査用語
SRS	stereotactic radiosurgery	定位手術的照射
SRT	stereotactic radiotherapy	定位放射線治療
SSEP	short latency somatosensory evoked potential	短潜時体性感覚誘発電位
SSPE	subacute sclerosingpanencephalitis, subacute scalloping panencephalitis	亜急性硬化性全脳炎
S-S shunt	syringosubarachnoid shunt	空洞くも膜下[腔]シャント
ST	speech therapist, speech therapy	言語療法士, 言語療法
STA	superficial temporal artery	浅側頭動脈
STGC	syncytiotrophoblastic giant cell	合体栄養細胞性巨細胞
STI	stereotactic irradiation	定位放射線照射
STM	short term memory	短期記憶
SWC	spike and wave complex	棘徐波複合

T

T1	T1 weighted image, spin-lattice relaxation time	T1[ティーワン]強調[画像], 縦[タテ]緩和と時間
T2	T2 weighted, spin-spin relaxation time	T2[ティーツー]強調[画像], 横[ヨコ]緩和と時間
T2*WI	T2*(star) weighted image	T2*[ティーツウースター]強調[画像]
T1, T2,...	the 1st, 2nd,... thoracic segment/thoracic vertebra	第1, 第2,... 胸椎/胸髄を示す
TAE	transarterial embolization	経動脈の塞栓術
TAFV	time-averaged flow velocity	時間平均血流速度
TBI	traumatic brain injury	外傷性脳損傷
TCDD	transcranial Doppler ultrasonography	経頭蓋超音波ドップラー法

TCDS	transcranial color-coded Doppler sonography	経頭蓋カラードップラー法
TDM	therapeutic drug monitoring	治療薬物モニタリング
T cell	thymus derived cell	胸腺由来リンパ球(T細胞)
TE	echo time	エコー時間
TENS	transcutaneous electrical nerve stimulation	経皮[的]電気の神経刺激[術]
TGA	transient global amnesia	一過性全健忘
TIA	transient[cerebral] ischemic attack	一過性脳虚血発作
TIL	tumor infiltrating lymphocyte	腫瘍浸潤リンパ球
TMS	transcranial magnetic stimulation	経皮[的]磁気の刺激[術]
TNF	tumor necrosis factor	腫瘍壊死因子
TNR	tonic neck reflex	緊張性頸反射
TOF	time of flight	トフ, 飛行時間
t-PA	tissue plasminogen activator	組織プラスミノゲン活性化因子
TR	repetition time	繰返し時間
TRH	thyrotropin-releasing hormone	甲状腺刺激ホルモン放出ホルモン
TSC	tuberous sclerosis complex	結節性硬化症
TSH	thyroid-stimulating hormone	甲状腺刺激ホルモン
TSS	transsphenoidal surgery	経蝶形骨洞手術
TTP	time to progression	無増悪期間
TVE	transvenous embolization	経静脈の塞栓術

V

VA	vertebral artery	椎骨動脈
VA[核]	ventral anterior nucleus, nucleus ventralis anterior(L)	[視床]前腹側核
VAG	vertebral angiography	椎骨動脈造影[法]
VAS	visual analogue scale	視覚アナログ尺度
V-A shunt	ventriculo-atrial shunt	脳室心房シャント, VAシャント
VA union	vertebral artery union	椎骨動脈合流部
VB	ventrobasal complex[nuclei] [of thalamus]	[視床]腹側基底核[群]

VBA	vertebrobasilar artery	椎骨脳底動脈
VBI	vertebrobasilar insufficiency	椎骨脳底動脈循環不全[症]
VBR	ventricular-brain ratio	側脳室大脳比
VEP	visual evoked potential	視覚誘発電位
VER	visual evoked response	視覚誘発反応
VHL	von Hippel-Lindau disease	フォンヒッペル・リンダウ病
Vim [核]	ventral intermediate nucleus, nucleus ventralis intermedius (L)	[視床]中間腹側核
VIP	vasoactive intestinal polypeptide	血管作動性腸管ポリペプチド
VL [核]	nucleus (-lei) ventralis (-les) lateralis (-les) (L) (VL)	視床外側腹側核
VM [核]	nucleus ventromedialis thalami(L)	視床腹内側核
Voa [核]	nucleus ventralisoralis anterior(L)	前吻側腹側核
Vop [核]	nucleus ventralisoralis posterior(L)	後吻側腹側核
VOR	vestibulo-ocular reflex	前庭眼反射
VP	ventricular pressure	脳室圧
VPA	valproic acid	バルプロ酸
VPL [核]	posterolateral ventral nucleus [of thalamus], nucleus ventralis posterolateralis[thalami] (L)	[視床]腹外側核,後外側 腹側核
VPM [核]	posteromedial ventral nucleus [of thalamus], nucleus ventralis posteromedialis(L)	[視床]腹内側核,後内側 腹側核
VPR	volume-pressure response	容積圧反応
V-P shunt	ventriculo-peritoneal shunt	脳室腹腔シャント,VPシャント

W

WAIS	Wechsler adult intelligence scale	ウェクスラー成人知能評価尺度
WBRT	Wholebrain radiotherapy	全脳照射
WFNS	World Federation of Neurological Surgeons	世界脳神経外科連合
WHO	World Health Organization	世界保健機関

WISC	Wechsler intelligence scale for children	ウェクスラー小児知能評価尺度
WMS	Wechsler memory scale	ウェクスラー記憶評価尺度
X		
XLH	X-linked hydrocephalus	X連鎖性遺伝性水頭症
Z		
ZI	zona incerta 〈L〉	不確帯

脳神経外科学用語集（改訂第3版）

1995年4月20日 第1版発行
2006年6月1日 第2版発行
2016年5月29日 第3版発行

編集者 (一社)日本脳神経外科学会用語委員会
発行者 (一社)日本脳神経外科学会
発行所 有限会社 米子プリント社
〒113-0033 東京都文京区本郷 5-25-16
石川ビル4F
☎ : 03-3812-6226 FAX : 03-3812-2090
URL : <http://jns.umin.ac.jp>

© The Japan Neurosurgical Society, 2016

印刷・製本 米子プリント社

非売品

本書の無断複写を禁じます。

Printed and Bound in Japan